



Acta Gastroenterológica Latinoamericana

ISSN: 0300-9033

actasage@gmail.com

Sociedad Argentina de Gastroenterología
Argentina

Zícarí, Marcelo; Ale, Paula; Odone, Hugo; Odone, Juliana; Figueroa, Marcelo

A rare cause of abdominal tumor

Acta Gastroenterológica Latinoamericana, vol. 42, núm. 4, diciembre, 2012, p. 269

Sociedad Argentina de Gastroenterología

Buenos Aires, Argentina

Disponible en: <http://www.redalyc.org/articulo.oa?id=199325428015>

- Cómo citar el artículo
- Número completo
- Más información del artículo
- Página de la revista en redalyc.org

redalyc.org

Sistema de Información Científica

Red de Revistas Científicas de América Latina, el Caribe, España y Portugal

Proyecto académico sin fines de lucro, desarrollado bajo la iniciativa de acceso abierto

◆ IMAGEN DEL NÚMERO

Invitamos a los lectores de Acta a que envíen casos con interés clínico o diagnóstico para su publicación en esta sección.

A rare cause of abdominal tumor

Marcelo Zicari, Paula Ale, Hugo Odone, Juliana Odone, Marcelo Figueroa

Servicio de Cirugía. HIGA Luisa C. de Gandulfo, Lomas de Zamora, Provincia de Buenos Aires, Argentina.

An 88-year-old female patient consulted the Guard Service of our hospital for abdominal pain and palpable mass in hypogastrium with bowel evacuation disorders. The routine laboratory tests showed: hematocrit 20%, hemoglobin 7 g/dL, urea 63 mg/dL and creatinine 1.4 mg/dL.

Coagulation was in regular conditions. The plain abdominal Rx showed a large central air cyst (Figure 1).

Studies were completed with barium enema Rx (Figure 2) and helical CT of the abdomen and pelvis (Figure 3).

Figure 1. Plain abdominal Rx.

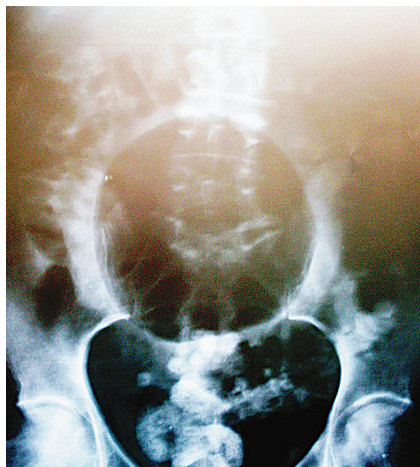

Figure 2. Barium enema Rx.

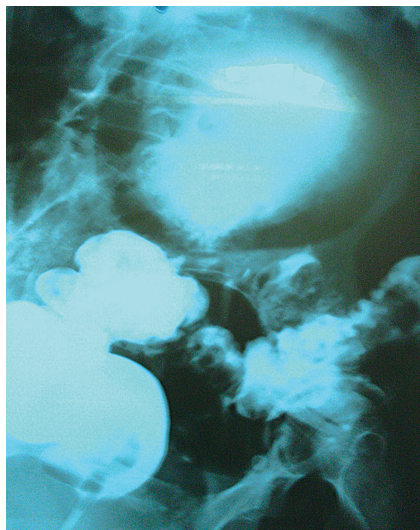

Figure 3. CT of the abdomen and pelvis.



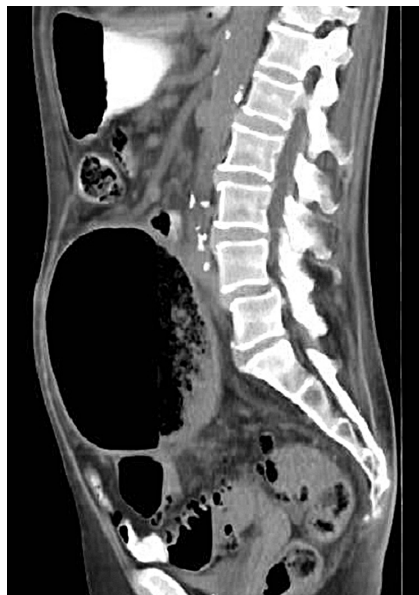

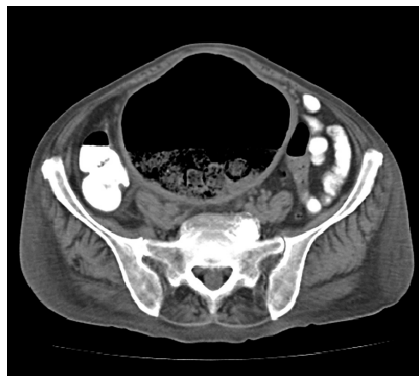

¿What is your diagnosis?

Correspondence: Marcelo Zicari
E-mail: mzikari@intramed.net.ar

Resolución del caso en la página 353