



Acta Medica Colombiana

ISSN: 0120-2448

Asociacion Colombiana de Medicina Interna

Bernal, Elisa; Ramirez, Juan David
Artritis mutilans. Desenlace catastrófico potencialmente prevenible
Acta Medica Colombiana, vol. 42, núm. 1, 2017, Enero-Marzo, p. 72
Asociacion Colombiana de Medicina Interna

Disponible en: <https://www.redalyc.org/articulo.oa?id=163168072013>

- Cómo citar el artículo
- Número completo
- Más información del artículo
- Página de la revista en redalyc.org

UAEH   redalyc.org

Sistema de Información Científica Redalyc
Red de Revistas Científicas de América Latina y el Caribe, España y Portugal
Proyecto académico sin fines de lucro, desarrollado bajo la iniciativa de acceso
abierto

Artritis mutilans

Desenlace catastrófico potencialmente prevenible

Arthritis mutilans

Catastrophic outcome potentially preventable

ELISA BERNAL, JUAN DAVID RAMÍREZ • MEDELLÍN (COLOMBIA)



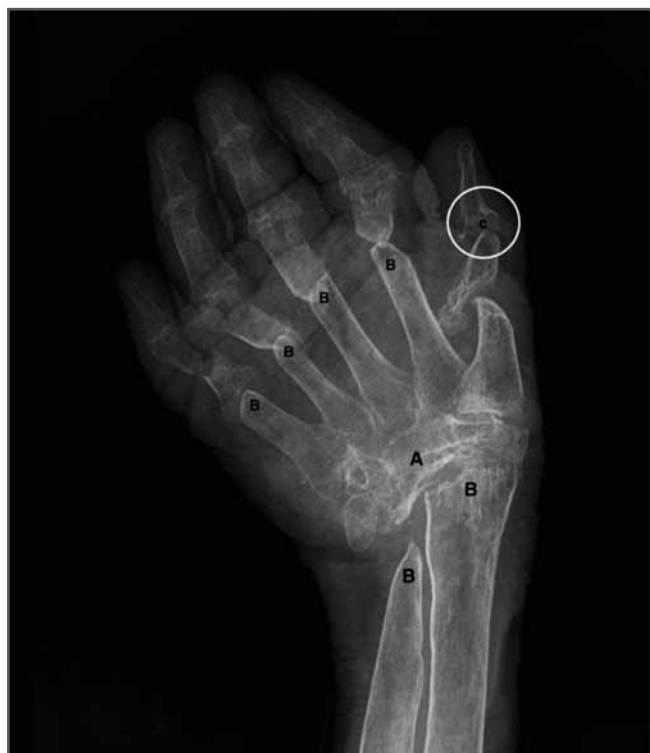

Figura 1. Radiografía PA mano derecha.



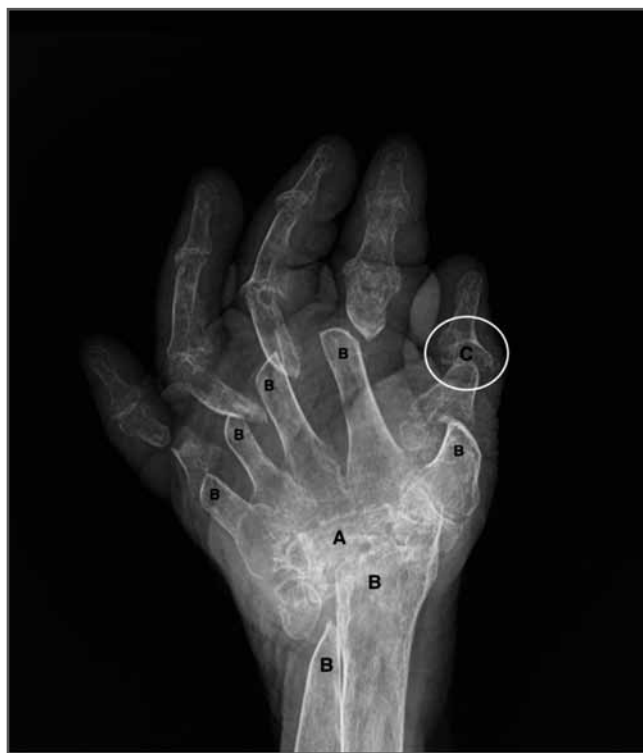

Figura 2. Radiografía oblicua mano derecha.

Mujer de 75 años con tres décadas de evolución de artritis simétrica en manos y pies y rigidez matutina. Nunca había sido visto por especialista ni se la habían prescrito DMARDs. Al examen físico destacaba dedos telescopados y nódulos reumatoideos en codos; y en la radiografía (Figuras 1 y 2) pérdida del carpo (A) y epífisis de huesos largos (B), osteopenia generalizada, ausencia de alineación normal e imágenes de lápiz en copa (C). Se hizo el diagnóstico clínico de artritis mutilans.

Esta es una manifestación infrecuente, grave y destructiva de algunas artropatías como artritis reumatoidea (AR) y artritis psoriática (1-3), caracterizada por osteolisis y resorción ósea dramáticas, asociadas a subluxaciones, anquilosis e inestabilidad articular (4). Con los elementos de la historia este caso se atribuyó a AR, las imágenes de lápiz en copa no son específicas de psoriasis (3). Un diagnóstico y tratamiento oportuno evitan desenlaces funcionales catastróficos como el presentado.

Referencias

1. Ferreira MBN, Sá N, Rocha SM, Marinho An. Opera glass hands: the phenotype of arthritis mutilans. *BMJ Case Rep.* 2013
2. Haddad A, Chandran V. Arthritis Mutilans. *Curr Rheumatol Rep* (2013) 15; 321: 2013;15.
3. Namiki O. The definition and clinical features of the mutilans type of rheumatoid arthritis. *Mod Rheumatol.* 2002; 12(2): 134-43.
4. Haddad A, Johnson SR, Somaily M, Fazelzad R, Kron AT, Chau C, et al. Psoriatic Arthritis Mutilans: Clinical and Radiographic Criteria. A Systematic Review. *J Rheumatol.* 2015; 42(8): 1432-8

Dra. Elisa Bernal Sierra: Internista Hospital Pablo Tobón Uribe, Docente de Cátedra Departamento de Medicina Interna, Facultad de Medicina, Universidad de Antioquia; Dr. Juan David Ramírez Quintero: Internista Hospital Pablo Tobón Uribe. Medellín, (Colombia).
Correspondencia. Dra. Elisa Bernal Sierra, Medellín, (Colombia).
E-mail: ebernalSierra@gmail.com
Recibido: 24/II/2016 Aprobado: 27/XII/2016