



Iatreia

ISSN: 0121-0793

Universidad de Antioquia

Peinado-Acevedo, Juan Sebastián; Rodríguez-Arrieta, Luis Antonio;  
Builes-Barrera, Carlos Alfonso; Román-González, Alejandro  
Convulsiones, derrame pericárdico y rabdomiólisis en debut de coma mixedematoso\*\*  
Iatreia, vol. 34, núm. 1, 2021, Enero-Marzo, pp. 78-83  
Universidad de Antioquia

DOI: 10.17533/udea.iatreia.81

Disponible en: <http://www.redalyc.org/articulo.oa?id=180566071010>

- Cómo citar el artículo
- Número completo
- Más información del artículo
- Página de la revista en redalyc.org

UAEH  redalyc.org

Sistema de Información Científica Redalyc  
Red de Revistas Científicas de América Latina y el Caribe, España y Portugal  
Proyecto académico sin fines de lucro, desarrollado bajo la iniciativa de acceso  
abierto



# Convulsiones, derrame pericárdico y rabdomiólisis en debut de coma mixedematoso

Juan Sebastián Peinado-Acevedo<sup>1</sup>, Luis Antonio Rodríguez-Arrieta<sup>2</sup>, Carlos Alfonso Builes-Barrera<sup>2,3</sup>,  
Alejandro Román-González<sup>2,3</sup>

## RESUMEN

El coma mixedematoso es la complicación más grave de un hipotiroidismo. Ocurre, por lo general, en mujeres ancianas con hipotiroidismo conocido sin un adecuado manejo y en presencia de un evento desencadenante. El diagnóstico es difícil y debe realizarse en forma oportuna para disminuir el riesgo de muerte. El coma es una de las presentaciones neurológicas de esta urgencia endocrinológica y no es necesario su presencia para el diagnóstico. En este reporte de caso se presentan varias manifestaciones inusuales en un paciente masculino con hipotiroidismo profundo que, al diagnóstico, debutó con coma mixedematoso con predictores de mal pronóstico durante la hospitalización, pero debido al abordaje temprano y el manejo integral, se dio una resolución satisfactoria a esta urgencia endocrinológica infrecuente.

## PALABRAS CLAVE

*Coma; Enfermedades del Sistema Endocrino; Hipotiroidismo; Mixedema; Urgencias Médicas*

## SUMMARY

### **Myxedema coma presenting with seizures, pericardial effusion, and rhabdomyolysis**

Myxedema coma is the most serious complication of hypothyroidism. It usually occurs in the context of elderly women, with known hypothyroidism without proper management and in

<sup>1</sup> Departamento de Medicina Interna. Hospital Universitario San Vicente Fundación. Universidad de Antioquia. Medellín, Colombia.

<sup>2</sup> Endocrinología Clínica y Metabolismo. Universidad de Antioquia. Medellín, Colombia.

<sup>3</sup> Departamento de Endocrinología y Diabetes. Hospital Universitario San Vicente Fundación. Medellín, Colombia.

Correspondencia: Dr. Alejandro Román-González; alejandro.roman@udea.edu.co

Recibido: mayo 18 de 2020

Aceptado: julio 24 de 2020

Cómo citar: Peinado-Acevedo JS, Rodríguez-Arrieta LA, Builes-Barrera CA, Román-González A. Convulsiones, derrame pericárdico y rabdomiólisis en debut de coma mixedematoso. Iatreia. 2021 Ene-Mar;34(1):78-83. DOI 10.17533/udea.iatreia.81.

the presence of a triggering event. The diagnosis is challenging and must be made in a timely manner to prevent the development of adverse outcomes. Coma is one of the neurological manifestations of the entity, not being necessary for its diagnosis. This case report presents a constellation of unusual manifestations of a male patient with myxedema coma at the debut of severe hypothyroidism with predictors of poor prognosis during hospitalization, but due to the early approach and comprehensive management, this uncommon endocrinological emergency was satisfactorily resolved.

## KEY WORDS

*Coma; Emergencies; Endocrine System Diseases; Hypothyroidism; Myxedema*

## INTRODUCCIÓN

El coma mixedematoso (CM) es una forma grave y potencialmente mortal de hipotiroidismo descompensado, secundario al déficit grave y prolongado de las hormonas tiroideas. Presenta una baja incidencia que varía entre 0,22 a 1 caso por millón de habitantes/año y corresponde a una emergencia endocrina con alta mortalidad (20-50 %) (1-3).

Es un reto diagnóstico debido a que no hay manifestaciones específicas del CM y a la ausencia de un biomarcador que discrimine entre un hipotiroidismo profundo y el CM. Los reportes publicados al momento son escasos, lo cual genera que las recomendaciones diagnósticas y terapéuticas se basen en una evidencia tipo III. El 80 % de los casos corresponde a mujeres ancianas, pero hay reportes en la población pediátrica y gestantes (2,4-7).

Por lo anterior, el objetivo de este artículo es presentar el caso de un hombre con CM sin diagnóstico previo de hipotiroidismo que cursó con manifestaciones clínicas infrecuentes.

## DESCRIPCIÓN DEL CASO

Hombre de 63 años, agricultor, exfumador. Consultó en una institución de primer nivel por episodio convulsivo tónico clónico generalizado con un mes de

tos húmeda, rinorrea y disnea. Se sospechó de una neumonía, por lo que se remitió a una institución de mayor nivel de complejidad donde ingresa en mal estado general, hipotenso y con alteración del sensorio (Glasgow 8/15). Se decide asegurar la vía aérea y se solicitan paraclínicos iniciales que documentan sodio: 111 mEq/L y concentración de la hormona estimulante de tiroides (TSH, sigla en inglés) 40 UI/L, se administra solución salina hipertónica, soporte vasopresor, hidrocortisona, levotiroxina y lo remiten a nuestra institución.

En el ingreso se encontró hipotenso (84/42 mmHg), bradicárdico (52 latidos por minuto) y con hipotermia (temperatura: 35,9 °C). Tenía facies abotagadas (Figura 1A) y estaba en anasarca, la tiroides no era palpable, presentaba ruidos cardiacos alejados, crépitos generalizados, pseudohipertrofia de los músculos gastrocnemios y enlentecimiento de la fase de relajación del reflejo aquiliano. Un electrocardiograma evidenció bradicardia sinusal, bloqueo auriculo-ventricular de primer grado, bajo voltaje y anormalidad de la repolarización ventricular (Figura 2).

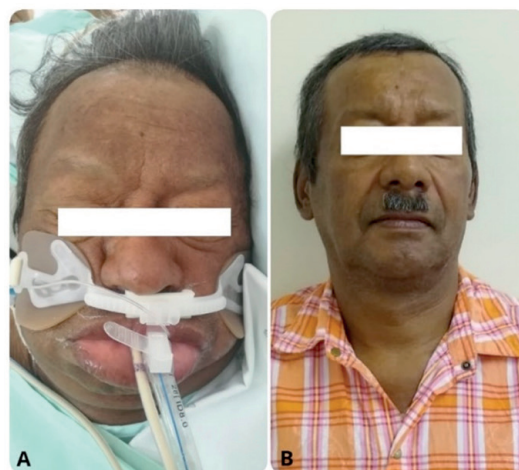

**Figura 1. Hallazgos del examen físico previos y posteriores al tratamiento con levotiroxina.** A. Facies abotagadas, madarosis y pérdida difusa del cabello en la región frontoparietal. B. Franca recuperación del estado físico a los 60 días. Fuente: elaboración propia, con el consentimiento del paciente

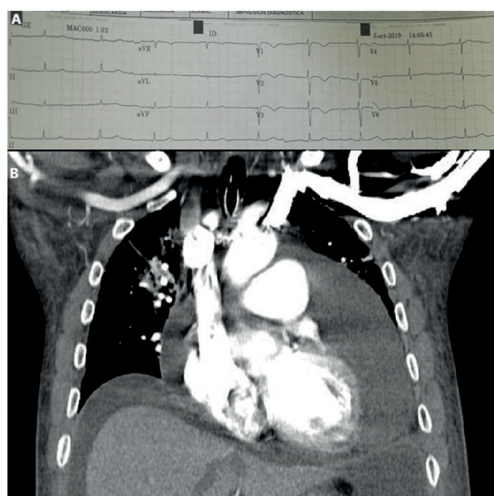

**Figura 2. Demostración de alteraciones paraclínicas secundarias al derrame pericárdico y la ascitis.** A. Electrocardiograma de superficie. B. Tomografía de tórax y abdomen superior (corte coronal) destaca el importante derrame pericárdico y ascitis. Fuente: creación propia

En la Tabla 1 se muestran los resultados de laboratorio iniciales. Destaca la presencia de neutrofilia, anemia leve normocítica, hiponatremia grave, hipercapnia, elevación significativa de la creatinina-fosfoquinasa (CPK, sigla en inglés), TSH alta con concentración de hormona tiroxina libre baja (T4L): 0,25 (0-89-1,76 ng/dL) y triyodotironina total (T3T) indetectable. La tomografía toraco-abdominal evidenció signos de consolidación alveolar, edema pulmonar en fase alveolar, derrame pericárdico y ascitis (Figura 2: Inferior). El ecocardiograma reveló un ventrículo izquierdo con fracción de eyección del 48 % y derrame pericárdico grave. Todos los estudios microbiológicos en la sangre y de lavado bronco-alveolar fueron negativos. Se realizó un estudio del líquido pericárdico con proteínas en 4,2 gr/dL, glucosa: 104 mg/dL, la baciloscopia, la concentración de adenosín deaminasa y la reacción de cadena de polimerasa para tuberculosis fueron negativas. Se consideró el debut de un hipotiroidismo profundo con CM, síndrome convulsivo secundario a hiponatremia grave, rabdomiólisis moderada, insuficiencia respiratoria mixta, neumonía grave y choque mixto. La escala APACHE-II predijo una mortalidad aproximada del 75 %; se continuó el manejo farmacológico con levotiroxina oral a 300 mcg/día durante los primeros 3 días y luego se incrementó a 400 mcg/día, junto con hidrocortisona intravenosa. A pesar de

la ausencia de aislamiento microbiológico, se completó el manejo antimicrobiano empírico con ampicilina/sulbactam y claritromicina. Durante su estancia estuvo bradicárdico a pesar del choque y soporte vasopresor y la temperatura durante la primera semana se mantuvo entre 35-36 °C. Posteriormente, hubo una evidente mejoría clínica, resolución del choque y recuperación el estado de alerta; no presentó compromiso renal por pigmentos. Luego de 12 días se dio egreso con levotiroxina, ulterior a la normalización en la concentración de T4. Fue valorado en consulta externa por nuestro servicio con ostensible mejoría del aspecto físico y de la función tiroidea tomando 100 ug día de levotiroxina (Figura 1). El paciente y sus familiares dieron consentimiento informado para tomar los datos de la historia clínica y el uso de fotografías con el fin de la publicación científica, también se contó con el aval del Comité de ética del Hospital San Vicente Fundación.

**Tabla 1. Resultados del laboratorio**

Laboratorio	Resultado
Leucocitos	10 600 cel/UI
Neutrófilos	9 700 cel/UI
Linfocitos	500 cel/UI
Hemoglobina - hematocrito	11,9 gr/dL - 34 %
Plaquetas	235 00 cel/UI
Nitrógeno ureico - creatinina	9 mg/dL - 0,72 mg/DI
Proteína C reactiva	8,81 mg/DI
Gases arteriales	pH: 7,27 CO <sub>2</sub> : 65 mmHg PaO <sub>2</sub> : 59 mmHg HCO <sub>3</sub> : 24 meq/L
Glucosa	71 mg/dL
Lactato	1,5 mg/DI
Sodio	114 meq/L
Cloro	80 meq/L
Potasio	3,2 meq/L
CPK (32 y 294 U/L)	5078 U/L
ALT - AST	39 - 140 mg/DI
TSH (0,55-4,78 UI/mL)	31
T4L (0-89-1,76 ng/dL)	0,25
T3T (VR: 0,58-1,59 pg/dL)	< 0,40
Anticuerpos antimicrosomales	10,8 (0-12 UI/mL)
Anticuerpos antitiroglobulina	18,02 (< 100 UI/mL)
Cortisol	38,9 ug/DI
FSH	10,96 (1,5-12 ng/dL)
LH	5,57 (1,7 - 8,6 ng/dL)
IGF-1	60,90 ng/mL (43-220)
Prolactina	8,35 ng/MI
Testosterona total	26 ng/dL (348-1.197)

VR: valor de referencia. Fuente: creación propia

## DISCUSIÓN

Es inusual el debut de un hipotiroidismo con CM, así como la presencia de rabdomiólisis, derrame pericárdico y convulsiones. La alteración del sensorio o el trastorno del procesamiento sensorial (TPS) (no necesariamente coma) es una condición *sine qua non* para establecer el diagnóstico. Lo usual es el desarrollo de la entidad en “dos golpes”: inicialmente hay un cuadro de semanas a meses de los síntomas del hipotiroidismo *per se* inespecíficos y, tras un precipitante, se desarrolla el CM. La hipotermia está ausente en el 25% de los casos (especialmente, si el precipitante es una infección); la presencia de choque con bradicardia y la identificación de un precipitante soportan el diagnóstico. De forma clásica, se describen signos de hipotiroidismo como el abotagamiento facial con edema periorbitario, macroglosia, edema sin fovea, xerodermia, cabello tosco y el enlentecimiento en la fase de relajación de los reflejos (signo de Woltman) (1,8).

Las manifestaciones cardiovasculares incluyen insuficiencia cardíaca, derrame pericárdico rico en mucopolisacáridos y/o lípidos, bradicardia, bloqueo auriculoventricular, intervalo QT prolongado, cambios en la onda T y bajo voltaje. La regulación a la baja de receptores de catecolaminas puede generar un estado de choque refractario. En ocasiones, se encuentra un derrame pleural de tipo trasudado. Hay tendencia al sangrado debido al déficit adquirido del factor de von Willebrand y de los FVIII, FIX y FXI, además del aumento de la actividad fibrinolítica, del plasminógeno y la disminución del inhibidor del activador del plasminógeno (9). Dentro de las alteraciones de laboratorio se incluyen la anemia de volúmenes variables, hiponatremia hipoosmolar euvolémica o hipervolémica debido a la secreción inadecuada de la hormona antidiurética y disminución del filtrado glomerular, respectivamente (10,11).

En casos graves puede acompañarse de hipoglucemia e hipercapnia. Se ha descrito un espectro de lesiones bajo el concepto de miopatía hipotiroidea, usualmente indolora. La CPK puede alcanzar niveles muy altos, pero es raro que curse con una lesión renal por pigmento. Ocurre mixedema y, en casos graves en ausencia de tratamiento, puede presentarse pseudohipertrofia muscular, principalmente en los músculos gastrocnemios (síndrome de Hoffman) como en este caso (8).

El 90 % de los casos son secundarios a hipotiroidismo primario y el 80 % corresponde a pacientes con diagnóstico conocido que abandonan el tratamiento. Como se mencionó previamente, es raro el debut clínico de hipotiroidismo con CM. En ausencia de historia clínica se debe estar atento a la presencia de una cicatriz de tiroidectomía, exoftalmos de una posible enfermedad previa de Graves-Basedow tratada con yodo radioactivo, signos de hipotiroidismo franco o de hipopituitarismo. Los niveles de TSH usualmente están muy elevados, aunque pueden no estarlo en caso de una administración previa de esteroides, vasopresores o inotrópicos y/o en el desarrollo del síndrome eutiroideo enfermo. Si bien el grado de elevación de la TSH o del descenso en la concentración de T4 o T3 no predice CM ni desenlaces adversos, es más probable encontrar en los pacientes con CM concentraciones de TSH > 30 UI/mL. En aproximadamente el 10 % el origen es central, lo que debe sospecharse en caso de una concentración de TSH < 10 UI/mL en presencia de valores muy bajos de T4 libre o una deficiencia hormonal de otros ejes (12). El diagnóstico se establece por clínica, se han diseñado hasta la fecha dos escalas con este fin: las propuestas por Popoviciu *et al.* y Chiong *et al.* fueron diseñadas en 14 y 11 pacientes respectivamente, se requiere validación de estas en nuestra población (13,14). El paciente cumplía con los criterios para ambas escalas.

Es usual que requieran de soporte vasopresor o ventilatorio, este último en ocasiones prolongado. Pueden tener insuficiencia adrenal (IA), primaria, en ocasiones asociada con un hipotiroidismo primario autoinmune (síndrome de Schmidt); o IA secundaria, con mayor frecuencia asociada con hipotiroidismo central, que pueden pasar inadvertidas. La administración de levotiroxina acelera el metabolismo hepático del cortisol y por esta razón, previo a la administración de la hormona tiroidea, se debe asegurar el inicio de glucocorticoides sistémicos para evitar el riesgo de desencadenar una crisis adrenal aguda. Lo ideal es hacer una medición de cortisol sin que esto retrase el inicio de la hidrocortisona. La dosis recomendada son 100 mg (intravenosa) cada 8 horas y se debe mantener de 7-10 días según la evaluación del eje hipófisis-adrenal (15).

Es crucial la identificación del desencadenante: infección, exposición a ambientes fríos, sangrado gastrointestinal, infarto del miocardio o cerebral,

medicamentos, etc. Hasta el 50 % de los pacientes fallecen debido a sepsis, es por esta razón que algunos autores recomiendan la administración de antibióticos empíricos cuando no se documenta otro precipitante (7). Es debatido el tipo de hormona (T4 vs. T3 o, ambas), la dosis (muy altas vs. altas) y la ruta de administración (intravenosa vs. oral). Algunos autores prefieren usar T3 debido a que es biológicamente activa, tiene un inicio de acción rápido y no depende de la conversión por las desyodinasas a nivel tisular, adicionalmente cruza la barrera hematoencefálica. Sin embargo, el rápido inicio de acción puede empeorar la inestabilidad cardiovascular por el aumento abrupto de las demandas metabólicas y arritmias, por lo que en la actualidad se prefiere usar T4 (precursor de T3), la cual cuenta con un adecuado perfil de eficacia/seguridad y disponibilidad. Deben evitarse dosis muy altas de levotiroxina (> 500 mcg/día), especialmente en ancianos. Se prefiere la administración intravenosa, ya que la absorción oral es impredecible debido al edema de asas por infiltración de mucopolisacáridos y el hipoperistaltismo. Sin embargo, la biodisponibilidad de esta presentación es muy limitada, por lo que se utilizan rápidamente dosis de 200-400 mcg por vía oral o a través de una sonda nasogástrica durante los primeros días (3-7 días), con una ulterior titulación para alcanzar concentraciones normales de T4L.

La hiponatremia grave debe corregirse con precaución, ya que se debe asumir como crónica por el mecanismo que la produce. Dentro de los predictores de mal pronóstico se encuentran las convulsiones, el APACHE II y la necesidad del soporte ventilatorio o vasopresor. En el presente caso, aunque se presentaron todas estas condiciones, afortunadamente el desenlace fue satisfactorio (16-18).

## CONCLUSIONES

Presentamos un caso con un conjunto de manifestaciones infrecuentes asociadas a CM como debut de hipotiroidismo en un hombre. A pesar de tener predictores de mal pronóstico durante su evolución, y gracias a un manejo multidisciplinario, se logró resolver la condición de forma favorable. No existen escalas diagnósticas ni biomarcadores que permitan diferenciar un hipotiroidismo profundo de un CM y los niveles de TSH no son predictores de la gravedad

en casos de coma. El inicio de la levotiroxina por vía oral es seguro y efectivo junto con la previa iniciación de los glucocorticoides, dado el potencial riesgo de desarrollar una crisis adrenal aguda. El abordaje integral y oportuno permite lograr un curso clínico favorable de los pacientes con CM.

## CONFLICTOS DE INTERES

Ninguno por declarar.

## REFERENCIAS BIBLIOGRÁFICAS

1. Gwiedzinska J, Wartofsky L. Thyroid emergencies. *Med Clin North Am.* 2012;96:385-403. DOI 10.1016/j.mcna.2012.01.015.
2. Ono Y, Ono S, Yasunaga H, Matsui H, Fushimi K, Tanaka Y. Clinical characteristics and outcomes of myxedema coma: analysis of a national inpatient database in Japan. *J Epidemiol* 2017;27:117-22. DOI 10.1016/j.je.2016.04.002.
3. Rodriguez I, Fluiters E, Perez-Mendez LF, Luna R, Paramo C, Garcia-Mayor RV. Factors associated with mortality of patients with myxoedema coma: prospective study in 11 cases treated in a single institution. *J Endocrinol.* 2004;180:347e350. DOI 10.1677/joe.0.1800347.
4. Jonklaas J, Bianco AC, Bauer AJ, Burman KD, Cappola AR, Celi F et al. Guidelines for the treatment of hypothyroidism: prepared by the american thyroid association task force on thyroid hormone replacement. *Thyroid.* 2014;24:1670e1751. DOI 10.1089/thy.2014.0028.
5. Dubbs SB, Spangler R. Hypothyroidism: causes, killers, and life-saving treatments. *Emerg Med Clin N Am.* 2014;32:303e317. DOI 10.1016/j.emc.2013.12.003.
6. Yamamoto T, Fukuyama J, Fujiyoshi A. Factors associated with mortality of myxedema coma: report of eight cases and literature survey. *Thyroid.* 1999;9:1167-74. DOI 10.1089/thy.1999.9.1167.
7. Wartofsky L, Klubo-Gwiedzinska J. Myxedema Coma. In: Luster M, Duntas L, Wartofsky L. (eds) *The Thyroid and Its Diseases*. Berlín: Springer Cham; 2019.
8. Sindoni A, Rodolico C, Pappalardo MA, Portaro S, Benvenega S. Hypothyroid myopathy: A peculiar clinical presentation of thyroid failure. Review of the



- literature. *Rev Endocr Metab Disord*. 2016;17(4):499-519. DOI 10.1007/s11154-016-9357-0.
9. Ordookhani A, Burman KD. Hemostasis in Hypothyroidism and Autoimmune Thyroid Disorders. *Int J Endocrinol Metab*. 2017;15(2):e42649. Published 2017 Mar 9. DOI 10.5812/ijem.42649.
  10. Soh SB, Aw TC. Laboratory Testing in Thyroid Conditions - Pitfalls and Clinical Utility. *Ann Lab Med*. 2019 Jan;39(1):3-14. DOI 10.3343/alm.2019.39.1.3.
  11. Liamis G, Filippatos TD, Lontos A, Elisaf MS. MANAGEMENT OF ENDOCRINE DISEASE: Hypothyroidism-associated hyponatremia: mechanisms, implications and treatment. *Eur J Endocrinol*. 2017;176(1):R15-R20. DOI 10.1530/EJE-16-0493.
  12. Dutta P, Bhansali A, Masoodi SR, Bhadada S, Sharma N, Rajput R. Predictors of outcome in myxoedema coma: a study from a tertiary care centre. *Crit Care*. 2008;12(1):R1. DOI 10.1186/cc6211.
  13. Popoveniuc G, Chandra T, Sud A, Sharma M, Blackman MR, Burman KD et al. A diagnostic scoring system for myxedema coma. *Endocr Pract*. 2014;20(8):808-817. DOI 10.4158/EP13460.OR.
  14. Chiong YV, Bammerlin E, Mariash CN. Development of an objective tool for the diagnosis of myxedema coma. *Transl Res*. 2015;166(3):233-243. DOI 10.1016/j.trsl.2015.01.003.
  15. Klubo-Gwiedzinska J, Wartofsky L. Thyroid emergencies. *Med Clin North Am*. 2012;96(2):385-403. DOI 10.1016/j.mcna.2012.01.015.
  16. McDermott MT. Hypothyroidism. *Ann Intern Med*. 2020;173(1):ITC1-ITC16. DOI 10.7326/AITC202007070.
  17. Spitzweg C, Reincke M, Gärtner R. Schilddrüsennotfälle. Thyroid emergencies: Thyroid storm and myxedema coma. *Internist (Berl)*. 2017 Oct;58(10):1011-19. DOI 10.1007/s00108-017-0306-0.
  18. Ono Y, Ono S, Yasunaga H, Matsui H, Fushimi K, Tanaka Y. Clinical characteristics and outcomes of myxedema coma: Analysis of a national inpatient database in Japan. *J Epidemiol*. 2017;27(3):117-122. DOI 10.1016/j.je.2016.04.002.

