



Acta Gastroenterológica Latinoamericana
ISSN: 0300-9033
ISSN: 2429-1119
actasage@gmail.com
Sociedad Argentina de Gastroenterología
Argentina

Un huésped insospechado

Petruzzi, Lucila; Sartori, Diego; Fuxman, Claudia; Cabanne, Ana; Santilli, Juan Pablo; Davies, Kevin; Nachman, Fabio

Un huésped insospechado

Acta Gastroenterológica Latinoamericana, vol. 48, núm. 2, 2018

Sociedad Argentina de Gastroenterología, Argentina

Disponible en: <https://www.redalyc.org/articulo.oa?id=199358831002>

Un huésped insospechado

Lucila Petruzzi lpetruzzi@ffavaloro.org

Hospital Universitario Fundación Favaloro, Argentina

Diego Sartori

Hospital Universitario Fundación Favaloro, Argentina

Claudia Fuxman

Hospital Universitario Fundación Favaloro., Argentina

Ana Cabanne

Hospital Universitario Fundación Favaloro., Argentina

Juan Pablo Santilli

Hospital Universitario Fundación Favaloro., Argentina

Kevin Davies

Hospital Universitario Fundación Favaloro. , Argentina

Fabio Nachman

Hospital Universitario Fundación Favaloro. , Argentina

Acta Gastroenterológica
Latinoamericana, vol. 48, núm. 2, 2018

Sociedad Argentina de Gastroenterología,
Argentina

Recepción: 24 Mayo 2017
Aprobación: 16 Enero 2018
Publicación: 18 Junio 2018

Redalyc: <https://www.redalyc.org/articulo.oa?id=199358831002>

Caso clínico

Presentamos el caso de un paciente de sexo masculino de 42 años, que consulta por presentar dolor epigástrico de larga data sin otro síntoma asociado. No consume medicación, no refiere antecedentes de viajes recientes ni otro dato de relevancia. El examen físico fue normal, en buen estado general y eunutruido. Los análisis de laboratorio general y la ecografía abdominal no arrojaron datos anormales. Se decide realizar una videoendoscopia digestiva alta (Figura 1), donde se observa en la segunda porción duodenal la mucosa con aspecto granular y con la magnificación se visualizan vellosidades de características normales. Se tomaron biopsias (4 tomas).

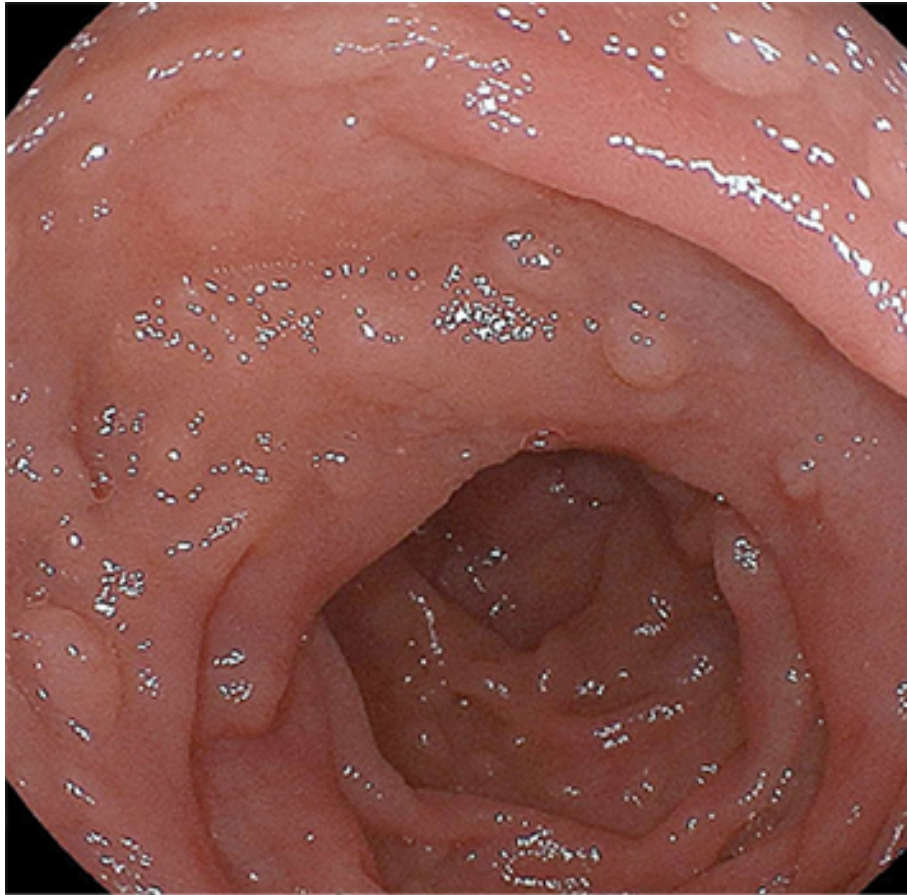

Figura 1.

VEDA: mucosa de segunda porción duodenal con aspecto granular y pliegues conservados.

¿Cuál es su diagnóstico presuntivo?

Resolución del caso en la página 145

Notas de autor

lpetruzzi@ffavaloro.org

Enlace alternativo

<http://www.actagastro.org/numeros-anteriores/2018/Vol-48-N2/Vol48N2-PDF04.pdf> (html)