



Acta Gastroenterológica Latinoamericana  
ISSN: 0300-9033  
ISSN: 2429-1119  
actasage@gmail.com  
Sociedad Argentina de Gastroenterología  
Argentina

## Dolor abdominal y tumoracio#n pancrea#tica

---

**Polanco Amesquita, Víctor César; Larrañaga, Nebil; Clavijo González, Carol Natalia; Kozima, Shigeru**  
Dolor abdominal y tumoracio#n pancrea#tica  
Acta Gastroenterológica Latinoamericana, vol. 50, núm. 1, 2020  
Sociedad Argentina de Gastroenterología, Argentina  
**Disponible en:** <https://www.redalyc.org/articulo.oa?id=199362767003>

## Dolor abdominal y tumoración pancreática

Víctor César Polanco Amesquita vcpolanco@gmail.com  
*Hospital General de Agudos Dr. Cosme Argerich. Ciudad Autónoma de Buenos Aires, Argentina*

Nebil Larrañaga vcpolanco@gmail.com  
*Hospital General de Agudos Dr. Cosme Argerich. Ciudad Autónoma de Buenos Aires, Argentina*

Carol Natalia Clavijo González  
*Hospital General de Agudos Dr. Cosme Argerich. Ciudad Autónoma de Buenos Aires, Argentina*

Shigeru Kozima  
*Hospital General de Agudos Dr. Cosme Argerich. Ciudad Autónoma de Buenos Aires, Argentina*

Acta Gastroenterológica  
Latinoamericana, vol. 50, núm. 1, 2020

Sociedad Argentina de Gastroenterología,  
Argentina

Recepción: 14 Diciembre 2018  
Aprobación: 23 Enero 2019  
Publicación: 23 Marzo 2020

Redalyc: <https://www.redalyc.org/articulo.oa?id=199362767003>

### Caso clínico

Paciente masculino de 60 años, quien acudió a la consulta por dolor abdominal en epigastrio e hipogastrio de dos días de evolución. Al ingreso presentaba leucocitosis de 15.000/mm<sup>3</sup> con desviación a la izquierda, amilasemia 290 U/l, fosfatasa alcalina 308 U/l, TGO 51 U/l, TGP 72 U/l, y GGT 490 U/l, por lo que se decide realizar una tomografía computada multidetector (TCMD) de abdomen con contraste EV (Figura 1).

¿Cuál es su diagnóstico?

Resolución del caso en la página 83

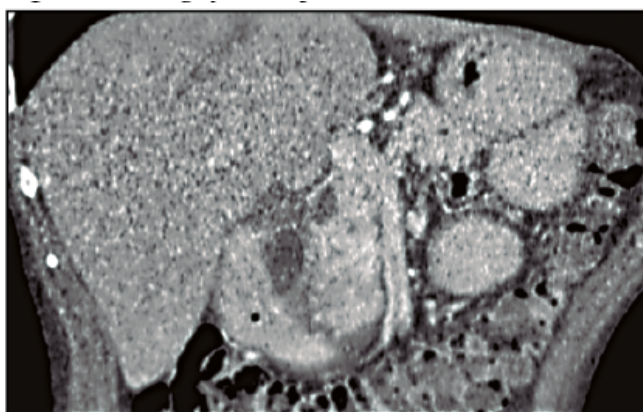

**Figura 1.**  
Tomografía Computada Multidetector (TCMD).