



Acta Gastroenterológica Latinoamericana  
ISSN: 0300-9033  
ISSN: 2429-1119  
actasage@gmail.com  
Sociedad Argentina de Gastroenterología  
Argentina

## Linfadenectomía mediastinal para el cáncer de esófago mediante un abordaje miniinvasivo. Diferencias entre el adenocarcinoma y el carcinoma escamoso

Velasco Hernández, Norberto Daniel; Horiuchi, Héctor Raúl; Rivaletto, Lucas Alberto; Zicavo, María Micaela; Fernández, Lucila

Linfadenectomía mediastinal para el cáncer de esófago mediante un abordaje miniinvasivo. Diferencias entre el adenocarcinoma y el carcinoma escamoso

Acta Gastroenterológica Latinoamericana, vol. 50, núm. 2, 2020

Sociedad Argentina de Gastroenterología, Argentina

Disponible en: <https://www.redalyc.org/articulo.oa?id=199363471008>

# Linfadenectomía mediastinal para el cáncer de esófago mediante un abordaje miniinvasivo. Diferencias entre el adenocarcinoma y el carcinoma escamoso

Mediastinal lymphadenectomy for oesophageal cancer by minimally invasive approach. Differences between adenocarcinoma and squamous carcinoma

Norberto Daniel Velasco Hernández daniels84@hotmail.com  
Hospital Interzonal General de Agudos General San Martín, Instituto de Diagnóstico y Hospital Italiano de la ciudad de La Plata. Buenos Aires, Argentina

Héctor Raúl Horiuchi  
Hospital Interzonal General de Agudos General San Martín, Instituto de Diagnóstico y Hospital Italiano de la ciudad de La Plata. Buenos Aires, Argentina

Lucas Alberto Rivaletto  
Hospital Interzonal General de Agudos General San Martín, Instituto de Diagnóstico y Hospital Italiano de la ciudad de La Plata. Buenos Aires, Argentina

María Micaela Zicavo  
Hospital Interzonal General de Agudos General San Martín, Instituto de Diagnóstico y Hospital Italiano de la ciudad de La Plata. Buenos Aires, Argentina

Lucila Fernández  
Hospital Interzonal General de Agudos General San Martín de La Plata. Buenos Aires, Argentina

Acta Gastroenterológica  
Latinoamericana, vol. 50, núm. 2, 2020

Sociedad Argentina de Gastroenterología,  
Argentina

Recepción: 23 Octubre 2019  
Aprobación: 20 Enero 2020  
Publicación: 29 Junio 2020

Redalyc: <https://www.redalyc.org/articulo.oa?id=199363471008>

**Resumen:** *Antecedentes. En la era del tratamiento multimodal, la cirugía continúa siendo el pilar principal para el cáncer de esófago. El tipo de linfadenectomía plantea controversias importantes entre los países de Oriente y Occidente, principalmente por la falta de consenso en la extensión de la misma. Objetivos. Analizar el tipo de linfadenectomía mediastinal realizada para el adenocarcinoma y carcinoma escamoso, de un grupo de pacientes a los que se le efectuó esofagectomía miniinvasiva en posición prona. Material y métodos. En el período comprendido entre noviembre de 2011 y agosto de 2019 fueron intervenidos quirúrgicamente 51 pacientes por cáncer de esófago potencialmente curable, a los cuales se les efectuó esofagectomía miniinvasiva en posición prona con linfadenectomía de dos campos (mediastinal y abdominal). Sobre la base del tipo histológico y localización del tumor se efectuaron los diferentes tipos de vaciamientos. Resultados. La mediana en el número de ganglios obtenidos para el adenocarcinoma fue de 5,0 (3-16), mientras que para los casos de carcinoma escamoso fue de 8,0 (4-38) ( $p = 0,019$ ). Se registraron dos complicaciones intraoperatorias: una lesión del bronquio fuente izquierdo durante la linfadenectomía subcarinal, y una lesión del nervio recurrente derecho durante*

*una linfadenectomía extendida. Conclusión. Podemos afirmar que la linfadenectomía mediastinal es un procedimiento factible de realizar con un abordaje miniinvasivo en posición prona, por ofrecer una adecuada visualización de las estructuras anatómicas y la obtención de un número aceptable de ganglios. Sin embargo, está supeditada a complicaciones que, en algunos casos, pueden ser graves.*

**Palabras clave:** Cáncer de esófago , linfadenectomía mediastinal , esofagectomía miniinvasiva .

**Abstract:** *Background. In the multimodal treatment era, surgery remains the mainstay for oesophageal cancer. The type of lymphadenectomy raises important controversies between eastern and western countries, mainly due to the lack of consensus on its extension. Objectives. Analyse the type of mediastinal lymphadenectomy performed for adenocarcinoma and squamous cells carcinoma, of a group of patients who underwent a prone position minimally invasive esophagectomy. Material and methods. From November 2011 to August 2019, 51 patients were treated for potentially curable oesophageal cancer who underwent minimally invasive esophagectomy with two-field lymphadenectomy (mediastinal and abdominal). Based on the histological type and location of the tumour, the different types of lymph nodes dissection were performed. Results. The median of nodes obtained for Adenocarcinoma was 5.0 (3-16) while for squamous cells carcinoma cases it was 8.0 (4-38) ( $p = 0.019$ ). Two intraoperative complications were recorded: a lesion of the left source bronchus during sub carinal lymphadenectomy, and injury to the right recurrent nerve during an extended lymphadenectomy. Conclusion. We can conclude the mediastinal lymphadenectomy is a feasible procedure to perform with a minimally invasive approach in prone position, for offering an adequate visualization of the anatomical structures and obtaining an acceptable number of nodes. However, it is subject to complications, some of which could be serious.*

**Keywords:** Oesophageal cancer , mediastinal lymphadenectomy , minimally invasive esophagectomy .

## Introducción

En la era del tratamiento multimodal, la cirugía continúa siendo el pilar principal para el cáncer de esófago. En la actualidad el tipo de linfadenectomía (LN) plantea controversias importantes entre países de Oriente y Occidente, principalmente por la falta de consenso en la extensión de la misma.<sup>1</sup> Si bien en casi todo el mundo se realizan vaciamientos ganglionares de dos campos (abdominal y torácico), en algunos centros de Asia, fundamentalmente del Japón, se efectúan vaciamientos de tres campos (abdominal, torácico y cervical).<sup>2</sup> A su vez, no existe un criterio uniforme para establecer cuál es la LN más apropiada solo para el compartimiento mediastinal. Estas discrepancias se deben a diferencias en el tipo histológico y en la localización del tumor; en los países asiáticos alrededor del 95 % son carcinomas escamosos (CES) y de ubicación en el esófago torácico, mientras que en los países occidentales más del 80% de los casos son adenocarcinomas (AC) localizados en esófago distal.<sup>3, 4, 5</sup>

Desde las primeras publicaciones por Dallamagne y Cuschieri de esofagectomías realizadas por vía miniinvasiva, estas se efectúan cada vez con más frecuencia en el mundo.. La magnificación de la imagen y la posición del paciente permiten una observación con mejor claridad de las estructuras anatómicas del mediastino y, por lo tanto, permiten realizar una apropiada LN con obtención de un adecuado número de ganglios.<sup>6,7,8</sup>

El objetivo de este trabajo es analizar el tipo de linfadenectomía mediastinal realizada para el AC y CES, en un grupo de pacientes a los que se les efectuó esofagectomía miniinvasiva en posición prona (EMI PP).

## Material y métodos

En el período comprendido entre noviembre de 2011 y agosto de 2019 fueron intervenidos quirúrgicamente 51 pacientes por cáncer de esófago potencialmente curable, a los cuales se les efectuó EMI PP con LN de dos campos. El procedimiento fue realizado por el mismo equipo quirúrgico en los siguientes centros: Hospital Interzonal General de Agudos General San Martín, Instituto de Diagnóstico y Hospital Italiano de la ciudad de La Plata. El estudio es observacional de corte transversal.

Técnica: La cirugía realizada en 46 casos fue mediante triple abordaje (procedimiento de McKeown) y solo en 5 casos de adenocarcinoma de esófago inferior se realizó un procedimiento de Ivor Lewis (abordaje abdominal y torácico). Las características de los pacientes y el tipo de tratamiento se muestran en la Tabla N° 1. Durante el tiempo torácico, el paciente siempre se ubicó en decúbito ventral con 3 puertos, como inicialmente se describió la técnica de la EMI en PP, aunque ocasionalmente se recurrió a un 4to trocar.<sup>7, 8, 9, 10, 11</sup>

En la Figura 1 se muestran las estructuras anatómicas y los diferentes grupos ganglionares desde una visión en decúbito prono.

**Tabla 1**  
*Características de los pacientes*

Características	Datos (%)
<b>Edad</b>	
Media	58,7 ± 9,8
<b>Sexo</b>	
Femenino	16 (31,4)
Masculino	35 (38,6)
<b>Tipo histológico</b>	
Adenocarcinoma	33 (64,7)
Carcinoma epidermoide	18 (35,3)
<b>Estadios</b>	
I	3 (5,9)
II	9
(17,6)	
IIA	4 (7,8)
IIB	19 (37,3)
III	14 (27,5)
IVA	2 (3,9)
<b>Neoadyuvancia</b>	
Sí	22 (43,1)
No	29 (56,9)
<b>Cirugía</b>	
McKeown	46
Ivor Lewis	5

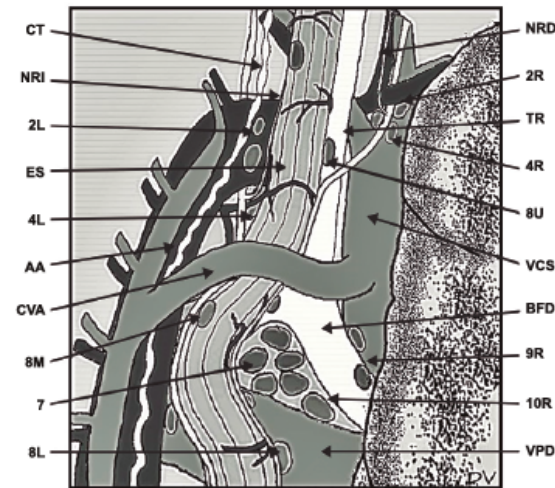

CT: conducto torácico, NRD: nervio recurrente derecho, NRI: nervio recurrente izquierdo, 2R: ganglios paratraqueales superiores derechos, 2L: ganglios paratraqueales superiores izquierdos, TR: tráquea, ES: esófago, 4R: ganglios paratraqueales inferiores derechos, 4L: ganglios paratraqueales inferiores izquierdos, 8U: ganglios paraesofágicos torácicos superiores, AA: arteria aorta, VCS: vena cava superior, CVA: cayado de vena ácigos mayor, BFD: bronquio fuente derecho, 8M: ganglios paraesofágicos torácicos medios, 9: ganglios del ligamento pulmonar derecho, 7: ganglios subcarinales, VPD: vena pulmonar derecha, 8L: ganglios paraesofágicos torácicos inferiores, 10R: ganglios traqueo-bronquiales derechos.

*Figura 1*

*Visión en decúbito prono del mediastino posterior Nódulos linfáticos según la nomenclatura de American Joint Comittee on Cancer AJCC 8 th*

## Extensión de la linfadenectomía.

Se utilizó la clasificación de la International Society for Diseases of the Esophagus (ISDE) del año 1994 (actualizada en 2003) que la divide en: tipo I o estándar, que comprende hasta los ganglios subcarinales; tipo II o extendida, aquella que realiza el vaciamiento hasta el espacio paratraqueal derecho; tipo III, linfadenectomía mediastinal total de ambos espacios paratraqueales y de los nervios recurrentes, y tipo IV, que es la linfadenectomía de tres campos: abdominal, mediastinal y cervical.<sup>2,13</sup> En la Figura 2 se señalan las diferencias en la extensión de la linfadenectomía mediastinal desde una posición en decúbito prono.

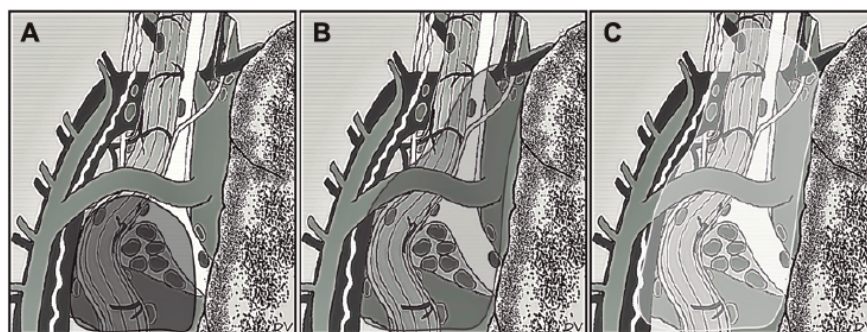

A: Estándar, B: Extendida y C: Total.

*Figura 2*

*Extensión de la linfadenectomía (decúbito prono)*

Sobre la base del tipo histológico y la localización del tumor se efectuaron los diferentes tipos de vaciamientos. Se utilizó la división de la AJCC, que considera la distancia desde la arcada dentaria superior: de 15 a 18 cm, esófago cervical; de 18 a 24 cm esófago torácico superior; de 24 a 32 cm esófago torácico medio, y de 32 a 40 cm esófago torácico inferior e intraabdominal.

En todos los adenocarcinomas y en un caso de carcinoma epidermoide de localización en esófago inferior se efectuaron vaciamientos del tipo estándar.

En los casos de carcinomas escamosos de ubicación torácica media se realizó linfadenectomía extendida, y en los de localización en esófago torácico superior LN total<sup>12,14</sup> La neoadyuvancia empleada fue de quimio-radioterapia según esquema CROSS, aunque en algunos pacientes portadores de adenocarcinoma se utilizó solo quimioterapia.<sup>15,16</sup>

Para el registro se recurrió a la base de datos Access. e informes de anatomía patológica, de los cuales se analizaron solo los ganglios mediastinales.

Análisis estadístico: los datos se reportaron como medias y desvío estándar para variables continuas paramétricas o medianas, y rango para variables continuas no paramétricas.

Las variables categóricas se reportaron como N (%).

Para realizar la comparación del número de ganglios obtenidos entre los diferentes tipos de LN se utilizó el test de Kruskal Wallis, y para la comparar la cantidad de ganglios resecados para el AC y el CES se utilizó la prueba de U de Mann Whitney.

Se consideró en todos los casos una  $p$  significativa  $\leq 0,05$ . Para el análisis se utilizó el programa IBM SPSS Statistics. Versión 24.0.

## Resultados

La LN mediastinal pudo efectuarse en la mayoría de los casos, a excepción de un paciente operado por carcinoma epidermoide al inicio de la serie, que por tratarse de un estadio avanzado no fue posible lograr una cirugía R0 y, por lo tanto, la LN no se llevó cabo. Se requirió una conversión en el tiempo torácico por imposibilidad de acceder al mediastino posterior debido a importantes adherencias pleuropulmonares en un paciente con antecedentes de neumonía complicada, aunque pudo efectuarse sin inconvenientes la LN correspondiente para un adenocarcinoma.

La mediana en el número de ganglios obtenidos para el AC fue de 5,0 (3-16), mientras que para los casos de CES fue de 8,0 (4-38) ( $p = 0,019$ ).

El número de ganglios obtenidos para cada tipo de linfadenectomía se muestra en el Gráfico 1 y en la Tabla 2.

En la comparación entre parejas, se evidenció la principal diferencia con una  $p = 0,011$  entre la linfadenectomía estándar y total.



Gráfico 1

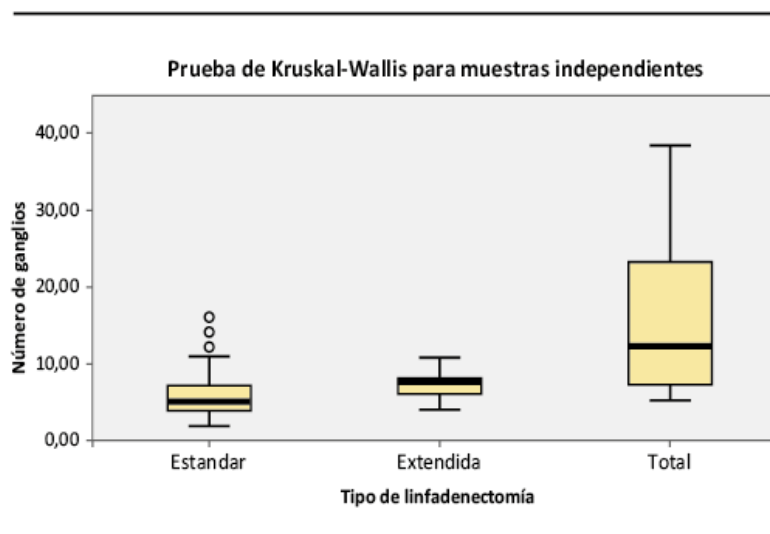

**Tabla 2**  
*Tipo de LN y número de ganglios resecados*

Tipo de linfadenectomía (N)	Ganglios resecados*	p valor
Estándar (34)	5 (2-16)	0,004
Extendida (10)	8 (4-18)	
Total (6)	12 (5-38)	

No se evidenciaron diferencias en la comparación en el número de ganglios obtenidos entre los pacientes que no recibieron neoadyuvancia respecto de los que recibieron.

Se registraron dos complicaciones intraoperatorias: una lesión del bronquio fuente izquierdo durante la linfadenectomía subcarinal, que se pudo resolver mediante una sutura con material irreabsorbible, y una lesión del nervio recurrente derecho durante una linfadenectomía extendida. Aunque no pueda atribuirse de manera directa a la disección ganglionar, hubo un caso de neumonía grave que terminó en shock y muerte, en el cual se había realizado una linfadenectomía total.

En la figura N° 3 se visualiza una linfadenectomía total por medio de un abordaje mínimamente invasivo en posición prona.

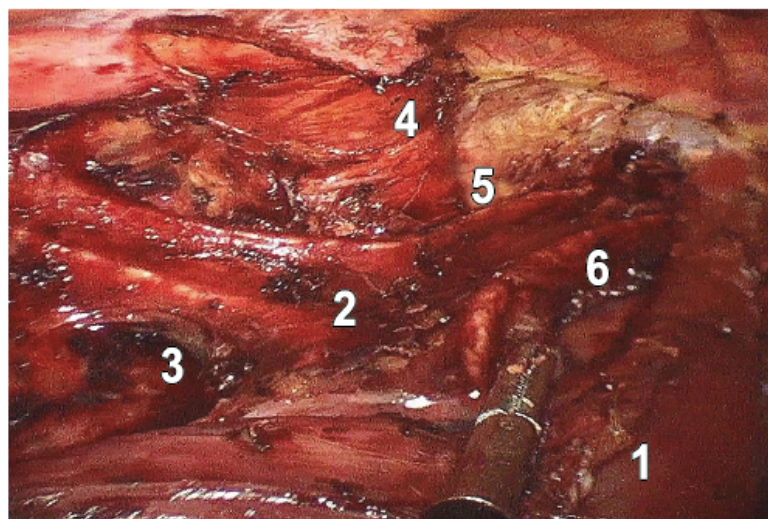

1) Esófago; 2) Bifurcación traqueal; 3) Espacio subcarinal; 4) Cayado de arteria aorta; 5) Espacio paratraqueal izquierdo; 6) Espacio paratraqueal derecho.

*Figura 3*  
*Linfadenectomía total*

## Discusión

Aunque no existe consenso sobre el tipo y extensión de la LN, continúa siendo un pilar fundamental en el tratamiento quirúrgico del cáncer de esófago. Si bien en la mayoría de los países occidentales para clasificar las diferentes estaciones ganglionares utilizan la propuesta por la AJCC, existe también la clasificación de la Japan Esophageal Society (JES) que se encuentra difundida en gran parte de Asia. Esta última incluye las estaciones linfáticas cervicales y, además, tiene en cuenta la topografía, a diferencia de la anterior que para la estadificación se rige solo por el número de ganglios. Estas diferencias en cuanto a la clasificación se traducen también en el tipo de cirugía a realizar, ya que en algunos centros asiáticos realizan cirugías por vía abierta con vaciamiento de tres campos y en Occidente mayoritariamente solo de dos campos, con cada vez más adeptos a un abordaje miniinvasivo. Por lo tanto, independientemente del tipo histológico y la prevalencia en Oriente y Occidente de uno u otro, surge la necesidad de una clasificación consensuada para disminuir las diferencias existentes en cuanto a la estrategia terapéutica y, fundamentalmente, para establecer qué tipo de LN es la más apropiada para cada caso en particular.<sup>16, 17</sup>

La cirugía miniinvasiva permite una visión ampliada del mediastino y una mayor definición de la anatomía quirúrgica, hecho que promueve una mejor disección ganglionar, fundamentalmente del espacio supracarinal, en comparación con la cirugía abierta. Aunque es sabido que hay beneficios para realizar la LN del mediastino superior en decúbito lateral, también se reconoce la mejor visión que se obtiene del espacio subcarinal en posición prona. Estas pequeñas diferencias pueden solucionarse con



una posición semipronado para obtener una exposición óptima de ambas regiones.<sup>18, 19, 20, 21, 22, 23</sup> La cirugía robótica ofrece resultados prometedores, debido a la posible obtención de un mayor número de ganglios resecados y con menor morbilidad en comparación con la cirugía miniinvasiva tradicional. Este hecho se debe a la visualización tridimensional y a la mayor versatilidad de los brazos robóticos para realizar movimientos muy precisos en espacios reducidos, como es en el mediastino superior, fundamentalmente para llevar a cabo linfadenectomías extendidas y totales.<sup>24, 25</sup>

Los resultados de nuestro estudio demostraron la mayor obtención de un número de ganglios en aquellos pacientes portadores de carcinoma escamoso con respecto a los pacientes con adenocarcinoma. Esto es debido a la extensión de la LN realizada, extendida y total para los casos de carcinoma escamoso y solo subcarinal en los casos de adenocarcinoma. A diferencia de la mayoría de las publicaciones, en nuestra serie no se hallaron diferencias del número los ganglios resecados entre pacientes que recibieron neoadyuvancia respecto de los que no recibieron; probablemente esto se deba al tamaño de la muestra.<sup>26</sup> Existen discrepancias acerca del número mínimo de ganglios que debieran ser resecados. Aunque es sabido que este es mayor cuando se suma un abordaje transtorácico, en muchos centros de Occidente la vía transhiatal sigue siendo de elección para el adenocarcinoma.<sup>14, 16</sup> El rol actual de la quimio-radioterapia preoperatoria, plantea dudas acerca de los beneficios en la sobrevida de adicionar un abordaje transtorácico con el fin de realizar una LN mediastinal para este tipo histológico de tumor.<sup>2</sup> Sobre la base de la difusión metastásica ganglionar de acuerdo con la ubicación del tumor, en términos generales podría resumirse que la LN más apropiada para el adenocarcinoma de tercio inferior sería la de tipo estándar, mientras que en los de ubicación en tercio medio o la presencia de adenopatías supracarinales, el vaciamiento de tipo extendido sería el conveniente. Para el carcinoma escamoso de localización distal y torácica media también el tipo de disección más apropiado sería del tipo extendido, mientras que para el de ubicación torácica superior, la LN del tipo total sería la más adecuada.<sup>16, 27, 28</sup>

Como complicaciones han sido descritas lesiones de vía área, como el caso reportado en nuestra serie, lesiones vasculares principalmente de ramos traqueobronquiales o, en algunos casos, de vasos de mayor calibre como las venas pulmonares. Esta última puede producirse fundamentalmente durante la resección de los ganglios subcarinales en bloque, y más precisamente la lesión de la vena pulmonar izquierda, por encontrarse oculta detrás del esófago durante la disección. La linfadenectomía también se asocia a lesiones nerviosas, como de los nervios recurrentes, originando paresias o parálisis, y (en ciertas situaciones) de ramos bronquiales de los nervios vagos, ocasionando disfunciones respiratorias y neumonías, tal como podría haber sido el caso de nuestra serie. Por lo tanto, es importante ser meticuloso en la disección y reconocer las estructuras anatómicas con sus posibles variaciones con el

fin de minimizar las complicaciones, principalmente cuando se realizan LN de tipo totales.<sup>29, 30, 31</sup>

Como conclusión podemos afirmar que la LN mediastinal es un procedimiento factible de realizar con un abordaje miniinvasivo en posición prona, por ofrecer una adecuada visualización de las estructuras anatómicas y la obtención de un número aceptable de ganglios. Sin embargo, está supeditada a complicaciones, que en algunos casos pueden ser graves. A su vez, independientemente del abordaje, se deberá aguardar el resultado de estudios prospectivos para evaluar los beneficios de esta en cuanto a la sobrevida, principalmente para aquellos pacientes portadores de adenocarcinoma y que han sido tratados previamente con quimio-radioterapia.

*Conflictos de interés. Los autores no declaran conflictos de interés.*

*Cuenta con aprobación de los departamentos de Docencia e Investigación.*

## Referencias

1. Borggreve AS, Kingma BF, Domrachev SA, Koshkin MA, Ruurda JP, van Hillegersberg R, Takeda FR, Goense L. Surgical treatment of Esophageal cancer in the era of multimodality management. Ann N Y Acad Sci ISSN 007-89.
2. Cuesta M, Van der Peet DL, Gisbertz SS, Straatman J. Mediastinal lymphadenectomy for esophageal cancer: Differences between two countries, Japan and Netherlands. Ann Gastroenterol Surg 2018; 2: 176-181.
3. Van Hagen P, Hulshof MC, Van Lanschot JJ, Steyerberg EW, Van Berge Henegouwen MI, Wijnhoven BP, Richel DJ, Nieuwenhuijzen GA, Hospers GA, Bonenkamp JJ, Cuesta MA, Blaisse RJ, Busch OR, Ten Kate FJ, Creemers GJ, Punt CJ, Plukker JT, Verheul HM, Spillenaar Bilgen EJ, Van Dekken H, Van der Sangen MJ, Rozema T, Biermann K, Beukema JC, Piet AH, Van Rij CM, Reinders JG, Tilanus HW, Van der Gaast A; CROSS Group. Preoperative chemoradiotherapy for Esophageal or junctional cancer. N Engl J Med 2012; 266: 2074-2084.
4. Siewert R, Feith M, Werner M, Stein HJ. Adenocarcinoma of the esophagogastric junction: results of surgical therapy based on anatomical/topographic classification in 1,002 consecutive patients. Ann Surg 2000; 232: 353-361.
5. D'Amico TA, Glasgow RE, Hofstetter WL, Orringer MB, Scott WJ, Varghese TK, Wright CD. Esophageal and esophago, gastric junction cancers. NCCN 2017.
6. Cuesta MA, Van der Wielen N, Weijs TJ, Bleys RL, Gisbertz SS, Van Duijvendijk P, Van Hillegersberg R, Ruurda JP, Van Berge Henegouwen MI, Straatman J, Osugi H, Van der Peet DL. Surgical anatomy of the supracarinal esophagus based on a minimally invasive approach: vascular and nervous anatomy and technical steps to resection and lymphadenectomy. Surg Endosc 2016; DOI 10.1007/s00464-016-5186-1.
7. Palanivelu C, Prakash A, Senthilkumar R, Senthilnathan P, Parthasarathi R, Rajan, Venkatachlam S. Minimally invasive esophagectomy:

- thoroscopic mobilization of the esophagus and mediastinal lymphadenectomy in prone position-experience of 130 patients. *J Am Coll Surg* 2006; 203: 7-16.
8. Cuschieri A. Thoracoscopic subtotal oesophagectomy. *Endosc Surg Allied Technol* 1994; 2: 21-25.
  9. Koyanagi K, Ozawa S, Tachimori Y. Minimally invasive esophagectomy performed with the patient in a prone position: a systematic review. *Surg Today* 2016; 46: 275-284.
  10. Oshikiri T, Yasuda T, Yamamoto M, Kanaji S, Yamashita K, Matsuda T. Trainee competence in thoracoscopic esophagectomy in the prone position: evaluation using cumulative sum techniques. *Langenbecks Arch Surg*. 2016; 401: 797-804.
  11. Li X, Lai FC, Qiu ML, Luo RG, Lin JB, Liao B. Minimally invasive esophagectomy in the lateral-prone position: experience of 226 cases. *Surg Laparosc Endosc Percut Tech* 2016; 26: 60-65.
  12. Rice TW, Patil DT, Blackstone EH. 8th edition AJCC/UICC staging of cancers of the esophagus and esophagogastric junction: application to clinical practice. *Ann Cardiothorac Surg* 2017; 6 (2): 119-130.
  13. Fujita H, Sueyoshi S, Tanaka T, Fujii T, Toh U, Mine T, Sasahara H, Sudo T, Matono S, Yamana H, Shirouzu K. Optimal lymphadenectomy for squamous cell carcinoma in the thoracic esophagus: comparing the short- and long-term outcome among the four types of lymphadenectomy. *World J Surg* 2003; 27: 571- 579.
  14. Tong D, Law S. Extended lymphadenectomy in esophageal cancer is crucial. *World J Surg* 2013; 27: 1751-1756.
  15. Anderegg MCJ, Van der Sluis PC, Ruurda JP, Gisbertz SS, Hulshof MCCM, Van Vulpen M, Mohammed NH, Van Laarhoven HWM, Wiezer MJ, Los M, Van Berge Henegouwen MI, Van Hillegersberg R. Preoperative Chemoradiotherapy Versus Perioperative Chemotherapy for Patients With Resectable Esophageal or Gastroesophageal Junction Adenocarcinoma. *Ann Surg Oncol*. 2017; 24 (8): 2282-2290.
  16. Koen Talsma A, Shapiro J, Looman CW, van Hagen P, Steyerberg EW, Van der Gaast A, Van Berge Henegouwen MI, Wijnhoven BP, Van Lanschot JJ; CROSS Study Group, Hulshof MC, Van Laarhoven HW, Nieuwenhuijzen GA, Hospers GA, Bonenkamp JJ, Cuesta MA, Blaisse RJ, Busch OR, Ten Kate FJ, Creemers GJ, Punt CJ, Plukker JT, Verheul HM, Van Dekken H, Van der Sangen MJ, Rozema T, Biermann K, Beukema JC, Piet AH, Van Rij CM, Reinders JG, Tilanus HW. Lymph node retrieval during esophagectomy with and without neoadjuvant chemoradiotherapy. *Ann Surg* 2014; 260: 786-793.
  17. Shang QZ, Cheng LQ, Hu WP, Yuang Y, Cai J. There field lymph node dissection in treating the esophageal cancer. *J Thorac Dis* 2016; 8 (10): E1116-1149.
  18. Straatman J, Van der Wielen N, Cuesta MA, Daams F, Roig Garcia J, Bonavina. Minimally invasive versus open esophageal resection: three-year follow-up of the previously reported randomized controlled trial: the TIME trial. *Ann Surg* 2017; 266: 232-236.
  19. Yibulayin W, Abulizi S, Lv H, Sun W. Minimally invasive oesophagectomy versus open esophagectomy for resectable esophageal cancer: a meta-analysis. *World J Surg Oncol* 2016; 8 (14): 304.

20. Seesing MFJ, Gisbertz SS, Goense L, Van Hillegersberg R, Kroon HM, Lagarde SM, Ruurda JP, Slaman AE, Van Berge Henegouwen MI, Wijnhoven BPL. Propensity score matched analysis of open versus minimally invasive transthoracic esophagectomy in the Netherlands. *Ann Surg* 2017; 266: 839-846.
21. Shen Y, Zhong M, Wu W, Wang H, Feng M, Tan L, Wang Q. The impact of tidal volume on pulmonary complications following minimally invasive esophagectomy: a randomized and controlled study. *J Thorac Cardiovasc Surg* 2013; 146: 1267-1273.
22. Dantoc MM, Cox MR, Eslick GD. Does minimally invasive esophagectomy (MIE) provide for comparable oncologic outcomes to open techniques? A systematic review. *J Gastrointest Surg* 2012; 16: 486-494.
23. Bieri SS, van Berge Henegouwen MI, Maas KW, Bonavina L, Rosman C. Minimally invasive versus open oesophagectomy for patients with oesophageal cancer: a multicentre, open label, randomised controlled trial. *Lancet* 2012; 379: 1887-1892.
24. Chao YK, Li ZG, Wen Y-W, Kin DJ, Park SY, Chang YL, van der Sluis PC, Ruurda JP, van Hillegersberg R. Robotic-assisted esophagectomy vs video-assisted thoracoscopic esophagectomy (REVATE): Study protocol for a randomized controlled trial. *Trials* 2019; 20 (1): 346.
25. Tagkalos E, Goense L, Hoppe-Lotichius M, Ruurda JP, Babic B, Hadzijušević E, Kneist W, Van der Sluis PC, Lang H, Van Hillegersberg R, Grimmer PP. Robot-assisted minimally invasive esophagectomy (RAMIE) compared to conventional minimally invasive esophagectomy (MIE) for esophageal cancer: a propensity-matched analysis. *Diseases of the Esophagus* 2019; 0: 1-6.
26. Hagens ERC, van Berge Henegouwen MI, Cuesta M, Gisbertz SS. The extent of lymphadenectomy in Esophageal resection for cancer should be standardized. *J Thorac Dis* 2017; 9 (8): S713-S723.
27. Akiyama Y, Iwaya T, Endo F, Nikai H, Sato K, Baba S, Chiba T, Kimura T, Takahara T, Otsuka K, Nitta H, Mizuno M, Kimura Y, Koeda K, Sasaki A. Thoracoscopic esophagectomy with total meso-esophageal excision reduce regional lymph node recurrence. *Langenbeck's Arch Surg* 2018; 403 (8): 967-975.
28. Ma H, Li Y, Ding Z, Liu X, Xu J, Qin J. The clinical significance of subcarinal lymph node dissection in the radical resection of oesophageal cancer. *Interactive Cardiovascular and Thoracic Surgery* 2013; 16: 839-843.
29. Pennathur A, Luketich J. Complication of minimally invasive esophagectomy. In: Little AG, Merrill WH. *Complications in cardiothoracic surgery* (Second edition). Dayton OH. Blackwell Publishing Ltd 2010: 247-265.
30. Osugi H, Takemura M, Higashino M, Takada N, Lee S, Ueno M, Tanaka Y, Fukuhara K, Hashimoto Y, Fujiwara Y, Kinoshita H. Learning curve of video-assisted thoracoscopic esophagectomy and extensive lymphadenectomy for squamous cell cancer of the thoracic esophagus and results. *Surg Endosc* 2003; 17: 515-519.
31. Dhamija A, Rosen JE, Dhamija A, Gould Rothberg BE, Kim AW, Detterbeck FC, Boffa DJ. Learning curve to lymph node resection in minimally invasive esophagectomy for cancer. *Innovations (Phila)* 2014; 9: 286-291.

### **Enlace alternativo**

<http://www.actagastro.org/numeros-anteriores/2020/Vol-50-N2/Vol50N2-PDF11.pdf> (pdf)