



Acta Gastroenterológica Latinoamericana
ISSN: 0300-9033
ISSN: 2429-1119
actasage@gmail.com
Sociedad Argentina de Gastroenterología
Argentina

Fístula colecistocolónica: abordaje dual endoscópico. Reporte de un caso

Manazzoni, Dante; Málaga, Ignacio; Curvale, Cecilia; Guidi, Martín; de María, Julio; Matano, Raúl

Fístula colecistocolónica: abordaje dual endoscópico. Reporte de un caso

Acta Gastroenterológica Latinoamericana, vol. 50, núm. 3, 2020

Sociedad Argentina de Gastroenterología, Argentina

Disponible en: <https://www.redalyc.org/articulo.oa?id=199364397031>

Fístula colecistocolónica: abordaje dual endoscópico. Reporte de un caso

Cholecistocolonic fistula: dual endoscopic approach. Case report

Dante Manazzoni

Hospital de alta complejidad El Cruce. Florencio Varela, Provincia de Buenos Aires, Argentina

Ignacio Málaga

Hospital de alta complejidad El Cruce. Florencio Varela, Provincia de Buenos Aires, Argentina

Cecilia Curvale cecicurvale@hotmail.com

Hospital de alta complejidad El Cruce. Florencio Varela, Provincia de Buenos Aires, Argentina

Martín Guidi

Hospital de alta complejidad El Cruce. Florencio Varela, Provincia de Buenos Aires, Argentina

Julio de María

Hospital de alta complejidad El Cruce. Florencio Varela, Provincia de Buenos Aires, Argentina

Raúl Matano

Hospital de alta complejidad El Cruce. Florencio Varela, Provincia de Buenos Aires, Argentina

Acta Gastroenterológica
Latinoamericana, vol. 50, núm. 3, 2020

Sociedad Argentina de Gastroenterología,
Argentina

Recepción: 20 Mayo 2018
Aprobación: 19 Febrero 2020
Publicación: 28 Septiembre 2020

Redalyc: <https://www.redalyc.org/articulo.oa?id=199364397031>

Resumen: La fístula colecistocolónica es una complicación poco habitual y tardía de la litiasis vesicular. Los síntomas suelen ser inespecíficos y la mayoría se diagnóstica de forma intraoperatoria. Una mujer de 75 años, tabaquista, con un antecedente de estenosis aórtica severa, consultó por una diarrea de 6 meses de evolución asociada a la pérdida de peso y a la alteración del coagulograma y aerobilia en una ecografía de control. Ante la sospecha clínica de una fístula colecistocolónica se le solicitó una tomografía de abdomen y una colangiografía en las que se documentó su presencia. Dadas las comorbilidades de la paciente, se optó por un tratamiento no quirúrgico. Este consistió en una colangiografía retrógrada endoscópica con la extracción de la litiasis coledociana y la colocación de un stent metálico autoexpansible totalmente cubierto, asociado a una videocolonoscopia con cierre del orificio colónico mediante un clip. La paciente evolucionó de forma favorable desde el segundo día luego del procedimiento. En los tres meses posteriores de seguimiento no presentó diarreas y ha recuperado la totalidad del peso perdido. Dado lo inusual del caso y la trascendencia del diagnóstico preoperatorio, el cual nos permitió realizar un tratamiento mínimamente invasivo, es que creemos útil su reporte. Hacemos especial énfasis en la tríada de la aerobilia, la alteración de la concentración de protrombina y la diarrea crónica que nos permitió sospechar el diagnóstico.

Palabras clave: Fístula colecistocolónica, neumobilia, diarrea crónica, déficit de vitamina K, tratamiento endoscópico.

Abstract: Cholecystocolonic fistula is an unusual and late complication of cholelithiasis. The symptoms usually are nonspecific and most cases are diagnosed intraoperatively. Our patient was a female, 75 years old, smoker, with a severe aortic stenosis history. She had a 6-month evolution diarrhea associated with weight loss, coagulopathy and aerobilia in

abdominal ultrasound. On behalf of the clinic manifestations, cholecystocolonic fistula was suspected so an abdominal computer tomography scan and a cholangioresonance confirmed this suspicion. Given the patient comorbidities, we decided not to perform a surgical approach. An endoscopic retrograde cholangiography with extraction of choledocolithiasis and placement of a fully covered self-expanding metallic stent was associated with a video colonoscopy and closure of the colonic fistula with a clip device. The patient had a favourable evolution and was discharged on the second day post-procedure. After 3 months of follow-up, she did not present diarrhea and has recovered her weight loss and nutritional status. Given the unusual nature of the case and the significance of the preoperative diagnosis, which allowed us to carry out a minimally invasive treatment, we believe that its report is useful. We place special emphasis on the aerobic triad, alteration of the prothrombin concentration and chronic diarrhea that allowed us to suspect the diagnosis.

Keywords: Cholecystocolonic fistula , pneumobilia , chronic diarrhea , vitamin K deficiency , endoscopic treatment .

Abreviaturas

FCC: Fístula colecistocolónica.

FEB: Fístula entero biliar.

CPRE: Colangiografía retrograda endoscópica.

VEDA: Videoendoscopia digestiva alta.

VCC: Videocolonoscopia.

CP: Concentración de protrombina.

TC: Tomografía computada.

CRMN: Colangioresonancia magnética nuclear.

EPT: Esfinteropapilotomía.

SEMS: Stent metálico autoexpansible.

Introducción

La fístula colecistocolónica (FCC) es una complicación poco habitual y tardía de la litiasis vesicular. Es la segunda causa más frecuente dentro de las fístulas entero-biliares (FEB) luego de las colecistoduodenales. Los síntomas suelen ser mínimos o inespecíficos. Los métodos por imágenes carecen de sensibilidad para evidenciar la fístula por lo que el diagnóstico suele ser intraoperatorio, encontrándose en 1 de cada 1000 colecistectomías.. Si bien el tratamiento de elección no está claramente definido, su resolución suele ser quirúrgica. La cirugía genera un escenario desafiante, debido a su complejidad y la de los pacientes, que suelen ser añosos y con múltiples comorbilidades.¹

Por lo antes mencionado, decidimos presentar este caso de una mujer de 75 años en el que la combinación de los síntomas, las imágenes y el laboratorio permitieron hacer el diagnóstico preoperatorio de una FCC, lo cual posibilitó la aplicación de un tratamiento endoscópico.

Caso clínico

Una mujer de 75 años consultó por una diarrea de 6 meses de evolución y la pérdida de 5 kilos. El cuadro había iniciado con 4 a 6 deposiciones por día, líquidas, “verdosas”, no asociadas a la ingesta y de predominio diurno. Nunca presentó dolor abdominal, hematoquecia, melena ni otros

síntomas. El examen físico fue normal. Como antecedentes de relevancia presentaba estenosis aórtica severa, hipertensión arterial y tabaquismo (40 paq./año).

En el laboratorio el único hallazgo de relevancia fue una concentración de protrombina (CP) de 57% (VN superior a 70). El resto de la rutina, incluyendo los anticuerpos para la enfermedad celíaca, el perfil tiroideo y los estudios de la materia fecal, fue normal. También se había realizado una videoendoscopia digestiva alta (VEDA) y una videocolonoscopía (VCC) con biopsias de 2. duodenal y de colon por sectores que fueron normales (descartando malabsorción y colitis microscópica). En la ecografía abdominal se destacó la presencia de aerobilia.

Ante la tríada de la diarrea crónica, la alteración de la CP y la aerobilia, se sospechó de una FCC, motivo por el cual se solicitó una tomografía (TC) de abdomen con contraste oral y endovenoso que luego se complementó con una colangiografía resonancia (CRMN). En la misma se observó una litiasis coledociana gigante, la vesícula contraída y un trayecto fistuloso entre el lecho vesicular y el ángulo hepático del colon (Figura 1).

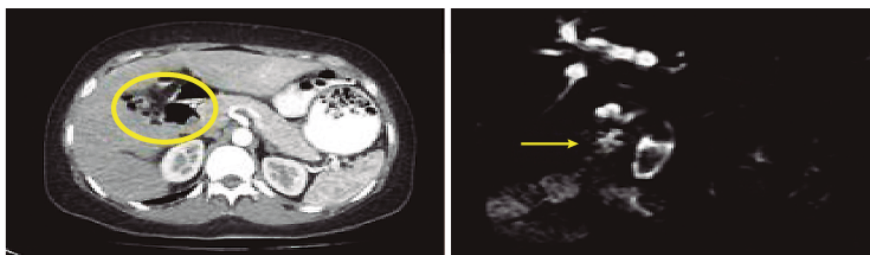

TC: Se observa el colédoco dilatado con un lito en su interior con la vesícula contraída en cercanías a un asa colónica (círculo amarillo). Puede verse también probable trayecto fistuloso entre el lecho vesicular y el colon (flecha amarilla).

Figura 1
Tomografía computada Corte axial y coronal

Se evaluó la paciente en conjunto con el equipo de cirugía y se decidió, dadas las comorbilidades, realizar un tratamiento endoscópico. Se planteó un abordaje combinado, a través de la realización de una colangiografía retrógrada endoscópica (CPRE) para resolver la coledocolitiasis, identificar la fístula y colocar un stent metálico autoexpansible totalmente cubierto (SEMS) y posteriormente una VCC para intentar identificar el orificio colónico de la fístula con su cierre (Figura 2).

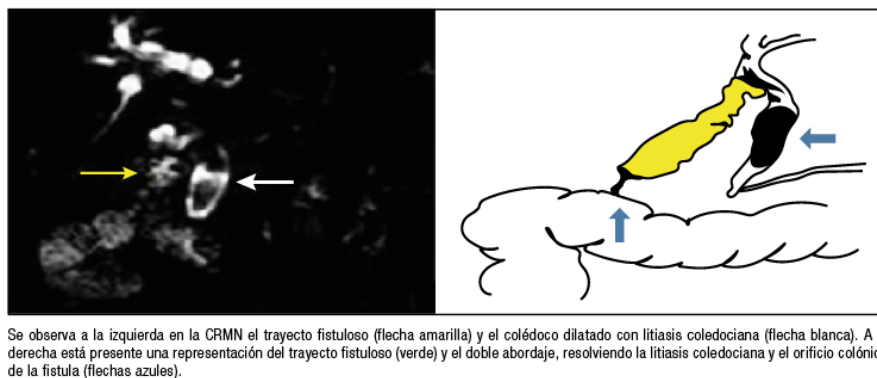

Figura 2
Colangiografía magnética nuclear y esquema

En la imagen se observa la vía biliar principal dilatada con un lito de gran tamaño en el tercio medio del colédoco. Se logra apreciar el pasaje de contraste a través del trayecto fistuloso hacia el colon ascendente (Figura 3).

Se le realiza la esfinteropapilotomía (EPT) y se la dilata con un balón de 15 mm.

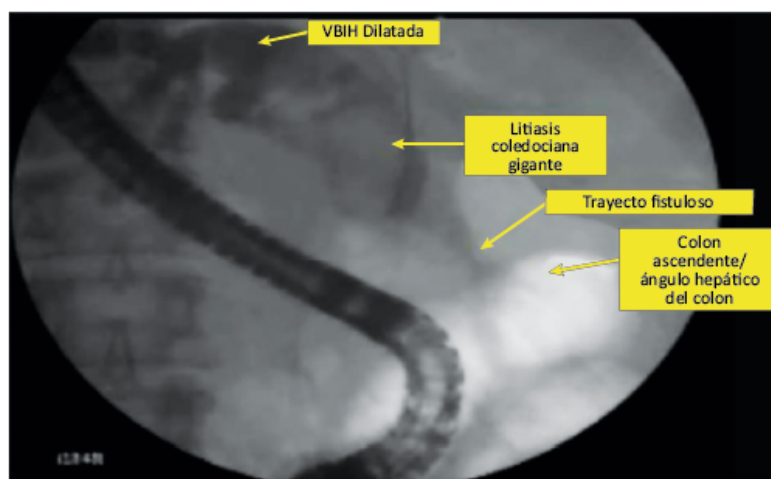

Figura 3
Colangiografía endoscópica retrógrada

Se le realiza la litotripsia mecánica y se extraen múltiples fragmentos con el balón extractor y la canastilla.

Se coloca un SEMS de 10 mm por 60 mm. Previamente, y a través de un catéter, se instila azul de metileno en la vía biliar para ayudar a identificar el orificio colónico de la fistula. En la VCC se observan restos de azul de metileno en colon ascendente y se logra identificar el orificio fistuloso donde se colocan dos clips hemostáticos.

La paciente evolucionó favorablemente. 48 horas después del procedimiento cedieron las diarreas y en los tres meses posteriores de seguimiento ha recuperado su peso y persiste asintomática.

Discusión

Las FCC se encuentran en el 0,06-0,14% de las colecistectomías.. Su etiología puede estar relacionada a un proceso inflamatorio de la vesícula biliar, de larga duración, causado por cálculos. Durante este proceso la inflamación crónica, asociada a un aumento de presión dentro de la vesícula, generaría un área de isquemia en la pared vesicular y colónica constituyéndose la FCC.²

Los síntomas de la FCC suelen ser mínimos e inespecíficos, siendo la diarrea crónica el más frecuente. En la serie reportada por Hession *et al.*,³ alcanza el 71% de los casos. Esto se debe a una alteración de la circulación entero biliar de las sales biliares que al no absorberse en el íleon distal llegan al colon y estimulan la secreción de agua y electrolitos por la mucosa colónica. Las sales biliares son fundamentales para la formación de micelas, las cuales permiten la absorción de las grasas y las vitaminas liposolubles.^{5,6}

Esto explica por qué se produce una mala absorción de las vitaminas A, D, E y K. El déficit de esta última se objetiva mediante un análisis alterado del CP.⁴

De forma llamativa, el dolor en el hipocondrio derecho rara vez se encuentra presente en los pacientes con FCC. Aunque se podría suponer que una FCC tiene un alto potencial de infección de la vesícula y el sistema biliar, la ictericia y la fiebre, marcas típicas de colangitis, rara vez se informan como síntomas del inicio en una FCC.^{2,4}

Según la revisión realizada por Chowbey *et al.*, solo el 7,9% de las FCC se diagnostica en instancia preoperatoria.¹ Esta baja tasa de detección se debe a la poca especificidad de los síntomas y a la baja sensibilidad de los métodos diagnósticos. El colon por enema parece ser el mejor método para arribar al diagnóstico, pero carece de sensibilidad. Hay reportes aislados de los diagnósticos realizados mediante TC de abdomen,⁷ pero esta no se utiliza de forma sistemática.

En el caso de nuestra paciente, la aerobilia observada en la ecografía abdominal fue determinante ya que, junto con los datos de laboratorio y la clínica, nos hizo sospechar la presencia de una FCC que pudo ser confirmada mediante la combinación de la TC de abdomen y la CRMN. La tríada de la aerobilia, la alteración del coagulograma y la diarrea crónica fue propuesta como patognomónica por Savvidou *et al.*⁵ en la presentación de un caso.

Con respecto al tratamiento, existen diversos enfoques, desde grandes resecciones colónicas y del lecho vesicular hasta un manejo conservador mediante CPRE. Durante los últimos años y en pacientes sin complicaciones por la FCC, la tendencia gira en torno a tratamientos menos invasivos.^{1,2,8}

Algunos autores proponen la CPRE como un manejo inicial para los pacientes en mal estado general o con comorbilidades ya que la EPT con la extracción de la litiasis coledociana reduciría la presión en la vesícula y cerraría la fístula con mínimos riesgos para el paciente.¹ Según nuestro

conocimiento, solo se han reportado cuatro casos tratados de esta manera. El primero de ellos es en un paciente de 89 años que presentaba una alteración de la CP y litiasis coledociana. El diagnóstico se le realizó durante la CPRE y la EPT, con la extracción de los litos resolvió la FCC.. El segundo caso, publicado por Marshall *et al.*, fue en un paciente de 86 años con un diagnóstico preoperatorio de una FCC mediante un colon por enema. El paciente tenía una diarrea crónica y pérdida de peso. Se le realizó una EPT y se le colocaron dos stents plásticos de 7 Fr debido a la imposibilidad de retirar los litos de la vía biliar. El paciente mejoró los síntomas al segundo día después del procedimiento.⁹ El tercer caso fue sobre una mujer de 72 años con una historia de dolor abdominal en el hipocondrio derecho, una diarrea crónica y pérdida de peso. Este caso se resolvió con una EPT y con la extracción de la litiasis coledociana.¹⁰ En el cuarto caso, del cual se cuenta solo con el *abstract*, se relata el caso de un paciente masculino de 87 años que se le resolvió la fístula solo con la realización de la EPT.¹¹ Nuestro caso sería el quinto que se resuelve de manera endoscópica y el primero en el que se coloca un SEMS para cerrar el orificio biliar de la fístula.

Debemos destacar que los pacientes con la vesícula no resultarían de riesgo para esta técnica ya que no se ha evidenciado un incremento en las tasas de colecistitis asociada a la utilización de *stents* metálicos cubiertos en esta población.^{12, 13} Por el contrario, si el tratamiento elegido es quirúrgico se presentan cuestiones netamente relacionadas con la técnica como la necesidad o no de una colostomía o la factibilidad del cierre de la FCC mediante una laparoscopia. Hasta principios de los años noventa la laparoscopia estaba contraindicada en las FCC, sin embargo, en la actualidad el enfoque inicial es laparoscópico.^{1, 14} Aunque se postula la viabilidad del procedimiento, también se reportan largos tiempos operatorios y un número considerable de conversiones. Un estudio multicéntrico informa la conversión temprana en el 55% de los pacientes.¹⁴ Los autores concluyen que debería evaluarse cada caso en particular para buscar el tratamiento menos invasivo posible.

En conclusión, reportamos un caso infrecuente de la FCC, resuelto mediante CPRE gracias al diagnóstico preoperatorio. Consideramos de suma importancia tener presente la tríada de la diarrea crónica, la alteración del CP, la neumbilia y su asociación con la FCC. El diagnóstico preoperatorio permite, en este grupo de pacientes que suelen ser añosos y con múltiples comorbilidades, optar por un tratamiento endoscópico con mínimos riesgos.

Conflicto de intereses. Ninguno de los autores tiene conflictos de intereses.
Sostén financiero. Este manuscrito no contó con financiación.

Referencias

1. Chowbey PK, Bandyopadhyay SK, Sharma A, Khullar R, Soni V, Baijal M. Laparoscopic management of cholecystoenteric fistulas. J Laparoendosc

- Adv Surg Tech A 2006; 16 (5): 467-472. Disponible en doi: 10.1089/lap.2006.16.467.
2. Costi R, Randone B, Violi V, Scatton O, Sarli L, Soubrane O, Dousset B, Montariol T. Cholecystocolonic fistula: facts and myths. A review of the 231 published cases. *Journal of Hepatobiliary Pancreat Surg* 2009; 16 (1): 8-18. Disponible en doi: 10.1007/s00534-008-0014-1.
3. Gora N, Singh A, Jain S, Parihar US, Bhutra S. Spontaneous Cholecystocolic Fistula: Case Report. *Journal of Clinical and Diagnostic Research* 2014; 8 (3): 164-165. Disponible en doi: 10.7860/JCDR/2014/7298.4149.
4. Hession PR, Rawlinson J, Hall JR, Keating JP, Guyer PB. The clinical and radiological features of cholecystocolic fistulae. *Br J Radiol* 1996; 69 (825): 804-809. Disponible en doi: 10.1259/0007-1285-69-825-804.
5. Savvidou S, Goulis J, Gantzaru A, Ilonidis G. Pneumobilia, chronic diarrhea, vitamin K malabsorption: A pathognomonic triad for cholecystocolonic fistulas. *World J Gastroenterol* 2009; 15 (32): 4077-4082. Disponible en doi: 10.3748/wjg.15.4077.
6. Munene G, Graham JA, Holt RW, Johnson LB, Marshall Jr HP. Biliary-colonic fistula: a case report and literature review. *Am Surg* 2006; 72 (4): 347-350.
7. Singh AK, Gervais D, Mueller P. Cholecystocolonic fistula: serial CT imaging features. *Emerg Radiol* 2004; 10 (6): 301-302. Disponible en doi: 10.1007/s10140-004-0353-4.
8. Marshall T, Kamalvand K, Cairns SR. Endoscopic treatment of biliary enteric fistula. *Br Med J* 1990; 300 (6733): 1176. Disponible en <https://www.ncbi.nlm.nih.gov/pmc/articles/PMC1662922/pdf/bmj00177-0032.pdf>. Fecha de consulta: 24 de abril de 2018.
9. Goldberg RI, Phillips RS, Barkin JS. Spontaneous cholecystocolonic fistula treated by endoscopic sphincterotomy. *Gastrointest Endosc* 1988; 34 (1): 55-56. Disponible en doi: 10.1016/S0016-5107(88)71232-8.
10. Ahmed Ali A, Gompertz H. Cholecysto-colonic fistula; a rare case. *Libyan J Med* 2007; 2 (3): 142-143. Disponible en doi: 10.4176/070324.
11. Bannister P, Bennett C, Denyer ME. Spontaneous choledochal-colonic fistula treated by duodenoscopic sphincterotomy. *Br Med J (Clin Res Ed)* 1984; 289 (6452): 1114. Disponible en doi: 10.1136/bmj.289.6452.1114.
12. Saleem A, Leggett CL, Murad MH, Baron TH. Meta-analysis of randomized trials comparing the patency of covered and uncovered self-expandable metal stents for palliation of distal malignant bile duct obstruction. *Gastrointest Endosc* 2011; 74 (2): 321-327.
13. Curvale C, Guidi M, Hwang H, De María J, Matanó R. Resolution of complex choledocholithiasis with removable metal stent. A case report. *Rev Gastroenterol Mex* 2016; 81 (1): 56-58. Disponible en doi: 10.1016/j.rgmx.2015.05.004.
14. Angrisani L, Corcione F, Tartaglia A, Tricarico A, Rendano F, Vincenti R, Lorenzo M, Aiello A, Bardi U, Bruni D, Candela S, Caracciolo F, Crafa F, De Falco A, De Werra C, D'Errico R, Giardiello C, Petrillo O, Rispoli G. Cholecystoenteric fistula (CF) is not a contraindication for laparoscopic surgery. *Surg Endosc* 2001; 15 (9): 1038-1041. Disponible en doi:10.1007/s004640000317.

Notas de autor

cecicurvale@hotmail.com

Enlace alternativo

<http://www.actagastro.org/numeros-anteriores/2020/Vol-50-N3/Vol50N3-PDF28.pdf> (pdf)