



Acta Gastroenterológica Latinoamericana
ISSN: 0300-9033
ISSN: 2429-1119
actasage@gmail.com
Sociedad Argentina de Gastroenterología
Argentina

Manifestaciones gastrointestinales en neurofibromatosis tipo 1. Reporte de un caso

Méndez, Daniela; Oricchio, Martin; Pontet, Yesica; Otero, Martha; Muñoz, Felipe; Cubas, Santiago; Gonzalez, Nicolas

Manifestaciones gastrointestinales en neurofibromatosis tipo 1. Reporte de un caso

Acta Gastroenterológica Latinoamericana, vol. 50, núm. 4, 2020

Sociedad Argentina de Gastroenterología, Argentina

Disponible en: <https://www.redalyc.org/articulo.oa?id=199365992015>

Manifestaciones gastrointestinales en neurofibromatosis tipo 1. Reporte de un caso

Gastrointestinal Manifestations in Type 1 Neurofibromatosis.
A Case Report

Daniela Méndez danieladelosangelesmd@gmail.com

Hospital de Clínicas "Dr. Manuel Quintela", Uruguay

Martin Oricchio

Hospital de Clínicas "Dr. Manuel Quintela", Uruguay

Yesica Pontet

Hospital de Clínicas "Dr. Manuel Quintela", Uruguay

Martha Otero

Hospital de Clínicas "Dr. Manuel Quintela", Uruguay

Felipe Muñiz

Hospital de Clínicas "Dr. Manuel Quintela", Uruguay

Santiago Cubas

Hospital de Clínicas "Dr. Manuel Quintela", Uruguay

Nicolas Gonzalez

Hospital de Clínicas "Dr. Manuel Quintela", Uruguay

Acta Gastroenterológica
Latinoamericana, vol. 50, núm. 4, 2020

Sociedad Argentina de Gastroenterología,
Argentina

Recepción: 28 Febrero 2020
Aprobación: 11 Septiembre 2020
Publicación: 14 Diciembre 2020

Redalyc: <https://www.redalyc.org/articulo.oa?id=199365992015>

Resumen: La neurofibromatosis tipo 1, o enfermedad de von Recklinghausen, es un desorden neurocutáneo hereditario con compromiso gastrointestinal en el 5-25% de los pacientes, el cual se presenta posterior a las manifestaciones cutáneas. Sólo 5% presenta síntomas como dolor abdominal, diarrea, masa palpable, sangrado, obstrucción o perforación intestinal. Presenta riesgo incrementado de desarrollar neoplasias digestivas, las cuales se ubican con mayor frecuencia en el intestino delgado. Se presenta el caso de un paciente con el antecedente de neurofibromatosis tipo 1, que en el contexto de una hemorragia digestiva se diagnostica un tumor del estroma gastrointestinal yeyunal y una lesión polipoidea cecal que corresponde a un pólipo fibroide inflamatorio.

Palabras clave: Neurofibromatosis tipo 1, tumor del estroma gastrointestinal, pólipo fibroide inflamatorio.

Abstract: Neurofibromatosis type 1, also known as von Recklinghausen disease, is an inherited neurocutaneous disorder with gastrointestinal involvement in 5-25% of the patients, which develops following cutaneous manifestations. Only 5% have symptoms such as abdominal pain, diarrhea, palpable mass, bleeding, obstruction or intestinal perforation. There is an increased risk of developing digestive malignancies, frequently in the small bowel. The following report presents the case of a patient with neurofibromatosis type 1, with the diagnosis of a jejunal gastrointestinal stromal tumor and a fibroid inflammatory polyp in the context of gastrointestinal bleeding.

Keywords: Neurofibromatosis type 1, gastrointestinal stromal tumor, fibroid inflammatory polyp.

Introducción

La neurofibromatosis tipo 1 (NF-1), o enfermedad de von Recklinghausen, es un desorden hereditario autosómico dominante en el que se desarrollan tumores benignos y malignos en el sistema nervioso.

¹ La prevalencia de la enfermedad se estima entre 1 a 3000 y 1 en 6000 personas en el mundo. ² Se caracteriza por ser una enfermedad progresiva, multisistémica con penetrancia completa y expresividad variable. El defecto se encuentra en el gen supresor tumoral localizado en el cromosoma 17q11.2 que codifica la proteína neurofibromina. ³ Se caracteriza por manchas color "café con leche", efélides axilares o inguinales, neurofibromas plexiformes, hamartomas del iris, displasia del ala del esfenoides, displasia de huesos largos, escoliosis y glioma óptico. ⁴

La NF-1 se asocia con riesgo aumentado de malignidad. La implicancia de la neurofibromina en la vía RAS-MAPK interfiere con la proliferación y diferenciación celular y, por lo tanto, aumenta la predisposición al desarrollo de tumores malignos en estos pacientes. ² Dado el alto riesgo, la evaluación clínica de los pacientes debe ser realizada regularmente y ser referida a oncología cuando sea necesario.

En la NF-1, los tumores gastrointestinales ocurren con mayor frecuencia que los torácicos, endócrinos o la afectación arterial. ⁵ El compromiso gastrointestinal se observa en 5-25%, suele aparecer posteriormente a las manifestaciones cutáneas y sólo 5% resulta sintomático con dolor abdominal, diarrea, masa palpable, sangrado, obstrucción o perforación intestinal. ^{6,7}

Caso clínico

Se presenta un paciente de sexo masculino, 53 años que consulta por anemia sintomática (astenia, adinamia y angor). Refiere episodios recurrentes de melena en forma intermitente en un periodo de aproximadamente 9 meses previos a la consulta actual. Como antecedentes patológicos se destacan: NF-1 diagnosticada en la adolescencia, acondroplasia, hipertensión arterial y cardiopatía isquémica.

Al examen físico presenta manchas "café con leche" en dorso y abdomen y múltiples nódulos cutáneos a predominio de dorso y región sacra compatibles con neurofibromas (Figura 1). Además presenta palidez cutáneo-mucosa, taquicardia, queilitis angular. Al tacto rectal se constata melena.

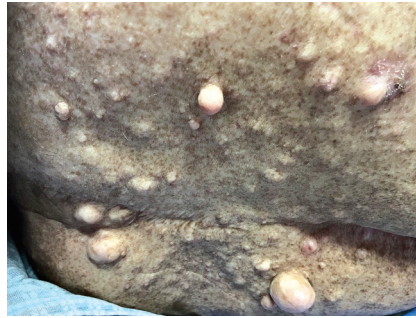

Figura 1

Lesiones cutáneas en región sacra compatibles con neurofibromas

El laboratorio confirma anemia con hematocrito 19,4%; hemoglobina 6,5 g/dl; volumen corpuscular medio 87 fL. Posterior a su estabilización hemodinámica, que requiere múltiples transfusiones sanguíneas y valoración cardiológica para descartar isquemia aguda de miocardio, se solicitan los estudios endoscópicos.

La endoscopia alta se realiza explorando la región intestinal más distal posible, por la frecuencia de afectación intestinal, con los siguientes hallazgos: a nivel de cuarta porción duodenal y primera asa yeyunal una lesión polipoidea de 30-35 mm con superficie ulcerada. Se toman 3 biopsias profundas con la técnica de biopsia sobre biopsia del pólipo descrito. El estudio anatomopatológico informa una proliferación fusocelular positiva para CD117, DOG1 y CD34 por lo que se realiza el diagnóstico de tumor del estroma gastrointestinal (GIST).

La colonoscopia evidencia a nivel de ciego, en contacto con la válvula ileocecal, una lesión polipoidea pediculada de 40 mm con patrón glandular y vascular inespecífico (Figura 2). Se realiza inyección de adrenalina en el pedículo y se resecta con asa de diatermia en un fragmento. La anatomía patológica de dicha polipectomía informa un fragmento polipoideo erosionado con disminución de la mucosecreción de las glándulas y marcados cambios regenerativos. Se destaca en el sector central un componente fusocelular sin atipías, vasos ramificados y abundante exudado inflamatorio (Figura 3). La inmunohistoquímica evidencia positividad para CD34, fascina, calponina y ciclina D1. Esto apoya el diagnóstico de pólipo fibroide inflamatorio (PFI).

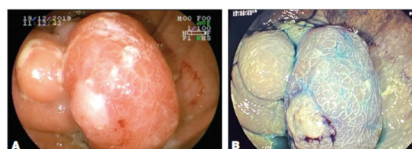

Figura 2

Pólipo cecal. A: en ciego, en contacto con la válvula ileocecal, se observa lesión polipoidea pediculada de 40 mm con patrón glandular y vascular inespecífico. B: se realiza cromoendoscopia para verificar sus características con índigo carmín y FICE filtro 6

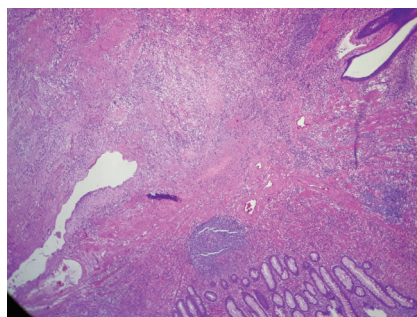

Figura 3

Histología con hematoxilina y eosina de pólipo cecal. En el sector central un componente fusocelular sin atipias, vasos ramificados y abundante exudado inflamatorio

Se realiza tratamiento quirúrgico de la lesión yeyunal. La exploración laparoscópica evidencia una lesión exofítica de 30 mm en la segunda asa yeyunal. Se resecta por enucleación y se realiza enterotomía con anastomosis latero-lateral (Figura 4). La anatomía patológica de la pieza quirúrgica evidencia lesiones de expansión fuso-celular que comprometen la serosa y la submucosa con estroma en sectores colagenizado con fibras skenoides y calcificaciones distróficas, morfología epitelioides de 5% con anticuerpos positivos para CD117, CD34, Vimentina, S100, DOG-1ik. Estos hallazgos son confirmatorios de GIST (Figura 5).

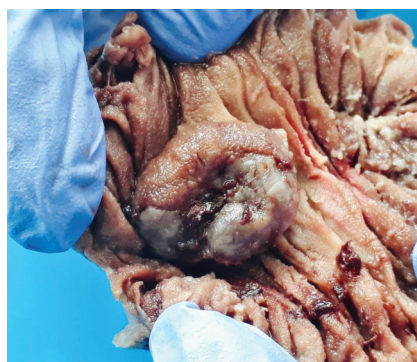

Figura 4

Pieza de resección quirúrgica de GIST intestinal

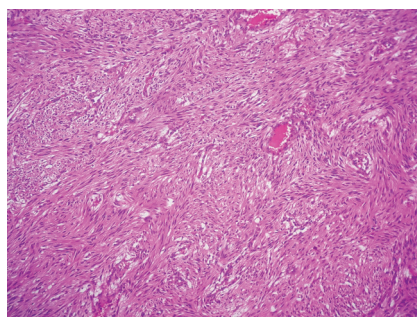

Figura 5

Histología con hematoxilina y eosina de GIST intestinal. Lesiones de expansión fuso-celular que comprometían la submucosa con estroma en sectores colagenizado con fibras skenoides y calcificaciones distróficas

En la evolución el paciente, clínicamente estable, no reitera cuadros de hemorragia digestiva. En el seguimiento se realiza una enteroTC de abdomen que identifica material de sutura en yeyuno sin elementos de recidiva local, a nivel intestinal y en marco cólico no se evidencian engrosamientos parietales, ni áreas de realce patológico.

Discusión

Se presenta el caso de un paciente con el antecedente de NF-1 que en el estudio de una hemorragia digestiva se diagnostica un GIST yeyunal y una lesión polipoidea cecal la cual corresponde a un PFI. Los pacientes con NF-1 tienen riesgo incrementado de desarrollar tumores gastrointestinales, entre ellos GIST, con una incidencia de 6,5% por año.⁸

El intervalo promedio desde el inicio de los síntomas hasta la detección de lesiones gastrointestinales en pacientes con NF-1 se realiza de forma tardía, según el reporte de una serie de casos (2,8 años).⁹ En este paciente transcurren 9 meses desde el comienzo de los síntomas. En pacientes con NF-1 existen diferentes formas de lesiones digestivas siendo las más relevantes la hiperplasia de la submucosa y de las células Schwann de los plexos nerviosos mioentéricos, formación de diferentes variedades de tumores estromales, mayor prevalencia de tumores carcinoides en la zona periampular y mayor predisposición que la población general a padecer adenocarcinomas intestinales (presentes en hasta 23%). Los tumores gastrointestinales se ubican con más frecuentemente en intestino delgado (72%). Las lesiones benignas diagnosticadas con mayor frecuencia son neurofibromas 52%, leiomiomas 13%, ganglioneurofibromas 9,8% y los GIST ocupan el cuarto lugar.⁹

En la NF-1, los GIST tienden a ocurrir a edades más tempranas, pero pueden presentarse de forma tardía. Tienen una ligera predominancia en mujeres. A menudo son múltiples y frecuentemente se encuentran en el intestino delgado: hasta 6% son duodenales y 4% yeyuno-ileales.

¹⁰ Se considera que un tercio de las lesiones menores de 30 mm cursan sintomáticas. Los síntomas más frecuentes son dolor abdominal, obstrucción intestinal, sangrado y perforación.¹¹

Si bien la técnica de biopsia sobre biopsia tiene bajo rendimiento al tratarse de lesiones submucosas, es posible realizar el diagnóstico como sucedió en este caso. En los hallazgos histológicos, estas lesiones muestran células fusiformes con eosinófilos PAS-positivos. Un aspecto importante en estos tumores es la ausencia de mutaciones del gen KIT y factor receptor alfa derivado de crecimiento de plaquetas (PDGFRA), típica de los GIST esporádicos, por lo que tiene pobre respuesta al tratamiento con inhibidores de la tirosina quinasa (Imatinib). Debido a esto, el tratamiento de los GIST asociados a NF-1 se basa en la resección endoscópica mediante enucleación o la resección quirúrgica completa.¹²

Si bien la prevalencia del compromiso gastrointestinal en la NF-1 es frecuente, la asociación de esta enfermedad con PFI, como en el caso presentado, ha sido poco descrita.¹³ El PFI es una lesión generalmente

única y de aspecto polipode que se localiza en la zona alta de la submucosa o la porción más profunda de la mucosa digestiva. Está constituido por una proliferación mal circunscrita de células fusiformes y fibras conjuntivas dispuestas concéntricamente alrededor de capilares y un grado variable de infiltrado inflamatorio con eosinófilos.¹⁴ La topografía más frecuente es a nivel de antro gástrico y yeyuno-íleon, si bien en algunos casos, como el de este paciente, se encuentran en colon.¹⁵ Afecta por igual a ambos sexos, con un pico de incidencia en la quinta y séptima década. Al momento del diagnóstico la mayoría tienen un tamaño de entre 30 y 40 mm.^{16, 18} Si bien en este caso el PFI fue un hallazgo en la videocolonoscopia, se puede manifestar clínicamente tras su ulceración con hemorragia digestiva, anemia ferropénica o por obstrucción.^{14, 19} No presenta potencial maligno y la recurrencia reportada es rara.^{16, 17}

En conclusión, en la NF-1, debido a la baja prevalencia, mayor afectación del intestino delgado y riesgo aumentado de neoplasias, se necesita el diagnóstico y tratamiento oportuno de las lesiones gastrointestinales. En este caso la hemorragia digestiva permitió realizar el diagnóstico de un GIST complicado, localizado a nivel yeyunal y un PFI en colon. Por este motivo, consideramos importante la exploración endoscópica profunda más allá de la segunda porción duodenal y con una correcta visualización ileal, así como también realizar una vigilancia adecuada de lesiones intestinales con potencial maligno.

Referencias

1. Gómez-Zuleta MA, Lúquez-Mindiola AJ. Neurofibromatosis tipo 1 y sangrado de intestino delgado. Reporte de Caso. Rev Fac Med 2017; 65 (4): 683-685.
2. Correa M, Pasik N. Neurofibromatosis tipos 1 y 2, Revisión. Rev Hosp Ital BA 2019; 39 (4): 115-127.
3. Gottfried ON, Viskochil DH, Couldwell WT. Neurofibromatosis type 1 and tumorigenesis: molecular mechanisms and therapeutic implications. Neurosurg Focus 2010; 28 (1): E8.
4. Hirbe AC, Gutmann DH. Neurofibromatosis type 1: a multidisciplinary approach to care. Lancet Neurol 2014; 13 (8): 834-843.
5. Rastogi R. Intra-abdominal manifestations of von Recklinghausen's neurofibromatosis. Saudi J Gastroenterol 2008; 14 (2): 80-82.
6. Agaimy A, Vassos N, Croner RS. Gastrointestinal manifestations of neurofibromatosis type 1 (Recklinghausen's disease): Clinico-pathological spectrum with pathogenetic considerations. Int J Clin Exp Pathol 2012; 5 (9): 852-862.
7. Ferner RE, Huson SM, Thomas N, Moss C, Willshaw H, Evans DG. Guidelines for the diagnosis and management of individuals with neurofibromatosis 1. J Med Genet 2007; 44 (2): 81-88.
8. Giuly JA, Picand R, Giuly D, Monges B, Nguyen-Cat R. Von Recklinghausen disease and gastrointestinal stromal tumors. Am J Surg 2003; 185: 86-87.
9. Rastogi R. Intra-abdominal manifestations of von Recklinghausen's neurofibromatosis. Saudi J Gastroenterol 2008; 14 (2): 80-82.

10. Toapanta L, Chable F, Tellez F. Neurofibromatosis y tumor estromal gastrointestinal diagnosticado por enteroscopia anterograda. El sever endoscopia 2015; 27 (1): 45-48.
11. Saha SB, Parmar R, Mandal A. Small bowel obstruction in a neurofibromatosis patient-A rare presentation of gastro-intestinalstromal tumors (GISTs): Case report and literature review. Indian J Surg 2013; 75: 415-417.
12. Bakker JR, Haber MM, García FU. Gastrointestinal neurofibromatosis: an unusual cause of gastric outlet obstruction. Am Surg 2005; 71: 100-105.
13. Goto K, Hirosaki T, Masubuchi M. Neurofibromatosis Type 1-associated inflammatory polyp of the gastrointestinal tract. Int J Surg Pathol 2017; 25: 65-68.
14. Acero D, Garijo G, Hombrados M, Figa M, Adrados M, Aldeguez X. Pólipo fibroide inflamatorio gastrointestinal. Características clínicas y seguimiento de una serie de 26 pacientes. Gastroenterol Hepatol 2005; 28 (4): 215-220.
15. Van de Rijn M, Hendrickson M, Rouse RV. An immunohisto-chemical study of inflammatory fibroid polyp of the gastrointestinal tract. Appl Immunohistochem 1994; 2: 54-59.
16. Bassam A. Vanek's tumor of the small bowel in adults. World J Gastroenterol 2015; 21 (16): 4802-4808.
17. Acero D, Garijo D, Hombrados M, Figa, Adrados M, Aldeguez X, González-Huix F, Miró J, Bernado L. Pólipo fibroide inflamatorio gastrointestinal. Características clínicas y seguimiento de una serie de 26 pacientes. Gastroenterol Hepatol 2005; 28(4):215-220.
18. Ng C, Lam KY, Gupta TS, Ho YH. Inflammatory Fibroid Polyp of the Caecum in a Patient with Neurofibromatosis. Ann Acad Med Singapore 2004; 33: 797-799.
19. Shimer GR, Helwig EB. Inflammatory fibroid polyps of the intestine. Am J Clin Pathol 1984; 81: 708-714.

Abreviaturas

NF-1: Neurofibromatosis tipo 1

GIST: Tumor del estroma gastrointestinal

PFI: Pólipo fibroide inflamatorio

Notas

Conflicto de intereses Los autores declaran no tener ningún conflicto de intereses.

Sostén financiero No se recibió# apoyo financiero para la realización de este manuscrito.

Notas de autor

Daniela de los Ángeles Méndez Loayza. Avenida Italia S/ N, Hospital de Clínicas, piso 4. Montevideo, Uruguay Fax.:

+598-2-4808472 / Cel.: 092131331. Correo electrónico:
danieladelosangelesmd@gmail.com