



Surgical & Cosmetic Dermatology

ISSN: 1984-8773

Sociedade Brasileira de Dermatologia

Campilongo, Luisa Homem de Mello Maciel; Alberti, João Gabriel
Rodrigues; Paschoal, Francisco Macedo; Campilongo, Marisa
Homem de Mello Maciel; Campos, Fernanda Modolo de Paula Moura
Neurotecoma de pálpebra superior esquerda: raro relato de caso
Surgical & Cosmetic Dermatology, vol. 14, e20220124, 2022
Sociedade Brasileira de Dermatologia

DOI: <https://doi.org/10.5935/scd1984-8773.20221400124>

Disponível em: <https://www.redalyc.org/articulo.oa?id=265570220035>

- Como citar este artigo
- Número completo
- Mais informações do artigo
- Site da revista em [redalyc.org](https://www.redalyc.org)

redalyc.org

Sistema de Informação Científica Redalyc
Rede de Revistas Científicas da América Latina e do Caribe, Espanha e Portugal
Sem fins lucrativos acadêmica projeto, desenvolvido no âmbito da iniciativa
acesso aberto



Neurotecoma de pálpebra superior esquerda: raro relato de caso

Neurothekeoma of the left upper eyelid: rare case report

DOI: <http://www.dx.doi.org/10.5935/scd1984-8773.20221400124>

RESUMO

Neurotecomas são neoplasias raras, benignas, de presumida linhagem fibro-histiocítica. Ao exame dermatológico e ao anatomopatológico, apresentam múltiplos diagnósticos diferenciais, o que torna sua identificação desafiadora. Relatamos o caso de paciente do sexo masculino, de 28 anos de idade, que apresentou crescimento de pápula endurecida na pálpebra superior direita, com histopatológico e imuno-histoquímica sugestivos de neurotecoma.

Palavras-chave: Neoplasias palpebrais; Neurotecoma; Relatos de casos

ABSTRACT

Neurothekeomas are rare, benign dermal tumors of presumed fibrohistiocytic lineage. They present multiple differential diagnoses, making their identification challenging at the dermatological and anatomopathological examination. We report the case of a 28-year-old man who presented a hardened papule growth on the left upper eyelid with histopathology and immunohistochemistry suggestive of neurothekeoma.

Keywords: Eyelid neoplasms; Neurothekeoma; Case reports

Relato de caso

Autores:

Luisa Homem de Mello Maciel
Campilongo¹
João Gabriel Rodrigues Alberti¹
Francisco Macedo Paschoal¹
Marisa Homem de Mello Maciel
Campilongo¹
Fernanda Modolo de Paula Moura
Campos²

¹ Centro Universitário Faculdade de Medicina do ABC, Dermatologia, Santo André (SP), Brasil.

² Audioderma, Dermatologia, Praia Grande (SP), Brasil.

Correspondência:

Luisa Homem de Mello Maciel
Campilongo
luisacampi98@gmail.com

Fonte de financiamento: Nenhuma.

Conflito de interesses: Nenhum.

Data de submissão: 13/01/2022

Decisão Final: 21/02/2022

Como citar este artigo:

Campilongo LHMM, Alberti JGR, Paschoal FM, Campilongo MHMM, Campos FMPM. Neurotecoma de pálpebra superior esquerda: raro relato de caso. Surg Cosmet Dermatol. 2022;14:e20220124.



INTRODUÇÃO

Neurotecomas (NTs) são neoplasias de tecidos moles superficiais, benignas, raras, de presumida linhagem fibro-histiocítica. Geralmente, acometem mulheres (F:M, 2:1) nas segunda e terceira décadas e se apresentam como pápulas ou nódulos róseo-eritematosos, solitários, bem definidos, de lento crescimento, com diâmetro menor de 2cm e assintomáticos.^{1,2}

Apesar de descritos em 1969, os NTs apresentam patogênese incerta e diversos padrões histológicos. Sua multiplicidade de diagnósticos diferenciais, inclusive ao anatomopatológico, torna sua identificação desafiadora.¹⁻³

RELATO DO CASO

Paciente masculino, 28 anos, fototipo V, notou, há seis meses, surgimento e crescimento de pápula endurecida na pálpebra superior esquerda (Figura 1). Negava dor, prurido ou secreção e referia frequente manipulação e exposição ao sol. Não possuía antecedentes pessoais dermatológicos relevantes. Nos antecedentes familiares, referiu “câncer de pele” (sic) em avó materna. Optou-se pela exérese e houve encaminhamento do material ao anatomopatológico.

O anatomopatológico apresentou lesão dérmica composta por células fusiformes/ovaladas dispostas aleatoriamente com estroma colagenizado, áreas de aprisionamento de colágeno na periferia, proliferação capilar de permeio e raras figuras de mitose (Figura 2).

O estudo imuno-histoquímico revelou expressão para CD68 e para MiTF e negatividade para HMB-45, p16, BCL2 e proteína S-100 (Figura 3). Baixo índice proliferativo (1%) foi relatado. Os achados de lesão se enquadravam dentro do espectro de tumor fibro-histiocítico plexiforme/neurotecoma. Entretanto, a imunoexpressão de MiTF favoreceu a diagnose de neurotecoma.

Ao seguimento, o paciente apresentou recidiva da lesão,

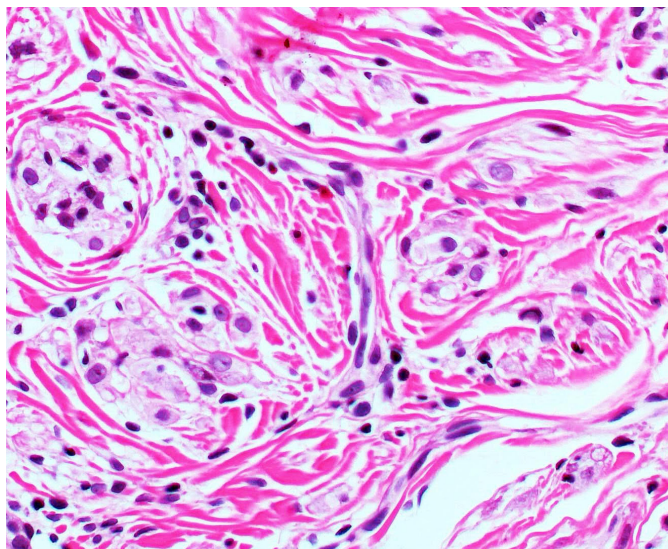

FIGURA 2: Fotomicrografia (Hematoxilina & eosina, 200x) de células epitelioides e fusiformes com certo grau de polimorfismo nuclear e hiper cromasia, distribuídas difusamente por entre fibras colágenas

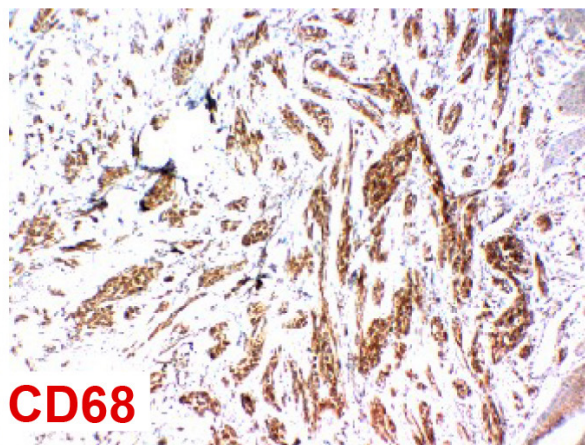

CD68

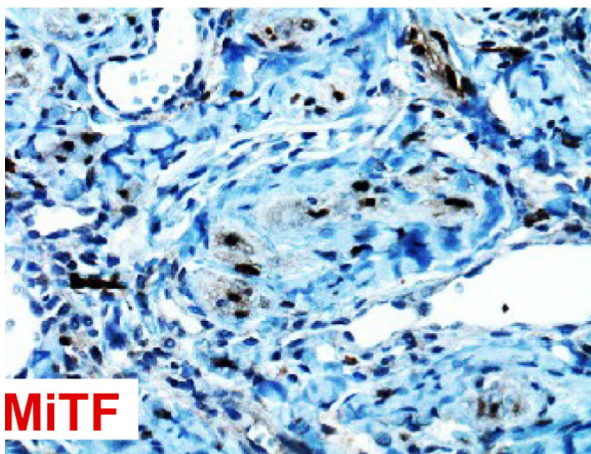

MiTF

FIGURA 3: Neurotecoma. Marcação por imuno-histoquímica: CD68 e MiTF

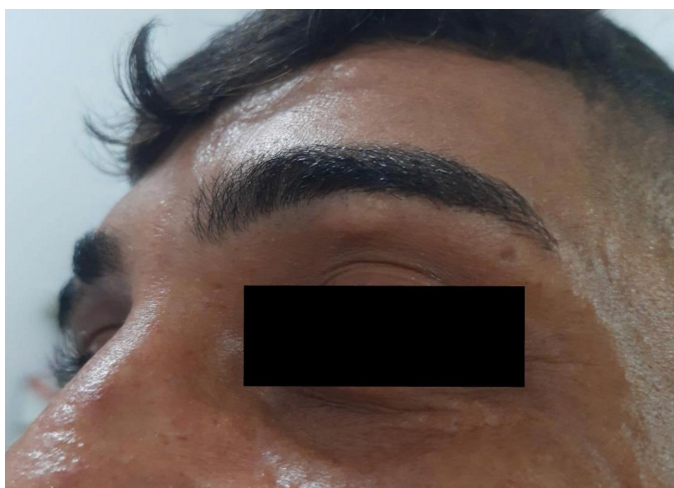

FIGURA 1: Aspecto clínico da pápula palpebral esquerda em crescimento, apresentada pelo paciente

com os mesmos aspectos da anterior, dois meses após a exérese.

DISCUSSÃO

Neurotecomas são neoplasias dermais benignas, raras, de patogênese incerta e frequente dificuldade diagnóstica.^{1,2} Até 2019, apenas 10 relatos de caso de neurotecomas palpebrais foram reportados.⁴

O diagnóstico diferencial dos NTs é diverso e inclui neoplasias benignas, malignas e inflamatórias. A histologia é padrão-ouro para diagnóstico e é caracterizada pela presença de lesão dérmica circunscrita e lobular. Predominam ninhos de células epitelioides ou células tumorais em sutil padrão espiralado. Abundantes citoplasmas granulares eosinofílicos, com núcleos redondos ou ovais, são observados.^{1,3}

NTs são classificados conforme a quantidade de matriz mixoide ao anatomopatológico. Seu perfil imuno-histoquímico não é específico, contudo, tipicamente, são reagentes ao NK1-C3

e CD10 e negativos ao S-100, HMB-45, Melan-A e CD56.³

Recentes estudos em histogenética avaliaram a estreita relação entre os NTs e os tumores fibro-histiocíticos plexiformes. Mesmo com histogêneses comuns, a expressão do fator de transcrição associada à microftalmia (MiTF) pode ser utilizada como marcador confiável para a diferenciação entre os tumores.^{2,5}

A chance de recorrência do NT após a excisão cirúrgica é de aproximadamente 3%,³ e suas complicações se restringem à cicatriz estética deixada.¹

Frente à apresentação incomum dos NTs e suas similaridades clínico-histológicas com tumores benignos e malignos, cirurgiões de cabeça e pescoço, dermatologistas e patologistas devem estar cientes do espectro morfológico da neoplasia em prol da realização de diagnóstico preciso e dos adequados tratamento e seguimento do paciente.¹ ●

REFERÊNCIAS:

1. Kao EY, Kernig ML. Neurothekeoma [Internet]. Treasure Island (FL): StatPearls Publishing; c2020 [citado em 20 Mar 2021]. Disponível em: <https://www.ncbi.nlm.nih.gov/books/NBK519525/>.
2. Stratton J, Billings SD. Cellular neurothekeoma: analysis of 37 cases emphasizing atypical histologic features. *Mod Pathol*. 2014;27(5):701-10.
3. Navarrete-Dechent C, Curi-Tuma M, Marín C, González S, Sandoval-Oses M. Cellular neurothekeoma: case report and its (un) relation with nerve sheath myxoma. *An Bras Dermatol*. 2015; 90(3 Suppl 1):156-9.
4. Choe S, Lee KS, Khwarg SI, Kim N. Rare case of nerve sheath myxoma of the eyelid misdiagnosed as mucocele. *Korean J Ophthalmol*. 2019;33(2):202-3.
5. Fox MD, Billings SD, Gleason BC, Moore J, Thomas AB, Shea CR, et al. Expression of MiTF may be helpful in differentiating cellular neurothekeoma from plexiform fibrohistiocytic tumor (histiocytoid predominant) in a partial biopsy specimen. *Am J Dermatopathol*. 2012;34(2):157-60.

CONTRIBUIÇÃO DOS AUTORES:

Luisa Homem de Mello Maciel Campilongo  ORCID 0000-0002-1555-807X

Aprovação da versão final do manuscrito; concepção e planejamento do estudo; elaboração e redação do manuscrito; obtenção, análise e interpretação dos dados; revisão crítica da literatura; revisão crítica do manuscrito.

João Gabriel Rodrigues Alberti  ORCID 0000-0001-6495-8419

Aprovação da versão final do manuscrito; concepção e planejamento do estudo; participação intelectual em conduta propedêutica e/ou terapêutica de casos estudados; revisão crítica da literatura; revisão crítica do manuscrito.

Francisco Macedo Paschoal  ORCID 0000-0002-6264-1538

Aprovação da versão final do manuscrito; concepção e planejamento do estudo; obtenção, análise e interpretação dos dados; participação efetiva na orientação da pesquisa; revisão crítica da literatura; revisão crítica do manuscrito.

Marisa Homem de Mello Maciel Campilongo  ORCID 0000-0001-7584-3748

Aprovação da versão final do manuscrito; concepção e planejamento do estudo; obtenção, análise e interpretação dos dados; participação efetiva na orientação da pesquisa; participação intelectual em conduta propedêutica e/ou terapêutica de casos estudados; revisão crítica da literatura; revisão crítica do manuscrito.

Fernanda Modolo de Paula Moura Campos  ORCID 0000-0001-7471-4717

Aprovação da versão final do manuscrito; concepção e planejamento do estudo; elaboração e redação do manuscrito; participação intelectual em conduta propedêutica e/ou terapêutica de casos estudados; revisão crítica da literatura; revisão crítica do manuscrito.