



Surgical & Cosmetic Dermatology

APOIO CIENTÍFICO:


www.surgicalcosmetic.org.br/

Escrotodinia tratada com toxina botulínica: relato de sucesso terapêutico

Scrotodynia successfully treated with botulinum toxin

DOI: <http://www.dx.doi.org/10.5935/scd1984-8773.2025170376>

RESUMO

A escrotodinia ou disestesia genital é caracterizada por dor escrotal crônica (superior a 3 meses de duração) sem etiologia definida mesmo após investigação criteriosa. Embora seja considerada uma condição relativamente comum, a ausência de opções terapêuticas eficazes compromete significativamente a qualidade de vida dos pacientes acometidos. Relatamos um caso de sucesso terapêutico e resposta sustentada com uso de toxina botulínica no tratamento da escrotodinia em um paciente de 69 anos, refratária ao uso de medicações orais em doses adequadas para dor crônica.

Palavras-chave: Genitália Masculina; Escroto; Toxinas Botulínicas Tipo A.

ABSTRACT

Scrotodynia, or genital dysesthesia, is characterized by chronic scrotal pain lasting at least 3 months, with no identifiable etiology despite thorough investigation. Although it is considered a relatively common condition, the lack of effective therapeutic options significantly impacts the quality of life of affected patients. We report a successful and sustained treatment for scrotodynia with botulinum toxin in a 69-year-old patient who had not responded to appropriately dosed oral medications for chronic pain.

Keywords: Male Urogenital Diseases; Botulinum Toxins; Pain, Intractable.

Relato de caso

Autores:

Taciana Dal'Forno
Martina Souilljee Birck¹

¹ Prática clínica, Dermatologia, Porto Alegre (RS), Brasil

Correspondência:

Taciana Dal'Forno
E-mail: tacianad@terra.com.br

Fonte de financiamento: Nenhuma.
Conflitos de interesse: Nenhum.

Data de submissão: 16/04/2024

Decisão final: 01/08/2024

Como citar este artigo:

Dal'Forno, Birck MS. Escrotodinia tratada com toxina botulínica: relato de sucesso terapêutico. *Surg Cosmet Dermatol.* 2025;17:e20250376.



INTRODUÇÃO

A dor escrotal crônica, denominada escrotodinia ou disestesia genital quando não há etiologia definida após investigação criteriosa, é uma condição relativamente comum. Embora ainda pouco compreendida, tem impacto significativo na qualidade vida dos pacientes e gera frustração diante das limitações das opções terapêuticas atualmente disponíveis. Essa condição caracteriza-se por dor ou desconforto escrotal, uni ou bilateral, constante ou intermitente, com duração superior a 3 meses.¹ O presente relato tem como objetivo descrever o sucesso terapêutico no manejo da escrotodinia em um paciente de 69 anos, utilizando toxina botulínica injetável.

RELATO DE CASO

Paciente do sexo masculino, 69 anos, apresenta quadro de desconforto, ardência e prurido superficial na bolsa escrotal e região inguinal direita, com evolução há aproximadamente 6 anos. Negava história de herpes genital ou outras afecções na região. Após investigação extensiva conduzida por médico urologista, não foi identificada etiologia específica. O paciente não apresentou melhora com o uso de medicações orais para dor crônica, incluindo anticonvulsivantes, prescritas por médico clínico. Ao exame físico, não foram observadas lesões cutâneas na região acometida, tampouco outras alterações, exceto pela presença de dois acrocórdons. Diante da refratariedade ao medicamento medicamentoso convencional, optou-se pela realização de tratamento com toxina botulínica (Dysport®), na dose total de 90 unidades (U). A aplicação foi realizada por via intradérmica, na proporção de 2 U por ponto, distribuídas em 45 pontos, com espaçamento de 0,5 cm entre eles, cobrindo toda a área sintomática, previamente demarcada com o auxílio do paciente, que indicou as regiões de maior desconforto, abrangendo a bolsa escrotal e a parte da região inguinal direita (Figura 1). Duas semanas após o procedimento, paciente relatou melhora significativa dos sintomas e expressou satisfação com a abordagem terapêutica, passando a não necessitar mais do uso de medicações orais para o alívio da dor. Além disso, não foram observados efeitos adversos relacionados à aplicação da toxina. O paciente manteve controle satisfatório dos sintomas por um período de 10 meses, utilizando exclusivamente essa intervenção, sem necessidade de terapias complementares durante o seguimento.

DISCUSSÃO

O manejo da escrotodinia representa um desafio clínico, uma vez que, além da necessidade de excluir causas agudas e crônicas associadas à síndrome de dor escrotal, não há, até o momento, consenso quanto à abordagem terapêutica mais eficaz.² A literatura disponível aborda, principalmente, o uso de medicamentos empregados no controle da dor neuropática, mecanismo fisiopatológico potencialmente envolvido na disestesia genital, incluindo antibióticos, antidepressivos tricíclicos e anticonvulsivantes.³



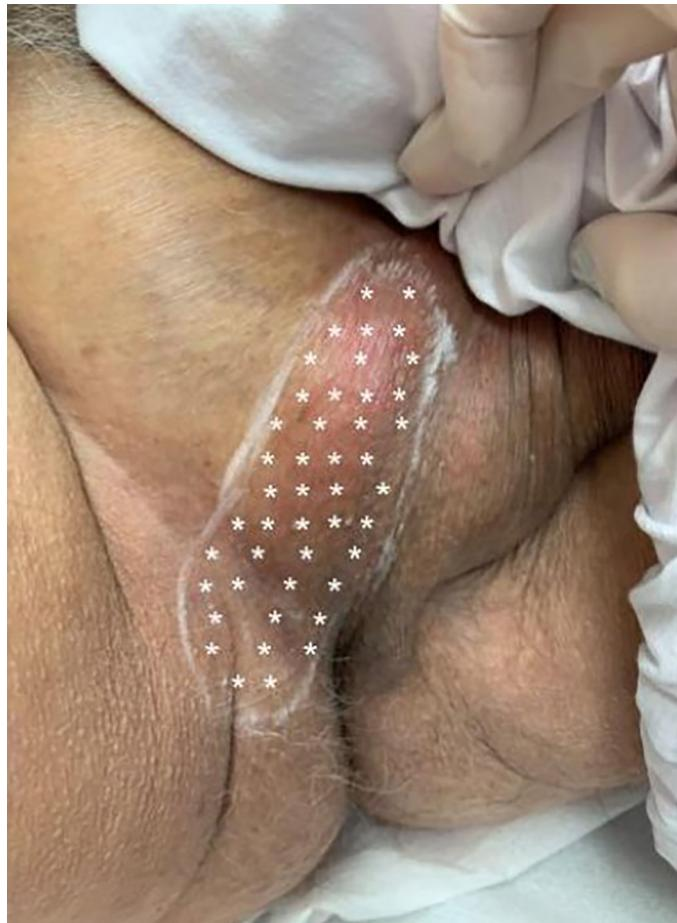

FIGURA 1: Demarcação da área tratada

Como opções de segunda linha, procedimentos cirúrgicos, tais como epididimectomia, vasovasostomia, vasectomia, orquiectomia e denervação testicular, têm sido descritos, embora estejam associados a riscos significativos, como infertilidade, e a resultados muitas vezes imprevisíveis.² Diante dessas limitações, medidas minimamente invasivas e com melhor perfil de segurança a longo prazo têm sido progressivamente exploradas. Há relatos, ainda que baseados em pequenas séries de casos, sobre a utilização da ablação do cordão espermático por radiofrequência, com alívio sintomático por períodos que variam entre 6 e 9 meses.¹

Por outro lado, a toxina botulínica tem se consolidado como uma ferramenta terapêutica no manejo de diversas síndromes dolorosas de origem neuropática, incluindo dores localizadas na região genital, como fissuras anais, vulvodínia e vaginismo. Nessas condições, observa-se melhora clínica significativa poucos dias após a aplicação, com resposta sustentada por períodos que variam entre 12 e 24 semanas.³ Na literatura, também há descrição do uso de toxina botulínica na dose de 100 U para o manejo de disestesia genital.⁴

Dante desse contexto, optou-se, no presente caso, pela aplicação de 90 U de toxina botulínica, distribuídas na área delimitada de disestesia, conforme indicado pelo paciente. Observou-se melhora clínica expressiva já nas 2 semanas subsequentes ao procedimento, com manutenção da resposta até o momento da elaboração deste relato. A ausência de efeitos adversos, associada à possibilidade de suspensão das medicações orais anteriormente utilizadas, reforça o potencial benéfico dessa intervenção no manejo da escrotodinia.

CONCLUSÃO

O presente relato demonstra que a aplicação injetável de toxina botulínica pode representar uma opção terapêutica eficaz e segura no manejo de escrotodinia, especialmente em casos refratários às terapias medicamentosas convencionais. A participação ativa do paciente na delimitação da área acometida, bem como a definição adequada da dose, parecem ser fatores determinantes para o sucesso do tratamento. Apesar, dos resultados favoráveis observados, são necessários estudos com maior número de pacientes e seguimento prolongado para validar a eficácia, a segurança e a durabilidade da toxina botulínica no tratamento da escrotodinia. ●

REFERÊNCIAS:

1. Wu C, Jarvi K. Chronic scrotal pain. *Curr Urol Rep.* 2018;19(8):59.
2. Gordhan CG, Sadeghi-Nejad H. Scrotal pain: evaluation and management. *Korean J Urol.* 2015;56(1):3-11.
3. Raef HS, Elmariah SB. Treatment of male genital dyesthesia with botulinum toxin. *JAAD Case Rep.* 2021;10:60-2.
4. Khambati A, Lau S, Gordon A, Jarvi KA. Onabotulinum toxin A (Botox) nerve blocks provide durable pain relief for men with chronic scrotal pain: a pilot open-label trial. *J Sex Med.* 2014;11(12):3072-7.

CONTRIBUIÇÃO DOS AUTORES:

Taciana Dal'Forno   ORCID 0000-0003-0848-9042

Análise estatística, Aprovação da versão final do manuscrito, Concepção e planejamento do estudo, Elaboração e redação do manuscrito, Obtenção, análise e interpretação dos dados, Participação efetiva na orientação da pesquisa, Participação intelectual em conduta propedêutica e/ou terapêutica de casos estudados, Revisão crítica da literatura, Revisão crítica do manuscrito.

Martina Souilljee Birck   ORCID 0000-0001-9281-7744

Concepção e planejamento do estudo, Elaboração e redação do manuscrito, Obtenção, análise e interpretação dos dados, Participação intelectual em conduta propedêutica e/ou terapêutica de casos estudados, Revisão crítica da literatura.

**Disponível em:**

<https://www.redalyc.org/articulo.oa?id=265581959018>

Como citar este artigo

Número completo

Mais informações do artigo

Site da revista em redalyc.org

Sistema de Informação Científica Redalyc
Rede de Revistas Científicas da América Latina e do Caribe,
Espanha e Portugal
Sem fins lucrativos academia projeto, desenvolvido no
âmbito da iniciativa acesso aberto

Taciana Dal'Forno, Martina Souilljee Birck

Escrotodinia tratada com toxina botulínica: relato de

sucesso terapêutico

Scrotodynia successfully treated with botulinum toxin

Surgical & Cosmetic Dermatology

vol. 17, e20250376, 2025

Sociedade Brasileira de Dermatologia,

ISSN: 1984-5510

ISSN-E: 1984-8773

DOI: <https://doi.org/10.5935/scd1984-8773.2025170376>