



Revista Colombiana de Gastroenterología
ISSN: 0120-9957
Asociación Colombiana de Gastroenterología

Sempértegui-Cárdenas, Pablo Xavier; Cadena-León, José Francisco;
Ignorosa-Arellano, Karen Rubí; Toro-Monjaraz, Erick Manuel; Zárate-
Mondragón, Flora Elva; Cervantes-Bustamante, Roberto; Ramírez-Mayans,
Jaime Alfonso; Corcuera-Delgado, Celso Tomás; Becerril-Cholula, Laura

Validez del hallazgo de nódulos en la colonoscopia para
el diagnóstico de hiperplasia nodular linfoide en niños

Revista Colombiana de Gastroenterología, vol. 36, núm. 1, 2021, pp. 24-29
Asociación Colombiana de Gastroenterología

DOI: <https://doi.org/10.22516/25007440.564>

Disponible en: <https://www.redalyc.org/articulo.oa?id=337766864005>

- Cómo citar el artículo
- Número completo
- Más información del artículo
- Página de la revista en [redalyc.org](https://www.redalyc.org)



Sistema de Información Científica Redalyc
Red de Revistas Científicas de América Latina y el Caribe, España y Portugal
Proyecto académico sin fines de lucro, desarrollado bajo la iniciativa de acceso
abierto

Validez del hallazgo de nódulos en la colonoscopia para el diagnóstico de hiperplasia nodular linfoide en niños

Validity of nodules detected at colonoscopy for the diagnosis of nodular lymphoid hyperplasia in children

Pablo Xavier Sempértegui-Cárdenas,^{1*} José Francisco Cadena-León,² Karen Rubí Ignorosa-Arellano,² Erick Manuel Toro-Monjaraz,² Flora Elva Zárate-Mondragón,³ Roberto Cervantes-Bustamante,² Jaime Alfonso Ramírez-Mayans,² Celso Tomás Corcuera-Delgado,⁴ Laura Becerril-Cholula.⁴

ACCESO ABIERTO

Citación:

Sempértegui-Cárdenas PX, Cadena-León JF, Ignorosa-Arellano KR, Toro-Monjaraz EM, Zárate-Mondragón FE, Cervantes-Bustamante R, Ramírez-Mayans JA, Corcuera-Delgado CT, Becerril-Cholula L. Validez del hallazgo de nódulos en la colonoscopia para el diagnóstico de hiperplasia nodular linfoide en niños. Rev Colomb Gastroenterol. 2021;36(1):24-29. <https://doi.org/10.22516/25007440.564>

¹ Mg. Médico Pediatra, especialista en Gastroenterología y Nutrición Pediátrica. Departamento de Gastroenterología y Nutrición, Instituto Nacional de Pediatría, Ciudad de México, México.

² Médico Pediatra, especialista en Gastroenterología y Nutrición Pediátrica. Departamento de Gastroenterología y Nutrición, Instituto Nacional de Pediatría, Ciudad de México, México.

³ PhD. Médico Pediatra, especialista en Gastroenterología y Nutrición Pediátrica. Departamento de Gastroenterología y Nutrición, Instituto Nacional de Pediatría, Ciudad de México, México.

⁴ Médico especialista en anatomía patológica. Servicio de Anatomía Patológica, Instituto Nacional de Pediatría, Ciudad de México, México.

El presente trabajo fue presentado únicamente como cartel en la Semana Nacional de Gastroenterología de México. Cancún, 16-20 de noviembre de 2019.

*Correspondencia:

Pablo Xavier Sempértegui-Cárdenas.
troverospa@gmail.com

Fecha recibido: 11/05/20
Fecha aceptado: 21/07/20



Resumen

Introducción: la hiperplasia nodular linfoide del colon se define como > 10 nódulos linfoides visibles en colonoscopia. No existen estudios de su validez al compararlo con la histopatología. **Objetivos:** determinar la validez del hallazgo de nódulos en colonoscopia para el diagnóstico de hiperplasia nodular linfoide. **Material y métodos:** estudio prospectivo de prueba diagnóstica. Se incluyeron colonoscopias realizadas consecutivamente de 2014 al 2018 con equipos Olympus PCFQ150AI y GIFXP150N con obtención de biopsias. El criterio endoscópico fue la presencia de > 10 nódulos de 2 a 10 mm y el criterio histológico fue hiperplasia de folículos linfoides y mantos de linfocitos en lámina propia o submucosa. Los datos se analizaron en Epidat3.1. Se obtuvo la sensibilidad (S), especificidad (E), valor predictivo positivo (VPP) y negativo (VPN), y coeficientes de probabilidad positivo (LR+) y negativo (LR-) con sus intervalos de confianza. **Resultados:** se incluyeron 327 colonoscopias, la mediana de edad fue de 84 meses. La principal indicación para la colonoscopia fue sangrado digestivo bajo (38,8 %). El hallazgo de nódulos se encontró en el 21 % y el sitio de mayor frecuencia fue el colon total (46 %), mientras que por histopatología se encontró hiperplasia nodular linfoide en el 38 %. El hallazgo de nódulos obtuvo una S de 32 % (intervalo de confianza [IC] del 95 %: 24-140), E de 84 % (IC 95 %: 79-89), VPP de 56 % (IC 95 %: 44-68), VPN de 67 % (IC 95 %: 61-72), LR+ de 2,04 (IC 95 %: 1,4-3) y LR- de 0,8 (IC 95 %: 0,8-0,9). **Conclusiones:** la validez diagnóstica del hallazgo de nódulos en colonoscopia para hiperplasia nodular linfoide es pobre, por lo que la toma de biopsia debe recomendarse siempre.

Palabras clave

Niños, colonoscopia, hiperplasia nodular linfoide, sensibilidad, especificidad.

Abstract

Introduction: Nodular lymphoid hyperplasia of the colon is characterized by the presence of >10 lymphoid nodules visible in colonoscopy. There are no studies that confirm their validity when compared with histopathology. **Objective:** To determine the validity of nodules detected at colonoscopy for the diagnosis of nodular lymphoid hyperplasia in children. **Materials and methods:** Prospective study of diagnostic test accuracy. Colonoscopies performed consecutively from 2014 to 2018 using Olympus PCFQ150AI and GIFXP150N biopsy machines were included. The endoscopic criterion was the presence of >10 nodules from 2 to 10mm of diameter, while the histological criterion was presence of follicular lymphoid hyperplasia and lymphocyte mantles in lamina propria or submucosa. Data were analyzed in Epidat3.1. Sensitivity (SE), specificity (SP), positive predictive value (PPV), negative predictive value (NPV), positive likelihood ratio (LR+) and negative likelihood ratio (LR-) were obtained with their corresponding confidence intervals. **Results:** 327 colonoscopies were included; the median age was 84 months. The main indication for colonoscopy was lower gastrointestinal bleeding (38.8 %). Nodules were found in 21 % of the patients, predominantly throughout the whole colon (46 %), whereas histopathology found nodular lymphoid hyperplasia in 38 %. SE for the finding of nodules was 32 % (95 % confidence interval [CI]: 24-140), SP was 84 % (95 % CI: 79-89), PPV was 56% (95 % CI: 44-68), NPV was 67 % (95 % CI: 61-72), LR+ was 2.04 (95 % CI: 1.4-3) and LR- was 0.8 (95 % CI: 0.8-0.9). **Conclusions:** The validity of the presence of nodules on colonoscopy for the diagnosis of nodular lymphoid hyperplasia is poor, so biopsy should always be performed.

Keywords

Children, Colonoscopy, Nodular lymphoid hyperplasia, Sensitivity, Specificity.

INTRODUCCIÓN

La hiperplasia nodular linfoide del colon se define como un grupo de > 10 nódulos linfoides observados durante la colonoscopia (1), estos se han reportado con mayor frecuencia en niños pequeños no asociados con síntomas clínicos, en los cuales la hiperplasia nodular linfoide se considera fisiológica (1-3); sin embargo, se ha reportado en pacientes sometidos a colonoscopia por sangrado digestivo, dolor abdominal crónico (4), constipación refractaria, retardo del crecimiento o anemia, en frecuencias que varían de 12,8 % (5) hasta el 49 % (1). En un estudio cubano se encontró que el 63 % se presentó en menores de 6 años; 33 %, entre 6 y 10 años; y 4 %, en mayores de 10 años (6).

La importancia clínica y la etiología de la hiperplasia nodular linfoide no está clara. Durante muchos años se pensó que era un hallazgo casual en la colonoscopia; sin embargo, se ha asociado con patologías infecciosas como *Helicobacter pylori* (7), oxiuros, ameba, *Escherichia coli* y *Giardia lamblia* (8-11); fiebre familiar del mediterráneo; inmunodeficiencias como la inmunodeficiencia común variable (12-14), deficiencia de IgA (14, 15), hipogammaglobulinemia (12, 13, 16) y virus de la inmunodeficiencia humana (VIH) (17); alergia alimentaria; enfermedad inflamatoria intestinal (1, 4, 5, 18); síndrome de intestino irritable; enfermedad celíaca; enfermedad de Behçet; entre otras (5).

El diagnóstico se establece mediante endoscopia y se confirma histológicamente (19). Las características endoscópicas incluyen nódulos que varían entre 2 a 10 mm y pueden presentarse en el estómago, el intestino delgado (más comúnmente en el íleon terminal) y el colon/recto (20). En el colon pueden aparecer como máculas rojas, lesiones diana circunferenciales o pápulas elevadas (21, 22). Cuando el intestino grueso está afectado, el recto está implicado con mayor frecuencia (23, 24). El aspecto endoscópico puede ser sorprendentemente similar a los síndromes de poliposis (23), pero los hallazgos histológicos pueden ayudar al diagnóstico diferencial. Histológicamente, se define por la presencia de hiperplasia de folículos linfoides, centros germinales con actividad mitótica y mantos de linfocitos bien definidos localizados en lámina propia o submucosa superficial (25); puede parecerse a un linfoma clínico e histológicamente maligno (26), pero se distingue por su naturaleza polimórfica del infiltrado, la ausencia de atipia citológica significativa y la presencia de folículos reactivos dentro de la lesión (27).

La hiperplasia nodular linfoide se considera un factor de riesgo para el desarrollo de linfoma intestinal (28, 29) y extraintestinal (30, 31), adenomas y carcinomas (32), por lo que algunos autores recomiendan series baritadas y cápsulas endoscópicas seriadas (24), aunque la duración y los intervalos de dicha vigilancia no están definidos (15). No

existen estudios previos que evalúen la validez diagnóstica del hallazgo de nódulos durante la colonoscopia al compararlo con la histología en el diagnóstico de hiperplasia nodular linfoide.

OBJETIVO

Determinar la validez del hallazgo de nódulos durante la colonoscopia para el diagnóstico de hiperplasia nodular linfoide en niños.

MATERIAL Y MÉTODOS

Se realizó un estudio de prueba diagnóstica de tipo prospectivo en un hospital pediátrico de referencia. Se incluyeron 327 colonoscopias realizadas de forma consecutiva durante el período del 1 de enero de 2014 al 31 de diciembre de 2018. La muestra fue calculada en Epidat 3.2 con base en la sensibilidad esperada de 40 %-60 %, especificidad esperada de 70 %-90 %, prevalencia de enfermedad de 30,9 % (promedio de prevalencias reportadas en la literatura) (1, 5), intervalo de confianza (IC) de 95 % y potencia de 80 %. Todas las colonoscopias fueron realizadas por un gastroenterólogo pediátrico entrenado en colonoscopia; en niños de más de 10 kg se utilizó un colonoscopio Olympus PCF-Q150AL, mientras que para niños de menor peso se utilizó un endoscopio neonatal Olympus GIF-XP150N; en todos los casos se tomaron biopsias durante la colonoscopia mediante pinza de biopsia fría con al menos 2 muestras de ciego, 2 de colon ascendente, 2 de colon transverso, 2 de descendente y 2 de rectosigmoides, las cuales se analizaron de forma ciega por 2 patólogos del departamento de histopatología del instituto en un plazo máximo de 1 semana. Los patólogos fueron validados previamente mediante concordancia interobservador con un coeficiente de Kappa de Cohen de 1,0 ($p = 0,000$). No se presentó ningún evento adverso durante la colonoscopia ni durante la toma de biopsia.

El criterio colonoscópico se definió conforme a lo publicado en la literatura con base en el hallazgo de un grupo de > 10 nódulos de 2 a 10 mm visibles en cualquier sitio del intestino grueso (20). La histología se analizó mediante tinciones de hematoxilina-eosina con un microscopio óptico a 5X, 10X y 40X; el criterio histológico se definió por lo citado en la literatura con base en la presencia de hiperplasia de folículos linfoides y mantos de linfocitos bien definidos localizados en lámina propia o submucosa superficial (25).

Los datos se registraron en una base en el programa SPSS versión 22, en el que se codificaron para su tabulación. De la variable edad se realizó una prueba de normalidad con el estadístico de Kolmogorov-Smirnov y, debido a que presentó una distribución anormal, se resumió mediante

la mediana y los rangos intercuartílicos. De las variables cualitativas tales como intervalo de edad, sexo, indicación para la colonoscopia, hallazgos colonoscópicos, sitio de hallazgo colonoscópico y hallazgos histológicos se obtuvieron frecuencias y porcentajes. Los hallazgos colonoscópicos se dicotomizaron con base en la presencia o ausencia de nódulos visibles y los hallazgos histológicos, con base en la presencia o ausencia de hiperplasia nodular linfóide y se cruzaron en tablas de 2 x 2. Se comparó la proporción de hiperplasia nodular de acuerdo con la edad y la indicación para la colonoscopia mediante chi cuadrado (χ^2). Se utilizó el programa Epidat 3.1 para obtener sensibilidad, especificidad, valor predictivo positivo (VPP) y negativo (VPN), y coeficientes de probabilidad positivo y negativo con sus respectivos intervalos de confianza, así como el valor global de la prueba diagnóstica.

RESULTADOS

De las 327 colonoscopias realizadas, 188 fueron en hombres (57,5 %) y el resto en mujeres. La mediana de edad en el grupo fue de 84 meses (7 años) con un rango intercuartílico de 111 meses, un valor mínimo de 1 mes y un máximo de 216 meses.

La principal indicación para la realización de la colonoscopia fue el sangrado de tubo digestivo bajo (anemizante o no) con 127 casos (38,8 %), seguido en frecuencia por sospecha o vigilancia de enfermedad inflamatoria intestinal (17 %), sospecha o seguimiento de alergia alimentaria (14,4 %), diarrea crónica (11,3 %), vigilancia de síndrome de poliposis (6,1 %) y sospecha de pólipo rectal (3,7 %); el porcentaje restante se distribuyó en causas diversas tales como sospecha de enfermedad de injerto contra huésped, dolor abdominal crónico, enteropatía perdedora de proteínas, malformación vascular, cuerpos extraños, sospecha de cáncer de colon, entre otras.

La prevalencia del hallazgo colonoscópico de nódulos fue del 21,7 % ($n = 71$). La ubicación donde se reportaron nódulos con mayor frecuencia fue el colon total con 33 casos (46 %), seguida por afección limitada al recto (17 %), limitada al colon izquierdo (14 %) y limitada al rectosigmoides (13 %). La proporción de nódulos encontrada en hombres fue similar al de mujeres (21,3 % frente a 22,3 %). Los nódulos se presentaron con mayor frecuencia a menor edad ($p = 0,016$) (**Tabla 1** y **Figura 1**).

La prevalencia de hiperplasia nodular linfóide en el reporte histopatológico fue de 38 % ($n = 124$). Los porcentajes más bajos de hiperplasia nodular linfóide se registraron en pacientes sometidos a colonoscopia por invaginación intestinal recurrente, pérdida de peso inexplicable y sospecha de pseudoobstrucción (0 %), seguido en orden ascendente por vigilancia de síndromes de poliposis (5 %) y

sospecha de enfermedad de injerto contra huésped (11 %). Las indicaciones por las que se encontró hiperplasia nodular linfóide con mayor frecuencia fueron sospecha de cáncer de colon, sospecha de tuberculosis intestinal y constipación refractaria (100 %), seguidas en orden descendente por sospecha de fistula rectal y sospecha de enteropatía (50 %), sospecha o vigilancia de enfermedad inflamatoria intestinal (49 %), sospecha de pólipo rectal (42 %) y sospecha o seguimiento de alergia alimentaria (40 %).

Tabla 1. Distribución de pacientes sometidos a colonoscopia de acuerdo con el hallazgo de nódulos, sexo y edad (2014-2018)

Variable	Nódulos				Total	χ^2 Pearson	Valor de p
	Sí		No				
	n	%	n	%			
Sexo							
Hombre	40	21,3	148	78,7	188	0,049	0,892
Mujer	31	22,3	108	77,7	139		
Edad (años)							
< 2	16	32,0	34	68,0	50	8,295	0,016*
2-10	40	24,2	125	75,8	165		
> 10	15	13,4	97	86,6	112		
Total	71	21,7	256	78,3	327		

*Existe diferencia estadísticamente significativa. Fuente: formularios de recolección. Elaboración de los autores.

De acuerdo con la indicación para la realización de colonoscopia, la frecuencia de hiperplasia nodular linfóide mostró diferencias estadísticamente significativas ($p = 0,038$). En cuanto al diagnóstico definitivo, la patología en la que se documentó con más frecuencia la hiperplasia nodular linfóide fue la alergia alimentaria (47 %, $n = 81$), seguida en frecuencia por colitis crónica inespecífica (52 %, $n = 105$), enfermedad inflamatoria intestinal (22 %, $n = 27$) y poliposis (22 %, $n = 59$); los casos de sospecha de cáncer de colon y tuberculosis intestinal fueron descartados.

Solo el 32 % de los pacientes con hiperplasia nodular linfóide presentó un patrón nodular en la colonoscopia, mientras que el 84 % de pacientes sin hiperplasia nodular linfóide no mostró un patrón nodular; el 56 % de pacientes con un patrón nodular tuvo hiperplasia nodular linfóide y el 67 % de pacientes sin patrón nodular no tuvo hiperplasia nodular linfóide; los pacientes con hiperplasia nodular tienen 2 veces más probabilidades de tener un patrón nodular en la colonoscopia, mientras que en los pacientes sin hiperplasia nodular existen 1,25 veces más probabilidades de no tener un patrón nodular (**Tabla 2**). La validez global del patrón nodular fue del 64 %.

Tabla 2. Distribución de pacientes sometidos a colonoscopia de acuerdo con el hallazgo de nodularidad y hallazgo histopatológico de hiperplasia nodular linfoide (2014-2018)

Patrón nodular por colonoscopia	Hiperplasia nodular linfoide por histología			S (IC 95 %)	E (IC 95 %)	VPP (IC 95 %)	VPN (IC 95 %)	LR+ (IC 95 %)	LR- (IC 95 %)
	Sí	No	Total						
Sí	39	32	71	32,31 (23,8-40,7)	84,13 (78,9-89,3)	56 (44,1-67,9)	66,5 (60,5-72,4)	2,04 (1,37-3,04)	0,8 (0,7-0,92)
No	85	171	256						
Total	124	203	327						

E: especificidad; IC: intervalos de confianza; LR: razón de verosimilitud; S: sensibilidad; VPN: valor predictivo negativo; VPP: valor predictivo positivo. Fuente: formularios de recolección. Elaboración de los autores.

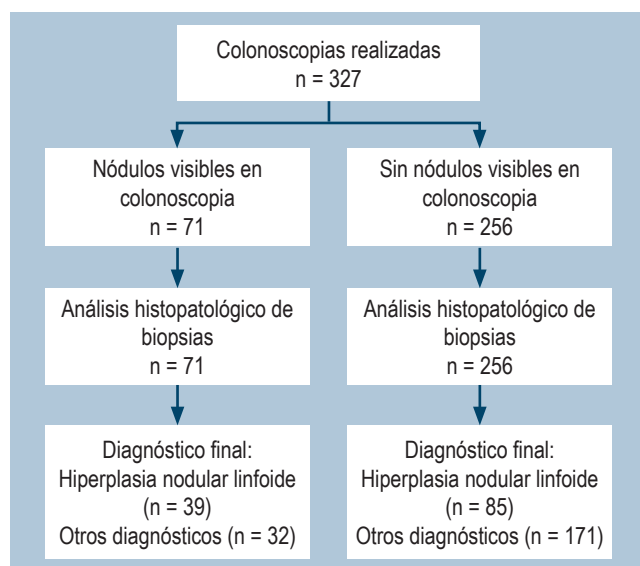

Figura 1. Flujo de participantes sometidos a colonoscopia y toma de biopsias.

DISCUSIÓN

En nuestro estudio, la principal indicación para la colonoscopia fue el sangrado de tubo digestivo bajo con un 38,8 %, porcentaje similar al 32 % de sangrado publicado por Colon y colaboradores (4).

La prevalencia del hallazgo colonoscópico de nódulos en nuestro estudio fue similar a lo publicado por Zahmatkeshan y colaboradores (33); sin embargo, la prevalencia confirmada por histopatología en nuestro estudio fue casi del doble que el encontrado en la endoscopia, por lo que probablemente haya estado subdiagnosticada.

En la mayoría de pacientes con hallazgo de nódulos se encuentra que la afección colónica fue total, lo que no concuerda con la literatura publicada, en la que se señala que

el número de nódulos en el colon es mayor en la región anorrectal (20, 23, 24).

En cuanto a la edad, se determinó que la presencia de nódulos fue mayor a menor edad del paciente, similar a lo encontrado en el estudio cubano (6). Existen diferencias significativas respecto a la presencia de hiperplasia nodular de acuerdo con la indicación para la realización de la colonoscopia, lo que podría estar en relación con una mayor frecuencia de hiperplasia nodular en ciertas patologías específicas, incluida la alergia alimentaria; sin embargo, la asociación entre hiperplasia nodular y las causas específicas de la misma sobrepasa los objetivos de la presente investigación y debe investigarse a futuro.

La mayoría de pacientes con hiperplasia nodular linfoide en histología no presentó un patrón nodular durante la colonoscopia, lo que señala los diferentes patrones endoscópicos de lesión mucosa de la hiperplasia nodular linfoide (21-23), los cuales deben investigarse en futuros estudios. El VPP del hallazgo de nódulos fue bajo; al analizar el coeficiente de probabilidad positivo se observó que en pacientes con hiperplasia nodular existe solamente 2 veces más probabilidad de tener nódulos visibles durante la colonoscopia, por lo que el hallazgo nodular tiene pobre valor diagnóstico.

La especificidad alcanzada de la ausencia de nódulos en la colonoscopia fue alta, lo que se traduce en que la mayoría de pacientes sin hiperplasia nodular no presenta un patrón nodular, pero el VPN y el coeficiente de probabilidad negativo fueron bajos.

No se evaluó la utilidad de los hallazgos endoscópicos encontrados mediante nuevas técnicas endoscópicas tales como Narrow Band Imaging (NBI® de Olympus Medical Systems Corporation), Fuji Intelligent Color Enhancement (FICE® de Fujinon Corporation) o iSCAN (iSCAN® de Pentax) para el diagnóstico de hiperplasia nodular linfoide, por lo que hacen falta estudios para determinar su validez diagnóstica.

En cuando a la pobre validez global del hallazgo de nódulos durante la colonoscopia para el diagnóstico de hiperpla-

sia nodular linfoide, consideramos oportuno abandonar la definición actual de hiperplasia nodular linfoide como un hallazgo de > 10 nódulos visibles en endoscopia (1) por una definición histopatológica solamente, siendo la toma de biopsias indispensable durante la colonoscopia.

Aspectos éticos

El presente trabajo cumplió la normativa ética vigente tanto de nuestra institución como la internacional; no se realizó experimentación humana ni animal. Dado que se trata de un estudio descriptivo, no fue necesaria la obtención de consentimiento informado. Se ha mantenido estricta confidencialidad sobre la identidad de los participantes.

Autoría

Pablo Xavier Sempértegui-Cárdenas y José Francisco Cadena-León declaran autoría en el diseño y concepto del

estudio, registro de datos, análisis estadístico, interpretación de datos y redacción del manuscrito.

Los coautores Karen Rubí Ignorosa-Arellano, Flora Elva Zárate-Mondragón, Roberto Cervantes-Bustamante, Jaime Alfonso Ramírez-Mayans, Celso Tomás Corcuera-Delgado y Laura Becerril-Cholula declaran autoría en la revisión crítica del manuscrito por contenido intelectual importante.

Fuentes de financiación

No se recibió patrocinio de ningún tipo para llevar a cabo este artículo.

Conflicto de intereses

Los autores declaran no tener ningún conflicto de intereses.

REFERENCIAS

1. Mansueto P, Iacono G, Seidita A, D'Alcamo A, Sprini D, Carroccio A. Review article: intestinal lymphoid nodular hyperplasia in children--the relationship to food hypersensitivity. *Aliment Pharmacol Ther.* 2012;35(9):1000-9. <https://doi.org/10.1111/j.1365-2036.2012.05062.x>
2. Colarian J, Calzada R, Jaszewski R. Nodular lymphoid hyperplasia of the colon in adults: is it common? *Gastrointest Endosc.* 1990;36(4):421-2. [https://doi.org/10.1016/s0016-5107\(90\)71092-9](https://doi.org/10.1016/s0016-5107(90)71092-9)
3. Bharadhwaj G, Triadafilopoulos G. Endoscopic appearances of colonic lymphoid nodules: new faces of an old histopathological entity. *Am J Gastroenterol.* 1995;90(6):946-50.
4. Colón AR, DiPalma JS, Leftridge CA. Intestinal lymphonodular hyperplasia of childhood: patterns of presentation. *J Clin Gastroenterol.* 1991;13(2):163-6. <https://doi.org/10.1097/00004836-199104000-00009>
5. Gurkan OE, Yilmaz G, Aksu AU, Demirtas Z, Akyol G, Dalgic B. Colonic lymphoid nodular hyperplasia in childhood: causes of familial Mediterranean fever need extra attention. *J Pediatr Gastroenterol Nutr.* 2013;57(6):817-21. <https://doi.org/10.1097/MPG.0b013e3182a9083b>
6. Silverio C, García W, Andrade M. Diagnósticos colonoscópicos más frecuentes en pediatría. *Rev Cubana Pediatr.* 2001;73(1):28-33.
7. Khuroo MS, Khuroo NS, Khuroo MS. Diffuse duodenal nodular lymphoid hyperplasia: a large cohort of patients etiologically related to *Helicobacter pylori* infection. *BMC Gastroenterol.* 2011;11:36. <https://doi.org/10.1186/1471-230X-11-36>
8. Rubio-Tapia A, Hernández-Calleros J, Trinidad-Hernández S, Uscanga L. Clinical characteristics of a group of adults with nodular lymphoid hyperplasia: a single center experience. *World J Gastroenterol.* 2006;12(12):1945-8. <https://doi.org/10.3748/wjg.v12.i12.1945>
9. Canto J, Arista J, Hernández J. Hiperplasia linfoide nodular intestinal. Características clínico-patológicas en 11 casos [Nodular lymphoid hyperplasia of the intestine. Clinico-pathologic characteristics in 11 cases]. *Rev Invest Clin.* 1990;42(3):198-203.
10. Olmez S, Aslan M, Yavuz A, Bulut G, Dulger AC. Diffuse nodular lymphoid hyperplasia of the small bowel associated with common variable immunodeficiency and giardiasis: a rare case report. *Wien Klin Wochenschr.* 2014 May;126(9-10):294-7. <https://doi.org/10.1007/s00508-014-0525-5>
11. Onbaşı K, Günşar F, Sin AZ, Ardeniz O, Kokuludağ A, Sebik F. Common variable immunodeficiency (CVID) presenting with malabsorption due to giardiasis. *Turk J Gastroenterol.* 2005;16(2):111-3.
12. Ajdukiewicz AB, Youngs GR, Bouchier IA. Nodular lymphoid hyperplasia with hypogammaglobulinaemia. *Gut.* 1972;13(8):589-95. <https://doi.org/10.1136/gut.13.8.589>
13. Hermans P, Huizenga K, Hoffman H, Brown A, Markowitz H. Dysgammaglobulinemia associated with nodular lymphoid hyperplasia of the small intestine. *Am J Med.* 1966;40(1):78-89. [https://doi.org/10.1016/0002-9343\(66\)90189-6](https://doi.org/10.1016/0002-9343(66)90189-6)
14. Nazi N, Ladomenou F. Gastrointestinal manifestations of primary immune deficiencies in children. *Int Rev Immunol.*

- 2018;37(2):111-118. <https://doi.org/10.1080/08830185.2017.1365147>
15. Postgate A, Despott E, Talbot I, Phillips R, Aylwin A, Fraser C. An unusual cause of diarrhea: diffuse intestinal nodular lymphoid hyperplasia in association with selective immunoglobulin A deficiency (with video). *Gastrointest Endosc.* 2009;70(1):168-9; discussion 169. <https://doi.org/10.1016/j.gie.2009.03.004>
16. Webster AD, Kenwright S, Ballard J, Shiner M, Slavin G, Levi AJ, Loewi G, Asherson GL. Nodular lymphoid hyperplasia of the bowel in primary hypogammaglobulinemia: study of in vivo and in vitro lymphocyte function. *Gut.* 1977;18(5):364-72. <https://doi.org/10.1136/gut.18.5.364>
17. Levendoglu H, Rosen Y. Nodular lymphoid hyperplasia of gut in HIV infection. *Am J Gastroenterol.* 1992;87(9):1200-2.
18. Iacono G, Ravelli A, Di Prima L, Scalici C, Bolognini S, Chiappa S, Pirrone G, Licastrì G, Carroccio A. Colonic lymphoid nodular hyperplasia in children: relationship to food hypersensitivity. *Clin Gastroenterol Hepatol.* 2007;5(3):361-6. <https://doi.org/10.1016/j.cgh.2006.12.010>
19. Schwartz DC, Cole CE, Sun Y, Jacoby RF. Diffuse nodular lymphoid hyperplasia of the colon: polyposis syndrome or normal variant? *Gastrointest Endosc.* 2003;58(4):630-2.
20. Kuper CF. Histopathology of mucosa-associated lymphoid tissue. *Toxicol Pathol.* 2006;34(5):609-15. <https://doi.org/10.1080/01926230600867735>
21. Smith MB, Blackstone MO. Colonic lymphoid nodules: another cause of the red ring sign. *Gastrointest Endosc.* 1991;37(2):206-8. [https://doi.org/10.1016/s0016-5107\(91\)70692-5](https://doi.org/10.1016/s0016-5107(91)70692-5)
22. Straub RF, Wilcox CM, Schwartz DA. Variable endoscopic appearance of colonic lymphoid tissue. *J Clin Gastroenterol.* 1994;19(2):158-64; discussion 164-5. <https://doi.org/10.1097/00004836-199409000-00018>
23. Molaei M, Kaboli A, Fathi AM, Mashayekhi R, Pejhan S, Zali MR. Nodular lymphoid hyperplasia in common variable immunodeficiency syndrome mimicking familial adenomatous polyposis on endoscopy. *Indian J Pathol Microbiol.* 2009;52(4):530-3. <https://doi.org/10.4103/0377-4929.56152>
24. Bayraktar Y, Ersoy O, Sokmensuer C. The findings of capsule endoscopy in patients with common variable immunodeficiency syndrome. *Hepatogastroenterology.* 2007;54(76):1034-7.
25. Rambaud JC, De Saint-Louvent P, Marti R, Galian A, Mason DY, Wassef M, Licht H, Valleur P, Bernier JJ. Diffuse follicular lymphoid hyperplasia of the small intestine without primary immunoglobulin deficiency. *Am J Med.* 1982;73(1):125-32. [https://doi.org/10.1016/0002-9343\(82\)90938-x](https://doi.org/10.1016/0002-9343(82)90938-x)
26. Tomita S, Kojima M, Imura J, Ueda Y, Koitabashi A, Suzuki Y, Nakamura Y, Mitani K, Terano A, Fujimori T. Diffuse nodular lymphoid hyperplasia of the large bowel without hypogammaglobulinemia or malabsorption syndrome: a case report and literature review. *Int J Surg Pathol.* 2002;10(4):297-302. <https://doi.org/10.1177/106689690201000411>
27. Ranchod M, Lewin KJ, Dorfman RF. Lymphoid hyperplasia of the gastrointestinal tract. A study of 26 cases and review of the literature. *Am J Surg Pathol.* 1978;2(4):383-400. <https://doi.org/10.1097/0000478-197812000-00005>
28. Chiamonte C, Glick SN. Nodular lymphoid hyperplasia of the small bowel complicated by jejunal lymphoma in a patient with common variable immune deficiency syndrome. *AJR Am J Roentgenol.* 1994;163(5):1118-9. <https://doi.org/10.2214/ajr.163.5.7976886>
29. Schaefer PS, Friedman AC. Nodular lymphoid hyperplasia of the small intestine with Burkitt's lymphoma and dysgammaglobulinemia. *Gastrointest Radiol.* 1981;6(4):325-8. <https://doi.org/10.1007/BF01890278>
30. Monsanto P, Lérias C, Almeida N, Lopes S, Cabral JE, Figueiredo P, Silva M, Julião M, Gouveia H, Sofia C. Intestinal nodular lymphoid hyperplasia and extraintestinal lymphoma--a rare association. *Acta Gastroenterol Belg.* 2012;75(2):260-2.
31. Jonsson OT, Birgisson S, Reykdal S. Resolution of nodular lymphoid hyperplasia of the gastrointestinal tract following chemotherapy for extraintestinal lymphoma. *Dig Dis Sci.* 2002;47(11):2463-5. <https://doi.org/10.1023/a:1020547723325>
32. Rubio CA. Nonprotruding colorectal neoplasms: epidemiologic viewpoint. *World J Surg.* 2000;24(9):1098-103. <https://doi.org/10.1007/s002680010147>
33. Zahmatkeshan M, Fallahzadeh E, Najib K, Geramizadeh B, Haghighat M, Imanieh MH. Etiology of lower gastrointestinal bleeding in children: a single center experience from southern Iran. *Middle East J Dig Dis.* 2012;4(4):216-23.