



Revista colombiana de Gastroenterología

ISSN: 0120-9957

ISSN: 2500-7440

Asociación Colombiana de Gastroenterología

Evers S., Gabriela; Polania-Liscano, Héctor Adolfo; Polania G., Santiago A.
Equinococosis abdominal diseminada: reporte de caso
Revista colombiana de Gastroenterología, vol. 37, núm. 1, 2022, Enero-Marzo, pp. 108-113
Asociación Colombiana de Gastroenterología

DOI: <https://doi.org/10.22516/25007440.762>

Disponible en: <https://www.redalyc.org/articulo.oa?id=337770436016>

- Cómo citar el artículo
- Número completo
- Más información del artículo
- Página de la revista en redalyc.org



Sistema de Información Científica Redalyc
Red de Revistas Científicas de América Latina y el Caribe, España y Portugal
Proyecto académico sin fines de lucro, desarrollado bajo la iniciativa de acceso
abierto

Equinocosis abdominal diseminada: reporte de caso

Disseminated Abdominal Echinococcosis: Case Report

Gabriela Evers S.¹,  Héctor Adolfo Polania-Liscano^{2*},  Santiago A. Polania G.³ 

ACCESO ABIERTO

Citación:

Evers G, Polania-Liscano HA, Polania S. Equinocosis abdominal diseminada: reporte de caso. Rev Colomb Gastroenterol. 2022;37(1):108-113. <https://doi.org/10.22516/25007440.762>

¹ Médico residente de Cirugía General, cuarto año, Universidad Surcolombiana. Neiva, Colombia.

² Médico especialista en Cirugía General, Gastroenterólogo Clínico Quirúrgico, profesor asociado, Universidad Surcolombiana. Neiva, Colombia.

³ Médico General, Universidad del Rosario. Bogotá, Colombia.

*Correspondencia:

Héctor Adolfo Polania-Liscano.
hectoradolfo.polania@yahoo.es

Fecha recibido: 23/04/2021

Fecha aceptado: 31/05/2021



Resumen

Se realiza la descripción de un caso de hidatidosis abdominal diseminada de un hombre de 21 años, quien consultó por cuadro clínico de dolor abdominal persistente después de un drenaje de absceso luego de una apendicetomía. Las imágenes mostraron múltiples lesiones quísticas en peritoneo, hígado y bazo. Por exacerbación del dolor, el paciente se lleva a laparotomía, donde se evidenciaron múltiples lesiones quísticas diseminadas en toda la cavidad abdominal, que se diagnosticaron a la histopatología como lesiones quísticas múltiples por equinocosis peritoneal y abdominal.

Palabras clave

Equinocosis, hidatidosis, abdominal, diagnóstico, tratamiento, seguimiento.

Abstract

We describe a case of disseminated abdominal hydatid disease in a 21-year-old man who presented with clinical symptoms of persistent abdominal pain after abscess drainage post-appendectomy. The images showed multiple cystic lesions in the peritoneum, liver, and spleen. Due to pain exacerbation, the patient was taken to laparotomy. Multiple cystic lesions scattered throughout the abdominal cavity were observed, which were diagnosed by histopathology as multiple cystic lesions due to peritoneal and abdominal echinococcosis.

Keywords

Echinococcosis, hydatidosis, abdominal, diagnosis, treatment, follow-up.

INTRODUCCIÓN

Aunque la equinocosis tiene una larga historia que se remonta a la antigüedad, todavía es una zoonosis relevante hoy en día, con un considerable impacto socioeconómico, que afecta a los humanos en muchas partes del mundo⁽¹⁾. Es una enfermedad provocada por parásitos, específicamente los cestodos del género *Echinococcus*⁽²⁾. Las dos formas más importantes, que tienen trascendencia médica y de salud pública son la equinocosis quística (hidatidosis), cau-

sada por la infección por *E. granulosus*, y la equinocosis alveolar, causada por *E. multilocularis*⁽²⁾.

La equinocosis quística presenta una distribución mundial, con focos endémicos en todos los continentes habitados. La mayor prevalencia de esta enfermedad se ha encontrado en las zonas templadas, que incluye a los países mediterráneos, el sur y el centro de Rusia, Asia Central y China, y algunas regiones de Australia y América (especialmente Sudamérica). Como factores de riesgo para su adquisición se proponen el bajo nivel socioeconómico, la

escasa educación sanitaria, vivir en áreas rurales y la relación con perros que estén en contacto con ganado o despojos de animales⁽³⁾. A pesar de que no tiene una alta mortalidad (2,2 %), sí presenta una elevada morbilidad, así como un impacto económico de miles de millones de dólares⁽³⁾.

El *E. granulosus* requiere de dos hospederos mamíferos para completar su ciclo de vida: un hospedero definitivo (carnívoro, especialmente el perro), donde se desarrolla la fase adulta, y un hospedero intermediario (ovinos, caprinos, cerdos, bovinos, entre otros), en donde se propaga la fase larvaria o quiste hidatídico. La infección en el hombre ocurre tras la ingestión accidental de los huevos del parásito. Estos llegan al intestino delgado, donde se produce la disolución de la cubierta de los huevos del parásito, y se liberan embriones que atraviesan la mucosa intestinal y pasan a la circulación venosa para llegar a los diferentes órganos. Con mayor frecuencia tienen localización hepática (67 %-89 %), seguida por la pulmonar (10 %-15 %); también pueden alcanzar otros órganos, como el riñón, el cerebro, el corazón, los huesos, el músculo, entre otros,

aunque estas localizaciones no superan el 10 % de los casos detectados (**Figura 1**)^(4,6).

El período de incubación en el hombre es de varios años, pudiendo ser superior a 40 años. Los síntomas de la enfermedad se relacionan con la expansión del quiste y la presión sobre las estructuras adyacentes, así como por la infección, la ruptura y la diseminación del contenido quístico en las cavidades corporales vecinas. Cuando se rompen, espontáneamente o en forma secundaria a un traumatismo o cirugía, pueden originar una siembra con la formación de múltiples quistes (hidatidosis secundaria múltiple 20 %-40 %), infecciones bacterianas secundarias, reacciones anafilácticas, entre otros^(4,5).

PRESENTACIÓN DEL CASO

Paciente masculino de 21 años, procedente de área rural, quien ingresa al servicio de urgencias refiriendo cuadro de 2 años de evolución que consiste en dolor abdominal difuso, descrito como sordo, mal definido de predominio

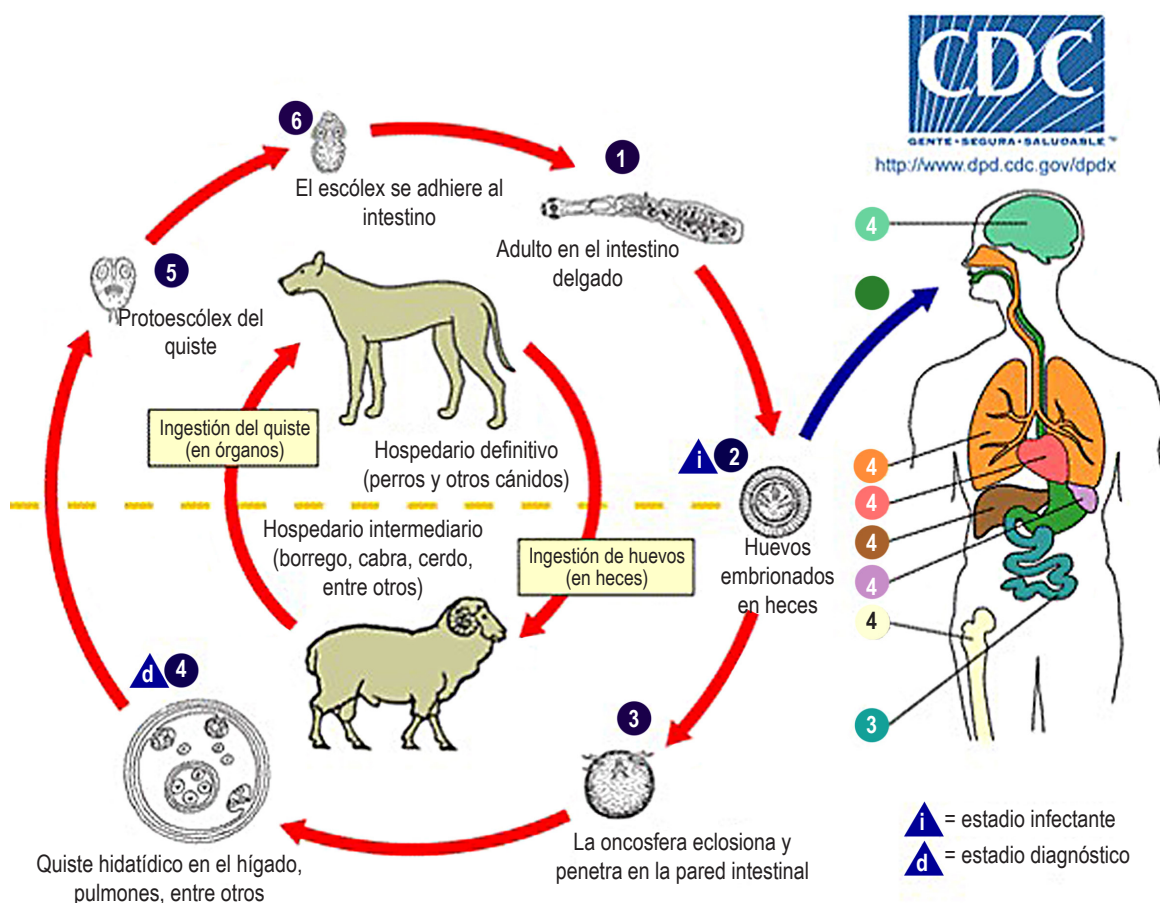

Figura 1. Ciclo de vida de la hidatidosis. Fuente: cortesía de la Centers for Disease Control and Prevention Image Library.

en el hipocondrio izquierdo, asociado ocasionalmente con episodios febriles y náuseas, que en algunas oportunidades llega a la emesis de características alimentarias y biliar. Refiere períodos de remisión parcial de los síntomas.

Tiene como antecedente de importancia, y en relación con el tiempo de aparición de los síntomas, apendicetomía de 14 meses previos al ingreso, con ulterior drenaje de absceso abdominal, que requirió manejo mediante laparotomía.

A su ingreso a urgencias estaba hemodinámicamente estable. Al examen físico abdominal, como hallazgo relevante se encontró doloroso a la palpación profunda en epigastrio e hipocondrio izquierdo, con sensación de masa durante la palpación a este nivel. Se toman paraclínicos de hiperbilirrubinemia leve a expensas de la directa, leve leucocitosis y proteína C reactiva (PCR) positiva, hipoalbuminemia, trastorno hidroelectrolítico, dado por hipopotasemia e hipocloremia, y marcadores tumorales normales (**Tabla 1**).

Se le realizó una tomografía de abdomen y pelvis simple y contrastada, donde se documentó hepatoesplenomegalia leve, quistes simples intrahepáticos y esplénicos de distribución difusa, quistes mesentéricos, también en forma difusa, dilatación de asas intestinales con importante distensión del duodeno (**Figura 2**). Se valoró en junta quirúrgica de Cirugía General, donde se consideró que, por hallazgos en estudios imagenológicos, con etiología no clara, se debía descartar colecciones residuales de procedimientos quirúrgicos previos y se debía llevar a laparotomía exploratoria, con resección de quistes para realizar y estudio patológico para definir la etiología y conducta final.

Durante el procedimiento quirúrgico se evidencia líquido peritoneal de moderada cantidad, con múltiples lesiones peritoneales de aspecto quístico de 2 a 3 cm, los de menor

tamaño, y hasta de 7 cm, el de mayor tamaño, localizado en la raíz del mesenterio, y que desplaza el colon derecho y el duodeno, lo que explica los episodios de emesis alimentaria (**Figura 3**).

Tabla 1. Laboratorios de ingreso

Paraclínico	Reporte
Cuadro hemático	Leucocitos 14,4; neutrófilos 73,4 %; linfocitos 12,5 %; hemoglobina 13,3; hematocrito 42,6; plaquetas 290
Perfil hepático	Bilirrubina directa 0,57; bilirrubina total 1,03; bilirrubina indirecta 0,46; TGO 16; TGP 16,6; fosfatasa alcalina 93
Electrolitos	Calcio iónico 1,1; sodio 141,6; potasio 2,95; cloro 97,1
Función renal	Nitrógeno ureico 7,4; creatinina 0,62
Perfil nutricional	Proteínas totales 7; albúmina 2,7
Marcadores tumorales	CA 19-9: 3 (negativo); alfafetoproteína 0,5 (negativo); antígeno carcinoembrionario 0,5 (negativo)
Otros	PCR 28,3

SEGUIMIENTO Y RESULTADOS

El reporte de la patología de estas lesiones correspondió a lesiones quísticas hidatídicas (equinococosis), con documentación macroscópica (**Figura 4**) y estudio de microscopia mediante coloración de H&E, donde se evidencian numerosos escólex en el interior de la cavidad

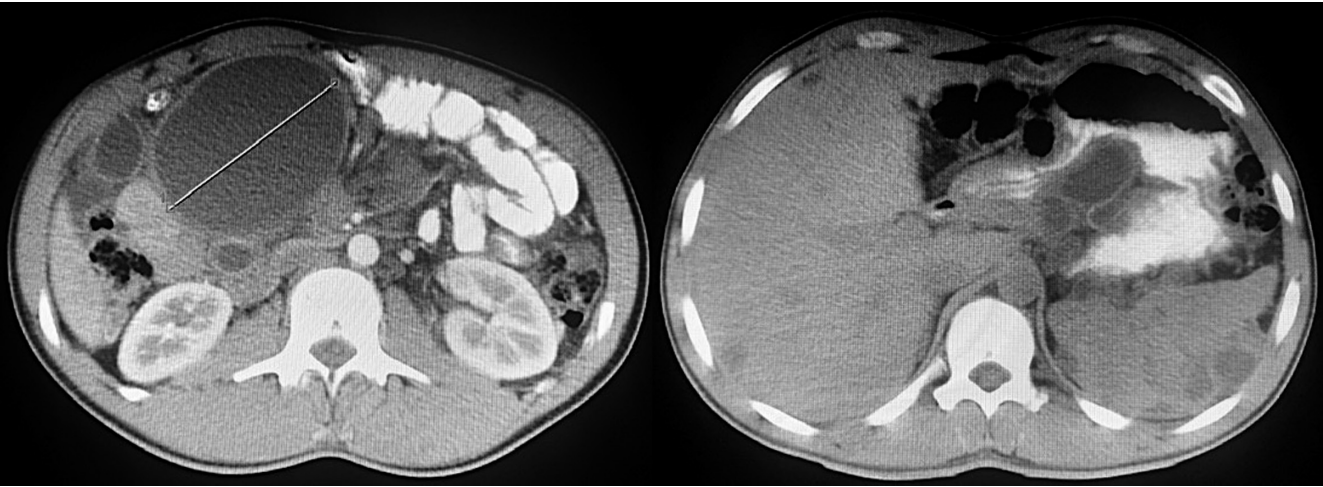

Figura 2. Tomografía abdominal y pélvica simple y contrastada. Corte axial que muestra numerosas lesiones redondeadas de contenido líquido, encapsuladas y distribuidas en la raíz del mesenterio, hígado, bazo y peritoneo.

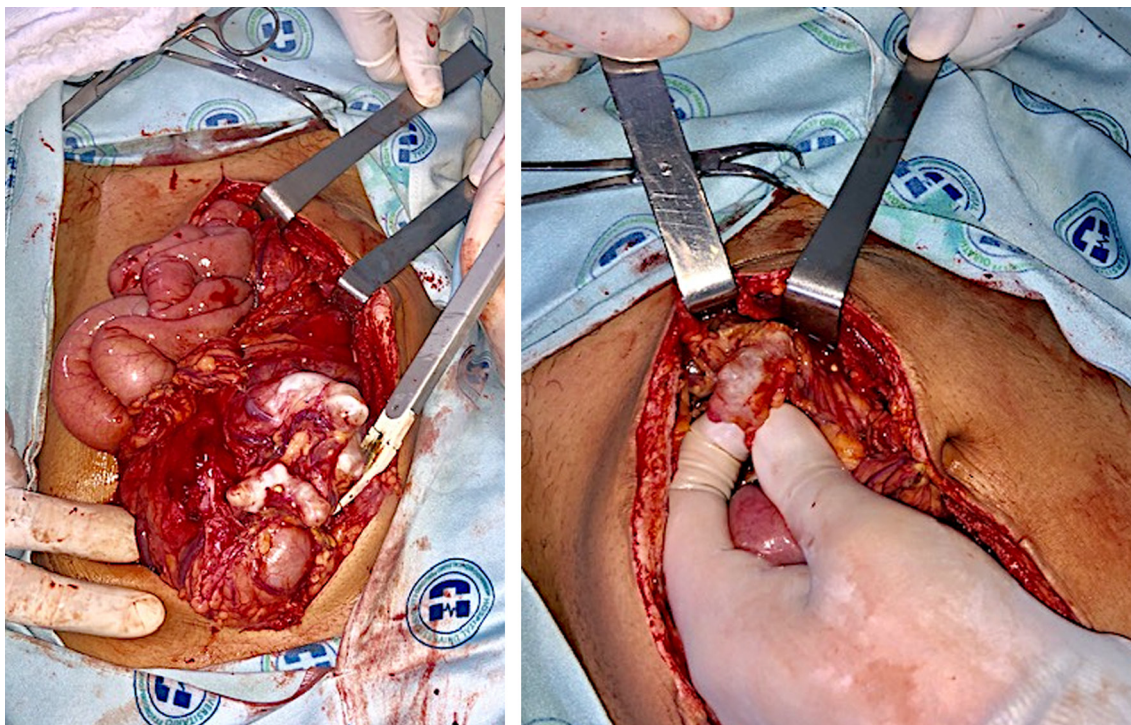

Figura 3. Hallazgos intraoperatorios. Múltiples lesiones de aspecto quístico en el peritoneo y raíz del mesenterio.

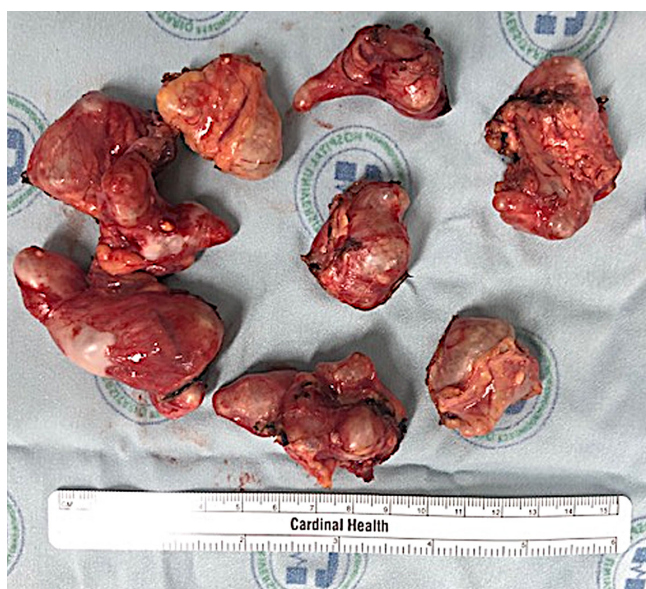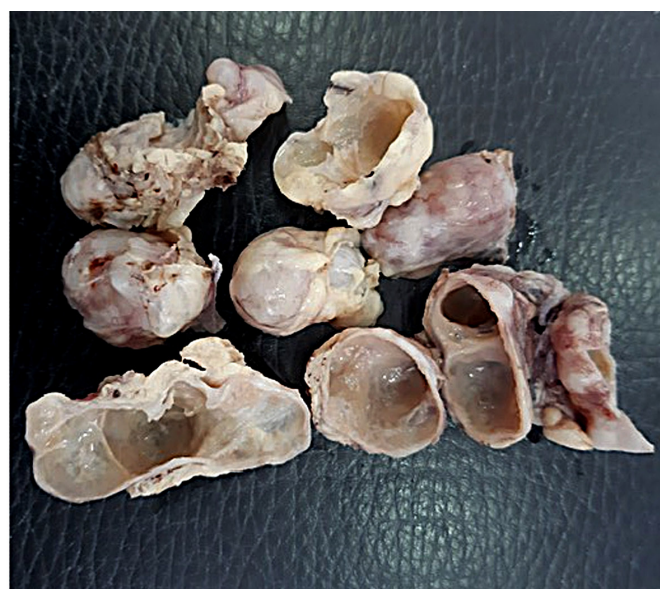

Figura 4. Hallazgos macroscópicos. Lesiones de aspecto quísticos de cubierta blanquecina.

quística (**Figura 5**). El paciente presentó buena evolución clínica luego de la cirugía. Se efectúa inicio de tratamiento intrahospitalario con albendazol 400 mg cada 12 horas, durante ciclos de 3 meses, hasta completar 3 ciclos con

controles de laboratorios mediante hemogramas, tomográficos y clínicos cada 3 meses. El paciente se encuentra en controles periódicos, con buena evolución clínica.

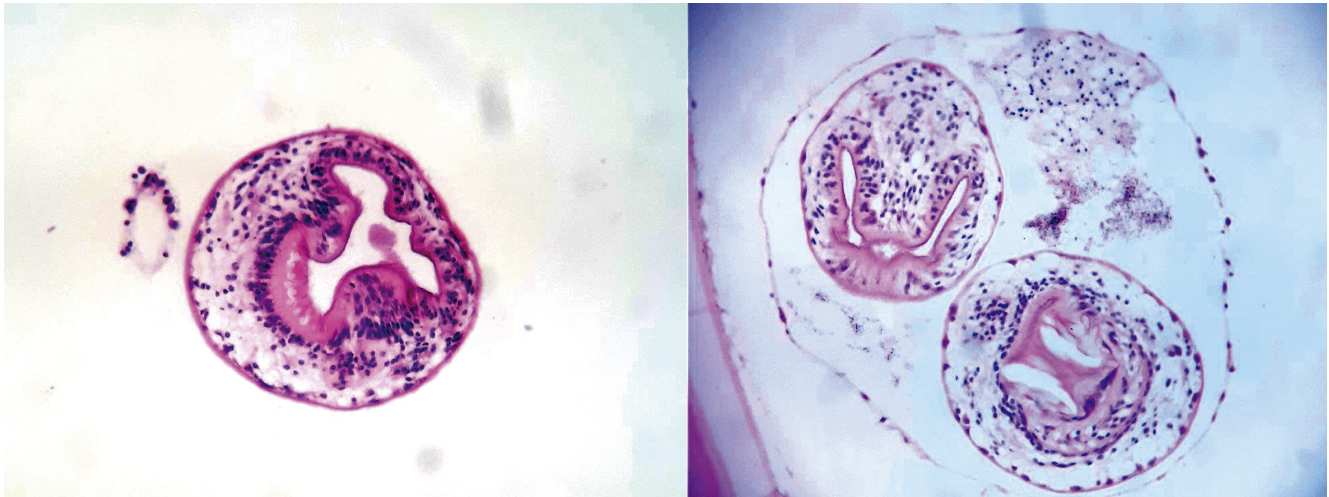

Figura 5. Hallazgos microscópicos. Lesiones quísticas con imágenes en su interior, que corresponden a escólex.

DISCUSIÓN

El diagnóstico de la infección por *E. Granulosus* se basa fundamentalmente en los hallazgos clínicos, la serología y las técnicas de imagen. De los criterios clínicos de diagnóstico se debe cumplir con al menos uno, estos son reacción anafiláctica debido a la ruptura del quiste; masa quística sintomática, diagnosticada mediante técnicas de imagen; quiste diagnosticado de forma incidental mediante técnicas de imagen en un paciente asintomático. El diagnóstico de certeza se determina por la lesión característica diagnosticada mediante las técnicas de imagen, una serología positiva, el examen microscópico del fluido o muestra histológica compatible, así como por los hallazgos quirúrgicos macroscópicamente compatible⁽³⁾.

En el caso clínico presentado se comprueba lo descrito previamente, ya que el paciente cumplía con el segundo criterio clínico y se comprobó el diagnóstico a través de imágenes, hallazgo quirúrgico, y estudios macro y microscópicos. Se consideró que la diseminación peritoneal se debió a la reintervención de la complicación de la apendicetomía (absceso), que permitió la ruptura de uno de los quistes, con la consecuencia manifiesta en este caso clínico.

Existen diferentes técnicas de imagen para el diagnóstico, siendo la ecografía abdominal, la de elección en lesiones quísticas de localización abdominal⁽³⁾, utilizando la clasificación de la Organización Mundial de la Salud y la *International Working Group* (OMS/IWG)⁽⁷⁾. Esta clasificación permite evaluar la actividad de las lesiones quísticas hidatídicas según la actividad y el número de lóculos, lo que permite valorar la respuesta al tratamiento quimioterapéutico, para poder comparar diferentes tipos de manejo y eva-

luar su respuesta⁽⁸⁾. El primer grupo clínico corresponde a los tipos de quistes CE 1 y 2. Estos indican que son activos por su fertilidad, con protoescólex viables. El segundo grupo es el CE tipo 3, que son lesiones quísticas que se encuentran en una etapa de transición, donde la integridad del quiste se ha comprometido por la respuesta del huésped al tratamiento. El tercer grupo clínico comprende los tipos CE 4 y 5, quistes inactivos, que normalmente pierden su fertilidad y son estados finales degenerativos⁽⁸⁾. La tomografía computarizada y la resonancia magnética son técnicas de elección en lesiones subdiafragmáticas y en las múltiples, en presencia de quistes complicados con fistulas o abscesos, quistes de localización extraabdominal y como forma de valoración prequirúrgica^(3,9).

En la actualidad no existe unificación de criterios en cuanto al mejor tratamiento de la equinococosis quística, ni siquiera en lo referente a la necesidad de tratar o no la infección. El tratamiento se basa en tres pilares fundamentales:

- El uso de antiparasitarios es obligatorio en todos los pacientes
- Los procedimientos con fines de intervención deben preferirse sobre la cirugía paliativa, siempre que sea posible
- La cirugía radical es la primera opción en todos los casos susceptibles de resección total de las lesiones, todo esto siempre con base en la condición clínica y las características de los quistes^(3,7).

Se han descrito diversas técnicas para el tratamiento curativo de los quistes hidatídicos: aspiración con aguja percutánea, inyección de solución salina hipertónica y reaspiración del contenido, resección de la cúpula saliente con aspiración-exéresis de su contenido, quistoperiquistectomía y

resección hepática⁽¹⁰⁾. En general, los cirujanos de áreas no endémicas prefieren técnicas radicales, mientras que los de áreas endémicas utilizan técnicas más conservadoras⁽¹⁰⁾. En el caso de los pacientes sintomáticos o con quistes hidatídicos complicados (absceso, rotura a cavidad abdominal, apertura a la vía biliar, tránsito toracoabdominal), el tratamiento de elección debe ser la cirugía, ya sea convencional o laparoscópica. Se sugiere quimioprofilaxis preoperatoria con albendazol 10 mg/kg/día durante al menos 15 días, y continuar el uso de albendazol en todos los casos durante 3 ciclos en el posoperatorio^(11,12).

La mortalidad posoperatoria media es del 2,2 %, aproximadamente 6,5 % de los casos recidiva tras una intervención, lo que conlleva a prolongados períodos de recuperación⁽²⁾. Para el caso que describimos, el diagnóstico se realizó durante el intraoperatorio, en el que se efectuó resección radical de la mayoría de los quistes, dada la complejidad de esta patología, por su diseminación múltiple a nivel de órganos y de la cavidad peritoneal.

Independientemente del tratamiento realizado, el seguimiento de los pacientes con esta patología es especialmente importante. Se realizan revisiones durante los 2 primeros años de manera semestral, con pruebas de imagen de

control y determinación serológica. Se recomienda continuar el seguimiento durante largos períodos, dado que se documentan recurrencias de la enfermedad hasta 10 años después de haberse aplicado un tratamiento aparentemente exitoso⁽³⁾. El resultado de la infección varía según la etapa de la enfermedad, y se describe que aproximadamente el 15 % de los pacientes se lleva a cirugía después de 10 a 12 años de realizado el diagnóstico inicial; entre estos, el 75 % puede permanecer asintomático.

CONCLUSIÓN

La equinococosis abdominal diseminada, aunque es una patología rara en nuestro medio y en la literatura mundial, siempre se debe sospechar cuando los hallazgos clínicos, imagenológicos y serológicos lo sugieran. Es importante identificar esta patología para iniciar un manejo médico oportuno y ulterior tratamiento quirúrgico, con fines de resección total de las lesiones quísticas, si es técnicamente posible. Finalmente, el paciente debe permanecer en un seguimiento y control estricto para lograr erradicar la enfermedad de manera adecuada, mediante tratamiento médico en ciclos prolongados con albendazol.

REFERENCIAS

1. Eckert J, Thompson RC. Historical Aspects of Echinococcosis. *Adv Parasitol.* 2017;95:1-64. <https://doi.org/10.1016/bs.apar.2016.07.003>
2. Equinococosis [Internet]. Organización Mundial de la Salud; 2020. Disponible en: <https://www.who.int/es/news-room/fact-sheets/detail/echinococcosis>
3. Armiñanzas C, Gutiérrez-Cuadra M, Fariñas MC. Hidatidosis: aspectos epidemiológicos, clínicos, diagnósticos y terapéuticos. *Rev Esp Quimioter.* 2015;28(3):116-24.
4. Prevención y control de la hidatidosis en el nivel local: iniciativa sudamericana para el control y vigilancia de la equinococosis quística/hidatidosis. OPS, OMS, PANAFTOSA; 2017.
5. Larrieu EJ, Frider B. Human cystic echinococcosis: Contributions to the natural history of the disease. *Ann Trop Med Parasitol.* 2001;95(7):679-87. <https://doi.org/10.1080/00034983.2001.11813685>
6. Pearson RD. Hidatidosis - Enfermedades infecciosas [Internet]. Man MSD; 2019. Disponible en: <https://www.msmanuals.com/es-co/professional/enfermedades-infecciosas/cestodos-tenias/hidatidosis>
7. Brunetti E, Kern P, Angèle D. Expert consensus for the diagnosis and treatment of cystic and alveolar echinococcosis in humans. *Acta Trop.* 2010;114(1):1-16. <https://doi.org/10.1016/j.actatropica.2009.11.001>
8. WHO Informal Working Group. International classification of ultrasound images in cystic echinococcosis for application in clinical and field epidemiological settings. *Acta Trop.* 2003;85(2):253-61. [https://doi.org/10.1016/s0001-706x\(02\)00223-1](https://doi.org/10.1016/s0001-706x(02)00223-1)
9. Eckert J, Deplazes P. Biological, epidemiological, and clinical aspects of echinococcosis, a zoonosis of increasing concern. *Clin Microbiol Rev.* 2004;17(1):107-35. <https://doi.org/10.1128/CMR.17.1.107-135.2004>
10. Baltar Boilève J, de la Torre IB, Coello PC, García Vallejo LA, González JB, Pérez BE, et al. Laparoscopic treatment of hepatic hydatid cysts: Techniques and post-operative complications. *Cir Esp.* 2009;86(1):33-7. [https://doi.org/10.1016/S2173-5077\(09\)70069-9](https://doi.org/10.1016/S2173-5077(09)70069-9)
11. Pinto PP. Diagnóstico, tratamiento y seguimiento de la hidatidosis. *Rev Chil Cir.* 2017;69(1):94-8. <https://doi.org/10.1016/j.rchic.2016.10.001>
12. Almalik A, Alsharidi A, Al-Sheef M, Enani M. Disseminated abdominal hydatidosis: A rare presentation of common infectious disease. *Case Rep Infect Dis.* 2014;2014:164787. <https://doi.org/10.1155/2014/164787>