



Revista Médica Herediana
ISSN: 1018-130X
ISSN: 1729-214X
juan.miyahira@upch.pe
Universidad Peruana Cayetano Heredia
Perú

Situs inversus

Luna-Abanto, Luciana; Luna-Abanto, Jorge
Situs inversus

Revista Médica Herediana, vol. 31, núm. 1, 2020
Universidad Peruana Cayetano Heredia, Perú

Disponible en: <https://www.redalyc.org/articulo.oa?id=338063076009>

DOI: <https://doi.org/10.20453/rmh.v31i1.3728>



Esta obra está bajo una Licencia Creative Commons Atribución 4.0 Internacional.

Situs inversus

Situs inversus

Luciana Luna-Abanto

Escuela profesional de Medicina Humana, Universidad Privada Antenor Orrego., Perú

DOI: <https://doi.org/10.20453/rmh.v31i1.3728>

Redalyc: <https://www.redalyc.org/articulo.oa?id=338063076009>

Jorge Luna-Abanto

Departamento de Cirugía Oncológica, Instituto Nacional de Enfermedades Neoplásicas., Perú

Escuela de Posgrado, Universidad Peruana Cayetano Heredia, Perú

Jorgelunaabanto@gmail.com

Mujer de 39 años con diagnóstico de cáncer epidermoide de cuero cabelludo, clínicamente asintomática. En el contexto de estadiaje de la enfermedad de fondo se solicitó tomografía de tórax y abdomen (figura 1). El corte coronal (A) mostró dextrocardia e hígado ubicado en hipocondrio izquierdo, no visualizándose la porción intrahepática de la vena cava inferior. En el corte axial (B), se observó hígado en hipocondrio izquierdo y bazo, cámara gástrica y páncreas de localización derecha. Bazo accesorio en hilio esplénico, que mide 15mm. Estos hallazgos corresponden a situs inversus, una variante de la normalidad



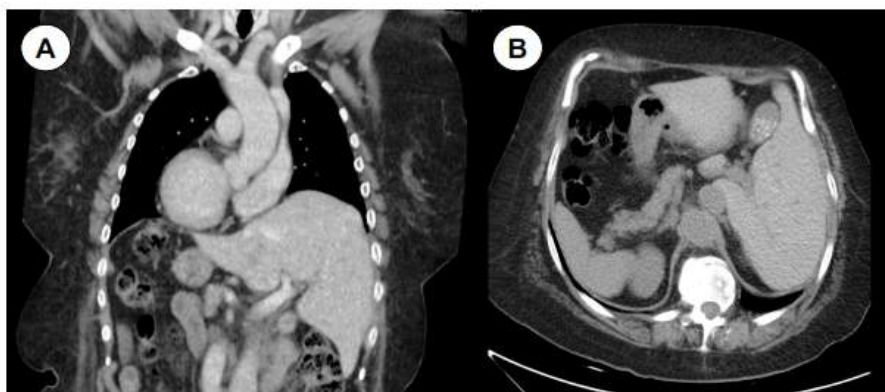

Figura 1.

A 39-year-old female patient who presented with the diagnosis of epidermal cancer of the scalp but was otherwise asymptomatic. While being study for the extension of disease a CT scan of the chest and abdomen revealed a dextrocardia and showed that the liver was located on the left side of the abdomen, not observing the intrahepatic portion of the a inferior vena cava. In the axial view the liver was found on the left hypochondrium and the spleen, stomach and pancreas were located on the right side, an accessory spleen was found in the splenic hilum. These findings are compatible with situs inversus, a variant of normality.