



Revista Médica Herediana  
ISSN: 1018-130X  
ISSN: 1729-214X  
juan.miyahira@upch.pe  
Universidad Peruana Cayetano Heredia  
Perú

# Absceso hepático, bacteriemia y meningoencefalitis por *Klebsiella pneumoniae* hipervirulenta en el curso de infección por SARS – CoV2. Reporte de caso

**Zegarra Piérولا, Jaime; Fernández Merjildo, Diana; Cosme Avila, Samuel; Ticona Salazar, José**

Absceso hepático, bacteriemia y meningoencefalitis por *Klebsiella pneumoniae* hipervirulenta en el curso de infección por SARS – CoV2. Reporte de caso

Revista Médica Herediana, vol. 32, núm. 4, 2021

Universidad Peruana Cayetano Heredia, Perú

**Disponible en:** <https://www.redalyc.org/articulo.oa?id=338069778007>

**DOI:** <https://doi.org/10.20453/rmh.v32i4.4121>



Esta obra está bajo una Licencia Creative Commons Atribución 4.0 Internacional.

## Absceso hepático, bacteriemia y meningoencefalitis por *Klebsiella pneumoniae* hipervirulenta en el curso de infección por SARS – CoV2. Reporte de caso

Hepatic abscess with bacteremia and hypervirulent *Klebsiella pneumoniae* meningoencephalitis in the course of SARS - CoV2 infection. Case report

Jaime Zegarra Piérola <sup>a \*</sup>  
Hospital Cayetano Heredia, Perú  
Universidad Peruana Cayetano Heredia, Perú  
jaime.zegarra.p@upch.pe  
 <https://orcid.org/0000-0002-9956-7810>

DOI: <https://doi.org/10.20453/rmh.v32i4.4121>  
Redalyc: <https://www.redalyc.org/articulo.oa?id=338069778007>

Diana Fernández Merjildo <sup>aa</sup>  
Hospital Cayetano Heredia, Perú  
Universidad Peruana Cayetano Heredia, Perú  
 <https://orcid.org/0000-0002-4134-194X>

Samuel Cosme Avila <sup>aaa</sup>  
Hospital Cayetano Heredia, Perú  
 <https://orcid.org/0000-0001-6454-5999>

José Ticona Salazar <sup>b</sup>  
Universidad Peruana Cayetano Heredia, Perú  
 <https://orcid.org/0000-0002-4294-5091>

Recepción: 18 Mayo 2021  
Aprobación: 21 Octubre 2021

### RESUMEN:

*Klebsiella pneumoniae* es miembro de la familia de enterobacterias, es un patógeno oportunista que afecta a las personas con compromiso inmune, y es causa de infecciones nosocomiales. Los serotipos capsulares K1 y K2 de *Klebsiella pneumoniae* tienen la característica de hipermucoviscosa, que es considerada una cepa hipervirulenta. Se presenta el caso de una mujer con absceso hepático, bacteriemia y meningoencefalitis por *Klebsiella pneumoniae* hipervirulenta, en el curso de una infección por SARS – COV2, quien requirió soporte ventilatorio, vasopresor, tratamiento antibiótico y drenaje percutáneo del absceso en la Unidad de

### NOTAS DE AUTOR

**a** Médico Asistente de la Unidad de Cuidados Intensivos

**aa** Médico Asistente de la Unidad de Cuidados Intensivos

**aaa** Médico Asistente de la Unidad de Cuidados Intensivos

**b** Médico Residente de Medicina Intensiva

Correspondencia: Jaime Zegarra Piérola. Dirección electrónica: [jaime.zegarra.p@upch.pe](mailto:jaime.zegarra.p@upch.pe)

### DECLARACIÓN DE INTERESES

\* No existe conflicto de interés en la presente publicación

cuidados intensivos del Hospital Cayetano Heredia, logrando sobrevivencia y alta hospitalaria. Este caso nos permite resaltar la presencia de la cepa hipervirulenta de *Klebsiella pneumoniae* en nuestro país, lo cual nos permitirá realizar una evaluación integral oportuna y tratamiento precoz.

**PALABRAS CLAVE:** Absceso hepático, *Klebsiella pneumoniae*, virulencia, meningoencefalitis.

## ABSTRACT:

*Klebsiella pneumoniae* is a member of the family of Enterobacteriaceae, it is an opportunistic pathogen that affects people with immune compromise, and it is the cause of nosocomial infections. The capsular serotypes K1 and K2 of *Klebsiella pneumoniae* have the characteristic of hypermucoviscosa, which is considered a hypervirulent strain. We present the case of a female patient with liver abscess, bacteremia and hypervirulent *Klebsiella pneumoniae* meningoencephalitis, in the course of a SARS - CoV2 infection, who required ventilatory support, vasopressor, antibiotic treatment and percutaneous drainage of the abscess in the intensive care unit (ICU) of the Hospital Cayetano Heredia, achieving survival and hospital discharge. This case allows us to highlight the presence of the hypervirulent strain of *Klebsiella pneumoniae* in our country, which will allow us to carry out a timely comprehensive evaluation and early treatment.

**KEYWORDS:** Liver abscess, *Klebsiella pneumoniae*, virulence, meningoencephalitis.

## INTRODUCCIÓN

*Klebsiella* es un bacilo gram negativo descubierto en 1882 por Friendler (1), llevando su nombre desde ese entonces. Existen 7 serotipos de *Klebsiella* que afectan a humanos y animales. En el humano están las especies: *Klebsiella pneumoniae*, *Klebsiella oxytoca*, *Klebsiella rinoscleromatis*. Siendo *Klebsiella pneumoniae* el agente más frecuente, causante de infecciones domiciliarias e intrahospitalarias (1,2). Esta última caracterizada por presentar plásmidos productores de betalactamasa de espectro extendido y carbapenemasas, que le confieren resistencia antimicrobiana; considerando ser una causa de morbilidad y mortalidad en pacientes críticos (3).

Desde los años de 1980 en adelante en el continente asiático se describió la presencia de una cepa de *Klebsiella* considerada hipervirulenta, de serotipo K1 y K2, siendo la primera más frecuente. La misma es de presentación domiciliaria, en pacientes sin factores de riesgo conocido y que cursaban con absceso hepático e invasión secundaria de otros órganos y sistemas, bacteriemia, endoftalmitis, meningitis, absceso esplénico (3,4). Se considera una infección emergente, con extensión a diferentes países del mundo. Este agente infeccioso usualmente se caracteriza por ser sensible a los diferentes antibióticos; sin embargo, recientemente han descrito especies de *Klebsiella* hipervirulenta con presencia de plásmidos tipo carbapenemasa. Asimismo, existen casos reportados en pacientes con infección por SARS – CoV2 (5,6).

Se presenta el caso de una mujer con absceso hepático, bacteriemia y meningoencefalitis por *Klebsiella pneumoniae* hipervirulenta, en el curso de una infección por SARS – CoV2, quien requirió soporte ventilatorio, vasopresor, tratamiento antibiótico y drenaje percutáneo del absceso en la unidad de cuidados intensivos (UCI) del Hospital Cayetano Heredia, logrando sobrevivencia y alta hospitalaria. El objetivo de presentar el presente caso fue resaltar la gravedad de la infección invasora por *Klebsiella pneumoniae*, y las estrategias terapéuticas al respecto.

## PRESENTACIÓN DEL CASO

Mujer de 53 años, con antecedente de hipertensión arterial y diabetes mellitus tipo 2, ingresó a la emergencia del Hospital Cayetano Heredia con tiempo de enfermedad de dos semanas, caracterizado por vómitos, diarrea, dolor abdominal, alza térmica para lo cual recibió tratamiento sintomático sin mejoría; 5 horas antes del ingreso presentó debilidad en el hemicuerpo derecho y convulsiones tónico-generalizadas. Al ingreso tenía PA 110/80 mm Hg, FC: 103 x min; FR 24 x min, T 37,5°C, SatO<sub>2</sub> 95% a FiO<sub>2</sub> 21%, Glasgow 13, rigidez nuca (+), hemiparesia derecha y signo de Babinski derecho (+). A las 12 horas del ingreso el Glasgow era 7, por lo cual se realizó intubación endotraqueal y ventilación mecánica invasiva.

Tabla 1. Parámetros clínicos, hemodinámicos y ventilatorios

Parámetro	Emergencia	UCI	ALTA
PAM (mm Hg)	70	80	70
FC x min	103	90	70
SatO <sub>2</sub> (%)	95	95	97
Lactato (mmol/l)	2,1	3,2	0,9
<b>Mecánica Ventilatoria/Gasometría</b>			
Volumen tidal espirado (ml)	400	380	
PEEP (cm de agua)	10	10	
Presión plateau	22	20	
Driving pressure	12	10	
Compliance estática			
pH	7,35	7,11	7,38
HCO <sub>3</sub> <sup>-</sup>	20	18	24
PaO <sub>2</sub> /FiO <sub>2</sub>	443	241	300

Tabla 2. Exámenes de laboratorio

Parámetro	Emergencia	UCI
Hemograma x mm <sup>3</sup>	29 590	24 580
Glucosa (mg/dl)	446	291
Creatinina (mg/dl)	0,7	0,8
Hemoglobina glicosilada (%)		12
Presión apertura (cm de agua)	30	
Leucocitos	700	
Mononucleares (%)	70	
Polimorfonucleares (%)	30	
Proteínas (gr/l)	500	
Glucosa (mg/dl)	10	
Tinción Gram	Gram (-)	

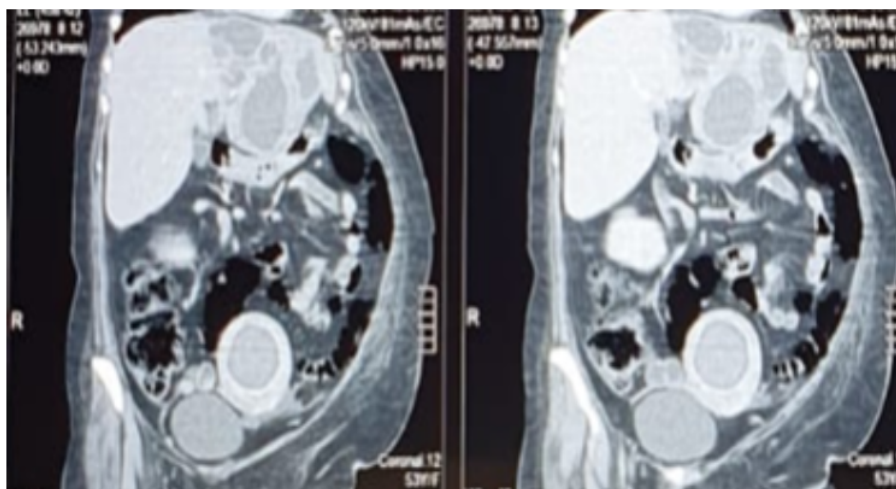

Figura 1. Tomografía espiral multicorte de abdomen. Muestra colección heterogénea multifocal en el lóbulo izquierdo del hígado (flechas)

La radiografía del tórax y la tomografía espiral multicorte (TEM) de encéfalo al ingreso no mostraron alteraciones; la punción lumbar mostró líquido cefalorraquídeo (LCR) turbio, con presión apertura de 30 cm H<sub>2</sub>O, leucocitos 700 x mm<sup>3</sup>, con linfomononucleares 70%, polimorfonucleares 30%, hematíes 150 x mm<sup>3</sup>, proteínas 500 mg/dl, glucosa 10 mg/dl, presencia de bacilos Gram negativos en la coloración Gram. El hemograma mostró leucocitosis en 29 590 x mm<sup>3</sup>, linfocitos 700 x mm<sup>3</sup>, glucosa 446 mg/dl, urea 47

mg/dl, creatinina 0,7 mg/dl, proteína c reactiva 92 mg/l, sodio 128 mEq/l, potasio 3,66 mEq/l, cloro 97 mEq/l,  $\text{HCO}_3^-$  20 mEq/l, anión GAP 11, lactato 2,1 mmol/l,  $\text{PaO}_2/\text{FiO}_2$  443. La TEM de abdomen mostró lesiones hipodensas heterogéneas en el lóbulo hepático izquierdo, compatible con absceso hepático; la prueba antigénica para SARS – CoV2 resultó IgM positivo débil e IgG positivo (tabla 2).

Ingresó a la unidad de cuidados intensivos (UCI) intubada, con apoyo ventilatorio, con noradrenalina 0,01 ug/kg/min, score APACHE II 22, SOFA 10, PA 140/70 mm Hg, FC 68 x min, T 37,2°C,  $\text{SatO}_2$  95%, llenado capilar < 2 segundos, hemograma con leucocitosis  $24\,580 \times \text{mm}^3$  con bastonados 15%, linfocitos  $750 \times \text{mm}^3$ , glucosa 260 mg/dl, creatinina 0,8 mg/dl, calcio iónico 1,01 mmol/l, deshidrogenasa láctica (DHL) 421 U/l, transaminasa pirúvica (TGP) 13 mg/dl, sodio 155 mEq/l, cloro 116 mEq/l,  $\text{HCO}_3^-$  18, anión GAP 21, lactato 3,2 mmol/l,  $\text{PaO}_2/\text{FiO}_2$  240; el cultivo de LCR y hemocultivo por 2 fueron positivos a *Klebsiella pneumoniae* con prueba de cuerda (“string test”) 7 mm.

Recibió tratamiento antibiótico con meropenem 2 gr cada 8 h, insulina en infusión, soporte vasopresor, ventilación mecánica protectora con volumen tidal 6 ml/kg peso ideal, presión *plateau* 26, *driving pressure* 12 (tabla 3). Asimismo, se realizó drenaje percutáneo del absceso hepático, a la cabecera de la paciente con guía de ultrasonografía por el personal asistencial de cuidados intensivos; se drenó 200 ml de líquido verdoso purulento viscoso, sin complicaciones (figura 1, 3, 4). La evolución clínica fue favorable, la fiebre cedió, la leucocitosis disminuyó a menos de  $10\,000 \times \text{mm}^3$ ; se retiró los vasopresores, se extubo, y salió alta de UCI y del hospital.

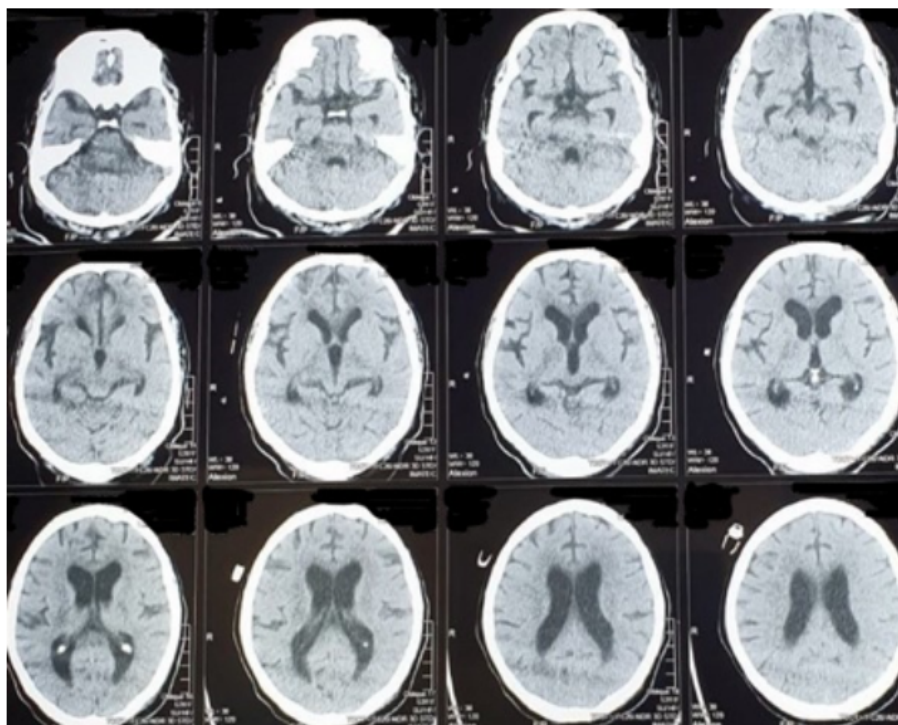

Figura 2. Tomografía espiral multicorte de Encéfalo. No evidencia de lesión



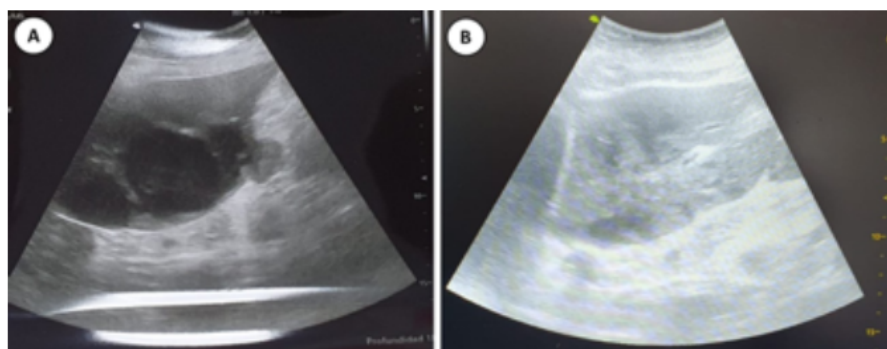

**Figura 3.** Ultrasonografía: Absceso hepático pre y post – drenaje percutáneo. **A:** absceso pre – drenaje; **B:** post – drenaje

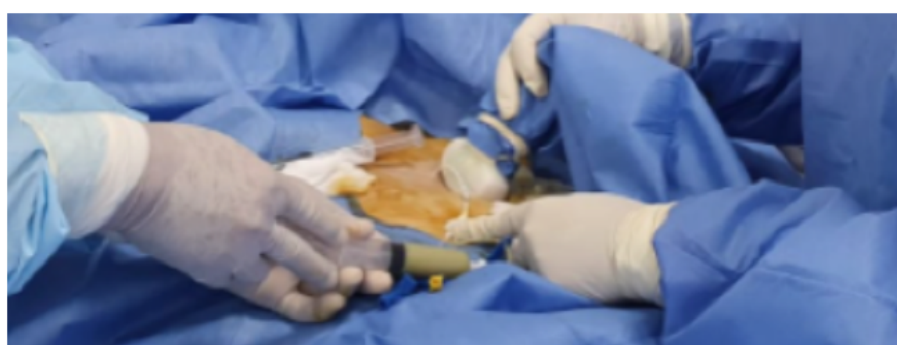

**Figura 4.** Drenaje percutáneo de absceso hepático con guía ecográfica, en la cama de la paciente.

## DISCUSIÓN

Se presenta el caso de una mujer con antecedente de diabetes mellitus; quien ingresó por meningoencefalitis y bacteriemia por *Klebsiella pneumoniae* hipervirulenta con “string test” positivo, quien cursó con deterioro neurológico, requiriendo intubación, ventilación mecánica invasiva y soporte en la UCI; y en la evaluación se identificó la presencia de un absceso hepático, considerándose el mismo como el foco de origen de la bacteriemia y meningoencefalitis.

*Klebsiella pneumoniae* es miembro de la familia de enterobacterias, es un patógeno oportunista que afecta a las personas con compromiso inmune, y es causa de infecciones nosocomiales (1,2,3). Los serotipos capsulares K1 y K2 de *Klebsiella pneumoniae* tienen la característica de hipermucoviscosa, que es considerada una cepa hipervirulenta, y que desde el punto de vista laboratorial se identifican por una prueba de cuerda (“string test”) > 5mm; la misma no es confirmatoria, pero si es negativa tiene un valor predictivo negativo 97%; no existen pruebas confirmatorias, solo marcadores moleculares confiables, tipo los genes *iroB*, *iucA*, *peg-344*, *rmpA* y *rmpA2* (4).

La *Klebsiella* hipervirulenta es altamente invasiva afecta a personas saludables sin comorbilidades, y es causa de infección comunitaria tipo absceso hepático piógeno, bacteriemia, meningitis, fascitis necrotizante, endoftalmitis, neumonía comunitaria; siendo sensible usualmente a todos los antibióticos (5,6). Esta variante hipervirulenta de *Klebsiella pneumoniae* es emergente, se describió a mediados de 1980 a 1990, en Taiwán, con un síndrome clínico de la comunidad causado por infección por *Klebsiella pneumoniae* (7). Posteriormente se han descrito casos en norte América, sur América, el Caribe, Europa, medio este, Australia, África y sud África (7,8). Asimismo, recientemente se han descrito casos de cepas hipervirulentas productoras de metalobetalactamasas, multirresistentes, de impacto en morbilidad. La paciente que reportamos tuvo una cepa sensible a todos los antibióticos.

La paciente que reportamos cursó con meningoencefalitis, con rápido deterioro neurológico. Según estudios previos, la causa más frecuente de meningoencefalitis en adultos es *Streptococcus pneumoniae*, *Neisseria meningitidis*, *Listeria monocitogenes* (9); sin embargo, la misma con historia de diabetes mellitus descompensada como factor de riesgo, tuvo una infección comunitaria por *Klebsiella pneumoniae*, planteándose siembra séptica hematógena del absceso hepático. Yacuma – Gutiérrez en Colombia reportó el caso de un varón sin antecedentes quien cursó con absceso hepático, bacteriemia, meningitis por *Klebsiella pneumoniae* (10), de igual manera Bianca Lee et.al. (11), en New York USA reportó el caso de un varón de 54 años con meningitis por *Klebsiella pneumoniae* hipervirulenta.

La diabetes mellitus es un factor de riesgo para enfermedades infecciosas debido a alteraciones en la inmunidad celular y humoral. Thomsen et al. (12), en un estudio caso y control en Dinamarca en 1 448 pacientes con absceso hepático piógeno encontró que los pacientes con diabetes tenían 3,6 veces más riesgo de presentar absceso hepático piógeno en comparación con los controles.

La evaluación integral nos permitió establecer el foco séptico de origen, que fue un absceso hepático piógeno, en ausencia de enfermedad hepatobiliar. Las imágenes tales como la ultrasonografía, la tomografía espiral multicorte nos permitieron establecer el diagnóstico y la primera además nos permitió realizar drenaje percutáneo a la cabecera del paciente. Meddings en su estudio poblacional de absceso hepático en EE UU, encontró que los agentes infecciosos más frecuentes fueron *Streptococcus* (29,5%), *E. coli* (18,1%), la mortalidad fue 5,6%, y estuvo relacionada a edad avanzada, comorbilidades tipo cirrosis hepática, insuficiencia renal crónica, cáncer; los pacientes sometidos a drenaje percutáneo tuvieron menor mortalidad comparado con los que tuvieron drenaje quirúrgico (13). Lederman en un reporte de 18 casos de absceso piógeno por *Klebsiella* en EE UU, encontró que el 83% tuvo bacteriemia concurrente y el 28% siembra hematógena (14).

Nuestra paciente tuvo prueba antigénica positiva para SARS – CoV2, con evidencia de marcadores inflamatorios elevados, sin mayor compromiso pulmonar al ingreso. Se han reportado casos de pacientes con COVID 19 con coinfección bacteriana y nicótica; así Hosoda T. et al. (15), en Japón reportó el caso de una mujer adulta mayor con sepsis fatal por *Klebsiella* hipervirulenta. Se postula a la desregulación inmune en la COVID 19, el uso de fármacos previos tipo corticosteroides, como factores de riesgo para la coinfección por *Klebsiella* hipervirulenta (15).

El tratamiento incluyó soporte total en la UCI, cobertura antibiótica con Meropenem; drenaje percutáneo del absceso hepático; que fueron fundamentales en el manejo de la paciente y en la evolución clínica exitosa.

Concluimos que la paciente que reportamos cursó con infección por *Klebsiella* hipervirulenta, con absceso hepático, bacteriemia, meningoencefalitis en el curso de una infección por SARS – CoV2, quien sobrevivió.

## REFERENCIAS BIBLIOGRÁFICAS

1. Pan YJ, Fang HC, Yang HC, et al. Capsular polysaccharide synthesis regions in *Klebsiella pneumoniae* serotype K57 and a new capsular serotype. *J Clin Microbiol.* 2008; 46(7): 2231–2240.
2. Pan YJ, Lin TL, Chen YH, et al. Capsular types of *Klebsiella pneumoniae* revisited by wzc sequencing. *PLoS ONE.* 2013; 8(12): e80670.
3. Hsu CR, Lin TL, Pan YJ, Hsieh PF, Wang JT. Isolation of a bacteriophage specific for a new capsular type of *Klebsiella pneumoniae* and characterization of its polysaccharide depolymerase. *PLoS ONE.* 2013; 8(8): e70092.
4. Harada S, Aoki K, Yamamoto S, et al. Clinical and molecular characteristics of *Klebsiella pneumoniae* isolates causing bloodstream infections in Japan: occurrence of hypervirulent infections in health care. *J Clin Microbiol.* 2019; 57: e01206-19. doi: 10.1128/JCM.01206-19
5. Shon AS, Russo TA. Hypervirulent *Klebsiella pneumoniae*: the next superbug? *Future Microbiol.* 2012; 7(6):669–671.



6. Shon AS, Bajwa RP, Russo TA. Hypervirulent (hypermucoviscous) *Klebsiella pneumoniae*: a new and dangerous breed. *Virulence*. 2013; 4(2):107–118.
7. Cheng DL, Liu YC, Yen MY, Liu CY, Wang RS. Septic metastatic lesions of pyogenic liver abscess. Their association with *Klebsiella pneumoniae* bacteremia in diabetic patients. *Arch Intern Med*. 1991; 151:1557-1559. Doi: 10.1001/archinte.1991.00400080059010
8. Wang JH, Liu YC, Lee SS, et al. Primary liver abscess due to *Klebsiella pneumoniae* in Taiwan. *Clin Infect Dis*. 1998; 26:1434-8. Doi: 10.1086/516369
9. Thigpen M. Bacterial Meningitis in the United States, 1998–2007. *N Engl J Med*. 2011; 364:2016-25.
10. Yucumá-Gutiérrez S. Absceso hepático por *Klebsiella pneumoniae*, asociado con bacteriemia y meningitis. Reporte de un caso. *Acta Med Peru*. 2016; 33(1):75-8.
11. Lee B. Community acquired *Klebsiella pneumoniae* meningitis: a case report. *GERMS*. 2018; 8(2):93.
12. Thomsen R, Jepsen P, Sørensen H. Diabetes Mellitus and pyogenic liver abscess: Risk and Prognosis. *Clin Infect Dis* 2007; 44:1194–1201.
13. Meddings L, Myers RP, Hubbard J, et al. A population-based study of pyogenic liver abscesses in the United States: incidence, mortality, and temporal trends. *Am J Gastroenterol*. 2010; 105(1):117-24. doi: 10.1038/ajg.2009.614.
14. Lederman ER, Crum NF. Pyogenic liver abscess with a focus on *Klebsiella pneumoniae* as a primary pathogen: an emerging disease with unique clinical characteristics. *Am J Gastroenterol*. 2005; 100(2):322-31. doi: 10.1111/j.1572-0241.2005.40310.x
15. Hosoda T, Harada S, Okamoto K, et al. COVID-19 y sepsis fatal causada por *Klebsiella pneumoniae* hipervirulenta, Japón, 2020. *Emerg Infect Dis*. 2021; 27 (2): 556-559. Doi: 10.3201/eid2702.204662

## NOTAS

**Contribución de autoría:** **JZP:** Participó en la concepción y redacción del artículo, recolección e interpretación de datos, así como en la aprobación de la versión final; **DFM:** Participó en la concepción, recolección e interpretación de datos, así como en la revisión crítica del artículo y aprobación de la versión final; **SCA:** Participo en la revisión del artículo y aprobación de la versión final; **JTS:** Participó en la recolección e interpretación de datos, así como en la revisión crítica del artículo y aprobación de la versión final.

## ENLACE ALTERNATIVO

<https://revistas.upch.edu.pe/index.php/RMH/article/view/4121/4656> (pdf)