



Revista Colombiana de Cirugía

ISSN: 2011-7582

ISSN: 2619-6107

Asociación Colombiana de Cirugía

Salazar-Ochoa, Santiago; Posada-Moreno, Pablo; Guzmán-Arango, Natalia; Velásquez-Gómez, Lina María; Mejía-Toro, David Alejandro; Ortega-Toscano, Cesar Andrés; Montoya-Arboleda, Alejandro; Henao-Ayora, Juan Diego

Neumomediastino en trauma contuso: ¿son siempre necesarios los estudios invasivos para descartar lesión aerodigestiva?

Revista Colombiana de Cirugía, vol. 37, núm. 2, 2022, Abril-Junio, pp. 237-244

Asociación Colombiana de Cirugía

DOI: <https://doi.org/10.30944/20117582.1150>

Disponible en: <https://www.redalyc.org/articulo.oa?id=355575333006>

- Cómo citar el artículo
- Número completo
- Más información del artículo
- Página de la revista en redalyc.org

redalyc.org  
UAEM

Sistema de Información Científica Redalyc  
Red de Revistas Científicas de América Latina y el Caribe, España y Portugal  
Proyecto académico sin fines de lucro, desarrollado bajo la iniciativa de acceso abierto

ARTÍCULO ORIGINAL



## Neumomediastino en trauma contuso: ¿son siempre necesarios los estudios invasivos para descartar lesión aerodigestiva?

Pneumomediastinum in blunt trauma: Are invasive studies always necessary to rule out aerodigestive injury?

Santiago Salazar-Ochoa<sup>1</sup> , Pablo Posada-Moreno<sup>1</sup> , Natalia Guzmán-Arango<sup>1</sup>   
Lina María Velásquez-Gómez<sup>2</sup> , David Alejandro Mejía-Toro<sup>3</sup>   
Cesar Andrés Ortega-Toscano<sup>4</sup> , Alejandro Montoya-Arboleda<sup>5</sup> , Juan Diego Henao-Ayora<sup>5</sup>

1 Médico, residente de Cirugía General, Universidad Pontificia Bolivariana, Medellín, Colombia.

2 Médica, especialista en Cirugía general y Cirugía de Tórax, Hospital Pablo Tobón Uribe, Medellín, Colombia.

3 Médico, especialista en Cirugía general y Cirugía de Trauma y emergencias, Hospital Pablo Tobón Uribe, Hospital San Vicente Fundación; profesor, Cirugía general, Universidad de Antioquia, Medellín, Colombia.

4 Médico, especialista en Radiología, Hospital Pablo Tobón Uribe, Medellín, Colombia.

5 Médico, residente de Radiología, Universidad CES, Medellín, Colombia.

### Resumen

**Introducción.** La presencia de neumomediastino secundario a un trauma contuso es un hallazgo común, especialmente con el uso rutinario de la tomografía computarizada. Aunque en la mayoría de los casos es secundario a una causa benigna, la posibilidad de una lesión aerodigestiva subyacente ha llevado a que se recomiende el uso rutinario de estudios endoscópicos para descartarla. El propósito de este estudio fue determinar la incidencia de neumomediastino secundario a trauma contuso y de lesiones aerodigestivas asociadas y establecer la utilidad de la tomografía computarizada multidetector en el diagnóstico de las lesiones aerodigestivas.

**Métodos.** Mediante tomografía computarizada multidetector se identificaron los pacientes con diagnóstico de neumomediastino secundario a un trauma contuso en un periodo de 4 años en un Centro de Trauma Nivel I.

**Resultados.** Fueron incluidos en el estudio 41 pacientes con diagnóstico de neumomediastino secundario a un trauma contuso. Se documentaron en total tres lesiones aerodigestivas, dos lesiones traqueales y una esofágica. Dos de estas fueron sospechadas en tomografía computarizada multidetector y confirmadas mediante fibrobroncoscopia y endoscopia digestiva superior, respectivamente, y otra fue diagnosticada en cirugía.

**Conclusión.** El uso rutinario de estudios endoscópicos en los pacientes con neumomediastino secundario a trauma contuso no está indicado cuando los hallazgos clínicos y tomográficos son poco sugestivos de lesión aerodigestiva.

**Palabras claves:** trauma no penetrante; tórax; mediastino; tráquea; perforación del esófago.

Fecha de recibido: 15/08/2021 - Fecha de aceptación: 14/11/2021 - Publicación en línea: 03/02/2022

Autor de correspondencia: Santiago Salazar-Ochoa, Circular 2 # 73-60, Interior 202, Medellín, Colombia.

Teléfono: +57 300 220 5588. Correo electrónico: santiago.salazar.ochoa1190@gmail.com

Citar como: Salazar-Ochoa S, Posada-Moreno P, Guzmán-Arango N, Velásquez-Gómez LM, Mejía-Toro DA, Ortega-Toscano CA, Montoya-Arboleda A, Henao-Ayora JD. Neumomediastino en trauma contuso: ¿son siempre necesarios los estudios invasivos para descartar lesión aerodigestiva? Rev Colomb Cir. 2022;37:237-44. <https://doi.org/10.30944/20117582.1150>

Este es un artículo de acceso abierto bajo una Licencia Creative Commons - BY-NC-ND <https://creativecommons.org/licenses/by-nc-nd/4.0/deed.es>

## Abstract

**Introduction.** The presence of pneumomediastinum secondary to blunt trauma is a common finding, especially with the use of computed tomography. Although in most cases the presence of pneumomediastinum is secondary to a benign etiology, the possibility of an underlying aerodigestive injuries has led to the recommendation of the routine use of endoscopic studies to rule them out. The purpose of this study was to determine the incidence of pneumomediastinum secondary to blunt trauma and associated injuries and to establish the role of multidetector computed tomography in the diagnosis of aerodigestive injuries.

**Methods.** Using multidetector computed tomography, patients with a diagnosis of pneumomediastinum secondary to blunt trauma were identified over a period of 4 years in a Level 1 Trauma Center.

**Results.** Forty-one patients diagnosed with pneumomediastinum secondary to blunt trauma, were included in this study. Two airway ruptures were documented: two tracheal injuries and one esophageal injury. Two of them suspected on multidetector computed tomography and confirmed on bronchoscopy and esophagogastroduodenoscopy, respectively, and another was diagnosed in surgery.

**Conclusion.** The routine use of endoscopic studies in patients with pneumomediastinum secondary to blunt trauma is not indicated when the clinical and tomographic findings are not suggestive of aerodigestive injury.

**Keywords:** blunt injuries; thorax; mediastinum; trachea; esophageal perforation.

## Introducción

El trauma contuso es uno de los principales mecanismos de lesión a nivel mundial, debido a las altas tasas de accidentes de tránsito. La elevada mortalidad asociada a este mecanismo de trauma y la evolución en los dispositivos de diagnóstico han llevado a que se priorice la detección temprana de lesiones potencialmente mortales, especialmente de aquellas lesiones que se localizan en el tórax<sup>1</sup>.

El neumomediastino es la presencia de aire en cualquiera de los compartimientos mediastinales y puede ser espontáneo o de origen traumático. La evidencia radiológica de neumomediastino secundario a un trauma contuso es relativamente frecuente y puede estar presente en aquellos pacientes que sufren trauma contuso en cuello, tórax y abdomen. En los últimos años la incidencia de neumomediastino ha aumentado debido a la mayor disponibilidad y utilización de la Tomografía Computarizada (TC) en los pacientes con trauma y a que esta tiene una mayor sensibilidad para detectar el neumomediastino, comparado con la radiografía convencional<sup>2</sup>. Actualmente la incidencia de neumomediastino secundario a un trauma contuso en los estudios tomográficos es de hasta el 10 %.

Clásicamente se ha considerado que el hallazgo en los estudios de imagen de neumomediastino puede deberse a una lesión aerodigestiva subyacente, lo que genera preocupación en el cirujano de trauma, debido a las implicaciones clínicas que estas lesiones podrían acarrear<sup>3</sup>. Esto ha llevado a que se recomiende la realización de procedimientos diagnósticos invasivos de forma sistemática, como la fibrobroncoscopia y la endoscopia digestiva superior (EDS), para descartar este tipo de lesiones, para evitar su morbimortalidad, cuando están presentes<sup>4,5</sup>. Sin embargo, las lesiones de la vía aérea y del esófago secundarias a trauma contuso son excepcionalmente raras, lo que cuestiona el valor diagnóstico de estos estudios en este contexto clínico<sup>4,6</sup>.

El aire visualizado en el mediastino en la mayoría de estos pacientes es de carácter benigno y se origina en una ruptura alveolar que provoca salida de aire, el cual viaja a través de las vainas peribronquiales y perivasculares hacia el hilio pulmonar, fenómeno que se conoce como el efecto Macklin<sup>7,8</sup>; cuando estas vainas se rompen en la raíz pulmonar van a producir neumomediastino o neumopericardio. El origen del neumomediastino también puede ser secund-

ario a la extensión de un neumotórax a través de un desgarro pleural o una microperforación que no sea clínicamente evidente<sup>2,9</sup>. Debido a que el origen del neumomediastino y sus consecuencias van desde una causa benigna, sin consecuencias mayores para el paciente, hasta una causa potencialmente mortal, con consecuencias graves, como en el caso de las lesiones aerodigestivas, el estudio y manejo de este hallazgo continúa siendo controversial<sup>4</sup>.

Clínicamente, el neumomediastino se puede identificar mediante la auscultación pulmonar al reconocer el signo de Hamman, originalmente descrito en pacientes con neumomediastino espontáneo, el cual consistente en un sonido de crujido o chasquido en sincronía con el ciclo cardíaco<sup>10</sup>.

Actualmente, la Tomografía Computarizada Multidetector (TCMD) permite la obtención de imágenes de forma más rápida, con mejor resolución espacial y la posibilidad de lograr cortes más finos y realizar reconstrucciones multiplanares y tridimensionales, que permiten evaluar de forma más confiable las lesiones aerodigestivas.

El propósito de este estudio fue determinar la incidencia de neumomediastino secundario a trauma contuso y la incidencia de lesiones aerodigestivas asociadas, en pacientes atendidos en un Centro de Trauma Nivel I de la ciudad de Medellín, Colombia, y establecer la utilidad de la TCMD en el diagnóstico de las lesiones aerodigestivas.

## Métodos

Este estudio se realizó en el Hospital Pablo Tobón Uribe, centro de referencia nacional para el manejo de pacientes traumatizados, ubicado en la ciudad de Medellín, Colombia. Los pacientes mayores de 18 años con neumomediastino secundario a trauma contuso fueron identificados desde la base de registros médicos del hospital, en un periodo de 4 años, desde enero de 2016 hasta diciembre de 2019. Se excluyeron los pacientes que no contaban con estudios tomográficos al ingreso y los pacientes que fallecieron en las primeras 24 horas antes de que se les realizara un diagnóstico definitivo.

Se identificaron todos los pacientes con diagnóstico CIE-10 de trauma contuso en cuello, tórax y región toracoabdominal y se evaluaron las imágenes de ingreso para identificar los pacientes con neumomediastino. Se llevó a cabo la revisión completa de la historia clínica de los pacientes con neumomediastino posterior a trauma contuso para registrar el mecanismo del trauma, las lesiones asociadas, duración de la estancia hospitalaria, mortalidad intrahospitalaria y la realización de procedimientos diagnósticos adicionales, con atención especial a la fibrobroncoscopia, la EDS y el esofagograma contrastado. Adicionalmente, se obtuvo de los registros médicos información demográfica incluyendo edad y género.

Se evaluaron las imágenes y los reportes de las tomografías de tórax y cuello de los pacientes con neumomediastino para identificar lesiones aerodigestivas. Todas las imágenes tomográficas fueron realizadas en un tomógrafo de 64 o de 32 multidetectores y no se administró contraste oral para la adquisición de estas.

Se hizo análisis descriptivo de los registros clínicos y se clasificaron las variables en cualitativas y cuantitativas, las cuales se expresaron en frecuencia absoluta (n) y porcentajes (%), y medidas de tendencia central y desviación estándar, respectivamente. Se determinó la sensibilidad, especificidad, valor predictivo positivo y negativo de la TC, con un intervalo de confianza del 95 %.

## Resultados

Se identificaron 6118 pacientes de la base de datos de trauma del hospital, quienes habían presentado trauma contuso entre enero de 2016 y diciembre de 2019. De esta cohorte se identificaron 41 (0,7 %) pacientes quienes cumplían con los criterios de inclusión.

Las características de los pacientes con neumomediastino en la TC inicial se muestran en la Tabla 1. El rango de edad fue de 18 - 82 años, con una media de 35,2 años y el 92,7 % de los pacientes fueron de género masculino. El mecanismo de trauma más frecuente fue la colisión en motocicleta (40,8 %). Las lesiones asociadas más comunes fueron las fracturas costales (27 pacientes, 65,9 %), las contusiones

**Tabla 1.** Características de los pacientes con neumomediastino posterior a trauma contuso (n=41).

Variable	Frecuencia
Edad, media (desviación)	35,2 (14,8)
Género	
Masculino	38 (92,7 %)
Femenino	3 (7,3 %)
Mecanismo de lesión	
Colisión en motocicleta	20 (40,8 %)
Colisión en vehículo	3 (7,3 %)
Caída de altura	4 (9,8 %)
Auto contra peatón	6 (14,6 %)
Trauma con objeto contundente	6 (14,6 %)
Otros	2 (4,9 %)
Escala de coma de Glasgow al ingreso, media (desviación)	12,1 (4,2)
Presión arterial sistólica al ingreso (mmHg), media (desviación)	125 (20,2)
Intubación inicial en urgencias	15 (36,6 %)
Inserción de tubo a tórax en urgencias	18 (43,9 %)

Fuente: elaboración de los autores.

pulmonares (24 pacientes, 58,5 %) y el neumotórax unilateral (13 pacientes, 31,7 %).

El manejo y diagnóstico de los pacientes con neumomediastino se muestra en la Figura 1. Cuatro (9,7 %) pacientes fueron sometidos a fibrobroncoscopia, siete (17 %) a EDS, trece (31,7 %) a fibrobroncoscopia más EDS y solo un (2,4 %) paciente fue sometido a fibrobroncoscopia más EDS y esofagograma debido a la sospecha persistente de lesión esofágica a pesar de una EDS sin hallazgos relevantes. Dieciséis (39 %) pacientes fueron observados sin estudios diagnósticos, y no presentaron signos de lesiones aerodigestivas subyacentes. La estancia hospitalaria promedio fue de 16,8 días.

La sensibilidad, especificidad, valor predictivo positivo (VPP) y valor predictivo negativo (VPN) para el diagnóstico de lesiones aerodigestivas por TC se presentan en la Tabla 2. En un paciente se observó lesión de vía aérea en TC, confirmada mediante fibrobroncoscopia, la cual consistía en una lesión laríngea a nivel del hioídes (Figura 2),



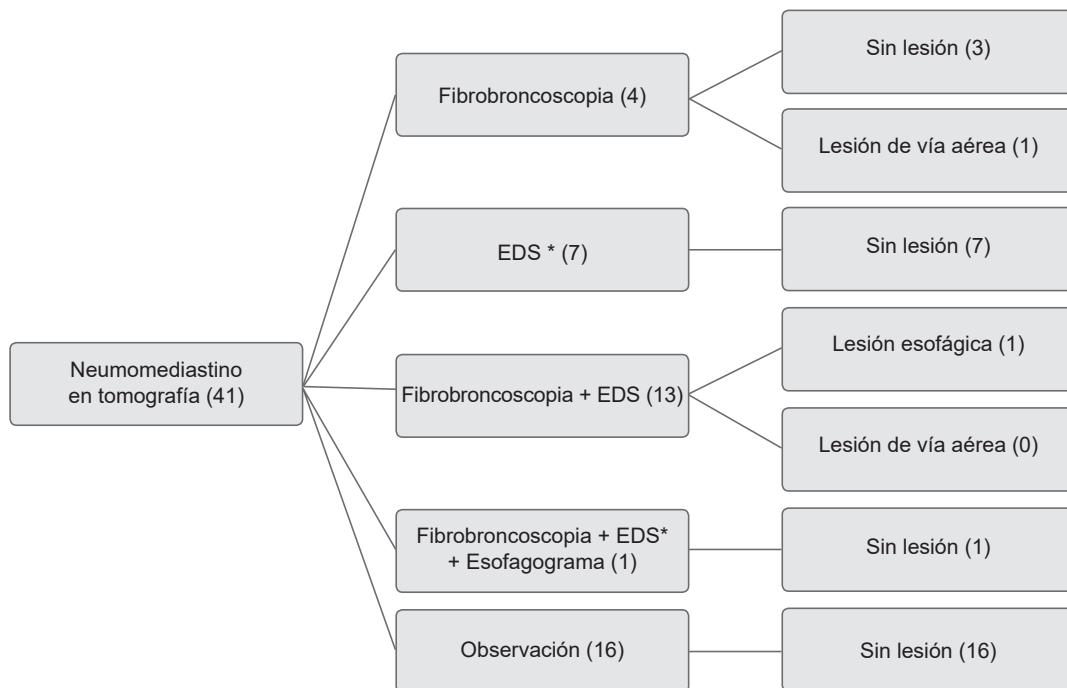

\*EDS: Endoscopia Digestiva Superior. Fuente: elaboración de los autores.

**Figura 1.** Manejo y procedimientos diagnósticos de los pacientes con neumomediastino.

**Tabla 2.** Sensibilidad, especificidad, Valor Predictivo Positivo (VPP) y Valor Predictivo Negativo (VPN) para el diagnóstico de lesiones aerodigestivas por tomografía computarizada.

	Valor	Intervalo de confianza 95 %
Sensibilidad (%)	100	75 – 100
Especificidad (%)	92,3	82,66 – 100
VPP	40	0 – 92,94
VPN	100	98,61 – 100
Prevalencia	4,88	0 – 12,69

Fuente: elaboración de los autores.



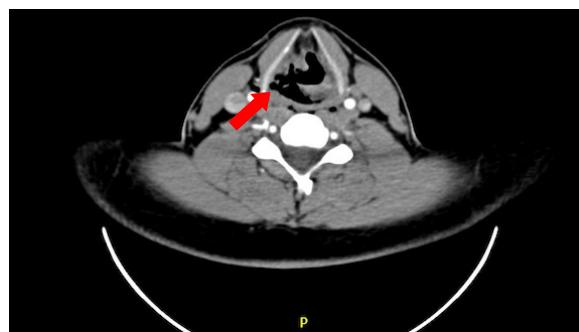

**Figura 2.** Tomografía computarizada de cuello con evidencia de disrupción de la pared laríngea a nivel del hioídes (flecha roja), con presencia de aire extraluminal, el cual se diseca hasta el espacio mediastinal.

Fuente: parte de la historia clínica del paciente.

como consecuencia de una colisión en motocicleta con trauma cervical directo, que fue manejada de manera conservadora. En otro paciente se identificó en TC una lesión esofágica, confirmada mediante EDS, consistente en dos desgarros lineales a nivel del esófago torácico, que requerían manejo quirúrgico; en este mismo paciente se evidenció una lesión de la tráquea durante la cirugía de reparación esofágica, no visualizada en TC ni en la fibrobroncoscopia, aun luego de revisar las imágenes de forma retrospectiva, por lo que se sospechó una lesión traqueal externa sin pérdida de la solución de continuidad. Ambas lesiones fueron consecuencia de una colisión de alta energía en motocicleta, para un total de tres lesiones aerodigestivas en dos pacientes. En ningún otro paciente se evidenció lesión de vía aérea que no

hubiese sido visualizada o sospechada en TC. No se encontró lesión esofágica en el esofagograma contrastado por TC.

Se identificaron 3 falsos positivos en los reportes de TC, dos para lesión de vía aérea y uno para lesión de esófago; ninguna de estas lesiones se confirmó por fibrobroncoscopia ni EDS, respectivamente.

De los dos pacientes con lesión aerodigestiva confirmada, uno de los pacientes (lesión laríngea a nivel del hioídes) fue dado de alta sin complicaciones y el otro (lesión esofágica y traqueal) murió debido a un infarto cerebral masivo secundario a una disección carotídea. La mortalidad entre los 41 pacientes con neumomediastino fue de 4,9 %, ninguna como consecuencia directa de una lesión aerodigestiva; una muerte, previamente mencionada, debido a un infarto cerebral masivo y otra debida a lesiones derivadas de un trauma craneoencefálico grave.

## Discusión

La evidencia de neumomediastino secundario a un trauma penetrante constituye un signo altamente sugestivo de lesión aerodigestiva, especialmente en aquellos traumas con trayectoria transmediastinal. En el contexto de trauma contuso, la presencia de neumomediastino parece ser un hallazgo que en la mayoría de los casos es benigno y rara vez constituye la evidencia de una lesión aerodigestiva subyacente. En esta cohorte de pacientes solo se presentaron tres lesiones aerodigestivas, en dos pacientes, con una incidencia de 4,8 % para lesión de vía aérea y de 2,4 % para lesión de esófago, que concuerda con lo reportado en estudios retrospectivos similares<sup>2,5,9,11</sup>. La baja incidencia de este tipo de lesiones se debe probablemente al tamaño pequeño de las estructuras en comparación con los demás órganos intratorácicos, la posición relativamente protegida y a la alta tasa de mortalidad prehospitalaria cuando este tipo de lesiones están presentes o en asociación con lesiones de estructuras vasculares principales.

El temor a una lesión aerodigestiva subyacente y las consecuencias que trae un diagnóstico tardío han llevado a que se recomiende el uso sistemático de pruebas diagnósticas invasivas con el fin

de evitar retrasos en el diagnóstico y manejo de estos pacientes. Sin embargo, el costo que estas pruebas pueden representar y el potencial riesgo de complicaciones asociadas a los procedimientos para el diagnóstico de lesiones que son muy infrecuentes, han llevado a que se cuestione la utilidad de los estudios, especialmente en países con sistemas de salud con recursos limitados, donde su utilización aumenta los costos asociados a la atención en salud y, posiblemente, los días de estancia hospitalaria mientras se está a la espera de su realización. A pesar de que en nuestro estudio no se evidenciaron efectos adversos ni complicaciones asociadas al uso de estudios endoscópicos, las complicaciones representan siempre un riesgo latente, más aún cuando se tiene en cuenta que el trauma iatrogénico es la principal causa de lesiones aerodigestivas torácicas<sup>12</sup>.

Algunos estudios, como el realizado por Muckart y colaboradores<sup>2</sup>, han cuestionado el uso rutinario de los estudios endoscópicos en pacientes con neumomediastino posterior a un trauma contuso. En su cohorte de pacientes con evidencia radiológica de neumomediastino y neumopericardio ninguno fue sometido a EDS ni fibrobroncoscopia para estudiar el neumomediastino y ninguna de las muertes estuvo relacionada con una lesión no detectada del tracto aerodigestivo.

En nuestro estudio se identificaron un total de 39 estudios endoscópicos entre fibrobroncoscopias y endoscopias digestivas superiores, de estos, el 94,8 % fueron negativos y solo dos (5,1 %) estudios fueron diagnósticos. De los 41 pacientes incluidos con neumomediastino, a 25 (60 %) se les realizó por lo menos un estudio endoscópico adicional, mientras que a 14 (34 %) pacientes se les realizaron ambos estudios.

Las actuales imágenes tomográficas de alta resolución y el uso rutinario de reconstrucciones multiplanares de alta calidad han permitido una detección confiable de las lesiones aerodigestivas, llevando a que se reconozca la presencia de neumomediastino en los estudios tomográficos de los pacientes con trauma contuso como un mal predictor de lesión aerodigestiva<sup>13</sup>, confirmando la baja incidencia de estas lesiones y la precisión

diagnóstica de las imágenes avanzadas de la TCMD al compararla con la fibrobroncoscopia y la EDS, por lo que resulta innecesario seguir utilizando los estudios endoscópicos de forma rutinaria en la evaluación del neumomediastino secundario a un trauma contuso cuando la TCMD es negativa y sin hallazgos sospechosos<sup>5,9,11</sup>.

En los pacientes con evidencia de neumomediastino secundario a un trauma contuso se debería realizar un abordaje diagnóstico altamente selectivo, basado en el mecanismo del trauma, la clínica del paciente y los hallazgos imagenológicos iniciales. Los traumas cervicales directos tienen una mayor incidencia de lesiones de vía aérea comparado con los traumas que se consideran "difusos", por lo que este tipo de pacientes merecen una evaluación más rigurosa y un umbral de sospecha de lesión aerodigestiva menor. La presencia de hemoptisis, odinofagia, estridor marcado, o disnea inexplicable con necesidad de asegurar la vía aérea de forma emergente, son hallazgos clínicos que deben alertar al cirujano de trauma en los pacientes con evidencia de neumomediastino, ya que la disnea y el estridor pueden tener una especificidad cercana al 90 % para lesión de la vía aérea, justificando la realización de estudios adicionales<sup>9</sup>.

Algunos signos radiológicos específicos pueden hacer sospechar la presencia de una lesión aerodigestiva<sup>14</sup>. Las disrupturas focales o irregulares de la pared traqueal o bronquial son altamente sugestivas de lesión de vía aérea, al igual que los patrones específicos de distribución del aire mediastinal, el cual suele estar distribuido de forma asimétrica, con mayor cantidad de aire del lado de la lesión y rodeándola. Los hallazgos tomográficos sugestivos de lesión esofágica son la presencia de aire extraluminal periesofágico, el derrame pleural izquierdo, el colapso del lóbulo pulmonar inferior izquierdo, la presencia de aire en el espacio prevertebral y la presencia de líquido en el compartimiento mediastinal visceral<sup>2,5,15</sup>.

Lee et al.<sup>4</sup> identificaron cuáles características en la distribución del aire mediastinal estaban relacionadas con mayor mortalidad en los pa-

cientes con trauma contuso, encontrando que la presencia de neumomediastino posterior o la de aire en todos los compartimientos mediastinales y un hemotórax concurrente estaban asociados a un mayor riesgo de mortalidad intrahospitalaria, concluyendo que estos hallazgos deberían alertar al cirujano de trauma sobre la posibilidad de una lesión potencialmente mortal.

Existen algunas limitaciones de este estudio que son relevantes, como el hecho de que se realizó en un solo centro, el número limitado de pacientes debido a la baja incidencia de neumomediastino reportada y su naturaleza retrospectiva, la cual le resta poder estadístico, teniendo en cuenta los obstáculos que existen para realizar estudios de mayor peso epidemiológico en los pacientes con trauma debido a las posibles implicaciones éticas, y en este contexto, a la baja incidencia de las lesiones aerodigestivas.

## Conclusión

El uso de estudios tomográficos de rutina en los pacientes con trauma ha dado lugar a un aumento en el diagnóstico de neumomediastino. Aunque las lesiones del tracto aerodigestivo son la causa más grave de neumomediastino secundario a un trauma contuso, estas son excepcionalmente raras y el uso rutinario de estudios endoscópicos para descartarlas es innecesario cuando la TC no presenta hallazgos que las sugieran. La decisión de solicitar estudios invasivos adicionales debe estar basada en el mecanismo de trauma, las condiciones clínicas del paciente y los hallazgos específicos de la TC inicial, cuando esta está disponible.

## Cumplimiento de normas éticas

**Consentimiento informado:** Todos los autores declaran que se cumplieron con los requisitos establecidos en el Título II, Capítulo I de la resolución 008430 de 1993 del Ministerio de Salud de Colombia. Este estudio se clasifica como investigación sin riesgo según lo determinado en el Artículo 11 de esta misma resolución, por tratarse de un estudio retrospectivo basado en la revisión de registros del hospital, revisión de historias clínicas y de imágenes diagnósticas. El estudio fue aprobado por el Comité de Ética Médica de nuestra institución.

**Conflicto de interés:** Los autores declaran que no existen conflictos de interés en la realización de este artículo.

**Fuentes de financiación:** No se recibió ninguna fuente de financiación externa para el desarrollo de este artículo.

## Contribución de los autores:

- *Diseño:* Santiago Salazar-Ochoa, Pablo Posada-Moreno, Natalia Guzmán-Arango.
- *Adquisición de datos:* Santiago Salazar-Ochoa, Pablo Posada-Moreno, Natalia Guzmán-Arango, Lina María Velásquez-Gómez, Alejandro Montoya-Arboleda, Juan Diego Henao-Ayora.
- *Ánalisis:* Santiago Salazar-Ochoa, Lina María Velásquez-Gómez, David Alejandro Mejía-Toro, Alejandro Montoya-Arboleda, Juan Diego Henao-Ayora.
- *Interpretación de datos:* Santiago Salazar-Ochoa, Lina María Velásquez-Gómez, David Alejandro Mejía-Toro, Alejandro Montoya-Arboleda, Juan Diego Henao-Ayora.
- *Redacción del manuscrito:* Santiago Salazar-Ochoa, Pablo Posada-Moreno, Natalia Guzmán-Arango, Alejandro Montoya-Arboleda, Juan Diego Henao-Ayora.
- *Aprobación del documento final:* Santiago Salazar-Ochoa, Pablo Posada-Moreno, Natalia Guzmán-Arango, Lina María Velásquez-Gómez, David Alejandro Mejía-Toro.

## Referencias

1. Rezende-Neto JB, Hoffmann J, Al Mahroos M, Tien H, Hsee LC, Spencer-Netto F, et al. Occult pneumomediastinum in blunt chest trauma: Clinical significance. *Injury.* 2010;41:40-3.  
<https://doi.org/10.1016/j.injury.2009.06.161>
2. Muckart DJJ, Hardcastle TC, Skinner DL. Pneumomediastinum and pneumopericardium following blunt thoracic trauma: much ado about nothing? *Eur J Trauma Emerg Surg.* 2019;45:927-31.  
<https://doi.org/10.1007/s00068-018-0960-5>
3. Carzolio-Trujillo HA, Navarro-Tovar F, Padilla-Gómez CI, Hernández-Martínez IA, Herrera-Enríquez J. Trauma contuso de tórax con neumomediastino y neumoperitoneo secundario a efecto Macklin. Reporte de un caso. *Cir Cir.* 2016;84:409-14.  
<https://doi.org/10.1016/j.circir.2015.05.055>
4. Lee WS, Chong VE, Victorino GP. Computed tomographic findings and mortality in patients with pneumomediastinum from blunt trauma. *JAMA Surg.* 2015;150:757-62. <https://doi.org/10.1001/jamasurg.2015.1138>
5. Matthees NG, Mankin JA, Trahan AM, Israr S, Jones MD, Dameworth JL, et al. Pneumomediastinum in blunt trauma: If aerodigestive injury is not seen on CT, invasi-

- ve workup is not indicated. Am J Surg. 2019;217:1047-50. <https://doi.org/10.1016/j.amjsurg.2018.11.002>
6. Monzon JR, Ryan B. Thoracic esophageal perforation secondary to blunt trauma. J Trauma. 2000;49:1129-31. <https://doi.org/10.1097/00005373-200012000-00027>
  7. Macklin CC. Transport of air along sheaths of pulmonic blood vessels from alveoli to mediastinum. Clinical implications. Arch Intern Med. 1939;64:913-26. <https://doi.org/10.1001/archinte.1939.00190050019003>
  8. Martín-Menjívar E, Vázquez-Minero JC, Ferrero-Balado E, Domínguez A. Efecto Macklin como causa de neumomediastino posterior a contusión torácica. Reporte de un caso. Trauma. 2007;10:58-61.
  9. Dissanaike S, Shalhub S, Jurkovich GJ. The evaluation of pneumomediastinum in blunt trauma patients. J Trauma. 2008;65:1340-5. <https://doi.org/10.1097/TA.0b013e318169cd24>
  10. Koulias GJ, Korkolis DP, Wang XJ, Hammond GL. Current assessment and management of spontaneous pneumomediastinum: experience in 24 adult patients. Eur J Cardiothorac Surg. 2004;25:852-5. <https://doi.org/10.1016/j.ejcts.2004.01.042>
  11. Dent B. Pneumomediastinum following blunt trauma: Worth an exhaustive workup? J Emerg Med. 2016;50:210. <https://doi.org/10.1016/j.jemermed.2015.11.023>
  12. Madden BP. Evolutional trends in the management of tracheal and bronchial injuries. J Thorac Dis. 2017;9:E67-E70. <https://doi.org/10.21037/jtd.2017.01.43>
  13. Molena D, Burr N, Zucchiatti A, Lovria E, Gestring ML, Cheng JD, et al. The incidence and clinical significance of pneumomediastinum found on computed tomography scan in blunt trauma patients. Am Surg. 2009;75:1081-3. <https://doi.org/10.1177/000313480907501111>
  14. Bagga B, Kumar A, Chahal A, Gamanagatti S, Kumar S. Traumatic airway injuries: Role of imaging. Curr Probl Diagn Radiol. 2020;49:48-53. <https://doi.org/10.1067/j.cpradiol.2018.10.005>
  15. Fuhrmann C, Weissenborn M, Salman S. Mediastinal fluid as a predictor for esophageal perforation as the cause of pneumomediastinum. Emerg Radiol. 2021;28:233-8. <https://doi.org/10.1007/s10140-020-01841-x>