

PRESENTACIÓN DE CASO

Tratamiento endoscópico de duplicación esofágica. Reporte de un caso

Endoscopic treatment of esophageal duplication. Case report

Mario Rey-Ferro, MD 

Servicio de Cirugía gastrointestinal y Endoscopia digestiva, Clínica de Marly; Instituto Nacional de Cancerología, Bogotá, D.C., Colombia.

Resumen

Introducción. La duplicación esofágica es una malformación congénita que ocurre por un error embriogénico entre la tercera y sexta semana gestacional. Se encuentran tres variantes morfológicas, quística, tubular y diverticular, y estas tienen como características en común el poseer una capa muscular desarrollada, un revestimiento epitelial del tracto digestivo y estar adheridos al esófago. El objetivo de este artículo fue presentar un caso clínico con su tratamiento endoscópico exitoso.

Caso clínico. Se presenta el caso clínico de una paciente de 27 años, con dolor retroesternal, sensación de pirosis y náuseas, en quien se le diagnosticó una duplicación esofágica, que fue tratada por vía endoscópica.

Resultados. Se realizó manejo endoscópico, donde se practicó una sección del tabique con tijera, involucrando la mucosa, submucosa y fibras musculares. La paciente tuvo adecuada evolución y resolución de los síntomas.

Conclusiones. La duplicación esofágica es una enfermedad infrecuente, que debe ser tenida en cuenta en el diagnóstico diferencial de divertículos esofágicos y lesiones subepiteliales del esófago. Las nuevas herramientas endoscópicas para el manejo de diferentes patologías permiten realizar procedimientos con múltiples ventajas sobre la cirugía abierta o mínimamente invasiva.

Palabras clave: enfermedades del esófago; endoscopia del sistema digestivo; endosonografía; cirugía endoscópica por orificios naturales.

Abstract

Introduction. Esophageal duplication is a congenital malformation that occurs due to an embryogenic error between the third and sixth gestational weeks. There are three morphological variants: cystic, tubular, and diverticular, and these have the common characteristics of having a developed muscular layer, an epithelial lining of the digestive tract, and being attached to the esophagus. The objective of this article was to present a clinical case of this disease with its successful endoscopic treatment.

Fecha de recibido: 28/06/2024 - Fecha de aceptación: 02/07/2024 - Publicación en línea: 30/09/2024

Correspondencia: Mario Rey-Ferro, Calle 91 # 19C - 55, Bogotá, D.C., Colombia. Código postal 110221. Teléfono: +57 3102116303.

Dirección electrónica: reyferro1@gmail.com.

Citar como: Rey-Ferro M. Tratamiento endoscópico de duplicación esofágica. Reporte de un caso. Rev Colomb Cir. 2024;39:1004-8. <https://doi.org/10.30944/20117582.2695>

Este es un artículo de acceso abierto bajo una Licencia Creative Commons - BY-NC-ND <https://creativecommons.org/licenses/by-nc-nd/4.0/deed.es>

Clinical case. The clinical case of a 27-year-old patient is presented, with substernal pain, a sensation of heartburn and nausea, in whom an esophageal duplication was diagnosed and treated endoscopically.

Results. Endoscopic management was performed, where a section of the septum was performed with endoscopic scissors, involving the mucosa, submucosa, and muscle fibers. The patient had adequate evolution and resolution of symptoms.

Conclusions. Esophageal duplications are a rare disease, which must be taken into account in the differential diagnosis of esophageal diverticula and subepithelial lesions of the esophagus. The new endoscopic tools for the management of different pathologies allow procedures to be performed with multiple advantages over open or minimally invasive surgery.

Keywords: esophageal diseases; digestive system endoscopy; endosonography; natural orifice endoscopic surgery.

Introducción

La duplicación esofágica (DE) es una malformación congénita que ocurre por un error embriogénico entre la tercera y sexta semana gestacional¹. En la duplicación esofágica se encuentran tres variantes morfológicas: quística, tubular y diverticular. Estas tienen como características comunes el poseer una capa muscular desarrollada, tener un revestimiento epitelial que represente parte del tracto digestivo (puede haber componentes respiratorios también) y estar adherida al esófago². La variedad tubular es menos frecuente que la quística y se localiza en el esófago medio e inferior, mientras la quística se ubica en la inferior, y usualmente se comunica a la luz esofágica nativa, mientras la quística no³. En la variedad tubular se identificará un divertículo de tamaño variable, mientras que en la presentación quística se observará una protrusión en la luz esofágica con mucosa normal.

Es sintomática en la infancia en el 80 % de los casos y en menor grado en los adultos, causando disfagia, dolor torácico, epigástrico o síntomas respiratorios⁴. La ultrasonografía endoscópica es clave para la valoración de las lesiones quísticas, como masas periesofágicas hipoecoicas homogéneas, con pared definida y varias capas. La tomografía computarizada (TC) muestra lesiones quísticas llenas de líquido o lesiones tubulares adheridas o paralelas a la luz esofágica.

Antiguamente, en pacientes asintomáticos se escogía el manejo expectante, dado que su tratamiento requería de una toracotomía o laparotomía

para su resección, pero se puede presentar ulceración mucosa, sangrado, infección o perforación en los pacientes con esta conducta⁵. La malignización hacia adenocarcinomas y lesiones escamocelulares es rara, pero con algunos casos reportados⁶.

El objetivo de este artículo fue presentar un caso clínico de esta enfermedad y su tratamiento endoscópico exitoso.

Caso clínico

Paciente femenina de 27 años con dolor retroesternal, sensación de pirosis, náuseas intermitentes y vómitos esporádicos, a quien se le identificó en la endoscopia digestiva la boca de un divertículo tubular en esófago medio, con cubrimiento de mucosa gástrica bajo visión NBI (por sus siglas en inglés, *Narrow Band Imaging*), que se extendía de forma paralela por 6 cm, terminando en dos orificios filiformes. Mediante estudio de vías digestivas y tomografía se confirmó la lesión, encontrando adherencia a la pared esofágica, sin otras lesiones ni estructuras vasculares entre las dos paredes (Figura 1).

Se presentó la paciente en junta multidisciplinaria donde se decidió realizar cirugía endoscópica dada su naturaleza benigna y la amplia experiencia de nuestro servicio en este tipo de procedimientos, ofreciendo así menor dolor, estancia hospitalaria corta y un riesgo de estenosis esofágica reducido. Por vía endoscópica, utilizando una tijera endoscópica que ofrece cortar y coagular (*Clutch cutter*), se practicó una sección del tabique de 4 cm en sentido longitudinal,

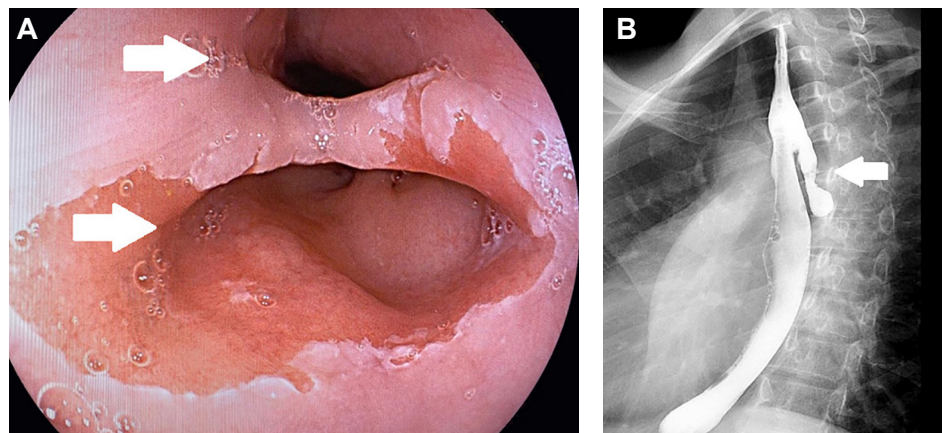

Figura 1. Duplicación esofágica. A. Imagen endoscópica de boca de duplicación esofágica tubular y luz esofágica (flechas blancas). B. Estudio de vías digestivas con duplicación esofágica y retención de medio de contraste (flecha blanca).

Fuente: fotografías tomadas de la historia clínica del paciente por el autor.

involucrando la mucosa, submucosa y fibras musculares, y se insertaron *clips* en los bordes laterales y distal, permitiendo así la fusión en una luz esofágica (Figura 2).

Se realizó un esofagograma de control en el primer día posoperatorio, observando paso fácil del medio de contraste y disminución de la retención del medio de contraste (Figura 3). La paciente se presentó a consulta de control asintomática. Como parte del seguimiento posoperatorio, se realizó control endoscópico donde se observó una luz amplia, sin retención de alimentos.

Discusión

Las duplicaciones esofágicas representan hasta el 2,5 % de los tumores esofágicos y se deben tener en cuenta en el diagnóstico diferencial de

los divertículos esofágicos y las lesiones subepiteliales en el tercio medio e inferior del esófago⁷.

En duplicaciones quísticas se ha realizado marsupialización de las lesiones por vía endoscópica. En duplicaciones tubulares se puede practicar una resección de la duplicación, con sutura de la nueva pared, sin embargo, esto podría traer estenosis secundaria; también se ha realizado grapado del divertículo a la pared esofágica, con el fin de unir las dos luces⁸.

Teniendo en cuenta que la resección tradicional vía abierta o por vía toracoscópica tiene un riesgo de complicaciones entre el 15 % al 37 %, que son considerados valores altos para una entidad benigna^{9,10}, en esta paciente se practicó una sección de la pared esofágica con *clutch cutter*, seccionando y coagulando las fibras musculares,

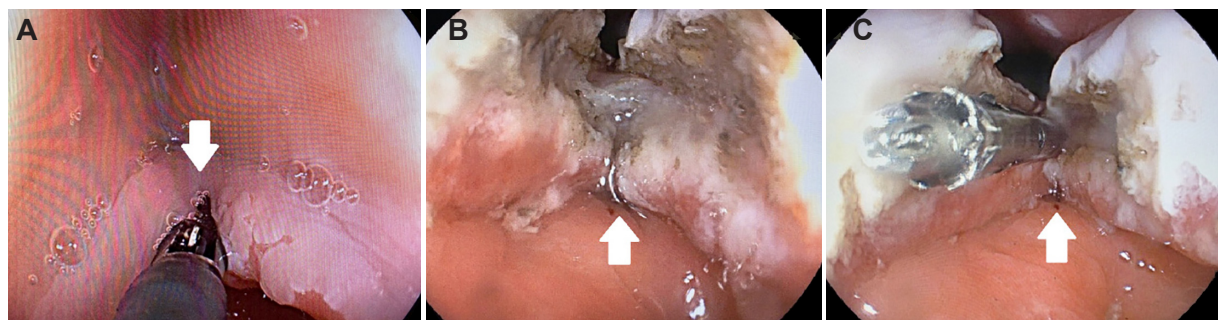

Figura 2. A. Sección del tabique con tijera endoscópica (flecha blanca). B. Tabique seccionado de 3 cm (flecha blanca). C. Clip endoscópico en borde distal (flecha blanca).

Fuente: endoscopia practicada al paciente por parte del autor.

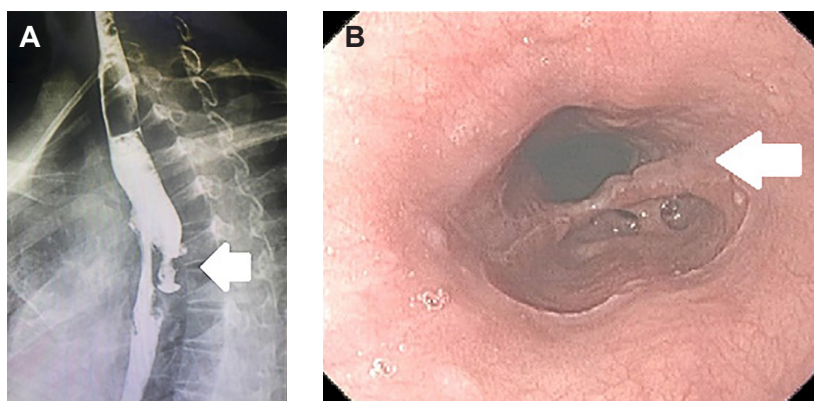

Figura 3. A. Radiografía posterior a sección endoscópica (flecha blanca), paso fácil del medio de contraste y disminución de la retención del medio de contraste. B. Endoscopia de control observando luz amplia sin retención de alimentos (flecha blanca).

Fuente: fotografías tomadas de la historia clínica del paciente por el autor.

y posteriormente se colocaron *clips* para dejar una sola luz esofágica, como se demuestra en las imágenes.

En nuestro caso, la experiencia del manejo de los divertículos de Zenker con miotomía endoscópica peroral (POEM, por sus siglas en inglés), donde se hace sección completa de las capas musculares, nos permitió visualizar las fibras transversales y longitudinales hasta llegar a la adventicia y cerrar con *clips*, logrando el objetivo final de un paso adecuado del alimento, sin malestar en el paciente.

Nuevas herramientas en la cirugía endoscópica permiten realizar procedimientos sin incisiones externas, con mínimo dolor y menor estancia hospitalaria, llegando a los mismos resultados que la cirugía tradicional, a un menor costo humano y económico. En la revisión de la literatura, este sería el primer caso en Colombia de manejo con esta técnica endoscópica.

Conclusiones

Los avances en el manejo endoscópico, asociado a la experiencia desarrollada en el tratamiento de otras enfermedades frecuentes, como los divertículos esofágicos, permiten el tratamiento de patologías poco frecuentes, como las duplicaciones esofágicas tubulares, con buenos resultados.

Cumplimiento de normas éticas

Consentimiento informado: Se contó con el consentimiento informado de la paciente para el reporte del caso, una copia del cual reposa en poder del autor.

Conflictos de interés: Ninguno declarado por el autor.

Uso de inteligencia artificial: El autor declaró que no se utilizaron tecnologías asistidas por inteligencia artificial (IA) en la producción de este trabajo.

Fuentes de financiación: No se recibió ninguna fuente externa de financiación.

Contribución de los autores

- Diseño y concepción del estudio: Mario Rey-Ferro.
- Adquisición de datos: Mario Rey-Ferro.
- Análisis e interpretación de datos: Mario Rey-Ferro.
- Redacción del manuscrito: Mario Rey-Ferro.
- Revisión crítica: Mario Rey-Ferro.

Referencias

- 1 Lund DP. Alimentary tract duplications. En: Coran AG, Caldamone A, Adzick NS, Krummel TM, Laberge JM, Shamberger R, eds. *Pediatric surgery*. Vol. 1. 7th ed. Philadelphia: Elsevier; 2012. Chapter 90. p. 1155-1163.
- 2 Azzie G, Beasley S. Diagnosis and treatment of foregut duplications. *Semin Pediatr Surg*. 2003;12:46-54. <https://doi.org/10.1053/spsu.2003.50000>

- 3 Snyder CL, Bickler SW, Gittes GK, Ramachandran V, Ashcraft KW. Esophageal duplication cyst with esophageal web and tracheoesophageal fistula. *J Pediatr Surg*. 1996;31:968-9.
[https://doi.org/10.1016/s0022-3468\(96\)90424-8](https://doi.org/10.1016/s0022-3468(96)90424-8)
- 4 Arbona JL, Fazzi JG, Mayoral J. Congenital esophageal cysts: Case report and review of literature. *Am J Gastroenterol*. 1984;79:177-82.
- 5 Gonzalez-Urquijo M, Hinojosa-Gonzalez DE, Padilla-Armendariz DP, Saldaña-Rodriguez JA, Leyva-Alvizo A, Rodarte-Shade M, et al. Esophageal duplication cysts in 97 adult patients: A systematic review. *World J Surg*. 2022;46:154-62.
<https://doi.org/10.1007/s00268-021-06325-8>
- 6 Dai ZJ, Kang HF, Lin S, Bai MH, Ma L, Min WL, et al. Esophageal cancer with esophageal duplication cyst. *Ann Thorac Surg*. 2013;96:e15-6.
<https://doi.org/10.1016/j.athoracsur.2013.01.019>
- 7 Whitaker JA, Deffenbaugh LD, Cooke AR. Esophageal duplication cyst. Case report. *Am J Gastroenterol*. 1980;73:329-32.
- 8 Dalvi AV, Save M, Kothari P, Gupta A, Deshmukh S, Kulkarni A, et al. Management of tubular oesophageal duplication. A novel approach. *J Ped Surg Case Rep*. 2023;89:102570.
<https://doi.org/10.1016/j.epsc.2022.102570>
- 9 Iyer A, Yadav S. Postoperative care and complications after thoracic surgery. En: Firstenberg MS. Principles and practice of cardiothoracic surgery. *Intech*; 2013. p. 57-84. <https://doi.org/10.5772/55351>
- 10 Ramírez AMR, Ferreira-Bohórquez EJ, Arango-Molano LA, Sánchez-Gil A. Manejo endoscópico de quiste de duplicación esofágico: Descripción de un caso. *Rev Colomb Gastroenterol*. 2018;33:180-4.
<https://doi.org/10.22516/25007440.259>



Disponible en:

<https://www.redalyc.org/articulo.oa?id=355582526022>

Cómo citar el artículo

Número completo

Más información del artículo

Página de la revista en redalyc.org

Sistema de Información Científica Redalyc
Red de revistas científicas de Acceso Abierto diamante
Infraestructura abierta no comercial propiedad de la
academia

Mario Rey-Ferro

Tratamiento endoscópico de duplicación esofágica.

Reporte de un caso

**Endoscopic treatment of esophageal duplication. Case
report**

Revista Colombiana de Cirugía

vol. 39, núm. 6, p. 1004 - 1008, 2024

Asociación Colombiana de Cirugía,

ISSN: 2011-7582

ISSN-E: 2619-6107

DOI: <https://doi.org/10.30944/20117582.2695>