



Pediatría Atención Primaria

ISSN: 1139-7632

ISSN: 2174-4106

Asociación Española de Pediatría de Atención Primaria

Resa Serrano, Elena; Serrano Montalbán, Beatriz;
González Jimeno, Alicia; Pinzón Rincón, Juan Carlos
Tumoración genital interlabial en recién nacida
Pediatría Atención Primaria, vol. XX, núm. 80, 2018, Octubre-Diciembre, pp. 383-385
Asociación Española de Pediatría de Atención Primaria

Disponible en: <https://www.redalyc.org/articulo.oa?id=366657893013>

- Cómo citar el artículo
- Número completo
- Más información del artículo
- Página de la revista en redalyc.org

UAEAP
redalyc.org

Sistema de Información Científica Redalyc
Red de Revistas Científicas de América Latina y el Caribe, España y Portugal
Proyecto académico sin fines de lucro, desarrollado bajo la iniciativa de acceso
abierto



Tumoración genital interlabial en recién nacida

Elena Resa Serrano^a, Beatriz Serrano Montalbán^b, Alicia González Jimeno^c,
Juan Carlos Pinzón Rincón^d

Publicado en Internet:
14-diciembre-2018

Alicia González Jimeno:
alicia.gonzalez.jimeno@gmail.com

^aMIR-Pediatría. Hospital General La Mancha Centro. Alcázar de San Juan. Ciudad Real. España

• ^bMIR-Medicina de Familia y Comunitaria. Hospital General La Mancha Centro. Alcázar

de San Juan. Ciudad Real. España • ^cServicio de Pediatría. Hospital General La Mancha Centro.

Alcázar de San Juan. Ciudad Real. España • ^dServicio de Cirugía Pediátrica. Hospital General La Mancha Centro. Alcázar de San Juan. Ciudad Real. España.

Resumen

Palabras clave:

- Himen imperforado
- Recién nacido
- Tumoración interlabial

El himen imperforado es una rara malformación congénita que ocurre en el 0,1% de los recién nacidos; sin embargo, es la anomalía obstructiva más frecuente del aparato genital femenino. Suele presentarse de forma esporádica y aislada, pero en ocasiones se puede presentar asociado a otras malformaciones, principalmente genitourinarias. Hay dos picos de máxima incidencia: en el periodo neonatal y en la adolescencia. Debido a las múltiples complicaciones que puede presentar, es importante un diagnóstico precoz, preferentemente en la etapa neonatal. El tratamiento es siempre quirúrgico. Presentamos el caso de una recién nacida que en la exploración en las primeras horas de vida presenta una tumoración genital interlabial.

Genital interlabial mass in newborn girl

Abstract

Key words:

- Hymen, imperforate
- Interlabial mass
- Newborn

The imperforate hymen is a rare congenital malformation that occurs in 0.1% of newborns; however, is the most frequent obstructive anomaly of the female genital tract. It usually occurs sporadically and isolated, but sometimes it can occur associated with other malformations, mainly genitourinary. There are two peaks of maximum incidence: neonatal and in adolescence. Due to the multiple complications that can present, an early diagnosis is important, preferably in the neonatal stage. The treatment is always surgical. We present the case of a newborn girl with a genital interlabial mass detected in the first hours of life.

INTRODUCCIÓN

El himen imperforado es una rara malformación congénita que ocurre en el 0,1% de las recién nacidas¹. El himen es una capa mucosa de tejido conectivo epitelizado, que separa la luz vaginal de la cavidad del seno urogenital durante la etapa fetal. Cuando se produce un fallo en la rotura de esta

membrana, que suele tener lugar en las etapas posteriores del desarrollo embrionario, da lugar al himen imperforado².

Se trata de la patología obstructiva del tracto genital femenino más frecuente, presentándose normalmente en el periodo neonatal como una masa interlabial que protruye debido a la existencia de hidrocolpos (dilatación quística de la vagina)³.

Cómo citar este artículo: Resa Serrano E, Serrano Montalbán B, González Jimeno A, Pinzón Rincón JC. Tumoración genital interlabial en recién nacida. Rev Pediatr Aten Primaria. 2018;20:383-5.

CASO CLÍNICO

Recién nacida a término, de peso adecuado para la edad gestacional. Segunda hija de madre joven, sin ningún antecedente médico destacable. El embarazo fue controlado en la Consulta de Alto Riesgo Obstétrico por una malformación fetal detectada en la ecografía de la semana 19 + 5 de la gestación. Se describió un doble sistema pielocalicial bilateral con hidronefrosis bilateral y ureterocele izquierdo. El nacimiento tuvo lugar mediante parto eutócico y, en la exploración de la recién nacida llama la atención una tumoración genital interlabial, como puede verse en la **Fig. 1**.

Ante la sospecha de himen imperforado, es valorada por Cirugía Pediátrica, realizando himenectomía en cruz, con salida de material retenido y manteniendo la permeabilidad himeneal.

Dada la malformación genitourinaria, se realiza una ecografía abdominopélvica donde se observa la dilatación de ambos pielones renales superiores, con diámetro anteroposterior en el lado izquierdo de unos 11,4 mm y en el derecho de unos 7 mm;

Figura 1. Tumoración genital interlabial



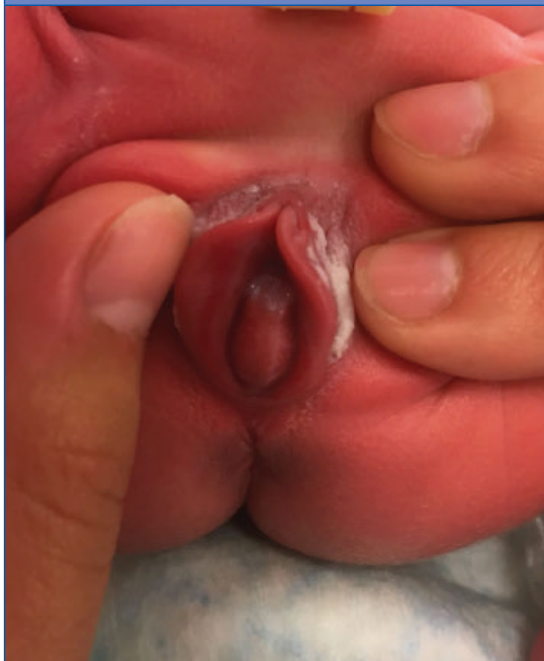

asimismo, existe una ectasia ureteral izquierda e imagen compatible con ureterocele (dilatación quística del uréter terminal) en el lado izquierdo.

DISCUSIÓN

El himen imperforado es un trastorno de los conductos müllerianos, que constituye la anomalía obstructiva más frecuente del aparato genital femenino. Presenta dos picos de máxima incidencia: en la etapa neonatal, donde suele ser un hallazgo casual en la exploración física del recién nacido o presentarse como masa genital⁴ y en la adolescencia, donde es causa de dolor abdominal recurrente y amenorrea primaria¹. El diagnóstico de esta patología suele realizarse en la adolescencia, siendo mucho menos frecuentes los casos en los que se diagnostica en la etapa neonatal.

La presencia de himen imperforado suele ser un hallazgo aislado; sin embargo, se ha descrito que en el 35-90% de los casos presentan malformaciones urinarias asociadas: membrana uretral, enfermedad multiquística renal, riñón en herradura, *sinus* urogenitales y, como en el caso clínico presentado, duplicación ureteral⁴. Dadas estas asociaciones es importante que ante un caso de obstrucción del drenaje vaginal se investigue el tracto urinario. En nuestro caso clínico, siguiendo esto, se realizó una ecografía abdominopélvica donde se describe la duplicación ureteral y un ureterocele izquierdo.

En general, el himen imperforado se presenta de forma esporádica, pero se han descrito casos de familias con varios miembros afectadas, lo que sugiere un mecanismo de transmisión que pudiera ser recesivo o, incluso, dominante. Por este motivo, resulta importante evaluar a los familiares de la paciente afectada^{1,2}.

La base fundamental para el diagnóstico de dicha patología es la anamnesis y la exploración física completa. Es importante una cuidadosa inspección genital en la exploración neonatal, pudiéndonos ayudar de pruebas complementarias, principalmente la ecografía abdominopélvica, que además permite el diagnóstico de malformaciones o complicaciones asociadas.

En la actualidad se puede realizar el diagnóstico intraútero por medio de la ecografía, lo que ayudaría a diagnosticar malformaciones asociadas. Otras pruebas de imagen como la tomografía computarizada y la resonancia magnética se reservan para alteraciones anatómicas complejas, donde la ecografía no ofrece información de calidad o para planificar el tratamiento quirúrgico⁴.

Se debe realizar diagnóstico diferencial con el prolapso uretral, ureterocele ectópico, quiste parauretral, rhabdomyosarcoma u otros tumores de vagina, adherencias labiales adquiridas, septo vaginal obstructivo, quiste vaginal o de ovario voluminoso y la retención vesical².

Es importante hacer una exploración neonatal completa y diagnosticar lo más precoz posible el himen imperforado, porque el diagnóstico tardío puede ocasionar complicaciones graves: piohematocolpos, infertilidad, hidronefrosis y el retraso en el diagnóstico de las posibles malformaciones asociadas⁴.

No hay que olvidar que el himen imperforado, además de congénito, también puede presentarse como una patología adquirida, generalmente en relación con abusos sexuales. Se trata de un tejido más liso, suave, pálido y con menos bandas perihimeneales.

Las escotaduras y plegaduras en el arco posterior del himen indican traumatismos genitales⁵.

El tratamiento siempre es quirúrgico, en forma de himenectomía en cruz, para prevenir complicaciones futuras, realizando tras este un seguimiento y nueva valoración a las 1-4 semanas para inspeccionar el área y descartar signos de infección.

CONCLUSIONES

- Es importante una exploración del recién nacido completa, incluyendo genitales, para un diagnóstico y tratamiento precoz de himen imperforado, puesto que, el diagnóstico tardío se asocia a complicaciones graves.
- El diagnóstico es fundamentalmente clínico, pero debe realizarse una ecografía abdominopélvica para descartar hidrocolpos, compresión o malformaciones de la vía urinaria.
- El tratamiento es siempre quirúrgico.

CONFLICTO DE INTERESES

Los autores declaran no presentar conflictos de intereses en relación con la preparación y publicación de este artículo.

BIBLIOGRAFÍA

1. Delgado Pecellín I, Navas López VM, Rodríguez Herrera A, Espín Jaime B, Pizarro Martín A, Rodríguez Ruiz JR. Himen imperforado como causa infrecuente de dolor abdominal recurrente. *An Pediatr (Barc)*. 2007;66:625-34.
2. Hijona JJ, Contreras A, Toledano MC, Pallarés C, Torres JM. Himen imperforado neonatal. *Clin Invest Gin Obst*. 2007;34:204-7.
3. Guerrero-Fernández J, Cartón Sánchez A, Barreda Bonis A. En: *Manual de Diagnóstico y Terapéutica en Pediatría*. 6.ª edición. Barcelona: Panamericana; 2018. p. 541-2.
4. Vilanova Fernández S, Roca Jaume A, Nieto del Rincón N, Mulet Ferragut JF, Román Piñana JM. Himen imperforado: una revisión de diez años. *Rev Pediatr Aten Primaria* 2003;5:563-70.
5. Botash AS, Jean-Louis F. Imperforate hymen: congenital or acquired from sexual abuse? *Pediatrics*. 2001; 108:e53.