



Pediatría Atención Primaria

ISSN: 1139-7632

Asociación Española de Pediatría de Atención Primaria

Portillo Sánchez-Portal, María; Coca Robinot, David; Rasero Ponferrada, Miguel; Carabaño Aguado, Iván; Salcedo Lobato, Enrique; Germán Díaz, Marta; Medina Benítez, Enrique
Quistes pancreáticos congénitos: revisión a propósito de un caso
Pediatría Atención Primaria, vol. XXI, núm. 82, 2019, Abril-Junio, pp. e87-e89
Asociación Española de Pediatría de Atención Primaria

Disponible en: <https://www.redalyc.org/articulo.oa?id=366660266018>

- Cómo citar el artículo
- Número completo
- Más información del artículo
- Página de la revista en redalyc.org

redalyc.org

Sistema de Información Científica Redalyc
Red de Revistas Científicas de América Latina y el Caribe, España y Portugal
Proyecto académico sin fines de lucro, desarrollado bajo la iniciativa de acceso
abierto



Casos clínicos en Digestivo

Quistes pancreáticos congénitos: revisión a propósito de un caso

María Portillo Sánchez-Portal^a, David Coca Robinot^b, Miguel Rasero Ponferrada^b, Iván Carabaño Aguado^a, Enrique Salcedo Lobato^a, Marta Germán Díaz^a, Enrique Medina Benítez^a

Publicado en Internet:
20-junio-2019

María Portillo Sánchez-Portal:
Maria.portillo@salud.madrid.org

^aSección de Gastroenterología, Hepatología y Nutrición. Servicio de Pediatría. Hospital Universitario 12 de Octubre. Madrid. España • ^bServicio de Radiodiagnóstico. Hospital Universitario 12 de Octubre. Madrid. España.

Palabras clave:

- Múltiple
- Páncreas
- Quistes

Resumen

Los quistes pancreáticos congénitos son una entidad muy poco frecuente en Pediatría. Se desconoce su causa. Generalmente, son asintomáticos y suponen un hallazgo radiológico casual. Se suelen localizar en la cola o en el cuello del páncreas. Lo más frecuente es que sean lesiones aisladas. De forma puntual se han descrito asociadas a otras enfermedades, como el síndrome de De Jeune, el síndrome de Beckwith-Wiedeman o la enfermedad de von Hippel-Lindau. Su tratamiento clásico ha sido la cirugía. No obstante, dada la benignidad de estas lesiones en la infancia, así como la complejidad que supone el tratamiento quirúrgico, se aconseja un manejo conservador de los mismos.

Congenital pancreatic cysts: review on a case

Key words:

- Cysts
- Multiple
- Pancreas

Abstract

Congenital pancreatic cysts are very rare in childhood. Its cause is unknown. Generally, they are asymptomatic and represent a casual radiological finding. They are usually located in the tail or in the neck of the pancreas. Most often, they are isolated lesions. They have been associated with other diseases, such as De Jeune syndrome, Beckwith-Wiedeman syndrome or von Hippel-Lindau disease. Its classic treatment has been surgery. However, given the benign nature of these lesions in childhood, as well as the complexity of surgical treatment, a conservative management of them is advised.

INTRODUCCIÓN

Los quistes pancreáticos congénitos son una entidad muy poco frecuente en Pediatría, por lo que implican un desafío diagnóstico¹. Su etiología es desconocida, aunque se presupone que son el resultado de una alteración en la embriogénesis de los conductos pancreáticos². Generalmente, son asintomáticos y suponen un hallazgo casual en una prueba de imagen realizada por otro motivo¹. Su tratamiento clásicamente ha sido quirúrgico, a través de una exéresis completa de la lesión². Recientemente se está preconizando un manejo conservador. En este

sentido, desde el marco de la Atención Primaria, la divulgación del siguiente caso puede ser de interés, pues una vez establecido el diagnóstico, podría optarse por un seguimiento ambulatorio periódico, realizado desde la proximidad al paciente.

CASO CLÍNICO

Niña de cinco años con un síndrome polimalformativo consistente en médula anclada intervenida, quistes renales, polidactilia y retraso psicomotor, con diagnóstico genético de cromosomopatía por

Cómo citar este artículo: Portillo Sánchez-Portal M, Coca Robinot D, Rasero Ponferrada M, Carabaño Aguado I, Salcedo Lobato E, Germán Díaz M, et al. Quistes pancreáticos congénitos: revisión a propósito de un caso. Rev Pediatr Aten Primaria. 2019;21:e87-e89.

duplicación 13q31.1-q33.2 y delección 13qter. La niña fue derivada a consultas externas de Digestivo por el hallazgo casual de quistes pancreáticos. Los quistes pancreáticos fueron objetivados por primera vez en ecografía abdominal a los dos años de vida como parte del estudio del cuadro polimalformativo, hallándose un páncreas ligeramente aumentado de tamaño, así como múltiples quistes a nivel de la cola y el cuerpo de alrededor de 10 mm. La paciente se encontraba asintomática desde el punto de vista gastrointestinal. Normalidad analítica, incluyendo amilasa y lipasa. Se realizaron controles ecográficos seriados, así como una resonancia magnética a los cinco años, en la que se observó disminución del tamaño de los quistes, siendo el mayor de ellos de 3 mm y limitándose a la cola pancreática (Fig. 1). Se decidió mantener actitud expectante, dado su carácter asintomático y el tamaño pequeño de los mismos.

DISCUSIÓN

Los quistes pancreáticos constituyen una entidad extremadamente rara en niños, aunque relativamente frecuente en adultos. Se clasifican en seis grupos¹: 1) congénitos; 2) retentivos; 3) de duplicación;

4) pseudoquistes; 5) neoplásicos, y 6) parasitarios. Los quistes congénitos, retentivos y de duplicación son considerados como quistes verdaderos y su diferencia frente a los pseudoquistes radica en que los primeros están delimitados por un epitelio que es capaz de secretar fluidos, mientras que los pseudoquistes se constituyen por una capa fina de tejido fibrótico-inflamatorio que se forman secundariamente a traumatismos, inflamación o infecciones². Es difícil estimar su incidencia, pero los pseudoquistes se consideran mucho más frecuentes que los quistes verdaderos y, dentro de los mismos, los quistes congénitos son los más infrecuentes de todos, suponiendo menos de un 1% del total.

Se desconoce la etiología de los quistes congénitos, aunque se presupone que son la consecuencia de una alteración en el desarrollo del sistema ductal pancreático. Durante el desarrollo embriológico, se forman unos conductos que posteriormente son reemplazados por los definitivos. La alteración en la regresión de estos conductos puede dar lugar a la formación de quistes pancreáticos congénitos. Sin embargo, los quistes de retención de forman postnatalmente como consecuencia de la obstrucción de una parte del sistema ductal². Histológicamente, es difícil diferenciarlos y puede ser útil el análisis bioquímico del líquido intraluminal, ya que en el caso de los quistes congénitos el nivel de amilasa suele ser bajo³.

Los quistes pancreáticos pueden encontrarse en cualquier punto del órgano, pero la localización más frecuente de los mismos es la cola y el cuello (62%)³.

Aunque en la mayoría de las ocasiones se presentan de forma aislada, pueden aparecer hasta en el 30% de los casos asociados a otras entidades como pueden ser el síndrome de De Jeune o displasia torácica asfixiante, polidactilia, síndrome de Beckwith-Wiedeman, enfermedad de von Hippel-Lindau, malformaciones anorrectales, síndrome de Ivermark, ectasia tubular renal y poliquistosis renal³. Los quistes pancreáticos suelen ser únicos, pero cuando aparecen en el contexto de algunas entidades previamente nombradas como la enfermedad de Von Hippel-Lindau o la poliquistosis renal, pueden ser múltiples.

Figura 1. Resonancia magnética en plano axial con secuencia colangiográfica potenciada en T2, en la que se reconocen múltiples quistes hiperintensos en la cola pancreática (marcado con una flecha, y rotulado como "qp")



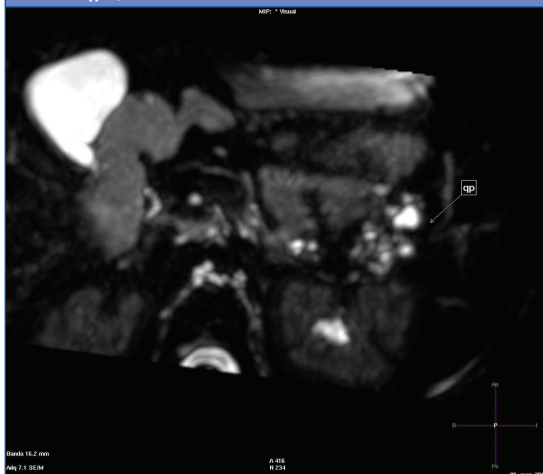

Los quistes pancreáticos suelen ser asintomáticos y en la mayoría de los casos son diagnosticados como hallazgo casual en prueba de imagen abdominal realizada por otro motivo. En ocasiones, sobre todo si son de gran tamaño, pueden producir clínica secundaria a la compresión de órganos adyacentes. Las complicaciones, como sobreinfección o inflamación, son extremadamente raras, aunque posibles⁴.

El diagnóstico prenatal de estos quistes no es fácil, pues la visualización completa del páncreas es técnicamente difícil en el seguimiento ecográfico gestacional⁵. Suelen diagnosticarse en los primeros dos años de vida, como ocurrió en el caso previo descrito. Los análisis de laboratorio suelen ser normales, salvo complicaciones como sobreinfección o inflamación.

A pesar de los avances experimentados en los últimos años con las pruebas de imagen, el diagnóstico continúa siendo complejo. La ecografía abdominal es útil para diferenciar lesiones quísticas con contenido líquido intralesional, de lesiones sólidas pancreáticas. Sin embargo, en muchas ocasiones no permite evaluar el verdadero origen de la lesión y se precisan otras técnicas como la tomografía computarizada o la resonancia magnética, siendo esta última superior. La colangiopancreatografía retrógrada endoscópica es una técnica invasiva que permite objetivar si existe comunicación con

el conducto biliar o pancreático, pero no se realiza de rutina².

Clásicamente, el tratamiento de los quistes pancreáticos congénitos ha sido la escisión completa. Hoy se reserva solo para casos sintomáticos o complicados. El tipo de cirugía varía en función del número de quistes y su localización. Los quistes localizados en cuerpo y cola pueden ser extirpados mediante pancreatectomía distal, mientras que en los que se localizan en la cabeza del páncreas existen más dificultades técnicas, precisando cistoyunostomía en Y de Roux o incluso son susceptibles de drenaje por vía interna⁶. Una vez extirpados o drenados, los quistes no suelen recidivar en el seguimiento posterior de los pacientes. Estas técnicas no están exentas de riesgos y aunque la mortalidad está por debajo del 1%, la incidencia de complicaciones no es despreciable⁷. Por ello, dada la benignidad de las lesiones quísticas en edad pediátrica y la complejidad que supone el tratamiento quirúrgico, cada vez es más frecuente un manejo conservador de los mismos con actitud expectante. La opción combinada de seguimiento entre Atención Primaria y hospital puede ser una opción razonable.

CONFLICTO DE INTERESES

Los autores declaran no presentar conflictos de intereses en relación con la preparación y publicación de este artículo.

BIBLIOGRAFÍA

1. Basturk O, Cohan I, Adsay NV. Pancreatic cysts: pathologic classification, differential diagnosis, and clinical implications. *Arch Pathol Lab Med*. 2009;133: 23-38.
2. Shahid M, Javed Z, Usman M, Iltaf S. True congenital pancreatic cyst: a rare entity. *Cureus*. 2018;10:3318.
3. Al-Salem AH, Matta H. Congenital pancreatic cyst: diagnosis and management. *J Pediatr Gastroenterol Nutr*. 2014;59:38-40.
4. Castellani C, Zeder SL, Spuller E, Hollwarth ME. Neonatal congenital pancreatic cyst: diagnosis and management. *J Pediatr Surg*. 2009;44:1-4.
5. Chung JH, Lim GY, Song YT. Congenital true pancreatic cyst detected prenatally in neonate: a case report. *J Pediatr Surg*. 2007;42:27.
6. Gentimi FE, Papandreou E, Tzovaras AA. Pancreatic cystic lesion in an infant. *J Indian Assoc Pediatr Surg*. 2011;16:72-4.
7. Bawazir OA, Al-Salem AH, Bawazir AO. Congenital pancreatic cyst: preoperative diagnosis and management. *J Pediatr Surg Case Reports*. 2017;21:16-21.