



MEDISAN

ISSN: 1029-3019

Centro Provincial de Ciencias Médicas

Baral Ross, Juana Himilce; Orozco Hechavarría, Nélida; Prades Hung, Eliecer
Síndrome de Mayer-Rokitansky-Küster-Hauser o agenesia de útero y vagina en una paciente joven
MEDISAN, vol. 22, núm. 7, 2018, pp. 552-558
Centro Provincial de Ciencias Médicas

Disponible en: <https://www.redalyc.org/articulo.oa?id=368456827006>

- Cómo citar el artículo
- Número completo
- Más información del artículo
- Página de la revista en redalyc.org



Sistema de Información Científica Redalyc
Red de Revistas Científicas de América Latina y el Caribe, España y Portugal
Proyecto académico sin fines de lucro, desarrollado bajo la iniciativa de acceso
abierto

Síndrome de Mayer-Rokitansky-Küster-Hauser o agenesia de útero y vagina en una paciente joven

Mayer-Rokitansky-Küster-Hauser Syndrome or uterus and vagina agenesis in a young patient

Dra. Juana Himilce Baral Ross¹

Dra. Nélida Orozco Hechavarría^{2*}

Dra. Eliecer Prades Hung¹

¹Hospital Materno Norte "Tamara Bunke Bider", Universidad de Ciencias Médicas. Santiago de Cuba, Cuba.

²Facultad de Ciencias Médicas No.1, Universidad de Ciencias Médicas. Santiago de Cuba, Cuba.

*Autor para la correspondencia. Correo electrónico: neli@infomed.sld.cu

RESUMEN

Se describe el caso clínico de una paciente con síndrome de Mayer-Rokitansky-Küster-Hauser o agenesia de útero y vagina, pero con ovarios funcionantes, atendida por un equipo multidisciplinario en el Hospital Materno Norte "Tamara Bunke Bider" de Santiago de Cuba, cuyo diagnóstico se realizó a través del examen físico, el antecedente de amenorrea primaria y estudios complementarios como el cariotipo y la resonancia magnética de la pelvis.

Palabras clave: síndrome de Mayer-Rokitansky-Küster-Hauser; agenesia de útero y vagina; agenesia mülleriana; hospital materno.

ABSTRACT

The case report of a patient with syndrome of Mayer-Rokitansky-Küster-Hauser or uterus and vagina agenesis, but with functioning ovaries, assisted by a multidisciplinary team in "Tamara Bunke Bider" Northern Maternal Hospital in

Santiago de Cuba, whose diagnosis was carried out through the physical exam, the history of primary amenorrhoea and complementary studies as the cariotype and magnetic resonance of the pelvis is described.

Key words: Mayer-Rokitansky-Küster-Hauser syndrome; uterus and vagina agenesis; mülleriana agenesis; maternal hospital.

Recibido: 15/05/2018

Aprobado: 09/07/2018

Introducción

El síndrome de Mayer-Rokitansky-Küster-Hauser (MRKHS por sus siglas en inglés) es una anomalía congénita causada por graves defectos en el desarrollo de los conductos de Müller, que se reconoce por una amenorrea primaria en pacientes fenotípicamente femeninas, quienes a pesar de carecer de los dos tercios superiores de la vagina o de esta completa, además del útero y las trompas, asociados a malformaciones renales, tienen ovarios funcionantes.^(1,2)

Se trata de una rara enfermedad que afecta a 1 de cada 5 000 mujeres, cuyo síntoma principal es la ausencia de la menarquía o primera regla del ciclo menstrual, de origen desconocido, pero caracterizada por la convergencia de múltiples factores, entre los cuales no se desecha una probable causa genética, la falta de receptores de las hormonas sexuales en los conductos de Müller, así como un déficit de la enzima galactosa 1 fosfato uridiltransferasa.^(3,4)

La asistencia a una paciente joven con esa afección tan infrecuente, atendida en un hospital materno ubicado en el municipio de Santiago de Cuba, justificó la preparación del presente artículo en la modalidad de caso clínico, con vistas a incrementar el número de trabajos científicos publicados sobre el tema en Cuba y otras partes del mundo, así como el interés que sigue despertando su descripción.

Caso clínico

Se describe el caso de una paciente de 21 años de edad, fenotípicamente normal a simple vista, que acudió en 2017 a la consulta de ginecología del Hospital Materno Norte “Tamara Bunke Bider” de Santiago de Cuba no solo por presentar amenorrea, sino por el hecho de que al tratar de tener relaciones sexuales, estas fueron muy difíciles y dolorosas, de manera que no llegaron a consumarse, pues comúnmente la vagina se encuentra acortada.

- Antecedentes patológicos personales y familiares: ninguno, según lo referido por ella en la entrevista médica
- Antecedente obstétricos materno: nacida de un parto eutócico a término

Examen físico

- Desarrollo mamario normal
- Manos con falanges cortas

Examen ginecológico

- Labios menores poco desarrollados y clítoris normal
- Introito vaginal: ausencia de la membrana del himen, con el sitio ocupado por un rafe medio extendido en dirección vertical (Fig. 1).



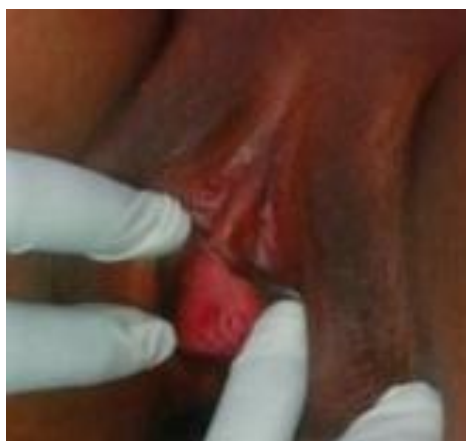

Fig. 1- Introito vaginal, donde se observa solo rafe medio.

Exámenes complementarios

- Cariotipo 46XX
- Ecografías de pelvis y riñones: resultados normales
- Resonancia magnética de pelvis: en el corte sagital, ausencia de útero y vagina (Fig. 2).

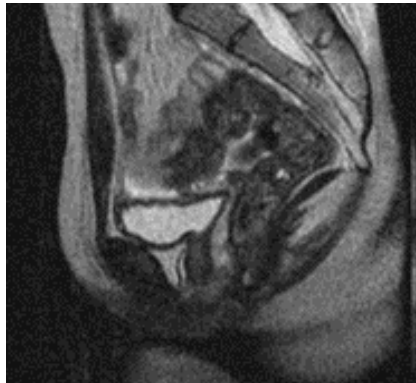

Fig. 2- En la resonancia magnética se confirma la ausencia completa de útero y vagina.

- Resonancia magnética de ovarios derecho e izquierdo: con ovulación (Fig.3).

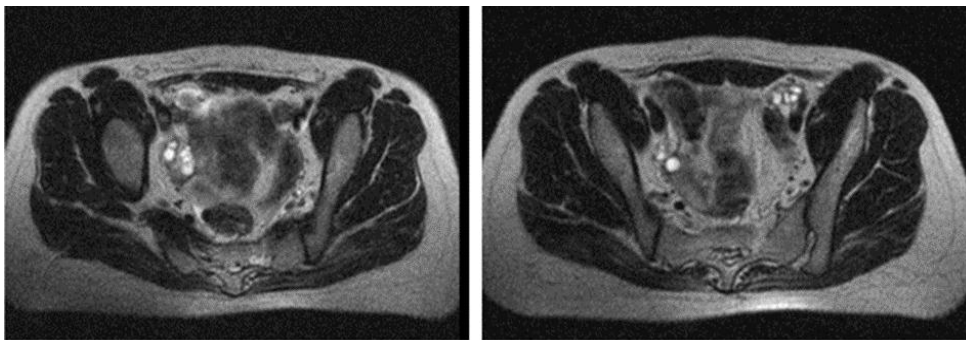

Fig. 3- En las imágenes de la resonancia magnética se aprecian los ovarios derecho e izquierdo con ovulación.

Diagnóstico definitivo: síndrome de Mayer-Rokitansky-Küster-Hauser.

Comentarios

El trastorno se conoce como síndrome de Mayer-Rokitansky-Küster-Hauser en honor a las contribuciones de August Franz Joseph Karl Mayer, quien describió en 1829 el primer caso de ausencia de vagina en una recién nacida; Carl Freiherr von Rokitansky, quien publicó en 1838 los resultados de las autopsias de 19 adultas con agenesia uterovaginal; Hermann Küster, quien observó las anomalías renales urológicas en 1810, así como Georges André Hauser, quien en 1861 identificó en estas pacientes, determinadas malformaciones esqueléticas asociadas.^(3,4)

Barrecheguren *et al*⁽⁵⁾ plantean que existen 2 tipos de síndromes: el típico y el atípico; en el primero, la amenorrea primaria presenta alteraciones solamente en las estructuras müllerianas, mientras que en el segundo se acompañan de agenesias renales congénitas y esqueléticas.

Por su parte, si bien unos autores⁽⁶⁾ señalan que los cariotipos y fenotipos de las pacientes con este cuadro clínico son normales, otros^(7,8) opinan que no se ha logrado establecer una asociación causal del trastorno con algunas anomalías generales o patrón de herencia genética y que actualmente se incluyen el grupo de las alteraciones del desarrollo sexual.

También se apunta que la causa exacta de este síndrome se desconoce y que en la mayoría de los casos se diagnostica en mujeres sin antecedentes familiares de esa condición; sin embargo, aunque históricamente se ha valorado la posibilidad de que pudiera ser consecuencia de una enfermedad materna o de la exposición fetal a sustancias nocivas contenidas en ciertos medicamentos, hasta ahora no se ha encontrado asociación entre el síndrome y la medicación u otro tipo de factor de riesgo, así como tampoco se ha confirmado la influencia de algún gen en la aparición de la anomalía, a pesar de conjeturarse que los factores genéticos y ambientales podrían tener participación en el proceso a través de una herencia autosómica dominante.^(9,10)

El diagnóstico clínico suele establecerse antes de los 20 años, basado en la amenorrea primaria y la incapacidad de penetración vaginal; pero no debe obviarse el diferencial, pues también las pacientes con síndrome de insensibilidad androgénica presentan acortado el conducto de la vagina.⁽³⁾

Lógicamente, la ausencia de útero impide que las mujeres con este síndrome puedan quedar embarazadas; pero sería posible que lograsen su descendencia genética por medio de la fertilización *in vitro*.

Referencias bibliográficas

1. Dias Nunes R, Lemos Zanatta DA. Mayer- Rokitansky-Kuster Hauser Syndrome. Casse report nuunes and Zanatta. Obstet Gynecol Cases Rev. 2015;2:3.
2. Álvarez Navarro M, Cabrera Carranco E, Hernández Estrada AI, Aguirre Oselle X. Síndrome de Mayer-Rokitansky-Küster. Reporte de un caso y revisión de la bibliografía relacionada con su tratamiento. Ginecol Obstet Mex. 2012;80(7):473-9.
3. Muñoz M. Trastornos menstruales en la adolescencia. Rev Chil Pediatr. 1999 [citado 9/4/2018]; 70(3): 250-6. Disponible en: https://scielo.conicyt.cl/scielo.php?script=sci_arttext&pid=S0370-41061999000300016#a1
4. López Masó IM, Trinchet Soler R, Ricardo Pérez A, Quintero Nicot W, Cordovés Alamaquer Y. Asociación síndrome Vacterel con Mayer-Rokistanky-Kuster-Hauser. A propósito de un caso. Primer Congreso Virtual de Cirugía Pediátrica, 2013 [citado 9/4/2018]. Disponible en: <http://www.cirugiapediatrica2013.sld.cu/index.php/cirugiapediatricaholguin/2013/paper/view/175>
5. Barrecheguren Oliver C, Álvarez Álvarez JI, Bermejo Aycart J, Martínez Izquierdo S. Presentación atípica del síndrome de Rokitansky-Mayer-Küster-Hauser. A propósito de un caso. Toko Ginecol Pract. 1998;57(4):194-8.
6. Álvarez Uria MJ, Sáiz A, Álvarez Montes E, Santamarta ME. Displasias vertebrales múltiples, asociadas al síndrome de Rokistanky: una causa poco frecuente de escoliosis congénita. A propósito de un caso. Rehabilitación. 2010;44(3):261-6.
7. González Marino MA, Pérez Solano M. Leiomioma uterino en una paciente con síndrome de Rokitansky-Mayer-Küster-Hauser. Reporte de un caso. Rev Colombiana Obstet Ginecol. 2010;61(4):359-62.

8. Vidyashree PG, Muralidhar PV, Jayaram N, Latha K. Rokitansky-Mayer-Küster-Hauser syndrome with multiple leiomyomas. *Int J Gynaecol Obstet.* 2015;128(3):270-1.
9. Arce Segura LJ, Rodríguez de Mingo E, Díaz Vera E, García Sánchez V, Calle Romero Y. Síndrome de Mayer Rokitansky-Kuster-Hauser. A proposito de un caso. *Semergen.* 2016;42(5):50-2.
10. Páez López G, De los Ríos Posada JF, Arango Martínez AD, Castañeda Roldán JD, Serna Agudelo E, Vázquez Ruiz R, *et al.* Manejo laparoscópico de miomatosis uterina en paciente con síndrome de Rokitansky. Reporte de un caso y revisión de la literatura. *Rev Colombiana Obstetr Ginecol.* 2013;64(4):469-74.