



MEDISAN

ISSN: 1029-3019

Centro Provincial de Ciencias Médicas

Hernández Dinza, Pablo Antonio; Ascanio Rodríguez, Carlos; Acosta Camacho, Odelinda

Tirosinemia de tipo 1 en un lactante

MEDISAN, vol. 22, núm. 9, 2018, Noviembre-Diciembre, pp. 970-976

Centro Provincial de Ciencias Médicas

Disponible en: <https://www.redalyc.org/articulo.oa?id=368457894011>

- Cómo citar el artículo
- Número completo
- Más información del artículo
- Página de la revista en redalyc.org



Sistema de Información Científica Redalyc

Red de Revistas Científicas de América Latina y el Caribe, España y Portugal

Proyecto académico sin fines de lucro, desarrollado bajo la iniciativa de acceso abierto

Tirosinemia de tipo 1 en un lactante

Type 1 Tyrosinemia in an infant

Dr. Pablo Antonio Hernández Dinza^{1*}

Dr. Carlos Ascanio Rodríguez¹

Dra. Odelinda Acosta Camacho¹

¹Hospital Infantil Sur “Dr. Antonio María Béguez César”, Universidad de Ciencias Médicas. Santiago de Cuba, Cuba.

*Autor para la correspondencia. Correo electrónico: pablo.hernandez@infomed.sld.cu

RESUMEN

Se describe el caso clínico de una paciente de 2 meses de edad, quien nació a término y normopeso; se alimentaba con lactancia materna exclusiva y tuvo antecedente de 2 ingresos previos (anemia severa y catarro común). Fue hospitalizada en el Servicio de Terapia Intensiva del Hospital Infantil Sur “Dr. Antonio María Béguez César” por presentar edemas generalizados y ascitis, con evolución rápida hacia un cuadro de insuficiencia hepática aguda. Las pruebas metabólicas de orina y sangre permitieron confirmar el diagnóstico de tirosinemia de tipo 1. A pesar de brindarle la atención requerida, la paciente evolucionó desfavorablemente.

Palabras clave: lactante; alteración innata del metabolismo; tirosinemia; Servicio de Terapia Intensiva.

ABSTRACT

The case report of a 2 months of age patient is described who was born at term and normal in weight; she fed with exclusive breast feeding and she had a history of 2 previous admissions (severe anemia and common cold). She was hospitalized in the

Intensive Therapy Service of "Dr. Antonio María Béguez Caesar" Southern Pediatric Hospital due to widespread edemas and ascites, with a fast clinical course to an acute liver failure. The metabolic tests of urine and blood allowed to confirm the diagnosis of type 1 tyrosinemia. In spite of offering her the required care, the patient had an unfavourable clinical course.

Key words: nursing infant; innate change of metabolism; tyrosinemia; Intensive Therapy Service.

Recibido: 07/05/2018

Aprobado: 29/08/2018

Introducción

La medicina moderna cuenta con poderosos recursos en el orden terapéutico y diagnóstico, aunque el método clínico sigue siendo el de mayor relevancia. En el siglo pasado y en el actual, el ejercicio de la profesión médica ha llegado a un plano superior, pues tanto la medicina celular como la molecular ya no constituyen un elemento abstracto sino un hecho, debido a su existencia y rápido desarrollo. Desgraciadamente, estos avances no están al alcance de todos los sistemas sanitarios del mundo, puesto que su aplicación es muy costosa.^(1,2)

Ahora bien, entre las alteraciones innatas del metabolismo se encuentra la tirosinemia, de la cual existen varios subtipos que van desde la 1 hasta la 3. La tirosinemia de tipo 1 es un trastorno del metabolismo de los aminoácidos caracterizado por manifestaciones hepatorrenales y del sistema nervioso periférico, producto de una deficiencia de fumarilacetoacetato hidrolasa y fumarilacetoacetato isomerasa (últimas enzimas en la vía catabólica de la tirosina). Se estima, que existe una prevalencia de un caso por cada 2 millones de habitantes. Suele presentarse de forma aguda (neonatal o infantil) o crónica, después de los 2 años de vida.^(3,4)

Son pocos los pacientes que presentan tirosinemia, escasos los profesionales que hablan sobre dicha afección y mucho menos quienes la estudian; tampoco abundan los laboratorios interesados en fabricar la medicación para tratar a estos pacientes.^(5,6) Actualmente existen métodos certeros de diagnóstico si se investigan los ácidos orgánicos urinarios y la presencia de succinilacetona. Zeybek *et al*⁽⁷⁾ coinciden con Guelbert, quien alerta a los pediatras para que, ante la simple duda o sospecha, realicen esas pruebas en lugar de suponer afecciones menores.

El tratamiento se basa en la administración de nitisinona, que interfiere el catabolismo y evita la producción de catabolitos tóxicos. A pesar del tratamiento, algunos pacientes presentan hepatoma con alfafetoproteína elevada y requieren trasplante de hígado. Aún, el diagnóstico precoz y el tratamiento dietético siguen siendo la única forma de evitar la muerte y mejorar, en lo posible, la calidad de vida de los pacientes con este trastorno innato.⁽⁸⁾

Caso clínico

Se presenta el caso clínico de un paciente de 2 meses de edad, quien nació producto de un parto eutócico, a término y normopeso. Se alimentaba con lactancia materna exclusiva y tuvo antecedentes de 2 ingresos previos, uno, por anemia severa y otro, por catarro común. Fue hospitalizado en el Servicio de Terapia Intensiva del Hospital Infantil Sur “Dr. Antonio María Béguez César” por presentar edemas generalizados y ascitis (fig 1).



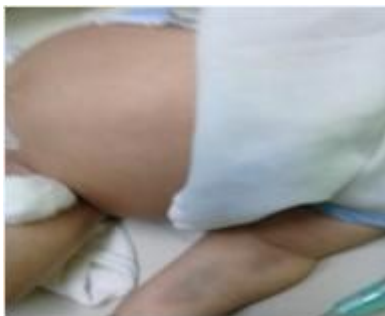

Fig. 1. Se muestra la ascitis y el inicio de las lesiones hemoragíparas en la piel.

Evolutivamente presentó insuficiencia hepática aguda con heces acólicas, alteraciones sensoriales, íctero franco y hemorragias profusas (fig 2).



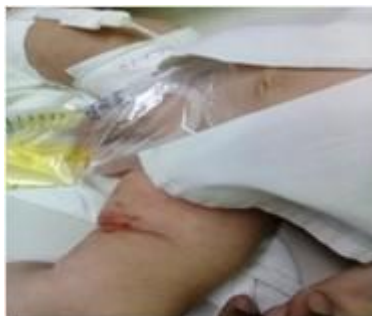

Fig. 2. Se observa íctero y hemorragias profusas

También mostró alteraciones humorales de la esfera hepática, tales como elevación de transaminasa glutámico pirúvica y glutámico oxalacética con valores de 115 y 90 U/L respectivamente; aumento de la fosfatasa alcalina hasta cifras de 410 U/L; bilirrubinas indirecta y directa con valores de 2 mg/dL y 16 mg/L, ambas aumentadas a expensas, sobre todo, de la fracción directa. También presentó hipoglucemia y coagulograma con deficiencia de factores dependientes de la vitamina K (II y VII). Continuó con deterioro progresivo del sensorio a pesar de que se indicó tratamiento específico para la insuficiencia hepática y se tomaron medidas drásticas para disminuir el ingreso de proteínas en la dieta.

Se realizaron estudios imagenológicos tales como ecografía abdominal, que mostró inicialmente hepatomegalia de 3 cm y de manera evolutiva, atrofia hepática, así como ausencia de alteraciones de las vías biliares. La tomografía abdominal corroboró los hallazgos de la ecografía. El estudio de la esfera renal arrojó valores de creatinina discretamente elevados de 134 mmol/L; el amoniaco fue de 180 mg/dL y la urea de 14,2 mmol/L. También se efectuaron pruebas metabólicas de orina con presencia de succinilacetona y se indicó confirmación en sangre, la cual también fue positiva, estos últimos exámenes confirmaron el diagnóstico de tirosinemia de tipo 1. A pesar de que el paciente fue tratado adecuadamente su evolución fue desfavorable.

Comentarios

Los pacientes con tirosinemia de tipo 1 nacen sanos, puesto que hasta el momento del parto su madre es la encargada de metabolizar las proteínas y lo hace bien, aunque sea portadora de una alteración metabólica. Cuando el niño comienza a alimentarse, las proteínas de la leche se degradan y liberan todos los aminoácidos, momento en el cual generalmente comienzan los síntomas de la enfermedad.⁽⁹⁾

Su diagnóstico se apoya en varios pilares básicos, que incluyen manifestaciones clínicas, antecedentes de muertes en la familia por cuadros de insuficiencia hepática inexplicables y apoyo de los exámenes complementarios sobre todo en el orden bioquímico y enzimático. La afectación hepática se pone de manifiesto por alteraciones en la coagulación, hiperbilirrubinemia e hiperamonemia moderadas, hipoglucemias y aminoaciduria. Los estudios enzimáticos son extremadamente caros, entre los cuales se encuentran: cultivo de linfocitos y fibroblastos que arroja la deficiencia de fumarilacetoacetato, pero el más útil y económico es la búsqueda cualitativa de hiperaminoaciduria en orina y sangre. La presencia de succinilacetona en muestras de orina y sangre es patognomónica de la tirosinemia de tipo 1.^(7-9,10)

Este paciente nació a término y aparentemente sano. Como se recoge en la mayoría de los casos de tirosinemia hubo un periodo previo asintomático y de duración variable; luego comenzaron los síntomas propios de la enfermedad dados por elementos de insuficiencia hepática, hemorragias y unas pruebas metabólicas características que permitieron el diagnóstico de esta afección.

Si bien la tirosinemia de tipo 1 es una entidad observada con baja frecuencia, en la actualidad no existen elementos en el orden preventivo que permitan su detección más precoz, dado que no forma parte de las pruebas del tamiz neonatal en ningún país, lo que se justifica por su baja frecuencia. Solo la sospecha diagnóstica cuando un paciente presenta insuficiencia hepática en los primeros días o meses de vida puede indicar la presencia de esta afección, aunque dichos pacientes muestran características clínicas y humorales que pueden confundirse con otras enfermedades más frecuentes en esta etapa de la vida.

Referencias bibliográficas

1. Bendadi F, de Koning TJ, Visser G, Prinsen HC, de Sain MG, Verhoeven-Duif N, et al. Impaired cognitive functioning in patients with tyrosinemia type I receiving nitisinone. *J Pediatr*. 2014; 164(2):398-401.
2. Alam S, Lal BB. Metabolic liver diseases presenting as acute liver failure in children. *Indian Pediatr*. 2016; 53 (8): 695-701.
3. Alam S, Lal BB, Khanna R, Sood V, Rawat D. Acute liver failure in infants and young children in a specialized pediatric liver centre in India. *Indian J Pediatr*. 2015; 82 (10): 879-83.
4. Laet C, Dionisi Vici C, Leonard JV, McKiernan P, Mitchell G, Monti L, et al. Recommendations for the management of tyrosinaemia type 1. *Orphanet J Rare Dis*. 2013; 8:8.
5. Seda Neto J, Leite KM, Porta A, Fonseca EA, Feier FH, Pugliese R, et al. HCC prevalence and histopathological findings in liver explants of patients with hereditary tyrosinemia type 1. *Pediatr Blood Cancer*. 2014; 61 (9):1548-9.
6. Dara N, Sawari AA, Imanzadeh F. Hepatic encephalopathy: early diagnosis in pediatric patients with cirrhosis. *Iran J Child Neurol*. 2014; 8 (1): 1-11.
7. Zeybek AC, Kiykim E, Soyucen E, Cansever S, Altay S, Zubarioglu T, et al. Hereditary tyrosinemia type 1 in Turkey: twenty year single-center experience. *Pediatr Int*. 2015; 57 (2):281-9.
8. Mazariegos G, Shneider B, Burton B, Fox IJ, Hadzic N, Kishnani P, et al. Liver transplantation for pediatric metabolic disease. *Mol Genet Metab*. 2014; 111 (4): 418-27.
9. Jerónimo M, Moinho R, Pinto C, Carvalho I, Gonçalves I, Furtado E, et al. The importance of early referral in pediatric acute liver failure. *Acta Med Port*. 2015; 28 (5): 559-66.
10. Hegarty R, Hadzic N, Gissen P, Dhawan A. Inherited metabolic disorders presenting as acute liver failure in newborns and young children: King's College Hospital experience. *Eur J Pediatr*. 2015; 174 (10): 1387-92 .



Esta obra está bajo una [licencia de Creative Commons Reconocimiento-NoComercial 4.0 Internacional](https://creativecommons.org/licenses/by-nc/4.0/).