



Revista Cubana de Estomatología

ISSN: 0034-7507

ISSN: 1561-297X

rcestomatologia@infomed.sld.cu

Centro Nacional de Información de Ciencias Médicas
Cuba

Donato Duarte Filho, Eduardo Sérgio; Rodrigues de Melo Silva, Paula Fernanda; Azevedo Donato, Lucio Flavio; Frigo, Lúcio; Youssef, Michel Nicolau; Jeronimo Ferreira, Stefânia
Cárie de radiação: efeitos da radioterapia na estrutura dentária
Revista Cubana de Estomatología, vol. 56, núm. 1, 2019, Enero-Marzo, pp. 86-92
Centro Nacional de Información de Ciencias Médicas
Ciudad de La Habana, Cuba

Disponible en: <https://www.redalyc.org/articulo.oa?id=378661120010>

- ▶ Cómo citar el artículo
- ▶ Número completo
- ▶ Más información del artículo
- ▶ Página de la revista en redalyc.org

redalyc.org

Sistema de Información Científica Redalyc

Red de Revistas Científicas de América Latina y el Caribe, España y Portugal
Proyecto académico sin fines de lucro, desarrollado bajo la iniciativa de acceso abierto

PRESENTACIÓN DE CASO

Cárie de radiação: efeitos da radioterapia na estrutura dentária***Caries de radiación: efectos de la radiación en la estructura dental******Radiation caries: effects of radiotherapy on dental structure***

Eduardo Sérgio Donato Duarte Filho¹ ✉
Paula Fernanda Rodrigues de Melo Silva¹
Lucio Flavio Azevedo Donato²
Lúcio Frigo³
Michel Nicolau Youssef⁴
Stefânia Jeronimo Ferreira²

¹Centro Universitario ASCES-UNITA. Brasil.

²Universidade de Pernambuco. Brasil.

³Universidade Cruzeiro do Sul. Brasil.

⁴Universidade de São Paulo. Brasil.



Citar como: Donato ES, Rodrigues PF, Azevedo LF, Frigo L, Nicolau M, Jeronimo S. Cárie de radiação: efeitos da radioterapia na estrutura dentária. Rev Cubana Estomatol. 2019;56(1):86-92.

RESUMO

Introdução: Pacientes submetidos à radioterapia para tratamento de neoplasias malignas na região de cabeça e pescoço são propensos a desenvolver complicações orais como a cárie de radiação, que evolui rapidamente e é altamente destrutiva. É reconhecido que o seu desenvolvimento está associado a alterações pós-radioterápicas nas glândulas salivares maiores, o que resulta em hipossalivação e alteração nos constituintes salivares. No entanto, tem sido aceito que danos diretos causados pela radiação à estrutura dentária podem acelerar a progressão da cárie e estudos têm demonstrado alterações morfológicas e físicas em dentes humanos após radioterapia. **Objetivo:** Propõe-se apresentar um caso de cárie de radiação e os efeitos diretos da radioterapia na estrutura dentária. **Relato de caso:** Paciente masculino, 60 anos de idade, com queixa principal de "fragilidade dentária"; relatou história de carcinoma epidermóide em língua há 18 meses e que o protocolo de tratamento aplicado foi quimioterapia (38 sessões), radioterapia (38 sessões) e cirurgia. Ao exame físico, dentre as alterações observadas, destacou-se a presença de regiões cervicais dentárias enegrecidas com coroas bastante fragilizadas em todos os dentes remanescentes, características de cárie de radiação. Foi realizado um tratamento atraumático, que está em acompanhamento. **Conclusões:** A cárie de radiação tem como principal fator etiológico alterações salivares qualitativas e quantitativas. A discussão sobre os efeitos diretos da radioterapia sobre a estrutura dentária ainda é bastante polêmica na literatura odontológica. Desta forma, sugere-se que mais estudos sejam realizados de forma sistemática, de maneira mais completa e padronizada.

Palavras-chaves: câncer; radioterapia; cárie dental.

RESUMEN

Introducción: Los pacientes sometidos a radioterapia para el tratamiento de tumores malignos en la cabeza y el cuello son propensos a desarrollar complicaciones bucales, tales como caries de radiación que evoluciona rápidamente y es altamente destructiva. Se reconoce que el desarrollo se asocia con cambios posradioterapia en las glándulas salivales, que resulta en hiposalivación y el cambio en los componentes salivales. Sin embargo, se ha aceptado que los daños por radiación directa a la estructura dental puede acelerar la progresión de la caries y los estudios han demostrado cambios morfológicos y físicos en los dientes humanos después de la radioterapia. **Objetivo:** presentar un caso de caries de radiación y los efectos directos de la radiación en la estructura dental. **Presentación del caso:** Paciente masculino de 60 años de edad, se quejaba de "fragilidad dental", con historia notificada de carcinoma de células escamosas en la lengua hace 18 meses y con protocolo de tratamiento aplicado de quimioterapia (38 sesiones), terapia de radiación (38 sesiones) y cirugía. En el examen físico, de los cambios observados, se destacó la presencia de regiones cervicales dentarias negruzcas con coronas bastante frágiles en todos los dientes restantes, características de caries de radiación. El tratamiento atraumático se realizó y el paciente está bajo observación. **Conclusiones:** los cambios cuantitativos y cualitativos salivales actúan como el factor causal principal de la caries por radiación. La discusión acerca de los efectos directos de la radiación sobre la estructura del diente es todavía muy controvertido en la literatura dental. Por lo tanto, se sugiere que se realicen estudios adicionales de manera sistemática, más completa y estandarizada.

Palabras clave: cáncer; radioterapia; caries dental.

ABSTRACT

Introduction: Patients undergoing radiotherapy as treatment for malignant head and neck tumors are prone to develop oral complications such as radiation caries, which evolves rapidly and is highly destructive. Such development is known to be caused by post-radiotherapy alterations in salivary glands resulting in hyposalivation and changes in salivary components. However, it has been accepted that damage by direct radiation to the dental structure may hasten the progress of caries development, and studies have shown the morphological and physical changes occurring in human teeth after radiotherapy. **Objective:** Present a case of radiation caries and the direct effects of radiation on dental structure. **Case presentation:** A 60-year-old male patient complains of "dental fragility". The patient was diagnosed with squamous-cell carcinoma of the tongue 18 months ago and indicated chemotherapy (38 sessions), radiotherapy (38 sessions) and surgery. Physical examination revealed among other changes the presence of blackish cervical areas with quite fragile crowns in all remaining teeth, which are characteristic of radiation caries. Non-traumatic treatment was performed and the patient is now under observation. **Conclusions:** Salivary quantitative and qualitative changes are the main cause of radiation caries. Discussion about the direct effects of radiation on dental structure is still quite controversial in the literature on the topic. It is therefore suggested to conduct further studies in a more systematic, complete and standardized manner.

Keywords: cancer; radiotherapy; dental caries.

INTRODUÇÃO

Os cânceres de cabeça e pescoço são frequentemente tratados com radioterapia. Uma técnica que, por meio da radiação ionizante, provoca alterações no material genético das células malignas levando-as a morte celular. Pelo mesmo mecanismo, células lábeis de tecidos normais também são comprometidas e numerosos efeitos adversos surgem durante e após o tratamento radioterápico. Na cavidade oral pode-se citar: mucosite, xerostomia, disgeusia, cárie dentária, infecção, trismo e osteorradionecrose.⁽¹⁾

Uma das primeiras consequências da radioterapia é o desenvolvimento de cárie. Pacientes irradiados possuem um maior risco para o desenvolvimento de um processo carioso rápido e desenfreado conhecido como cárie de radiação. Nesses casos, as lesões frequentemente tornam-se severas nas regiões cervicais e incisais dos dentes e, se não tratadas, podem progredir rapidamente. Esta complicação acontece, principalmente, por disfunção das glândulas salivares e hipossalivação.⁽²⁾ No entanto, atualmente, discute-se um possível efeito direto da radioterapia sobre os tecidos duros dentários, aumentando sua susceptibilidade à desmineralização e à cárie.⁽³⁻⁵⁾

Cáries relacionadas à radiação podem aparecer nos primeiros 3 meses após tratamento radioterápico.⁽²⁾ Portanto, todos os esforços devem ser focados na prevenção, o que pode ser feito através de um bom tratamento odontológico pré-radioterapia, avaliação dental frequente e cuidados trans e pós radioterapia, que incluem uso de fluoreto auto-aplicável. O manejo restaurador de cáries por radiação pode ser um desafio e o cirurgião-dentista deve considerar o substrato dental alterado e o ambiente oral hostil ao selecionar a técnica e o material restaurador. Aconselhamento aos pacientes antes e depois da radioterapia pode ser realizado na tentativa de prevenção das complicações do tratamento radioterápico.^(2,4)

O objetivo deste relato é apresentar um caso de cárie de radiação em um paciente diagnosticado com carcinoma epidermóide na língua e submetido a tratamento radioterápico. Além disso, pretende-se esclarecer os possíveis efeitos diretos da radioterapia na estrutura dentária.

RELATO DE CASO

Paciente masculino, 60 anos de idade, melanoderma, vendedor, compareceu a um centro de referência em Estomatologia na cidade de Caruaru - Pernambuco - Brasil. Suas principais queixas foram "queimor e secura em toda a boca" e "fragilidade dentária". Além disso relatou a necessidade de confecção de próteses dentárias. Na anamnese, o mesmo relatou ter realizado tratamento há 18 meses para uma lesão maligna (carcinoma epidermóide) localizada na borda lateral da língua (lado esquerdo). O protocolo de tratamento aplicado foi quimioterapia (38 sessões), radioterapia (38 sessões) e cirurgia. O paciente relatou não apresentar problemas sistêmicos.



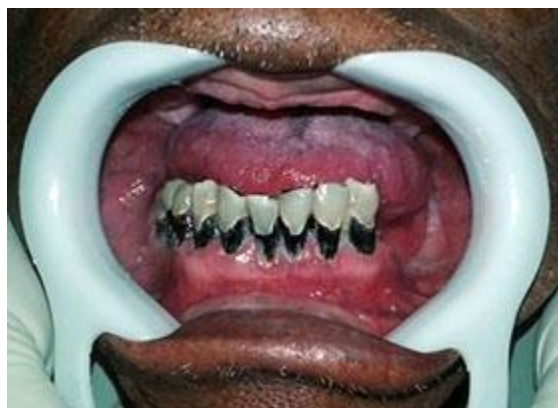

Fig. 1. Região anterior inferior, na qual se observa a presença de lesões cervicais nos dentes remanescentes, compatíveis com cárie de radiação.

Ao exame físico foi observada mucosa oral bastante eritematosa, sinais clínicos de hipossalivação, lesões ulceradas nas comissuras labiais compatíveis com queilite angular, áreas esbranquiçadas que se destacavam a raspagem, compatíveis com

candidose pseudomembranosa, doença periodontal e regiões cervicais dentárias enegrecidas com coroas bastante fragilizadas em todos os dentes remanescentes, características de cárie de radiação (Fig. 1). O paciente relatou ainda que estas lesões cervicais não existiam antes do tratamento radioterápico.

Foram solicitados exames complementares: hemograma, coagulograma e glicemia em jejum. A solicitação destes exames faz parte do protocolo de atendimento aos pacientes encaminhados a este centro de referência. O único exame hematológico com resultado alterado foi o glicêmico: 157 mg/dL. Posteriormente, foi solicitada nova glicemia em jejum (com instruções fornecidas à dieta do paciente), bem como hemoglobina glicada, cujos resultados foram: 146 mg/dL e 7,5 %, respectivamente. Sendo assim o paciente foi encaminhado para tratamento e acompanhamento médico do diabetes.

Além dos exames hematológicos, solicitou-se uma radiografia panorâmica, na qual se observaram presença de cáries extensas e raiz residual nos dentes remanescentes inferiores (Fig. 2).



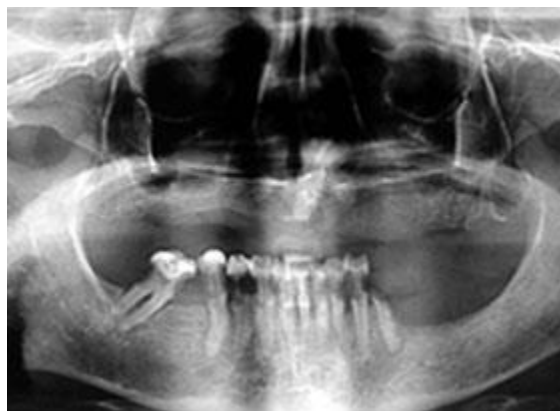

Fig. 2. Radiografia panorâmica, na qual se observam lesões extensas de cárie e raiz residual nos dentes remanescentes inferiores.

O paciente foi orientado a fazer uso de saliva artificial, o que melhorou os sintomas de xerostomia e queimor. Foi prescrito antifúngico tópico para as áreas de queilite angular (daktarin® gel, 4 vezes ao dia) e candidose pseudomembranosa (nistatina suspensão oral 100.000 UI, 4 vezes ao dia), o que resultou na cura das lesões bucais; para a cárie de radiação foi realizado um tratamento restaurador atraumático provisório com cimento de ionômero de vidro (Vidrion R - SS White®), que está em acompanhamento até que o paciente possa realizar o tratamento definitivo, que será devidamente discutido e planejado pela equipe interdisciplinar responsável pelo caso; o paciente foi encaminhado para a periodontia e reabilitação oral, onde tratou a doença periodontal e realizou a confecção das próteses.

DISCUSSÃO

As neoplasias malignas da região de cabeça e pescoço compreendem lesões que requerem um tratamento complexo, cujo protocolo terapêutico inclui procedimentos cirúrgicos, radioterápicos, quimioterápicos isolados ou associados. A radioterapia é a principal modalidade de tratamento, para estes tumores malignos, cujo princípio básico é a radiação ionizante, que promove ionização no meio em que incide, tornando-o eletricamente instável, o que culmina com a morte celular ou perda da sua capacidade reprodutiva. As células com alta grau de atividade mitótica são mais radio-sensíveis e, neste contexto, tanto as células neoplásicas quanto as células lábeis sofrem os efeitos da radiação.⁽⁶⁾

A maioria dos pacientes submetida à radioterapia no tratamento dos tumores de cabeça e pescoço recebe uma dose total de 50-70 Gy como dose curativa. Essas doses são fracionadas em um período de 5-7 semanas, uma vez por dia, 5 dias por semana, com dose diária de aproximadamente 2 Gy. Reações adversas da radioterapia irão depender do volume, do local irradiado, da dose total, do fracionamento, da idade, condições clínicas do paciente e dos tratamentos associados.⁽⁶⁾ As complicações da radioterapia no câncer oral resultam em prejuízos para a glândula salivar, mucosa oral, musculatura oral e osso alveolar. Essas lesões, direta ou indiretamente, criam um aglomerado de consequências clínicas, incluindo: xerostomia, cárie de radiação, mucosite, perda de paladar, osteorradionecrose, infecção, trismo e estomatite.^(1,6)

A cárie por radiação se desenvolve rapidamente e é uma forma altamente destrutiva de cárie dentária, tendo como consequência a amputação de coroas e a perda completa da dentição.⁽⁷⁾ É reconhecido que o seu desenvolvimento está associado a uma alteração pós radioterápica que ocorre nas glândulas salivares maiores, alterando o seu produto qualitativa e quantitativamente.^(2,7) De fato, a hipossalivação e alteração nos constituintes salivares são os principais fatores etiológicos para o desenvolvimento deste tipo de cárie.⁽⁷⁾ No entanto, tem sido aceito que danos diretos causados pela radiação à estrutura dentária podem acelerar a progressão da cárie. E estudos têm demonstrado alterações morfológicas e físicas em dentes humanos após radioterapia.^(3,5,8,9)

A irradiação no esmalte e na dentina pode influenciar nas suas estruturas nano-mecânicas, diminuindo a resistência da estrutura dentária à tração final e à fratura.⁽⁵⁾ Já para os dentes restaurados, a irradiação afeta a ligação de compósitos à base de resina.⁽¹⁰⁾ Estas alterações, por sua vez, podem acelerar o processo de evolução da cárie. O efeito da terapia de irradiação gama sobre a resistência à tração do esmalte e dentina em relação à orientação dos prismas de esmalte, orientação dos túbulos dentinários e localização ainda é desconhecido. Tem sido hipotetizado que a irradiação, orientação e localização dos prismas e túbulos provocam um efeito na resistência a tração de estruturas dentárias.^(5,8)

O esmalte é composto de 1-2 % de material orgânico, 3-4 % de água em peso e 92-96 % de matéria inorgânica organizada em prismas, cuja orientação determina o comportamento anisotrópico do esmalte e influencia suas propriedades. A dentina é composta de 70 % de material inorgânico, 18 % de matriz orgânica e 12 % de água, com várias propriedades e componentes estruturais, que conferem propriedades direcionais (anisotropia) ao tecido e têm efeitos profundos na sua resistência à tração.⁽¹¹⁾

Um estudo realizado *Soares et al.*⁽⁵⁾ utilizou 40 molares humanos, dos quais 20 foram submetidos a 60 Gy de irradiação gama, em incrementos diários de 2 Gy. Os espécimes foram avaliados e os resultados mostraram que o tratamento com irradiação diminuiu a resistência à tração da dentina coronária e radicular e do esmalte, independentemente da orientação dos túbulos ou prismas. Dentina coronária e radicular de espécimes não irradiados apresentaram resistência à tração significativamente maior quando testados perpendicularmente à orientação dos túbulos. Contudo, quando os dentes foram irradiados, a influência dos túbulos desapareceu, demonstrando que a irradiação é mais prejudicial aos componentes orgânicos.

Em um estudo realizado por *Liang et al.*⁽³⁾ foram observados os efeitos da alta energia da radiação sobre as propriedades nano-mecânicas (módulo de elasticidade, nano-dureza e coeficiente de atrito) de esmalte e dentina. A investigação foi feita em diferentes doses. Testou-se a hipótese de que a irradiação de raios X de alta energia em diferentes doses afeta negativamente as propriedades nano-mecânicas do tecido duro

dentário. Amostras de esmalte e dentina de 50 terceiros molares humanos foram aleatoriamente distribuídos em 4 grupos de teste e um grupo controle. Os grupos teste foram expostos a radiação de 2 Gy/dia, 5 dias por semana: 1) grupo de 10 Gy - exposição durante uma semana (5 dias); 2) grupo de 30 Gy - durante 3 semanas (15 dias); 3) grupo de 50 Gy - expostos durante 5 semanas (25 dias); 4) grupo de 70 Gy - durante 7 semanas (35 dias); e o controle não foi exposto. As propriedades nano-mecânicas tanto do esmalte como da dentina mostraram relação dose-resposta significativa. Após a exposição à radiação, a resistência à fratura dos dentes foi claramente diminuída. Essas mudanças nano-mecânicas no tecido dentário duro podem aumentar a susceptibilidade à cárie. A radioterapia causou alterações nano-mecânicas na dentina e no esmalte que estavam relacionados à dose. As doses-chave foram 30-50 Gy e os pontos-chave de tempo ocorreram durante o 15^o-25^o dia de tratamento, que é quando a aplicação de medidas para prevenir a cárie deve ser considerada.

Um estudo *in vitro* realizado em dentes decíduos avaliou o conteúdo orgânico e inorgânico do esmalte após exposição a 54 Gy (2Gy/dia, durante 27 dias). Pode-se observar que, após a irradiação, houve uma diminuição do conteúdo orgânico e alterações morfológicas na superfície do esmalte.⁽⁹⁾

Soares *et al.*,⁽¹²⁾ investigaram a influência da terapia de irradiação gama e material restaurador sobre as propriedades mecânicas da estrutura dentária. Sessenta dentes extraídos para fins ortodônticos (pré-molares) foram aleatoriamente divididos em grupos: dentes hígidos, restaurados com resina e restaurados com amálgama. Os resultados demonstraram que a radiação gama reduziu, significativamente, a resistência à fratura de dentes hígidos. Os resultados mais negativos foram encontrados em dentes restaurados com amálgama. Já os dentes restaurados com resina composta apresentaram valores de deformação semelhantes aos dentes hígidos.

Alguns estudos têm comparado se o uso da radioterapia de intensidade modulada (IMRT) proporciona menos efeitos às estruturas duras dentárias que o tratamento radioterápico conformacional 3D (3DRT), já que a primeira oferece uma emissão de feixes mais direcionada. No entanto, apesar dos resultados mostrarem que a IMRT proporciona doses de radiação mais baixas às estruturas dentárias do que 3DRT, mais estudos são necessário para afirmar que cáries de radiação são menos frequentes em pacientes submetidos a IMRT.⁽¹³⁾

Diante do exposto, percebe-se que a radioterapia atua diretamente e indiretamente no desenvolvimento da cárie de radiação. Os efeitos diretos parecem estar associados a uma diminuição da resistência da estrutura dentária, por alterações que comprometem, principalmente, o componente orgânico do dente. Estas alterações microscópicas, por sua vez, exigem cautela na escolha do material restaurador e técnica restauradora pré e pós radioterapia.

A discussão sobre os efeitos diretos da radioterapia sobre a estrutura dentária ainda é bastante polêmica na literatura odontológica. Os autores relatam que os estudos *in vitro* possuem limitações no que diz respeito às conclusões clínicas. Os resultados dos estudos geram controvérsias devido à influência de fatores como o meio de armazenamento do dente utilizado na pesquisa e, principalmente, a diferença entre os tipos de métodos e dispositivos utilizados. Desta forma, mais estudos devem ser realizados de forma sistemática e de maneira mais completa e padronizada.

Conflicto de intereses

Não apresentou conflito de interesses.

REFERÊNCIAS BIBLIOGRÁFICAS

1. Beech N, Robinson S, Porceddu S, Batstone M. Dental management of patients irradiated for head and neck cancer. *Aust Dent J*. 2014;59(1):20-8.
2. Aguiar GP, Jham BC, Magalhães CS, Sensi LG, Freire AR. A review of the biological and clinical aspects of radiation caries. *J Contemp Dent Pract*. 2009;10(4):83-9.
3. Liang X, Zhang JY, Cheng IK, Li JY. Effect of high energy X-ray irradiation on the nano-mechanical properties of human enamel and dentine. *Braz Oral Res*. 2016;30(1):e9.
4. Gupta N, Pal M, Rawat S, Grewal MS, Garg H, Chauhan D, et al. Radiation-induced dental caries, prevention and treatment - A systematic review. *Natl J Maxillofac Surg*. 2015;6(2):160-6.
5. Soares CJ, Castro CG, Neiva NA, Soares PV, Santos-Filho PCF, Navaes LZ, et al. Effect of Gamma Irradiation on Ultimate Tensile Strength of Enamel and Dentin. *J Dent Res*. 2010;89(2):159-64.
6. Pfister DG, Spencer S, Brizel DM, Burtness B, Busse PM, Caudell JJ, et al. Head and neck cancers, Version 2.2014. Clinical practice guidelines in oncology. *J NatlComprCancNetw*. 2014;12(1):1454-87.
7. Devi S, Singh N. Dental care during and after radiotherapy in head and neck cancer. *Natl J Maxillofac Surg*. 2014;5(2):117-25.
8. Reed R, Xu C, Liu Y, Gorski JP, Wang Y, Walker MP. Radiotherapy effect on nano-mechanical properties and chemical composition of enamel and dentine. *Arch Oral Biol*. 2015;60(5):690-7.
9. de Sá Ferreira EM, Soares LE, Antunes HS, Uemura ST, da Silva Barbosa P, Salmon Jr. HA, et al. Effect of therapeutic doses of radiotherapy on the organic and inorganic contents of the deciduous enamel: an in vitro study. *Clin Oral Invest*. 2016;20(8):1953-61.
10. Giannini M, Soares CJ, de Carvalho RM. Ultimate tensile strength of tooth structures. *Dent Mater*. 2004;20(4):322-9.
11. Nanci A. Ten Cate's oral histology: development, structure, and function. 8 ed. St. Louis: Elsevier; 2012.
12. Soares CJ, Roscoe MG, Castro CG, Santana FR, Raposo LHA, Quagliatto OS, et al. Effect of gamma irradiation and restorative material on the biomechanical behaviour of root filled premolars. *Int Endod J*. 2011;44(11):1047-54.
13. Fregnani ER, Parahyba CJ, Morais-Faria K, Fonseca FP, Ramos PAM, de Moraes FY, et al. IMRT delivers lower radiation doses to dental structures than 3DRT in head and neck cancer patients. *Radiat Oncol*. 2016;11(1):116.

Recibido: 08/03/17

Aceptado: 10/07/18

Publicado: 22/02/19



Este artículo de *Revista Cubana de Estomatología* está bajo una licencia Creative Commons Atribución-No Comercial 4.0. Esta licencia permite el uso, distribución y reproducción del artículo en cualquier medio, siempre y cuando se otorgue el crédito correspondiente al autor del artículo y al medio en que se publica, en este caso, *Revista Cubana de Estomatología*.