



Revista Argentina de Radiología
ISSN: 0048-7619
ISSN: 1853-5844
rar@sar.org.ar
Sociedad Argentina de Radiología
Argentina

Segui, María Paula
Emoticon en catéter
Revista Argentina de Radiología, vol. 82, núm. 2, 2018, p. 101
Sociedad Argentina de Radiología
Argentina

DOI: <https://doi.org/10.1016/j.rard.2017.04.005>

Disponible en: <https://www.redalyc.org/articulo.oa?id=382555870011>

- Cómo citar el artículo
- Número completo
- Más información del artículo
- Página de la revista en redalyc.org



Sistema de Información Científica Redalyc
Red de Revistas Científicas de América Latina y el Caribe, España y Portugal
Proyecto académico sin fines de lucro, desarrollado bajo la iniciativa de acceso
abierto

Emoticon en catéter

Emoticon on a catheter

María Paula Seguí¹

¹ Servicio de Diagnóstico por Imágenes, Hospital San Martín La Plata, Buenos Aires, Argentina

Rev Argent Radiol 2018;82:101.

Address for correspondence M. P. Seguí, Servicio de Diagnóstico por Imágenes, Hospital San Martín La Plata, Buenos Aires, Argentina (e-mail: mpsegui_89@hotmail.com).

El catéter doble J es utilizado en los trasplantes renales como una forma de prevenir complicaciones urológicas, especialmente las fístulas y estenosis ureterales. Se colocan durante dos o tres semanas y luego se retiran por cistoscopia.

Mostramos un paciente recientemente trasplantado, con doble sistema excretor del injerto renal, que requirió la utilización de dos catéteres doble J (►Fig. 1) En la imagen axial la curvatura del extremo proximal de los catéteres nos recuerda un emoticón con cara feliz (►Fig. 2).

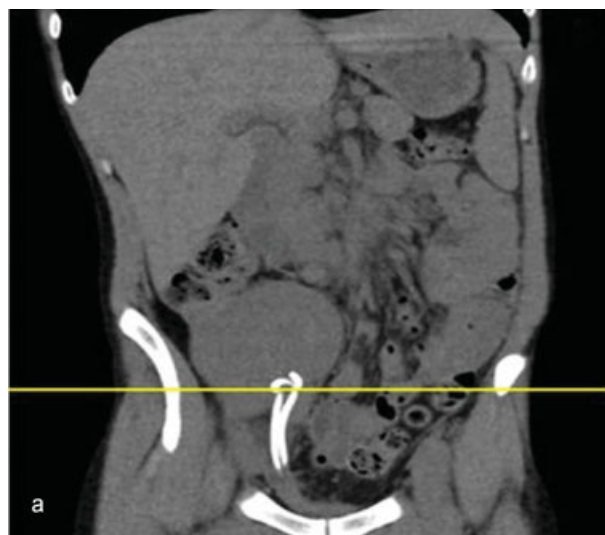

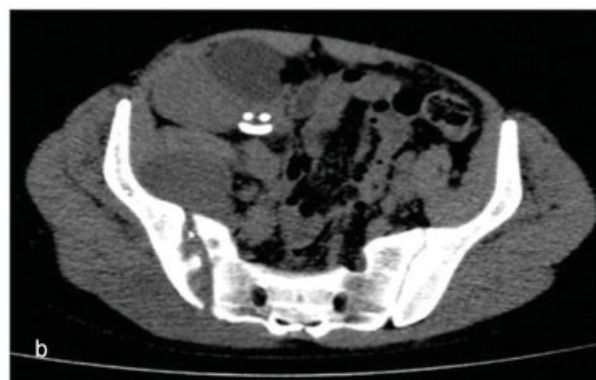

Fig. 1 Dos catéteres doble J.



Fig. 2 Emoticon con cara feliz.

published online
April 2, 2018

DOI <https://doi.org/10.1016/j.rard.2017.04.005>.
ISSN 1853-5844.

Copyright © 2018, Sociedad Argentina de Radiología. Publicado por Thieme Revinter Publicações Ltda., Rio de Janeiro, Brazil. Todos los derechos reservados.

License terms

