



Revista Argentina de Radiología
ISSN: 0048-7619
ISSN: 1853-5844
rar@sar.org.ar
Sociedad Argentina de Radiología
Argentina

Prada Mancilla, W. A
Murciélago sacrococcígeo
Revista Argentina de Radiología, vol. 82, núm. 3, 2018, Julio-Septiembre, p. 151
Sociedad Argentina de Radiología
Argentina

DOI: <https://doi.org/10.1016/j.rard.2017.05.001>

Disponible en: <https://www.redalyc.org/articulo.oa?id=382556711011>

- Cómo citar el artículo
- Número completo
- Más información del artículo
- Página de la revista en redalyc.org



Sistema de Información Científica Redalyc
Red de Revistas Científicas de América Latina y el Caribe, España y Portugal
Proyecto académico sin fines de lucro, desarrollado bajo la iniciativa de acceso
abierto

Murciélago sacrococcígeo

Sacrococcygeal bat

W. A. Prada Mancilla¹

¹ Clínica Universidad de la Sabana, Bogotá, Colombia

Rev Argent Radiol 2018;82:151.

Address for correspondence W. A. Prada Mancilla, Clínica Universidad de la Sabana, Bogotá, Colombia (e-mail: willyfetalmedicine@hotmail.com; wpradamancilla@gmail.com).

Paciente masculino que acudió al servicio de urgencias por cuadro de dolor abdominal. Se solicitó una tomografía de abdomen y pelvis contrastada para el estudio de patología abdominal. A nivel del sacro en el corte axial se evidencia una cara de un murciélago: los agujeros sacros son los ojos, la nariz es el conducto sacro, la boca es la cresta media que

representa la apófisis espinosa rudimentaria de las tres primeras vertebrae sacras y las masas laterales del sacro son las orejas del murciélago; además de que los ilíacos representan las alas (►Figs. 1 y 2). Estos hallazgos son considerados normales y esperados para esta reconstrucción de tomografía.



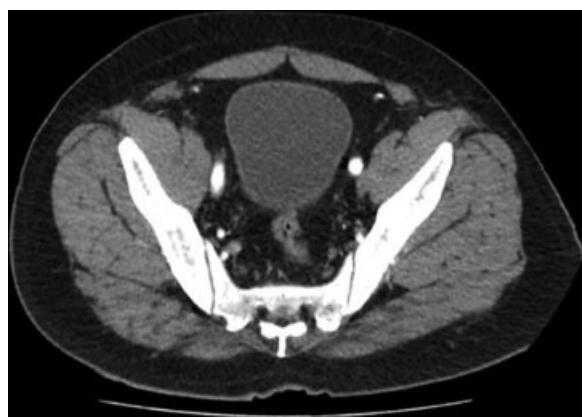

Fig. 1 Tomografía computada de abdomen y pelvis.



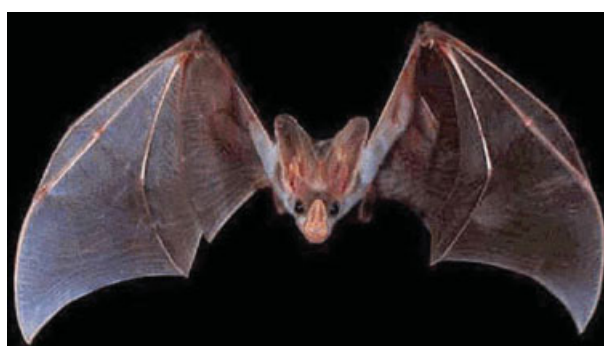

Fig. 2 Murciélago.