



Revista Argentina de Radiología
ISSN: 0048-7619
ISSN: 1853-5844
rar@sar.org.ar
Sociedad Argentina de Radiología
Argentina

Masquijo, Javier; Re, Rodrigo
Resonancia magnética del *bracket* longitudinal epifisario pre-osificado
Revista Argentina de Radiología, vol. 83, núm. 1, 2019, Marzo, pp. 23-25
Sociedad Argentina de Radiología
Argentina

DOI: <https://doi.org/10.1055/s-0038-1656539>

Disponible en: <https://www.redalyc.org/articulo.oa?id=382559138004>

- Cómo citar el artículo
- Número completo
- Más información del artículo
- Página de la revista en redalyc.org



Sistema de Información Científica Redalyc
Red de Revistas Científicas de América Latina y el Caribe, España y Portugal
Proyecto académico sin fines de lucro, desarrollado bajo la iniciativa de acceso
abierto

Resonancia magnética del *bracket* longitudinal epifisario pre-osificado

Magnetic Resonance Imaging of the Pre-ossified Epiphyseal Longitudinal Bracket

Javier Masquijo¹ Rodrigo Re²

¹ Departamento de Ortopedia y Traumatología Infantil, Sanatorio Allende, Córdoba, Argentina

² Departamento de Diagnóstico por Imágenes, Sanatorio Allende, Córdoba, Argentina

Address for correspondence Javier Masquijo, MD, Departamento de Ortopedia y Traumatología Infantil, Sanatorio Allende, Sanatorio Allende, Av. H. Irigoyen 384, Córdoba, Argentina (e-mail: jmasquijo@gmail.com).

Rev Argent Radiol 2019;83:23–25.

Estimados editores,

El *bracket* longitudinal epifisario (“hueso delta”), es un defecto raro de osificación de los huesos largos de la mano y el pie. Esa deformidad contiene un centro de osificación secundario anormal en forma de C que une la diáfisis y la metáfisis. Eso conduce a un acortamiento progresivo y deformidad angular del hueso afectado.^{1–4}

La historia natural consta de cuatro etapas: I) Pre-osificada, II) Osificación proximal y distal al *bracket*, III) Osificación completa y IV) Cierre fisario (►Fig. 1).⁴ En la evaluación de las etapas iniciales, la radiografía tiene un rol limitado, ya que no permite identificar la lesión cuando ella no se encuentra osificada. La resonancia magnética (RM), ha evolucionado enormemente en los últimos años, aumentando sus indicaciones clínicas. Debido a que es un estudio no

invasivo, de alto contraste y capacidad multiplanar, se ha convertido en una modalidad diagnóstica esencial para evaluar cartílago y hueso. En este reporte, describimos los hallazgos por RM de dos pacientes con diagnóstico de *bracket* longitudinal epifisario pre-osificado en manos y pies.

Presentamos el caso de una paciente de seis meses de edad, sana y sin antecedentes patológicos de relevancia, que fue traída a la consulta por sus padres por presentar dedos supernumerarios en ambos pies. Al examinarla se confirmó el diagnóstico de polidactilia pre-axial, bilateral (duplicación del hallux), sin otras malformaciones asociadas. El diagnóstico de *bracket* longitudinal epifisario se sospechó en las radiografías y se confirmó mediante RM (►Fig. 2).

El otro caso corresponde a un paciente de 3 años de edad que fue traído a la consulta por sus padres por deformidad del quinto dedo de ambas manos. Como antecedente familiar, el padre y el hermano presentaban una deformidad similar pero más leve. Al examen físico, presentaba una desviación lateral severa de ambos meñiques (clinodactilia), sin otra deformidad asociada. Inicialmente se solicitaron radiografías, donde se comprobó el grado de angulación interfalángica (►Fig. 3A). Luego se solicitó RM, donde se identificó un *bracket* longitudinal epifisario bilateral (►Fig. 3B).

El termino *bracket* longitudinal epifisario (BLE), fue acuñado por Theandery Carstam⁵ para describir una anomalía del cartílago de crecimiento de huesos tubulares. En lugar de presentar una orientación transversa, la fisis tiende a incurvarse y tomar una forma de C extendiéndose en la metáfisis y diáfisis del hueso afectado. El desarrollo inadecuado del centro de osificación durante el período embrionario o fetal temprano ha sido

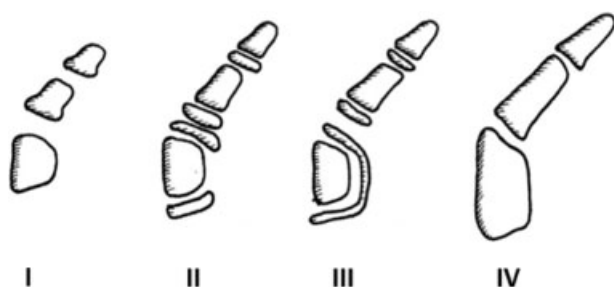

Fig. 1 Etapas de la historia natural del *bracket* longitudinal epifisario. I) Pre-osificada, II) Osificación proximal y distal al *bracket*, III) Osificación completa y IV) Cierre fisario. Modificado de Shea KG, Mubarak SJ, Alamin T. Preossified longitudinal epiphyseal bracket of the foot: treatment by partial bracket excision before ossification. J Pediatr Orthop. 2001 May-Jun;21(3):360–5.

received
October 23, 2017
accepted
April 19, 2018
published online
October 11, 2018

DOI <https://doi.org/10.1055/s-0038-1656539>.
ISSN 1853-5844.

Copyright © 2019, Sociedad Argentina de Radiología. Publicado por Thieme Revinter Publicações Ltda., Rio de Janeiro, Brazil. Todos los derechos reservados.

License terms



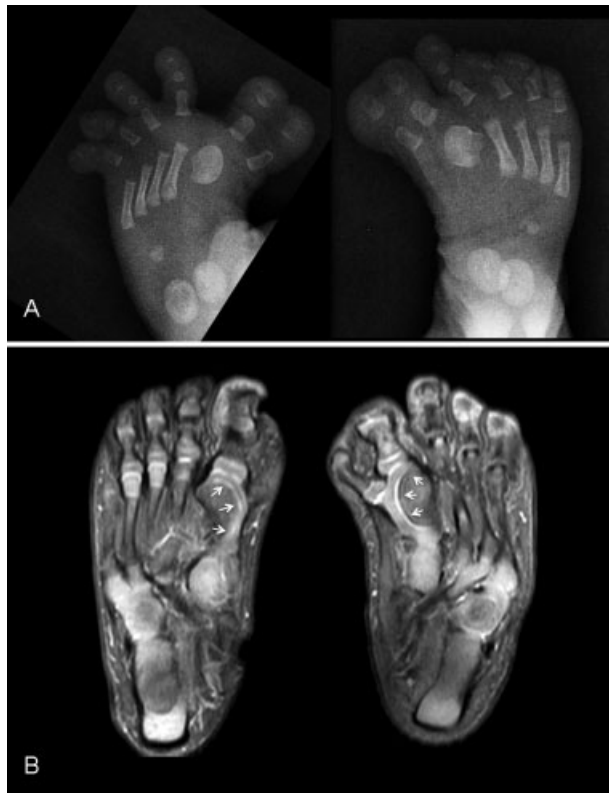

Fig. 2 Caso 1. (A) Radiografía de frente de ambos pies donde puede observarse polidactilia preaxial y deformidad asociada del primer metatarsiano. (B) Resonancia magnética en secuencia STIR (TE: 30/3500) donde se objetiva polidactilia con falange adicional que se articula con el metatarsiano del *hallux*. Sobre la región medial se visualiza además una barra cartilaginosa (flechas) que une la fisis proximal y distal del primer metatarsiano produciendo una deformidad en varo.

propuesto como una de las causas que podrían producir el BLE.⁶ Esa patología se ha asociado con otras afecciones tales como *hallux varus* congénito, polidactilia, síndrome de Rubenstein-Taybi, síndrome de Apert, hemimelia tibial, sindactilia y manos hendidas.^{2,6} En los pacientes con duplicación del *hallux* (polidactilia preaxial), el BLE tiene una alta frecuencia de presentación. Mosca encontró una incidencia del 34% de BLE en un grupo de 61 pacientes con polidactilia de pie (comunicación personal).

Históricamente, el tratamiento quirúrgico ha consistido en una osteotomía cuando se alcanza la madurez esquelética.^{1,7} Estudios más recientes proponen realizar la fisiólisis central (resección de la porción central del *bracket*) previo a la osificación para permitir la corrección progresiva.^{2,4,8} La fisiólisis central es un procedimiento simple que puede reducir o corregir completamente la deformidad. La edad en el momento de la intervención es un factor importante que afecta el grado de corrección, obteniéndose los mejores resultados cuando la cirugía es realizada de manera precoz. Para ello es importante realizar un correcto diagnóstico. La radiografía es el primer estudio que debe solicitarse para evaluar la magnitud de la deformidad. El primer metatarsiano suele presentarse dismórfico. Sin embargo, presenta limitaciones en niños muy pequeños durante la etapa de pre-osificación. Schreck⁹ ha propuesto la utilización de ecografía como complemento diagnóstico. Si bien representa una opción menos costosa, tiene la limitación de requerir un ecografista entrenado en patología músculo-esquelética. La RM tiene un papel importante en la evaluación de los trastornos epifisarios mediante la demostración de estructuras cartilaginosas y óseas con gran detalle sin el

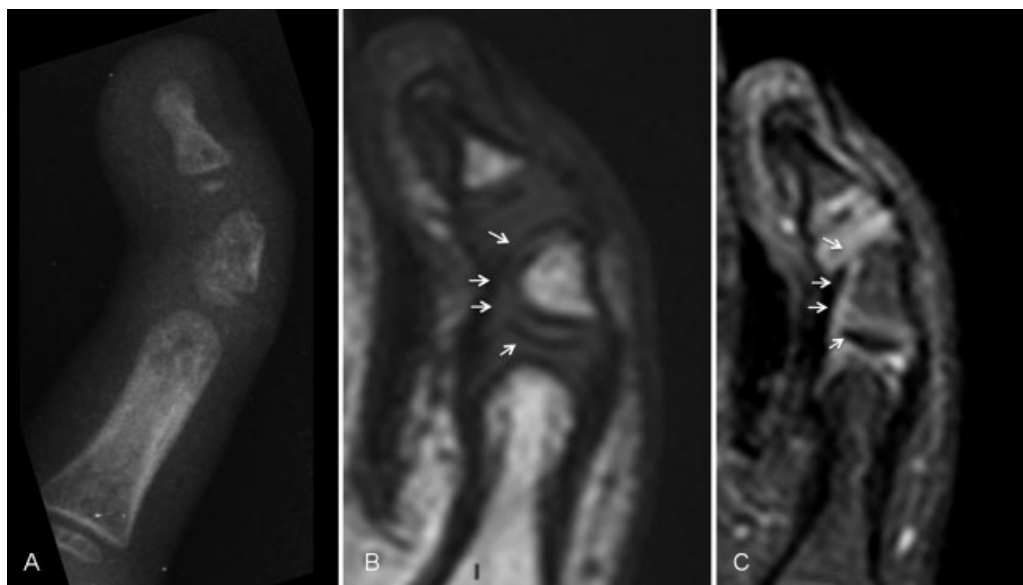

Fig. 3 Caso 2. (A) Radiografía de frente donde puede observarse una deformidad tipo delta en la segunda falange del dedo meñique. (B) Resonancia magnética en secuencia ponderada en T1 (TE:22/TR:440) donde se observa barra hipointensa en la segunda falange del quinto dedo sobre la cara radial que une los cartílagos de crecimiento y deforma la falange, con angulación característica de la falange en Delta (flechas). (C) Resonancia magnética en secuencia STIR (TE:35/TR:1100) donde se visualiza barra hiperintensa en la segunda falange (flechas).

uso de radiación ionizante. Las características de la intensidad de señal del cartílago en la RM convencional reflejan principalmente la cantidad de agua dentro de la matriz y las células. En las imágenes ponderadas en T1, todo cartílago hialino tiene intensidad de señal intermedia y la zona de calcificación presenta intensidad de señal muy baja. En las imágenes de alta resolución espacial sensibles a los fluidos como T2 y tiempo corto de inversión-recuperación (STIR), el cartílago articular muestra alta intensidad de señal y el cartílago epifisario muestra intensidad de señal muy baja debido a la fuerte unión del agua a las macromoléculas.¹⁰ La RM nos permitió identificar de manera correcta la patología y realizar una planificación pre-quirúrgica precoz del mismo. Si bien en esos casos las imágenes fueron adquiridas con un resonador 1.5 T, consideramos que un equipo 3.0 T aportaría reducción en el tiempo de adquisición de las imágenes y una mayor caracterización con información más detallada.

Confidencialidad de Los Datos

Los autores declaran que han seguido los protocolos de su centro de trabajo sobre la publicación de datos de pacientes y que todos los pacientes incluidos en el estudio han recibido información suficiente y han dado su consentimiento informado por escrito.

Conflicto de Intereses

Los autores del trabajo declaran no tener ningún conflicto de intereses, excepto el Dr. Re que declara como posible conflicto de interés pertenecer al Comité de Redacción de

la RAR. Cada autor certifica que no existe una asociación comercial que pueda suscitar un conflicto de intereses en relación con el trabajo remitido.

Bibliografía

- 1 Light TR, Ogden JA. The longitudinal epiphyseal bracket: implications for surgical correction. *J Pediatr Orthop* 1981;1(03):299-305
- 2 Mubarak SJ, O'Brien TJ, Davids JR. Metatarsal epiphyseal bracket: treatment by central physiolysis. *J Pediatr Orthop* 1993;13(01):5-8
- 3 Sobel E, Levitz S, Cohen R, Giorgini R, Jules KT. Longitudinal epiphyseal bracket: associated foot deformities with implications for treatment. *J Am Podiatr Med Assoc* 1996;86(04):147-155
- 4 Shea KG, Mubarak SJ, Alamin T. Preossified longitudinal epiphyseal bracket of the foot: treatment by partial bracket excision before ossification. *J Pediatr Orthop* 2001;21(03):360-365
- 5 Carstam N, Theander G. Surgical treatment of clinodactyly caused by longitudinally bracketed diaphysis ("delta phalanx"). *Scand J Plast Reconstr Surg* 1975;9(03):199-202
- 6 Ogden JA, Light TR, Conlogue GJ. Correlative roentgenography and morphology of the longitudinal epiphyseal bracket. *Skeletal Radiol* 1981;6(02):109-117
- 7 Smith RJ. Osteotomy for "delta-phalanx" deformity. *Clin Orthop Relat Res* 1977;(123):91-94
- 8 Vickers D. Clinodactyly of the little finger: a simple operative technique for reversal of the growth abnormality. *J Hand Surg [Br]* 1987;12(03):335-342
- 9 Schreck MA. Pediatric longitudinal epiphyseal bracket: Review and case presentation. *J Foot Ankle Surg* 2006;45(05):342-345
- 10 Jaimes C, Chauvin NA, Delgado J, Jaramillo D. MR imaging of normal epiphyseal development and common epiphyseal disorders. *Radiographics* 2014;34(02):449-471