



Revista Argentina de Radiología
ISSN: 0048-7619
ISSN: 1853-5844
rar@sar.org.ar
Sociedad Argentina de Radiología
Argentina

García, L; Afione, C
Jugando a las escondidas
Revista Argentina de Radiología, vol. 83, núm. 3, 2019, Septiembre, p. 136
Sociedad Argentina de Radiología
Argentina

DOI: <https://doi.org/10.1055/s-0038-1639464>

Disponible en: <https://www.redalyc.org/articulo.oa?id=382561028010>

- Cómo citar el artículo
- Número completo
- Más información del artículo
- Página de la revista en redalyc.org



Sistema de Información Científica Redalyc
Red de Revistas Científicas de América Latina y el Caribe, España y Portugal
Proyecto académico sin fines de lucro, desarrollado bajo la iniciativa de acceso
abierto

Jugando a las escondidas

Playing Hide and Seek

L. García¹ C. Afione¹

¹Sanatorio Güemes, Ciudad Autónoma de Buenos Aires, Argentina

Rev Argent Radiol 2019;83:136.

Address for correspondence L. García, MD, Sanatorio Güemes, Ciudad Autónoma de Buenos Aires, Argentina (e-mail: laugarcia48@hotmail.com).

Paciente masculino de 30 años de edad, con antecedente de esguince de tobillo. Se realizó resonancia magnética (RM) para su evaluación.

En uno de los cortes del plano coronal en secuencia STIR (►Fig. 1A), se visualiza una imagen que remeda un rostro masculino oculta en la articulación del tobillo. El rostro se

encuentra representado por el volumen parcial de la articulación tibio-peroneo-astragalina, el ligamento peroneo-astragalino posterior y líquido articular.

Como mencionara Irvin Kershner, “No hay nada más interesante que el paisaje del rostro humano” (►Fig. 1B).

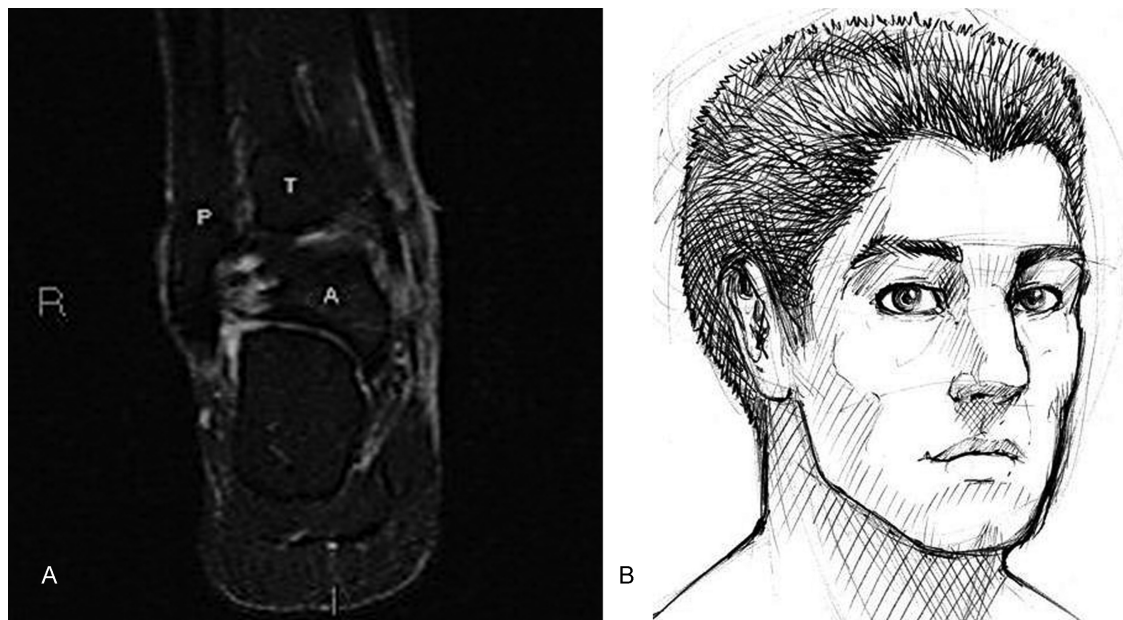

Fig. 1 Imagen en secuencia STIR en plano coronal donde: (A) se observa imagen que remeda un rostro masculino conformado por el volumen parcial de la articulación tibio-peroneo-astragalina, líquido articular y el ligamento peroneo-astragalino posterior. T: tibia. P: peroné. A: astrágalo y (B) dibujo de un rostro humano.

received
September 13, 2017
accepted
November 12, 2017

DOI <https://doi.org/10.1055/s-0038-1639464>.
ISSN 1852-9992.

Copyright © 2019, Sociedad Argentina de Radiología. Publicado por Thieme Revinter Publicações Ltda., Rio de Janeiro, Brazil. Todos los derechos reservados.

License terms

