



Revista argentina de radiología
ISSN: 1853-5844
Sociedad Argentina de Radiología

Cassino, M. P.; Capristo, C. E.
Tiburón esofágico
Revista argentina de radiología, vol. 83, núm. 4, 2019, Octubre-Diciembre, p. 183
Sociedad Argentina de Radiología

DOI: <https://doi.org/10.1055/s-0038-1639494>

Disponible en: <https://www.redalyc.org/articulo.oa?id=382562455009>

- Cómo citar el artículo
- Número completo
- Más información del artículo
- Página de la revista en redalyc.org



Sistema de Información Científica Redalyc
Red de Revistas Científicas de América Latina y el Caribe, España y Portugal
Proyecto académico sin fines de lucro, desarrollado bajo la iniciativa de acceso
abierto

Tiburón esofágico

Esophageal Shark

M. P. Cassino¹ C. E. Capristo¹

¹ Hospital Interzonal General de Agudos San Martín, La Plata, Buenos Aires, Argentina

Address for correspondence M. P. Cassino
(e-mail: paulacassino@yahoo.com.ar).

Rev Argent Radiol 2019;83:183.

Se realiza esofagograma con bario a un paciente de 63 años de edad que consulta por disfagia progresiva y marcada pérdida de peso de seis meses de evolución.

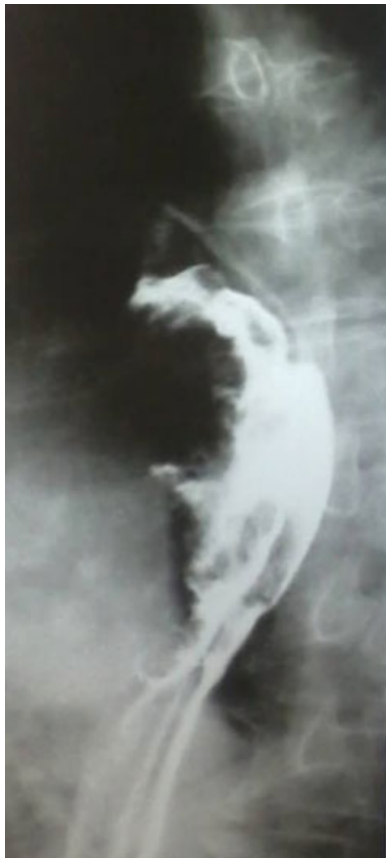

Fig. 1 Incidencia oblicua ampliada del tránsito esofágico baritado, donde se observa en el tercio medio del esófago una imagen exofítica y ulcerada que disminuye parcialmente su luz. Dicho hallazgo se correspondió con un adenocarcinoma de esófago. Esta imagen nos recuerda al gran tiburón blanco, con su mandíbula abierta y sus afilados dientes.



Fig. 2 Gran tiburón blanco en su hábitat natural.

received
August 1, 2017
accepted
November 9, 2017

DOI <https://doi.org/10.1055/s-0038-1639494>.
ISSN 1852-9992.

Copyright © 2019, Sociedad Argentina de Radiología. Publicado por Thieme Revinter Publicações Ltda., Rio de Janeiro, Brazil. Todos los derechos reservados.

License terms

