



Revista argentina de radiología
ISSN: 1852-9992
Sociedad Argentina de Radiología

Soliva Martínez, D; Belda González, I
Caballito de mar
Revista argentina de radiología, vol. 84, núm. 3, 2020, Julio-Septiembre, p. 110
Sociedad Argentina de Radiología

DOI: <https://doi.org/10.1016/j.rard.2017.05.007>

Disponible en: <https://www.redalyc.org/articulo.oa?id=382566076005>

- Cómo citar el artículo
- Número completo
- Más información del artículo
- Página de la revista en redalyc.org



Sistema de Información Científica Redalyc
Red de Revistas Científicas de América Latina y el Caribe, España y Portugal
Proyecto académico sin fines de lucro, desarrollado bajo la iniciativa de acceso
abierto

Caballito de mar

Seahorse

D. Soliva Martínez I. Belda González

¹Servicio de Diagnóstico por imágenes, Hospital Virgen de la Luz, Cuenca, España

Rev Argent Radiol 2020;84:110.

Address for correspondence D. Soliva Martínez
(e-mail: radcuenca@gmail.com).

Se muestra una imagen de tomografía computada poscontraste oral e intravenoso en el plano coronal que muestra un íleon terminal normal, distendido y relleno de

contraste oral, conformando discretamente una letra S itálica, cuya luz se afina a nivel de la válvula ileocecal (►Fig. 1). Esta imagen recuerda a un caballito de mar (►Fig. 2).



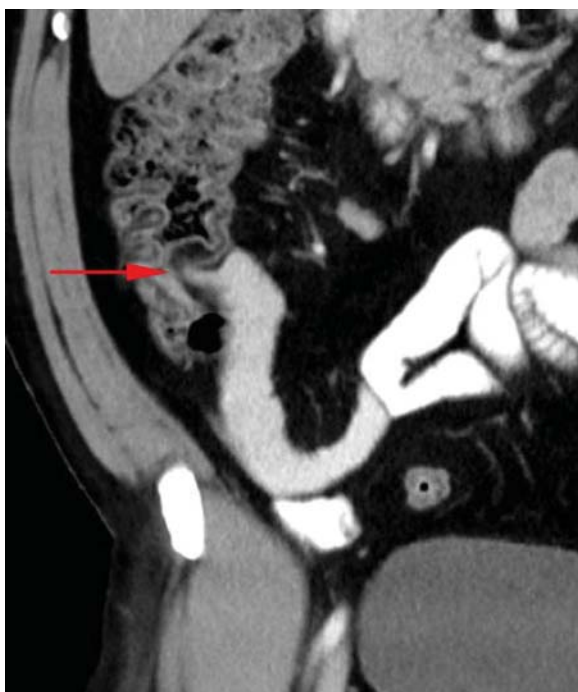

Fig. 1 Tomografía computada poscontraste oral e intravenoso en el plano coronal.



Fig. 2 Caballito de mar.