



Revista argentina de radiología

ISSN: 1852-9992

Sociedad Argentina de Radiología

Darakdjian, Maximiliano; Osa Sanz, Emilia; Hernández Pinzón, Jairo; Carnevale, Martín; Diebel, Alfonsina; Arakaki, Naomi; Martinetto, Horacio Enrique; Sevelever, Gustavo; Yáñez, Paulina

Biomarcadores radiológicos en RM para una aproximación al diagnóstico molecular en gliomas IDH-mutados (grado II y III)

Revista argentina de radiología, vol. 85, núm. 1, 2020, pp. 3-10

Sociedad Argentina de Radiología

DOI: <https://doi.org/10.1055/s-0040-1718462>

Disponible en: <https://www.redalyc.org/articulo.oa?id=382566261002>

- Cómo citar el artículo
- Número completo
- Más información del artículo
- Página de la revista en redalyc.org



Sistema de Información Científica Redalyc

Red de Revistas Científicas de América Latina y el Caribe, España y Portugal

Proyecto académico sin fines de lucro, desarrollado bajo la iniciativa de acceso abierto



# Biomarcadores radiológicos en RM para una aproximación al diagnóstico molecular en gliomas IDH-mutados (grado II y III)

## *MR Imaging Biomarkers for a Diagnostic Approach of IDH-mutated Gliomas (Grades II/III)*

Maximiliano Darakdjian<sup>1</sup> Emilia Osa Sanz<sup>1</sup> Jairo Hernández Pinzón<sup>1</sup> Martín Carnevale<sup>1</sup>  
 Alfonsina Diebel<sup>2</sup> Naomi Arakaki<sup>2</sup> Horacio Enrique Martinetto<sup>2</sup> Gustavo Sevlever<sup>2</sup> Paulina Yáñez<sup>1</sup>

<sup>1</sup>Departamento de Diagnóstico por Imágenes, FLENI, Ciudad Autónoma de Buenos Aires, Buenos Aires, Argentina

<sup>2</sup>Departamento de Neuropatología y Biología Molecular, FLENI, Ciudad Autónoma de Buenos Aires, Buenos Aires, Argentina

Address for correspondence Jairo Hernández Pinzón, MsC, Montañeses, 2325, Ciudad Autónoma de Buenos Aires, Buenos Aires, Argentina (e-mail: jahernandezpinzon@gmail.com).

Rev Argent Radiol 2021;85:3–10.

### Resumen

**Objetivo** Analizar características por resonancia magnética (RM) de gliomas IDH-mutados (grado II y III) en base a parámetros cualitativos, a fin de valorar el rendimiento del signo del *mismatch* T2-FLAIR y otras características morfológicas de los tumores, en predecir el estado del 1p/19q y su reproducibilidad interobservador.

**Métodos** Estudio retrospectivo, descriptivo y analítico sobre una cohorte de 53 gliomas IDH-mutados (grado II y III) y molecularmente definidos respecto al 1p/19q, seleccionados a partir de la base de datos de la institución, durante el periodo 2014–2019. Dos neuroradiólogos evaluaron características imagenológicas de forma independiente y enmascarada al diagnóstico: *mismatch* T2-FLAIR, localización tumoral, bordes, señal, infiltración cortical e inhomogeneidad en T2\*. Los casos discordantes fueron evaluados por un tercer neuroradiólogo de mayor experiencia.

**Resultados** Treinta de 53 (56,6%) gliomas fueron no codeleccionados, y 23/53 (43,4%) codeleccionados. El signo del *mismatch* T2-FLAIR fue positivo en 16/53 (30,18%) pacientes, 15/16 (93,75%) no codeleccionados y 1/16 (6,25%) codeleccionado (Exacto de Fisher  $p = < .0001$ ). Los dos evaluadores demostraron una concordancia interobservador casi perfecta para ese signo,  $\kappa = .907$  (95% CI, 0,781 a 1,0). La especificidad y el valor predictivo positivo del signo para predecir la ausencia de la codelección fue de un 95,7% y un 93,8% respectivamente.

**Discusión** La reciente actualización en la clasificación de los gliomas los clasifica acorde a su perfil molecular. En los últimos años, varios investigadores han estudiado características morfológicas por RM de los tumores con la intención de predecir las características moleculares de los mismos.

### Palabras clave

- ▶ astrocitoma
- ▶ oligodendroglioma
- ▶ resonancia magnetica
- ▶ biomarcadores

received  
 August 23, 2019  
 accepted  
 April 19, 2020  
 published online  
 December 22, 2020

DOI <https://doi.org/10.1055/s-0040-1718462>.  
 ISSN 1852-9992.

© 2020. Asociación Civil Sociedad Argentina de Radiología and Federación Argentina de Asociaciones de Radiología, Diagnóstico por Imágenes y Terapia Radiante. All rights reserved.

This is an open access article published by Thieme under the terms of the Creative Commons Attribution-NonDerivative-NonCommercial-License, permitting copying and reproduction so long as the original work is given appropriate credit. Contents may not be used for commercial purposes, or adapted, remixed, transformed or built upon. (<https://creativecommons.org/licenses/by-nc-nd/4.0/>)

Thieme Revinter Publicações Ltda., Rua do Matoso 170, Rio de Janeiro, RJ, CEP 20270-135, Brazil

## Abstract

### Keywords

- magnetic resonance imaging
- oligodendroglioma
- astrocytoma
- biomarkers

**Conclusión** En nuestra población, el signo del *mismatch* T2-FLAIR es el único biomarcador radiológico que muestra asociación estadísticamente significativa en predecir la ausencia de codeleción en los gliomas IDH-mutados (grado II y III), con una alta especificidad y un alto valor predictivo positivo.

**Objective** To analyze magnetic resonance (MR) characteristics of IDH-mutated gliomas (grades II/III) utilizing qualitative parameters with the goal of assessing the performance of the T2-FLAIR *mismatch* sign and other morphological characteristics of tumors in predicting the 1p/19q co-deletion status as well as inter-observer reproducibility.

**Methods** Retrospective and descriptive study analyzing a cohort of 53 IDH-mutated lower-grade (grades II/III) gliomas with known 1p/19q co-deletion status. Patients meeting selection criteria for this study were taken from our institutional data from 2014–2019. Two neuroradiologists assessed the following imaging characteristics independently, and blinded from the diagnosis: T2-FLAIR *mismatch*, tumor location, borders, signal characteristics, cortical infiltration and T2\* inhomogeneity. In the event of discordant interpretations, a third senior neuroradiologist also evaluated the case.

**Results** 23 of the 53 (43.4%) gliomas demonstrated 1p/19q co-deletion and 30 of 53 (56.6%) did not. T2-FLAIR *mismatch* was positive in 16 of 53 cases (30.2%) with 15 of 16 (93.8%) demonstrating no co-deletion and 1/16 (6.25%) with co-deletion (Fisher's exact  $p = < .0001$ ). The two readers showed an almost perfect interreader agreement for this sign  $\kappa = 0.907$  (95% CI, 0.781 to 1.0). Specificity and positive predictive value of the sign to predict the absence of co-deletion was 95.7% and 93.8% respectively.

**Discussion** The recent update in classification of lower-grade gliomas segregates gliomas according to molecular profile. In the recent past, many researchers have studied MR morphologic characteristics of these tumors with the intention of predicting molecular features of said tumors

**Conclusion** In our patient population, T2-FLAIR *mismatch* sign is the only radiologic biomarker that shows statistically significant association with the absence of 1p/19q co-deletion in lower-grade gliomas, with high specificity and positive predictive value.

## Introducción

Los gliomas difusos representan un grupo heterogéneo de tumores del sistema nervioso central (SNC) con morfología astrocítica y oligodendroglioma que, acorde a la clasificación de la Organización Mundial de la Salud (OMS), incluye los grados II y III, así como el glioblastoma (grado IV), siendo ese último el de peor pronóstico y mayor grado de agresividad.<sup>1</sup> Los gliomas de menor grado (grado II y III) poseen características clínicas y moleculares propias que permiten distinguirlos en subtipos molecularmente definidos. Históricamente, su clasificación se basó de manera exclusiva en características histológicas, aunque limitadas por la alta variabilidad inter e intraobservador. La reciente actualización agrega por primera vez marcadores moleculares y genéticos con la finalidad de elaborar una entidad integral.<sup>1,2</sup>

Las características moleculares de los gliomas poseen mayor relación con el desenlace clínico del paciente que el que reflejan las características histológicas.<sup>3,4</sup> Los gliomas grado II y III, sean

astrocitomas u oligodendrogliomas, comparten mutaciones genéticas en relación al gen IDH (isocitrato deshidrogenasa), tanto el IDH1 como el IDH2.<sup>1</sup> El estado mutacional del IDH y la codeleción de los cromosomas 1p y 19q son parámetros definitorios en su clasificación, estableciéndose tres subgrupos moleculares: 1) gliomas IDH-mutado y 1p/19q codelecionados (características moleculares reconocidas típicamente en los oligodendrogliomas), 2) gliomas IDH-mutado y 1p/19q no codelecionados, 3) gliomas IDH no mutado.<sup>2–4</sup> Otros marcadores moleculares implicados en la génesis tumoral como las mutaciones del gen TP53 y la inactivación del ATRX ( $\alpha$  *thalassemia/intellectual disability syndrome X-linked*) se encuentran fuertemente asociados al astrocitoma y son casi siempre mutuamente excluyentes con la presencia de la codeleción 1p/19q.<sup>3,4</sup> Esa clasificación molecular es particularmente útil en predecir el pronóstico, ya que la presencia de la codeleción 1p/19q se asocia a mejor respuesta terapéutica y mayor supervivencia.<sup>3–6</sup>

En los últimos años, varios investigadores han estudiado la asociación entre las características morfológicas de los

tumores por imágenes y su perfil de expresión genética que permiten predecir en cierto grado el subgrupo molecular. En particular, Patel y col.<sup>5</sup>, en el año 2017, describieron el signo del *mismatch* T2-FLAIR como la completa o casi completa hiperintensidad de señal en secuencia potenciada en T2 y señal hipointensa en secuencia FLAIR a excepción de un halo hiperintenso. Ese signo es uno de los más prometedores por su alto valor predictivo positivo (VPP), y considerado un biomarcador radiológico altamente específico y con 100% de VPP en predecir la ausencia de la codeleción 1p/19q en gliomas IDH-mutados.<sup>7</sup>

La hipótesis del trabajo es que algunas características imagenológicas en RM, en especial el signo del *mismatch* T2-FLAIR, podrían ser una excelente herramienta diagnóstica en predecir el estado del 1p/19q entre los gliomas IDH-mutados (grado II y III), pudiendo ser fácilmente identificable en resonancia magnética (RM) convencional, sin la necesidad de técnicas avanzadas. Por lo tanto, nuestro objetivo es evaluar sobre una cohorte de pacientes con gliomas IDH-mutado (grado II y III) molecularmente definidos, el rendimiento del signo *mismatch* T2-FLAIR y otras características morfológicas de los tumores en predecir el estado del 1p/19q, y su reproducibilidad interobservador.

## Métodos

Este trabajo fue aprobado por el comité de ética médica institucional.

### Diseño del estudio y selección de pacientes

Es un estudio retrospectivo, descriptivo y analítico sobre una cohorte de pacientes con gliomas IDH-mutados (grado II y III) que fueron diagnosticados durante el periodo 2014–2019. Los pacientes fueron seleccionados a partir de la base de datos de la institución.

Criterios de inclusión: pacientes adultos (mayores de 18 años), con diagnóstico histológico de glioma de grado II o III, presencia de mutación IDH, clasificación molecular definida respecto al estado 1p/19q, localización supratentorial e imágenes de RM prequirúrgicas.

Criterios de exclusión: pacientes con RM incompleta, sin las secuencias relevantes para la evaluación de los parámetros a estudiar.

Se recolectaron datos demográficos de los pacientes al igual que el diagnóstico histopatológico y grado.

### Neuropatología

Los casos incluidos en el trabajo surgen de los informes de anatomía patológica recabados en la historia clínica electrónica. Los tejidos fueron evaluados por el laboratorio de patología y biología molecular de la institución. Se realizó una revisión de los diagnósticos histológicos y del estado de ATRX evaluado por inmunohistoquímica y por medio de la técnica de reacción en cadena de la polimerasa con análisis del polimorfismo de los fragmentos de restricción (PCR-RFLP) se determinaron las mutaciones en el codón 132 del gen IDH1 y, en algunos casos, la

mutación del codón 172 del gen IDH2 por secuenciación directa. La detección de las deleciones cromosómicas del 1p y 19q, se determinó por análisis cuantitativo de microsatélites por reacción en cadena de la polimerasa en tiempo real (*Real Time PCR*). Asimismo, se estudiaron otras mutaciones como P53, receptor del factor de crecimiento epidérmico (EGFR), 10q y p16, como parte del protocolo en la caracterización de las alteraciones genéticas vinculadas a la gliomagénesis.

### Evaluación de las imágenes

Los estudios de RM se adquirieron en cuatro equipos. Dos de ellos 3T: General Electric Discovery 750 3T (GE Healthcare, Milwaukee, Wisconsin), y dos 1.5T: Achieva (Philips Medical Systems, Países Bajos) y General Electric Signa HXT (GE Healthcare, Milwaukee, Wisconsin).

Para la evaluación de los parámetros a estudiar, se utilizaron secuencias ponderadas en T2, FLAIR y SWAN/GRE adquiridas en plano axial. Algunos pacientes contaban con secuencias volumétricas FLAIR CUBE y T2 CUBE.

Las imágenes fueron evaluadas en la plataforma Carestream Vue PACS versión 11 (Carestream, Estados Unidos) por dos neuroradiólogos con siete (evaluador A: M.C.) y tres (evaluador B: E.O) años de experiencia, de forma independiente y enmascarada al diagnóstico histológico y molecular. Se determinó la presencia o ausencia del signo del *mismatch* T2-FLAIR, localización tumoral, bordes (netos/difusos), señal en secuencia ponderada en T2 (homogénea/heterogénea), grado de infiltración cortical (mayor a 50%/menor al 50%) y la presencia o ausencia de inhomogeneidad de señal en T2\*.

El signo del *mismatch* T2-FLAIR fue determinado subjetivamente como la completa o casi completa hiperintensidad de señal en secuencias ponderadas en T2 y marcada hipointensidad en FLAIR del área hiperintensa en secuencias ponderadas en T2, a excepción de un halo hiperintenso, visible en más del 50% del área tumoral (→ Fig. 1). Para dicha valoración, se utilizaron como referencia estudios publicados respecto a la descripción del signo.<sup>7,8</sup>

La localización se estableció en base al compromiso tumoral de las siguientes áreas: frontal, fronto-insular, fronto-temporo-



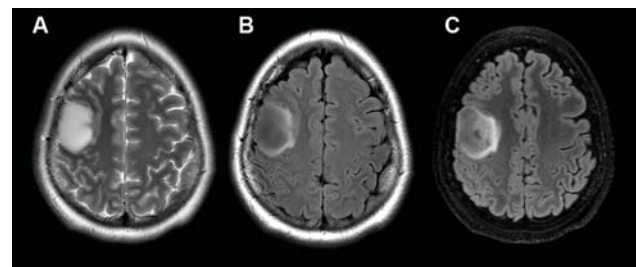

**Fig. 1** Cortes axiales en secuencia ponderada en T2-PROPELLER (A), FLAIR (B) y reconstrucción en plano axial de secuencia FLAIR CUBE (C) en un paciente con diagnóstico de astrocitoma IDH-mutado, 1p/19q no codelecionado. Se observa a nivel frontal derecho una lesión ocupante de espacio intra-axial, de bordes netos y señal homogénea que presenta el signo del *mismatch* T2-FLAIR. El signo del *mismatch* consiste en la completa o casi completa hiperintensidad de señal en secuencias ponderadas en T2 (A) e hipointensidad en secuencia FLAIR a excepción de un halo hiperintenso, tal como es evidente en las imágenes (B y C).

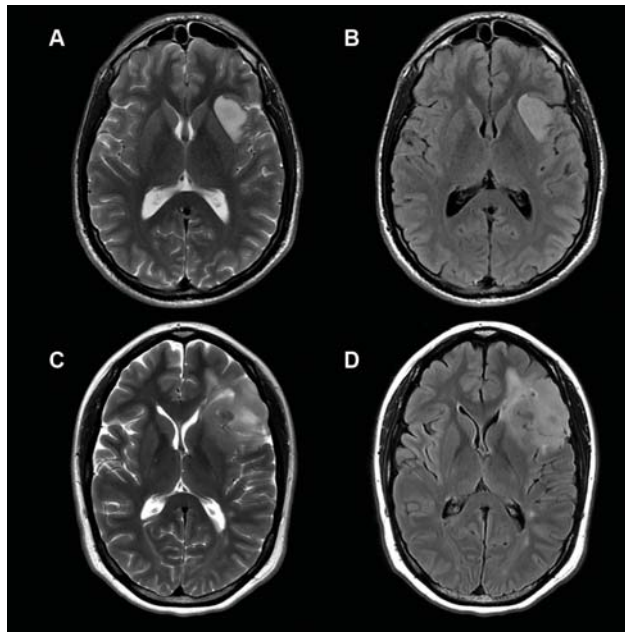

**Fig. 2** Cortes axiales en secuencia potenciada en T2 (A, C) y FLAIR (B, D) en dos pacientes diferentes con diagnóstico de Astrocitoma IDH-mutado, 1p/19q no codeleccionado (A, B) y oligodendroglioma IDH-mutado, 1p/19q codeleccionado (C, D). (A, B) Se reconoce una lesión neoproliferativa insular izquierda de bordes netos y señal homogénea, sin signo del *mismatch* T2-FLAIR. (C, D) Se identifica una lesión neoproliferativa frontal izquierdo de bordes difusos y señal heterogénea, siendo claramente evidente la presencia de dos o más intensidades de señal intralesionales valorado en secuencia ponderada en T2 (C).

insular, fronto-parietal, fronto-cuerpo calloso, temporal, temporo-insular, temporo-hipocampal, parietal, parieto-temporal, parieto-temporo-occipital, fronto-parieto-temporo-occipital, fronto-parieto-temporal, fronto-cuerpo calloso-insular.

En la valoración de los bordes, se clasificaron como netos aquellos tumores en los cuales la interfaz entre el tumor y el parénquima normal pudiera ser delimitada perfectamente. En caso contrario fueron asignados como difusos.

La señal tumoral fue valorada en secuencias ponderadas en T2, siendo heterogéneos aquellos tumores que mostraron dos o más intensidades de señal intralesionales. De lo



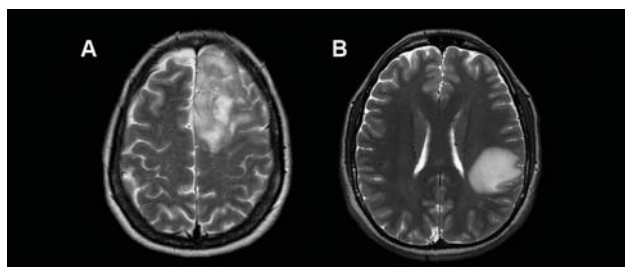

**Fig. 3** Cortes axiales en secuencia ponderada en T2 en dos pacientes diferentes con diagnóstico de oligodendroglioma IDH-mutado, 1p/19q codeleccionado (A) y astrocitoma IDH-mutado, 1p/19q no codeleccionado (B). La imagen A evidencia una lesión neoproliferativa a nivel frontal izquierdo de bordes difusos y señal heterogénea con infiltración cortical mayor al 50%. En la imagen B se identifica una lesión neoproliferativa de bordes netos y señal homogénea con infiltración cortical menor al 50%.

contrario, aquellos tumores que demostraron una única intensidad de señal fueron clasificados como homogéneos.

La ►Figura 2 ejemplifica las características por imágenes en relación a la valoración de los bordes y la señal en un paciente 1p/19q no codeleccionado (A, B) y codeleccionado (C, D).

El grado de infiltración cortical fue considerado como la relación entre el perímetro total del tumor y la corteza con alteración de señal en secuencias ponderadas en T2 en comparación a la corteza homóloga contralateral, determinando de forma subjetiva un compromiso mayor o menor al 50% (►Fig. 3).

En la valoración de la inhomogeneidad de señal en secuencias ponderadas en T2\*, se determinó el sangrado o la calcificación únicamente en los casos que contaban con la secuencia SWAN e imágenes de fase que puedan diferenciar las variables con seguridad. En caso contrario, se describió como imagen indefinida, o ausente si no presentaba inhomogeneidades intratumorales.

En los casos en los que hubo discordancia entre los dos evaluadores respecto del signo del *mismatch* T2-FLAIR, los bordes y la señal, un tercer neuroradiólogo (P.Y) de 20 años de experiencia evaluó las imágenes y definió las variables discordantes.

### Análisis estadístico

La concordancia interobservador se calculó con el coeficiente kappa y se interpretó según lo establecido por Landis y Koch<sup>9</sup> (pobre 0,0, leve de 0,01 a 0,2, aceptable entre 0,21 y 0,40, moderada entre 0,4 y 0,60, considerable entre 0,61 y 0,80, casi perfecta entre 0,81 y 1,0).

Con el fin de evaluar la asociación y capacidad de predicción de cada una de las características con el diagnóstico molecular de codeleción, se realizó en primera instancia un análisis univariado para determinar si las diferencias en las frecuencias o proporciones entre cada uno de los grupos se debían al azar. Para ello, se utilizan las pruebas de Chi2 y t de Student, tomando como significativo un valor de p de 0,05.

Posteriormente, se realizó una regresión logística multivariable donde la variable dependiente fue la presencia o ausencia de codeleción 1p/19q y las variables independientes fueron el signo de *mismatch*, los bordes, la señal y la infiltración cortical, reportando Odds Ratio con intervalos de confianza del 95% para cada una de las variables independientes al igual que el respectivo valor de p.

Se construyeron tablas de contingencia para calcular los estadígrafos de diagnóstico para la variable con mayor capacidad de discriminación entre los dos grupos e igualmente calculamos el área bajo la curva ROC mediante un análisis ROC no paramétrico para un clasificador único.

Para el análisis estadístico, se utilizó el software Stata (Version 15.0, StataCorp, College Station, Texas).

### Resultados

De nuestra cohorte de 53 gliomas IDH-mutados, 51% fueron mujeres ( $n = 27$ ) y 49% fueron hombres ( $n = 26$ ). La edad media de los pacientes fue de  $38,6 \pm 12,4$  años (rango 18–67 años).



La prueba t de Student en nuestra muestra poblacional demostró una diferencia en la edad media entre los pacientes codeleccionados y no codeleccionados ( $41,6 \pm 13,53$  versus  $36,33 \pm 11,28$ ) respectivamente, mostrando que los pacientes codeleccionados son mayores  $5,27 \pm 3,4$  años (95% CI, -1,57 a 12,114 años)  $t(51) = 1,545$ ,  $p < ,0642$ . De los 53 gliomas estudiados, 94,3% ( $n = 50$ ) presentaron la mutación IDH1 y 5,7% ( $n = 3$ ) la mutación IDH2. El 56,6% ( $n = 30$ ) fueron no codeleccionados, y el 43,4% restante ( $n = 23$ ) fueron codeleccionados. El diagnóstico histológico fue de astrocitoma difuso grado II en el 47,17% ( $n = 25$ ), astrocitoma anaplásico grado III en el 3,77% ( $n = 2$ ) y oligodendroglioma en el 43,4% ( $n = 23$ ). En tres casos (5,67%) hubo diagnóstico histológico previo a la clasificación molecular de oligodendroglioma ( $n = 2$ ) y oligodendroglioma anaplásico ( $n = 1$ ), sin embargo, en el estudio molecular diferido fueron reclasificados en el subtipo no codeleccionados.

### Concordancia interobservador

Los dos evaluadores demostraron una concordancia interobservador casi perfecta respecto al signo del *mismatch*  $\kappa = ,907$  (95% CI, 0,781 a 1,0),  $p < ,0001$ .

El evaluador A marcó la presencia de *mismatch* en 16 pacientes, mientras que el evaluador B en 15 pacientes. El tercer neuroradiólogo de mayor experiencia evaluó tres casos donde hubo discordancia, y determinó la positividad del signo en dos de ellos y ausencia en uno, dando un total de 16 casos (30,18%) con *mismatch* positivo.

La concordancia fue moderada respecto a la localización  $\kappa = 0,545$  (95% CI, 0,52 a 0,65),  $p < ,0001$ , bordes  $\kappa = 0,620$  (95% CI, 0,423 a ,816),  $p < ,0001$  y señal  $\kappa = 0,585$  (95% CI, 0,361 a ,809).

La concordancia fue discreta para la susceptibilidad magnética  $\kappa = 0,331$  (95% CI, 0,263 a ,474),  $p < ,0006$  y para la infiltración cortical  $\kappa = 0,205$  (95% CI, -0,056 a ,466),  $p < ,0591$ .

### Análisis univariado

Se realizó un análisis univariado para evaluar la probabilidad de que las diferencias en los parámetros morfológicos estudiados por RM y el estado molecular del 1p/19q sean debido al azar. En la ►**Tabla 1** se representan las principales características de los dos grupos estudiados.

El análisis demostró diferencia estadísticamente significativa únicamente en dos de los parámetros estudiados. Uno de ellos fue el signo del *mismatch*, el cual fue positivo en nuestra cohorte en 16/53 (30,18%). Quince de ellos (93,75%) fueron no codeleccionados y uno solo (6,25%) fue codeleccionado (Fischer exact test  $p = < ,0001$ ). El segundo parámetro fue la característica de los bordes, siendo netos en 13 pacientes no codeleccionados (76,47%) y en 4 codeleccionados (23,53%)  $C^2(1, N = 53) = 4,0214$ ,  $p = ,045$ .

El resultado de la neuropatología del único paciente codeleccionado con presencia del signo del *mismatch* (falso positivo) de nuestra cohorte, presentó adicionalmente a la codelección 1p/19q, mutación del gen p53, delección del gen 10q, y el estudio por inmunohistoquímica del ATRX evidenció su inactivación (►**Fig. 4**). Esos hallazgos sugieren el diagnóstico de un probable glioma mixto.

**Tabla 1** Principales características de los dos grupos estudiados (codeleccionado y no codeleccionado) en el análisis univariado

Variables	Codelección 1p/19q	No codelección 1p/19q	P valor
	(n = 23)	(n = 30)	
Sexo			
Hombres	38.4%	61.5%	p = .477
Mujeres	48.1%	51.8%	
Edad - años	41.6 ± 13.53	36.33 ± 11.28	p < .0642
Mismatch			
Positivo	6.25%	93.75%	p = <.0001
Negativo	59.46%	40.54%	
Bordes			
Difusos	52.78%	47.22%	p = .045
Netos	23.53%	76.47%	
Infiltración cortical			
<50%	46.67%	53.33%	p = .769
>50%	42.11%	57.89%	
Señal			
Homogénea	30.77%	69.23%	p = 0.349
Heterogénea	47.50%	52.50%	
Susceptibilidad			
Ausente	40%	60%	
Indefinida	50%	50%	
Calcio	0%	0%	
Sangre	100%	0%	

Las demás variables de RM estudiadas (infiltración cortical, señal e inhomogeneidad de señal en T2\*) no mostraron diferencias estadísticamente significativas entre los dos grupos evaluados.

En la ►**Tabla 2** se muestra las medidas de resumen diagnóstico para el signo de *mismatch*. La sensibilidad, especificidad, valor predictivo positivo y negativo del signo del *mismatch* para predecir la ausencia de la codelección fue de 50%, 95,7%, 93,8% y 59,5% respectivamente.

### Análisis multivariado

Las variables que fueron estadísticamente significativas en el análisis univariado fueron estudiadas en el modelo de regresión logística multivariado (►**Tabla 3**) utilizando el estado de la codelección como variable dependiente.

El análisis demostró que el signo del *mismatch* fue el parámetro con una mayor capacidad de discriminación del estado de codelección 1p/19q  $b = 3,416824$   $p = 0,010$ , OR = 30,4 (95% CI: 2,27, 408,68).

### Discusión

En este estudio retrospectivo, analizamos características por RM de gliomas IDH-mutado (grado II y III) en base a



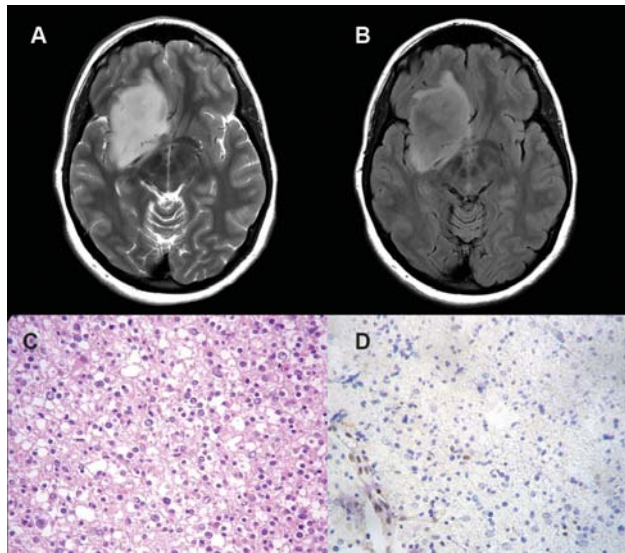

**Fig. 4** Cortes axiales en secuencia T2-PROPELLER (A) y T2-FLAIR (B). Paciente falso positivo (presencia de codeleción y signo del *mismatch*). Se reconoce una lesión ocupante de espacio de localización fronto-insular derecha que presenta el signo del *mismatch* T2-FLAIR, en un paciente con diagnóstico de oligodendroglioma IDH-mutado, 1p/19q codeleciónado. El estudio histológico (C) con H&E (40X) evidencia proliferación glial con células que exhiben marcado pleomorfismo nuclear, algunas con halos claros perinucleares. En la marcación con técnica de inmunohistoquímica de ATRX (D) 40X se observa pérdida de la expresión de la proteína ATRX en núcleos de células neoplásicas y retención en las células endoteliales. Las características moleculares del tumor sugieren un probable glioma mixto.

**Tabla 2** Medidas de resumen diagnóstico para el signo de *mismatch* T2-FLAIR

Medidas de resumen diagnóstico	95% Intervalo de Confianza		
Sensibilidad	50%	31.3%	68.7%
Especificidad	95.7%	78.1%	99.9%
ROC area	0.728	0.628	0.829
Likelihood ratio (+)	11.5	1.64	80.8
Likelihood ratio (-)	0.523	0.362	0.755
Odds ratio	22	3.26	
Valor predictivo positivo	93.8%	69.8%	99.8%
Valor predictivo negativo	59.5%	42.1%	75.2%

parámetros cualitativos a fin de valorar el rendimiento del signo *mismatch* T2-FLAIR y otras características morfológicas de los tumores en predecir el estado del 1p/19q.

El 30,18% de los 53 gliomas de nuestra cohorte presentó el signo del *mismatch* T2-FLAIR con una concordancia interobservador casi perfecta. De aquellos gliomas que mostraron el signo, solo uno (6,25%) presentó la codeleción 1p/19q, siendo los restantes no codeleciónados. Ese signo, entre todos los parámetros morfológicos evaluados, fue el que obtuvo mayor capacidad en predecir el estado de codeleción 1p/19q.

En la primera publicación por Patel y col.<sup>2</sup>, el signo fue identificado en el 12% de los pacientes, tanto de la base de datos de entrenamiento ( $n = 125$ ) como la de validación ( $n = 82$ ), demostrando una alta especificidad y un valor predictivo positivo de 100% para determinar el subtipo molecular relacionado al astrocitoma: IDH-mutado, 1p/19q no codeleciónado.<sup>7</sup> Sucesivos estudios han reafirmado un VPP de 100% para predecir el subtipo molecular no codeleciónado de los gliomas IDH mutados, sin reportar falsos positivos entre sus muestras.<sup>8-10</sup>

En nuestro estudio, documentamos un único paciente con diagnóstico histológico de oligodendroglioma y presencia de la codeleción 1p/19q que presentaba el signo del *mismatch* (►Fig. 4). Por consiguiente, y a diferencia de las publicaciones anteriormente mencionadas que han reportado un VPP de 100%, obtuvimos un VPP de 93,8% para predecir la ausencia de codeleción. En el conocimiento de los autores, este trabajo representa una de las pocas publicaciones a nivel mundial en demostrar falsos positivos relacionados al signo del *mismatch*. El primer reporte fue publicado por Juratli y col,<sup>11</sup> quienes evaluaron el signo en 133 pacientes sobre una cohorte de gliomas grado II y III IDH mutados y no mutados, detectando *mismatch* T2-FLAIR en 28% y 29,5% de gliomas IDH-mutados, 1p/19q codeleciónados grado II y grado III respectivamente. Lee y col.,<sup>12</sup> reportaron también valores predictivos inferiores al 100% en un estudio donde obtuvieron 10 falsos positivos. Asimismo, Johnson y col.<sup>13</sup> han publicado un reporte de casos donde identificaron el signo en pacientes que no cumplían de forma conjunta la mutación del IDH y la ausencia de la codeleción 1p/19q. En su reporte, exponen un paciente con diagnóstico de oligodendroglioma molecularmente definido que presenta el signo del *mismatch*.

Tal como se comentó previamente, el único falso positivo de nuestro estudio (presencia de signo del *mismatch* T2-FLAIR y de la codeleción 1p/19q) demostró ciertas particularidades en los resultados del análisis de la biología molecular. El estudio para la detección de mutaciones del gen p53 demostró una

**Tabla 3** Resultados del modelo de regresión logística multivariado

Características en RM	Odds Ratio	Error estándar	z	p valor	[95% Conf. Interval]	
<i>Mismatch</i>	30.47247	40.36308	2.58	0.010	2.272099	408.6845
Bordes	1.233625	1.217772	0.21	0.832	.1782049	8.539776
Señal	.6291439	.6884606	-0.42	0.672	.0736709	5.372844
Infiltración cortical	3.873235	3.730763	1.41	0.160	.5863845	25.58381

duplicación en los codones 241 S y 242 C del exón 7. Por otro lado, se detectó también la delección del gen 10q. El estudio por inmunohistoquímica del ATRX evidenció su inactivación. Es de nuestro interés destacar esos hallazgos, ya que esas alteraciones genéticas como las mutaciones en el gen p53 no son características habituales de los oligodendrogliomas, más bien son alteraciones genéticas típicamente vinculadas a los astrocitomas. Como se comentó previamente y se expone en la bibliografía, la mutación del p53, al igual que la inactivación del ATRX, son mutuamente excluyentes con la codelección 1p/19q. Esa incongruencia sugiere el diagnóstico de un glioma mixto, diagnóstico desaconsejado en la última clasificación dado que, con el estudio molecular, la mayoría son finalmente compatibles con oligodendrogliomas al estar codeleccionados o astrocitomas en caso contrario.<sup>1</sup>

Concretamente, encontramos que el signo del *mismatch* es un biomarcador radiológico con alta especificidad para predecir el estado 1p/19q, y es de gran utilidad en los casos en los que no hay disponibilidad del estudio molecular. Sin embargo, se debe tener en cuenta que existen falsos positivos, como fue documentado en nuestro estudio, así como en bibliografía previa, y que el signo presenta baja sensibilidad.

Por otro lado, conforme a los trabajos previos, la concordancia entre los observadores para el signo fue excelente, probablemente debido a la llamativa diferencia de contraste entre la alta señal en secuencias ponderadas en T2 y la baja señal en FLAIR, convirtiendo al signo en un método de valoración visual simple.<sup>7,8,12</sup>

Un objetivo secundario de nuestro trabajo fue evaluar las características morfológicas y su asociación con el subtipo molecular. El análisis de los tumores se realizó a partir de secuencias de RM convencional, sin la utilización de técnicas avanzadas, lo que permite que nuestros resultados sean fácilmente extrapolables a estudios realizados en centros no necesariamente de alta complejidad.

Johnson y col.,<sup>14</sup> estudiaron las características por RM de oligodendrogliomas genéticamente definidos y encontraron diferencias estadísticamente significativas en relación a la distribución anatómica de los distintos subgrupos moleculares, siendo la región frontal y parietal más frecuente en los tumores codeleccionados y la localización insular y temporal más frecuente en los no codeleccionados. En nuestro estudio, si bien la concordancia interobservador fue moderada en relación a la localización tumoral, debemos comentar que, debido al amplio número de variables otorgadas al momento de planear el estudio, no hemos podido concluir con datos estadísticamente significativos sobre la asociación entre localización y subgrupo molecular.

El estudio anteriormente mencionado reportó además una mayor asociación entre la codelección y dos características evaluadas: la presencia de bordes no circunscriptos y la heterogeneidad de señal. La evaluación de esos parámetros en nuestra cohorte obtuvo moderada concordancia interobservador, y los casos discordantes (10 respecto a los bordes y 9 a la señal) fueron evaluados por un tercer neuroradiólogo de mayor experiencia. Si bien en el análisis univariado presentó diferencias respecto a los bordes, ese parámetro no fue estadísticamente significativo en el

análisis multivariado. La señal intralesional evaluada en secuencia ponderada en T2, por otra parte, no evidenció diferencias significativas en ninguno de los dos análisis estadísticos. En consonancia con estudios previos, el análisis del grado de infiltración cortical estuvo limitado por la mala concordancia interobservador.<sup>15</sup> Respecto a la presencia de calcificaciones o inhomogeneidad de señal potenciada en T2\*, no hemos encontrado diferencias estadísticamente significativas entre los dos grupos. La bibliografía respecto a las calcificaciones es ambigua, algunos trabajos encontraron ese hallazgo como característica propia de los gliomas codeleccionados, mientras que los resultados de otros autores son similares a los publicados en nuestro trabajo.<sup>10,14,15</sup>

En nuestra muestra poblacional obtuvimos una diferencia en la edad media entre los dos subgrupos. Los pacientes codeleccionados presentaron una edad media de  $41,6 \pm 13,53$ , mientras que los no codeleccionados de  $36,33 \pm 11,28$ . Esa diferencia es consistente con lo publicado en la bibliografía.<sup>3</sup> Sin embargo, en nuestra muestra obtuvimos un valor de  $p$  no significativo ( $p < 0,0642$ ) y un intervalo de confianza que contiene el uno, lo cual podría explicarse por el tamaño muestral. Posiblemente un estudio con mayor número de pacientes permita demostrar que pacientes mayores tienden a presentar más frecuentemente gliomas del tipo codeleccionado.

La incorporación de las bases genéticas y moleculares, que fueron en un primer momento utilizadas meramente con fines descriptivos, cumplen a día de hoy un rol central en la clasificación de los tumores. La distinción entre los dos subtipos, el codeleccionado y el no codeleccionado, es clínicamente importante dadas sus implicancias pronósticas y terapéuticas. La presencia de la codelección 1p/19q se asocia a una mejor respuesta a la quimio y radioterapia, y a una mayor sobrevida en comparación con los gliomas difusos no codeleccionados.<sup>3-6</sup> Aquellos pacientes con la codelección presentan una sobrevida media de 8 años, mientras que los no codeleccionados de 6,3 años.<sup>3</sup> De ese modo, los biomarcadores radiológicos permitirían una aproximación temprana y no invasiva al diagnóstico molecular, siendo de gran utilidad para el planeamiento terapéutico y el asesoramiento del paciente. Además, podrían sustituir el estudio por biología molecular en los casos que no pueden ser estudiados por el alto costo y la baja disponibilidad.

En nuestro trabajo incluimos únicamente pacientes que hayan sido estudiados para la codelección 1p/19q y excluimos aquellos con estudio molecular incompleto. De esa forma, nuestra cohorte fue conformada por gliomas molecularmente definidos acorde a la clasificación actual de los tumores del SNC. Nuestro estudio excluyó a pacientes con gliomas del tipo pediátrico dado que se encuentran involucradas otras mutaciones genéticas.

Debemos reconocer, como sesgo de selección, que muchos de los gliomas operados en la institución previo a la clasificación actual no fueron estudiados para la codelección. Debemos señalar también como limitante que, en el planeamiento del estudio, la definición de cada una de las variables fue discutida teóricamente, no habiéndose realizado un entrenamiento práctico ni habiéndose guardado un set de datos imagenológicos con los cuales hacer un entrenamiento previo,



como ha sido la metodología de estudio en otros trabajos publicados. Por otro lado, debemos destacar que algunos protocolos de RM contaban con secuencias volumétricas T2 CUBE y FLAIR CUBE, otros únicamente secuencias axiales ponderadas en T2-PROPELLER y T2-FLAIR, mientras que otros contaban con ambas secuencias. Se debe mencionar también que la evaluación de las características estudiadas está también sujeta a variabilidad intraobservador, la cual no fue analizada de forma estadística en este trabajo.

También es importante mencionar que el tamaño de nuestra muestra es pequeño y que el análisis multivariado para el signo de *mismatch* reportó un Odds Ratio con un límite superior muy elevado en el IC95% (de 408,6) lo que también indica un probable sesgo en la muestra, por lo que creemos que son necesarios estudios futuros con un mayor número de pacientes en población latinoamericana con diseños más robustos.

## Conclusión

El signo del *mismatch* T2-FLAIR es el único biomarcador radiológico que muestra asociación estadísticamente significativa en predecir el diagnóstico molecular de los gliomas IDH-mutados. Ese marcador posee una alta especificidad y un valor predictivo positivo para predecir el diagnóstico de astrocitomas IDH-mutados, no codeleccionados, y su interpretación es sumamente útil en los casos donde no se cuenta con biología molecular por su alto costo y baja disponibilidad. Sin embargo, se debe tener en cuenta la existencia de falsos positivos respecto al signo, como ha sido demostrado en nuestro estudio y en trabajos recientemente publicados, lo que disminuye su valor predictivo.

## Responsabilidades éticas

**Protección de personas y animales.** Los autores declaran que para esta investigación no se han realizado experimentos en seres humanos ni en animales.

**Confidencialidad de los datos.** Los autores declaran que han seguido los protocolos de su centro de trabajo sobre la publicación de datos de pacientes.

**Derecho a la privacidad y consentimiento informado.** Los autores declaran que en este artículo no aparecen datos de pacientes.

### Conflicto de Intereses

Los autores declaran tener los siguientes conflictos de interés: el doctor Jairo Hernandez Pinzón es integrante del comité editorial de la RAR.

## Bibliografía

- 1 Louis DN, Perry A, Reifenberger G, von Deimling A, Figarella-Branger D, Cavenee WK, et al. The 2016 World Health Organization Classification of Tumors of the Central Nervous System: a summary. *Acta Neuropathol.* 2016;131(6):803–820
- 2 Johnson DR, Guerin JB, Giannini C, Morris JM, Eckel LJ, Kaufmann TJ. 2016 Updates to the WHO Brain Tumor Classification System: What the Radiologist Needs to Know. *Radiographics.* 2017;37(7):2164–2180
- 3 Cancer Genome Atlas Research Network Brat DJ, Verhaak RGW, Aldape KD, Yung WKA, Salama SR, et al. Comprehensive, Integrative Genomic Analysis of Diffuse Lower-Grade Gliomas. *N Engl J Med.* 2015;372(26):2481–2498
- 4 Siegel T. Clinical Relevance of Prognostic and Predictive Molecular Markers in Gliomas. In: Schramm J, ed. *Advances and Technical Standards in Neurosurgery.* Vol 43. Cham: Springer International Publishing; 2016:91–108
- 5 Patel SH, Poisson LM, Brat DJ, Zhou Y, Cooper L, Snuderl M, et al. T2-FLAIR Mismatch an Imaging Biomarker for IDH and 1p/19q Status in Lower-grade Gliomas: A TCGA/TCIA Project. *Clin Cancer Res.* 2017;23(20):6078–6085
- 6 van den Bent MJ, Looijenga LHJ, Langenberg K, Dinjens W, Graveland W, Uytendewilligen L, et al. Chromosomal anomalies in oligodendroglioma tumors are correlated with clinical features. *Cancer.* 2003;97(5):1276–1284
- 7 Smits M, van den Bent MJ. Imaging Correlates of Adult Glioma Genotypes. *Radiology.* 2017;284(2):316–331
- 8 Broen MPG, Smits M, Wijnenga MMJ, Dubbink HJ, Anten MHME, Schijns OEMG, et al. The T2-FLAIR mismatch sign as an imaging marker for non-enhancing IDH-mutant, 1p/19q-intact lower-grade glioma: a validation study. *Neuro-oncology.* 2018;20(10):1393–1399
- 9 Landis JR, Koch GG. The measurement of observer agreement for categorical data. *Biometrics.* 1977;33(1):159–174
- 10 Lasocki A, Gaillard F, Gorelik A, Gonzales M. MRI Features Can Predict 1p/19q Status in Intracranial Gliomas. *AJNR Am J Neuroradiol.* 2018;39(4):687–692
- 11 Batchala PP, Muttikkal TJE, Donahue JH, Patrie JT, Schiff D, Fadul CE, et al. Neuroimaging-Based Classification Algorithm for Predicting 1p/19q-Codeletion Status in IDH-Mutant Lower Grade Gliomas. *AJNR Am J Neuroradiol.* 2019;40(3):426–432
- 12 Juratli TA, Tummala SS, Riedl A, Daubner D, Hennig S, Penson T, et al. Radiographic assessment of contrast enhancement and T2/FLAIR mismatch sign in lower grade gliomas: correlation with molecular groups. *J Neurooncol.* 2019;141(2):327–335
- 13 Lee MK, Park JE, Jo Y, Park SY, Kim SJ, Kim HS. Advanced imaging parameters improve the prediction of diffuse lower-grade gliomas subtype IDH mutant with no 1p19q codeletion: added value to the T2/FLAIR mismatch sign. *Eur Radiol.* 2020;30(2):844–854
- 14 Johnson DR, Kaufmann TJ, Patel SH, Chi AS, Snuderl M, Jain R. There is an exception to every rule-T2-FLAIR mismatch sign in gliomas. *Neuroradiology.* 2019;61(2):225–227
- 15 Johnson DR, Diehn FE, Giannini C, Jenkins RB, Jenkins SM, Parney IF, et al. Genetically Defined Oligodendroglioma Is Characterized by Indistinct Tumor Borders at MRI. *AJNR Am J Neuroradiol.* 2017;38(4):678–684