



Revista de la Facultad de Medicina

ISSN: 2357-3848

ISSN: 0120-0011

Universidad Nacional de Colombia

Méndez-Mathey, Vanessa Elizabeth
Metástasis cerebral de melanoma lentiginoso acral
Revista de la Facultad de Medicina, vol. 67, núm. 1, 2019, Enero-Marzo, pp. 165-168
Universidad Nacional de Colombia

DOI: 10.15446/revfacmed.v67n1.62826

Disponible en: <http://www.redalyc.org/articulo.oa?id=576364220025>

- Cómo citar el artículo
- Número completo
- Más información del artículo
- Página de la revista en redalyc.org

UNEN
redalyc.org

Sistema de Información Científica Redalyc
Red de Revistas Científicas de América Latina y el Caribe, España y Portugal
Proyecto académico sin fines de lucro, desarrollado bajo la iniciativa de acceso
abierto

REPORTE DE CASO

DOI: <http://dx.doi.org/10.15446/revfacmed.v67n1.62826>

Metástasis cerebral de melanoma lentiginoso acral

Brain metastasis of acral lentiginous melanoma. Case report

Recibido: 21/02/2017. Aceptado: 18/05/2017.

Vanessa Elizabeth Méndez-Mathey¹¹ Universidad Privada San Juan Bautista - Facultad de Ciencias de la Salud - Escuela Profesional de Medicina Humana - Lima - Perú.

Correspondencia: Vanessa Elizabeth Méndez-Mathey. Escuela Profesional de Medicina Humana, Facultad de Ciencias de la Salud, Universidad Privada San Juan Bautista. Av. José Antonio Lavalle S/N, Ex Hacienda Villa, Chorrillos 15067. Teléfono: + 51 1 2142500, ext.: 143 Lima. Perú. Correo electrónico: vmmathey@hotmail.com.

| Resumen |

Introducción. El melanoma lentiginoso acral es un subtipo de melanoma potencialmente agresivo y el tercer tumor primario en producir metástasis cerebral. Debuta con síntomas neurológicos y hemorragia intracerebral en el 50% de los casos y afecta las palmas de las manos, las plantas de los pies y las regiones subungueales. Su pronóstico es pobre en comparación con otras variantes clínicas debido a que estos melanomas son diagnosticados de forma tardía. Representan el 4% de todas las neoplasias malignas de la piel y son responsables del 80% de las muertes.

Presentación del caso. Paciente masculino de 44 años de edad, foto tipo cutáneo tipo IV, que presenta lesión en planta de pie izquierdo, pigmentada y ulcerada, de crecimiento lento con cerca de 2 años de evolución. El sujeto fue sometido a intervención quirúrgica para resección de melanoma lentiginoso acral 1 año atrás e ingresó a emergencias por presentar cuadro neurológico súbito y compromiso de conciencia. Se realizó tomografía axial computarizada cerebral donde se observó tumoración temporoparietal izquierda hiperdensa de 4.1x5cm con edema perilesional y hemorragia. Previa estabilización, el hombre fue referido a un centro hospitalario de mayor nivel para tratamiento microquirúrgico.

Conclusiones. Dado que el melanoma metastásico es una enfermedad incurable, el diagnóstico precoz y oportuno de lesiones dérmicas accesibles a la inspección para iniciar tratamiento es prioritario para mejorar el pronóstico de esta enfermedad.

Palabras clave: Neoplasias cutáneas; Melanoma; Metástasis; Nevo pigmentado (DeSC).

.....
Méndez-Mathey VE. Metástasis cerebral de melanoma lentiginoso acral. Rev. Fac. Med. 2019;67(1):165-8. Spanish. doi: <http://dx.doi.org/10.15446/revfacmed.v67n1.62826>.

Introducción

El melanoma cutáneo es una neoplasia maligna derivada de la proliferación de melanocitos atípicos del estrato basal de la epidermis (1) y puede presentarse en cualquier tejido al cual hayan migrado células derivadas de la cresta neural (2). Se caracteriza por una gran

| Abstract |

Introduction: Acral lentiginous melanoma is a subtype of potentially aggressive melanoma and the third primary tumor to cause brain metastases. It debuts with neurological symptoms and intracerebral hemorrhage in 50% of the cases, and affects the palms of the hands, the soles of the feet and the subungual regions. Its prognosis is poor compared to other clinical variants because these melanomas are diagnosed late. They account for 4% of all malignant skin neoplasms and are responsible for 80% of deaths.

Case presentation: 44-year-old male patient, skin phototype IV, who had a lesion on the left foot sole, pigmented and ulcerated, of slow growth, with about 2 years of evolution. The subject underwent surgery for resection of acral lentiginous melanoma 1 year before consultation and was admitted to the emergency department due to sudden neurological symptoms and compromised consciousness. Computed tomography scan of the brain was performed, showing a hyperdense temporoparietal left tumor of 4.1x5cm with perilesional edema and hemorrhage. After stabilization, the patient was referred to a higher level hospital for microsurgical treatment.

Conclusions: Since metastatic melanomas are incurable, early and timely diagnosis of dermal lesions accessible for inspection to initiate treatment is a priority to improve the prognosis of this disease.

Keywords: Skin Neoplasms; Melanoma; Metastasis; Nevus, Pigmented (MeSH).

.....
Méndez-Mathey VE. [Brain metastasis of acral lentiginous melanoma. Case report]. Rev. Fac. Med. 2019;67(1):165-8. Spanish. doi: <http://dx.doi.org/10.15446/revfacmed.v67n1.62826>.

capacidad de metástasis linfáticas y hemáticas, produciendo una neoformación a nivel cutáneo pigmentada, plana o exofítica.

Se reconocen cuatro subtipos clínico-patológicos de melanoma primario cutáneo: melanoma de propagación superficial (70% de los casos), melanoma nodular (15-30% de los casos), melanoma lentigo maligno (10% de los casos) y melanoma lentiginoso acral (MLA) (5-10%

de los casos); se estima que 7% de melanomas cutáneos se ubican en zonas distales. Se describen, además, algunos tipos de presentación inusual como los melanomas amelanotico, neurotrofo, desmoplásico, polipoideo, melanocitoma epitelioides pigmentado y verrugoso (3).

El MLA es una variante de rápida progresión, la cual se localiza preferentemente en palmas de las manos, plantas de los pies y lechos ungueales. Se presenta como casos de novo o secundarios a malignización de algún nevus benigno ya existente (1) y son más frecuentes en afrodescendientes (70%), asiáticos (40%) y latinos (15%), siendo su incidencia de 10-20 casos por cada 100 000 individuos en Europa, 20-30 casos por cada 100 000 individuos en EE. UU. y 50-60 casos por cada 100 000 individuos en Australia (4); su pronóstico es significativamente más malo que el de otras variantes clínicas de melanoma, esto debido a retrasos en el diagnóstico y al comportamiento agresivo del melanoma (5).

Los melanomas pueden desencadenar metástasis nodal, regional y a distancia en la mayoría de los órganos, con especial predilección por ganglios linfáticos, piel y tejido subcutáneo (42-57%); pulmones (18-36%); hígado (14-29%); cerebro (12-20%); hueso (11-17%), e intestinos (1-7%) (6).

El MLA representa el 4% de las neoplasias malignas de la piel, siendo responsable del 80% de las muertes (7). Asimismo, se puede presentar metástasis a distancia sin compromiso de los ganglios linfáticos regionales, esto se da cuando la diseminación es hematológica. La sintomatología neurológica es la forma más frecuente de las metástasis cerebrales, las cuales se detectan por medio de tomografía axial computarizada (TAC) o resonancia magnética nuclear y suelen debutar con hemorragia en el 50% de los casos (8).

En Perú no se cuenta con datos exactos sobre la incidencia de cáncer de piel; sin embargo, la Dirección General de Epidemiología (DGE) encuentra que en el periodo 2006-2010 se registraron 5 975 casos de cáncer de piel, lo que representa el 6.6% del total de cánceres registrados (9).

El problema radica muchas veces en que el MLA se diagnostica con menor frecuencia en estadios iniciales, en que el comportamiento biológico es agresivo —con respecto a otros tipos de melanoma maligno—, y en que es notoria la falta de conocimiento por parte de la población, ya que se desconoce que los melanomas se pueden presentar en regiones subungueales, palmas de las manos y plantas de los pies; por tanto, las lesiones muchas veces pasan desapercibidas a la vista. Asimismo, los servicios de atención primaria de salud en locaciones alejadas a las ciudades hacen tardío el diagnóstico y tratamiento de las mismas.

El objetivo de este artículo es reportar el caso de un sujeto de 44 años fototipo cutáneo tipo IV que presentó recidiva de MLA con metástasis cerebral.

Presentación de caso

Paciente masculino de 44 años de edad, casado, mecánico de profesión, foto tipo cutáneo tipo IV y con antecedentes previos de lesión pigmentada asintomática de dos años de evolución y crecimiento lento. La lesión estaba localizada en la planta del pie izquierdo (Figura 1), registraba nivel IV de Clark, estaba ulcerada y tenía 2.33mm de espesor de Breslow (Figura 2).

El paciente había sido sometido a resección quirúrgica de MLA un año atrás en un hospital regional de la zona nororiental del país. Aunque no se cuenta con mayores datos, se registra que no recibió quimioterapia ni radioterapia. Al momento de la realización del presente estudio, presenta una lesión ulcerada de 3cm, además de múltiples neoformaciones en cara lateral de muslo izquierdo (Figuras 3 y 4).

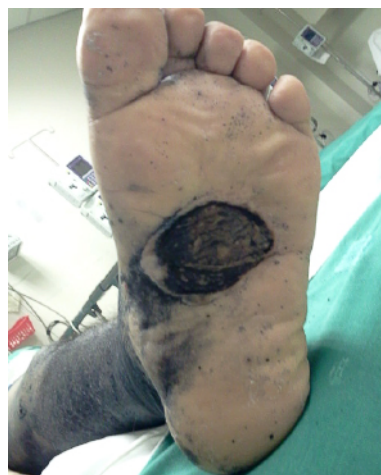

Figura 1. Lesión primaria ulcerada de cerca de 3cm, hiperpigmentada y de bordes mal definidos en pie izquierdo.

Fuente: Documento obtenido durante la realización del estudio.

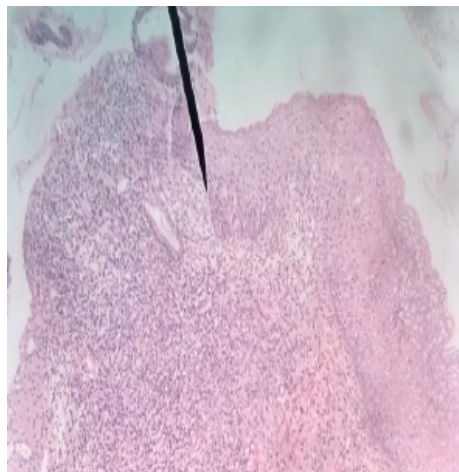

Figura 2. Melanoma lentiginoso acral con Breslow de 2.33mm con epidermis atrófica, proliferación de melanocitos en capa basal y presencia de atipia nuclear y mitosis. Tinción: Hematoxilina-Eosina. Vista: 40x.

Fuente: Documento obtenido durante la realización del estudio.

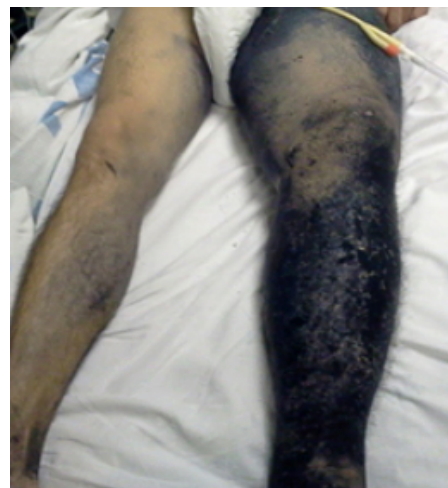

Figura 3. Tumefacción de miembro inferior izquierdo, piel negruzca, acartonada y con múltiples formaciones nodulares que recorren la extremidad de forma ascendente (metástasis en tránsito).

Fuente: Documento obtenido durante la realización del estudio.



Figura 4. Formación nodular en cara lateral de muslo izquierdo. Fuente: Documento obtenido durante la realización del estudio.

Durante su traslado por vía aérea presenta cefalea intensa asociada a vómitos. El sujeto ingresa por clínica neurológica de seis horas de evolución, caracterizada por hemiparesia derecha, disartria, cefalea, náuseas y vómitos. En la exploración clínica se observa paciente adelgazado, piel y mucosas pálidas, hipoactivo, mal estado general, mal estado de hidratación, llenado capilar $>2''$, ruidos cardíacos rítmicos de intensidad regular, sin soplos y electrocardiograma con ritmo sinusal. A nivel respiratorio se auscultan crepitos y subcrepitos en ambos campos pulmonares; el abdomen se encuentra blando, depresible, doloroso a la palpación profunda a nivel de cuadrante superior derecho y con ruidos hidroaéreos presentes; a nivel inguinal izquierdo se palpa adenopatía de consistencia pétrea. Se reporta frecuencia cardíaca de $110 \times'$, frecuencia respiratoria de $28 \times'$, saturación de oxígeno ambiental de 95% mediante pulsioximetría, temperatura de 37.8°C y presión arterial de 90/65 mmHg. En el examen neurológico se encuentra escala de Glasgow (10) de 11 puntos y disminución en la fuerza en brazo y pierna derecha de 3/5; en el curso de la evaluación el paciente presenta convulsión tónico-clónica.

Se realizó TAC sin contraste, en donde se observó una tumoración temporoparietal izquierda, hiperdensa de $4.1 \times 5 \text{ cm}$, con edema perilesional y hemorragia que produce efecto expansivo severo, desviación de la línea media e invasión intraventricular (Figura 5).

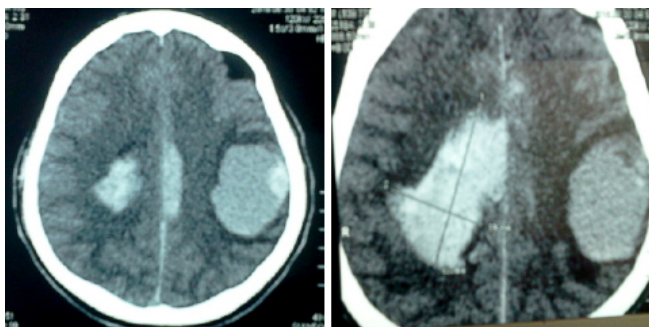

Figura 5. Tomografía axial computada, lesión metastásica cerebral. Fuente: Documento obtenido durante la realización del estudio.

Asimismo, se realizaron paraclínicos que tuvieron los siguientes resultados: hemoglobina 9 g/dl, leucocitos $11\,800 \text{ mm}^3$, plaquetas $255\,000 \text{ mm}^3$, glucosa 126 mg/dl, urea 20, creatinina 0.97, albumina 3.0, AST 87 U/L, ALT 680 U/L, fosfatasa alcalina 306 IU/L, LDH 585 UI, grupo sanguíneo Rh O positivo, examen de orina no patológico y análisis de gases arteriales con acidosis metabólica. Se solicitó radiografía de

tórax anteroposterior, en donde se evidenciaron múltiples lesiones nodulares diseminadas en ambos campos pulmonares sugestivas de metástasis pulmonar y ultrasonido abdominal, en donde se observaron lesiones nodulares $<1.5 \text{ cm}$ en todo el parénquima hepático, de probable origen metastásico; la vesícula biliar, las vías biliares, el páncreas, el bazo y ambos riñones de morfología se encontraron normales. No se observaron adenopatías intraabdominales ni líquido libre.

El paciente se estadificó según la clasificación TNM (11) con estadio IV. Previa estabilización, fue referido a un centro hospitalario de mayor nivel para tratamiento microquirúrgico.

Discusión

En la mayoría de los casos, las metástasis cerebrales se originan de alguno de los siguientes cuatro tumores primarios: cáncer de pulmón (40-50%), cáncer de mama (15-25%), melanoma (5-20%) y cáncer colorectal (4-16%). De estos, el melanoma presenta metástasis cerebrales con mayor frecuencia, apareciendo en el 50% de los pacientes que fallecen por esta neoplasia (12).

Los melanomas se localizan en zonas subcorticales, pero pueden afectar cualquier área de sustancia blanca, supra o infratentorial; el espacio subaracnoideo; la región paraselar, y el sistema ventricular. Por lo general, las metástasis cerebrales secundarias a melanoma se presentan de aspecto quístico y en ocasiones se observa un comportamiento hemorrágico. Hayward (13) reporta que 7 de 20 pacientes de melanoma metastásico debutan clínicamente con hemorragia subaracnoidea.

La sintomatología está relacionada con la localización de la lesión y cerca del 15% de los pacientes presenta convulsiones como primera manifestación de metástasis cerebral, mientras que la hemorragia intratumoral puede producir un trastorno neurológico de inicio súbito. La causa de los síntomas está relacionada al edema producido por las lesiones metastásicas, hidrocefalia o émbolos tumorales.

La cefalea es el síntoma más frecuente (24-53%) que precede a los demás; suele tener localización frontal y se incrementa con maniobras como tos, estornudos o Valsalva. Muchas veces este síntoma va acompañado de náuseas, vómito y clínica neurológica (14); déficit motor focal (16-40%); alteraciones del estado mental (24-31%); crisis epiléptica (15%), y ataxia (9-20%) (15).

Las mutaciones o alteraciones genómicas están presentes en la mayoría de los melanomas. Cerca del 15-20% posee una mutación oncogénica de n-RAS y BRAF que induce la activación no controlada de las cinasas de proteínas activadas por mitógeno, las cuales conllevan a la proliferación y senescencia celular; estos genes se asocian a melanomas por exposición solar y con el melanoma de extensión superficial (16). En los melanomas acrales la mutación más frecuente es la del gen c-KIT (11-15%), pero también se han descrito mutaciones en la CDK4 (cinasa 4 dependiente de Ciclina), la cual se halla mal regulada en el 90% de los melanomas y también está presente en melanomas mucosos y acrales. La activación de la CDK4 por fosforilación da como resultado la inhibición de la proteína del retinoblastoma que conduce a una transición del ciclo celular en la fase G1-S, inhibiendo el envejecimiento celular y la apoptosis (17,18).

En cuanto a su aparición, la radiación ultravioleta probablemente no sea el factor condicionante en esta neoplasia, ya que se presenta en zonas no expuestas como las palmas de las manos y las plantas de los pies (19). La patogénesis del MLA no es clara; la localización de estos en zonas de apoyo sugiere que la presión podría tener algún papel en su etiopatogenia, quizás asociado al calor y a traumatismos (20). Recientemente se ha encontrado sobreexpresión de la quinasa NIAK2 y aberraciones genéticas de otros genes relacionados con el melanoma, asimismo la presencia de nevus melanocíticos congénitos

o de múltiples nevus adquiridos representarían un factor de riesgo relacionado a su aparición (21).

Conclusiones

El melanoma metastásico se considera una enfermedad incurable; por lo general, a nivel intracraneal se presenta con signos neuropsiquiátricos o síntomas de efecto de masa. El diagnóstico precoz y oportuno de lesiones dérmicas accesibles a la inspección y el desarrollo de terapias de mayor efectividad para su tratamiento es prioritario para mejorar el pronóstico de esta enfermedad.

Consideraciones éticas

En cuanto a la confidencialidad y publicación de los datos, la autora del presente artículo declara seguir los protocolos sobre la difusión de datos y reproducción de imágenes (22). Se contó con consentimiento informado por parte de los familiares del paciente.

Conflictos de interés

Ninguno declarado por la autora.

Financiación

Ninguna declarada por la autora.

Agradecimientos

Ninguno declarado por la autora.

Referencias

1. Bristow IR, Acland K. Acral lentiginous melanoma of the foot and ankle. A case series and review of the literatura. *J Foot Ankle Res*. 2008;1(1):11. <http://doi.org/btbqc6>.
2. Lavanderos J, Pérez JA, Jeria S, Concha D. Actualizaciones en melanoma maligno cutáneo. *Cuad Cir*. 2010;24:47-56.
3. Balch, CM, Soong S, Shaw H, Urist MM, Mc Carthy WH. An analysis of prongnostic factors in 8500 patients with cutaneous melanoma. In: Blach CM, Houghton AN, Milton GW, Sober AJ, Soong S. Cutaneous melanoma. 2nd ed. Philadelphia: JB Lipincott; 1992. p. 165-187.
4. Garbe C, Leiter U. Melanoma epidemiology and trends. *Clin Dermatol*. 2009;27(1):3-9. <http://doi.org/cwr9tf>.
5. Asín-Llorca M, Bañuls-Roca J, Berrocal-Jaime A, Giménez-Climent J, Gonzáles-Nebreda M, Guillén-Barona C, *et al*. Guía de prevención y tratamiento del melanoma. Valencia: Coselleria de Sanitat, Generalitat Valenciana; 2006.
6. Siegel RL, Miller KD, Jemal A. Cancer Statistics, 2015. *CA Cancer J Clin*. 2015;65(1):5-29. <http://doi.org/ch56>.
7. Martínez-Jáñez N. Melanoma. *Madrid*: Sociedad Española de Oncología Médica; 2013 [cited 2018 Nov 15]. Available from: <https://goo.gl/D4Mddy>.
8. Zacest A, Besser M, Stevens G, Thompson JF, McCarthy WH, Culjak G. Surgical management of cerebral metastases from melanoma: outcome in 147 patients treated at a single institution over two decades. *J Neurosurg*. 2002;96(3):552-8. <http://doi.org/b46czt>.
9. Ramos W. Informe de situación del cáncer a nivel nacional. Informe N° 60-2012-GT ENT-DVE-DSVSP/DGE. Lima: Dirección General de Epidemiología, Ministerio de Salud; 2012.
10. Jennett B. The Glasgow Coma Scale; History and current practice *Trauma*. 2002;4(2):91-103. <http://doi.org/bvmkwg>.
11. Stengel FM, Gonzales A. Comentarios y reflexiones sobre una "Propuesta de un nuevo sistema de estadificación para el melanoma cutáneo-AJCC". *Arch Argent Dermatol*. 2000;50:265-270.
12. Amer MH, Al-Sarraf M, Baker LH, Vaitkevicius VK. Malignant melanoma and central nervous system metastases: incidence, diagnosis, treatment and survival. *Cancer*. 1978;42(2):660-8. <http://doi.org/d3tqbp>.
13. Hayward RD. Secondary malignant melanoma of the brain. *Clin Oncol*. 1976;2(3):227-32.
14. Forsyth PA, Posner JB. Headaches in patiens with brain tumors: a study of 111 patients. *Neurology* 1993;43(9):1678-83. <http://doi.org/cwhf>.
15. Schellinger PD, Meinck HM, Thron A. Diagnostic accuracy of MRI compared to CCT in patients with brain metastases. *J Neurooncol*. 1999;44(3):275-81.
16. Takata M. Acral melanoma: Clinical, biologic and molecular genetic characteristics. In: Murph M, editor. Melanoma in the clinic: Diagnosis, management and complications of malignancy. Intech. 2011. p. 3-14.
17. Wagner AJ, Fisher DE. Melanocyte signaling pathways and the etiology of melanoma. *Drug Discov Today Dis Mech*. 2005;2(2):179-83. <http://doi.org/cx795s>.
18. Marrero B, Shirley S, Heller R. Delivery of interleukin-15 to B16 melanoma by electroporation leads to tumor regression and long-term survival. *Technol Cancer Res Treat*. 2014;13(6):551-60. <http://doi.org/cwhg>.
19. Puig-Butille JA, Badenas C, Ogbah Z, Carrera C, Aguilera P, Malvehy J, *et al*. Genetic alterations in RAS-regulated pathway in acral lentiginous melanoma. *Exp Dermatol*. 2013;22(2):148-50. <http://doi.org/f4p4vm>.
20. Durbec F, Martin L, Derancourt C, Grange F. Melanoma of the hand and foot: Epidemiological, prognosis and genetic features. A systematic review. *Br J Dermatol*. 2012; 166(4):727-39. <http://doi.org/cdcdsx>.
21. Nagore E, Pereda C, Botella-Estrada R, Requena C, Guillén C. Acral lentiginous melanoma presents distinct clinical profile with high cancer susceptibility. *Cancer Causes Control*. 2009;20(1):115-9. <http://doi.org/c72nbg>.
22. Perú. Instituto Nacional de Salud. Modelo de reglamento para comités institucionales de ética en investigación en el Perú. Lima: Ministerio de Slaud; 2013.