



Revista científica ciencias de la salud

ISSN: 2664-2891

Universidad del Pacífico

Almirón, Desiree; Ramírez, Alejandra; Jara, Viviano;
Ortiz, Williams; Soto, Nelly; Dávalos, Karen; Pereira, José
Un caso fatal de mucormicosis gastrointestinal asociada a Covid-19
Revista científica ciencias de la salud, vol. 4, núm. 1, 2022, Enero-Junio, pp. 130-134
Universidad del Pacífico

DOI: <https://doi.org/10.53732/rccsalud/04.01.2022.130>

Disponible en: <https://www.redalyc.org/articulo.oa?id=749878846015>

- Cómo citar el artículo
- Número completo
- Más información del artículo
- Página de la revista en redalyc.org



Sistema de Información Científica Redalyc
Red de Revistas Científicas de América Latina y el Caribe, España y Portugal
Proyecto académico sin fines de lucro, desarrollado bajo la iniciativa de acceso
abierto

Reporte de caso/Case report

Un caso fatal de mucormicosis gastrointestinal asociada a Covid-19

Desiree Almiron^{1*}  , Alejandra Ramírez¹  , Viviano Jara¹  , Williams Ortiz¹  ,
Nelly Soto¹  , Karen Dávalos¹  , José Pereira² 

¹Instituto de Previsión Social, Hospital de Especialidades Quirúrgicas, Ingavi. Fernando de la Mora. Paraguay

²Ministerio de Salud Pública y Bienestar Social, Centro de Especialidades Dermatológicas. San Lorenzo. Paraguay

**Cómo referenciar este artículo/
How to reference this article**

Almiron D, Ramírez A, Jara V, Ortiz W, Soto N, Dávalos K, Pereira J. Mucormicosis gastrointestinal asociada a Covid-19. Rev. cient. cienc. salud 2022; 4(1):130-134.

RESUMEN

La pandemia por Covid-19 ha traído consecuentemente un creciente reporte de infecciones fúngicas invasivas, entre las cuales la mucormicosis ha tenido un realce llamativo a nivel mundial, lo que ha originado la denominación de Mucormicosis asociada a Covid-19 (CAM), describiéndose sobre todo en pacientes hospitalizados portadores de diabetes mellitus y sometidos a terapia con corticoides. La mucormicosis rino orbito cerebral es la presentación clínica más frecuente, seguida por el compromiso pulmonar y gastrointestinal, de los cuales, por su baja incidencia, existen pocas revisiones al respecto. El párrafo anterior no expresa lo mismo que el abstract. Corregir El diagnóstico de esta infección constituye un desafío complejo en cuanto a métodos confirmatorios, debido a que no siempre se encuentran disponibles, y a la rápida evolución de la enfermedad si no se instaura el tratamiento de forma oportuna. El siguiente reporte de caso describe una forma inusual de presentación de mucormicosis asociada a Covid-19.

Palabras clave: mucormicosis; Covid-19; infecciones fúngicas invasoras; hemorragia gastrointestinal

A fatal case of Gastrointestinal Mucormycosis associated to Covid-19

ABSTRACT

The Covid-19 pandemic has consequently brought a growing report of invasive fungal infections, among which mucormycosis has had a striking rise worldwide, which has given rise to the name of Mucormycosis associated with Covid-19 (CAM), mainly in hospitalized patients with diabetes mellitus and undergoing corticosteroid therapy. Rhino-orbito-cerebral mucormycosis is the most frequent, following by the pulmonary and gastrointestinal involvement, of which, due to their low incident there are few review of the topic The diagnosis of this infection represents a complex challenge in terms of confirmatory methods, because they are not always available, and to the rapid evolution of the disease if treatment is not established in a timely manner. The following case report describes an unusual presentation of mucormycosis associated with Covid-19.

Keywords: mucormycosis; Covid-19; invasive fungal infections gastrointestinal hemorrhage

INTRODUCCIÓN

La mucormicosis es la segunda o tercera infección fúngica invasiva oportunista más común en la mayoría de los países⁽¹⁾.

Es bien reconocida la asociación de la mucormicosis con enfermedades inmunosupresoras tales como diabetes mellitus(DM), enfermedades oncológicas, infección por el virus de inmunodeficiencia adquirida, entre otras.

Fecha de recepción: 02 de febrero de 2022

Fecha de aceptación: 08 de abril de 2022

***Autor correspondiente: Almiron Desiree**
email: desireealmiron@gmail.com



Este es un artículo publicado en acceso abierto bajo una [Licencia Creative Commons](https://creativecommons.org/licenses/by/4.0/)

En los últimos meses, se ha observado un aumento de informes sobre casos de mucormicosis asociada a Covid-19 (CAM, por sus siglas en inglés Covid-19 Associated Mucormycosis) principalmente en personas con comorbilidades, tales como DM, cetoacidosis diabética o en tratamiento con esteroides⁽²⁾.

Desde que el ensayo RECOVERY demostró el beneficio de la dexametasona en la reducción de la mortalidad en julio de 2020, los glucocorticoides han sido la terapia estándar para la neumonía grave por COVID-19⁽³⁾, lo que posiblemente condujo al reciente ascenso notable de infecciones fúngicas invasivas secundarias⁽⁴⁾.

La Organización Panamericana de la Salud, el pasado 11 de junio de 2021, emitió una alerta epidemiológica debido al aumento de casos reportados a nivel de Latinoamérica. Se presenta a continuación un caso de mucormicosis de manifestación infrecuente, post Covid-19, en un hospital de referencia de nuestro país.

CASO CLINICO

Paciente masculino 65 años, portador de Hipertensión arterial, obesidad Grado I, no diabético, con cuadro de Covid-19 de 10 días de evolución, tratado en forma ambulatoria, sin mejoría. Acudió al Servicio de Urgencias del Hospital de Especialidades Quirúrgicas Ingavi (HEQI) del Instituto de Previsión Social (IPS) por dificultad respiratoria en forma progresiva, constatándose requerimiento de oxigenoterapia, por lo que se decidió su internación. Fue trasladado a sala de Unidad de Terapia Intensiva, para monitorización hemodinámica y soporte ventilatorio. En contexto a Síndrome de Distrés Respiratorio Agudo asociado a Covid-19, fue conectado a Asistencia Respiratoria Mecánica (ARM); se procedió a pronación; recibió tratamiento médico según protocolo con dexametasona (8mg/EV/día) y profilaxis con Heparina de bajo peso molecular (0,5mg/Kp/día). Presentó en los primeros días respuesta favorable, con mejoría de parámetros ventilatorios. se objetivó descenso de hemoglobina y sangrado por tubo digestivo (melena) 1 mes después del inicio del tratamiento; se realizó Endoscopia Digestiva Alta (EDA) sin alteraciones significativas; luego colonoscopia donde se observaron lesiones de aspecto neoplásico en colon ascendente, tumoración protruyente en ciego con estigmas de sangrado reciente. El retorno de informe de anatomía patológica concluyó: "material necroinflamatorio y fragmentos de tejido de granulación, no observando mucosa colónica viable ni proceso neoplásico maligno; presencia de estructuras micóticas compatibles morfológicamente con mucormicosis", imágenes observadas con coloración de rutina (Hematoxilina y Eosina).

Se sometió a laparotomía exploradora de urgencia, con hallazgo operatorio de proceso tumoral estenosante y ulcerado de 5cm en el colon transverso, con rotura de la cara posterior del colon (Figura 1A) e invasión de la raíz del mesenterio (Figura 1B) y del yeyuno proximal, a unos 10 cm del ángulo de Treitz, con compromiso de adenomegalias en todo el mesenterio; se realizó resección tumoral en bloque más vaciamiento ganglionar del eje mesentérico quirúrgico.



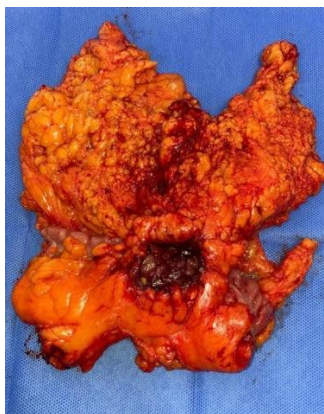

A



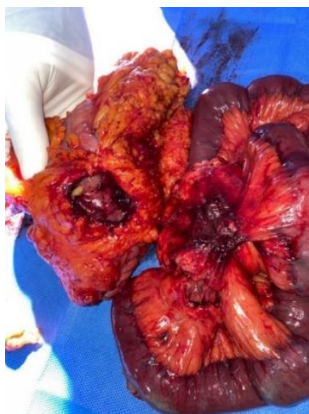

B

Figura 1. Pieza operatoria del colon transverso con imagen de úlcera necrótica. A: en pared posterior. B: invasión a raíz de mesenterio.

El reporte anatomopatológico de la pieza operatoria informó: pared colónica con extensa ulceración, material necroinflamatorio y hemorrágico, tejido de granulación, células gigantes multinucleadas de tipo reacción a cuerpo extraño, fibrosis y necrosis grasa; tejido adiposo donde se observa granuloma con células gigantes multinucleadas y presencia a este nivel de estructuras micóticas morfológicamente compatibles con mucormicosis (Figura 2); no se observó evidencia de proceso neoplásico maligno. Los cultivos correspondientes fueron negativos.

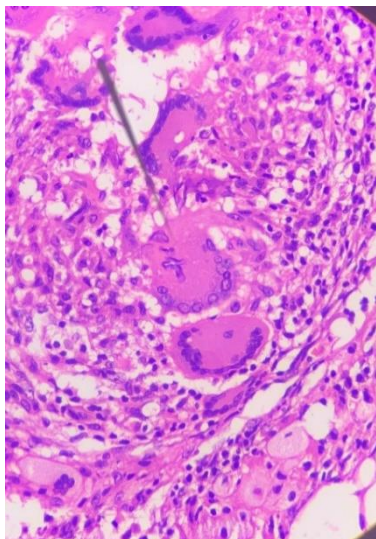

Figura 2. Imagen anatomopatológica donde se observan células gigantes multinucleadas con hifas gruesas en su interior, ramificaciones en ángulo recto, compatible morfológicamente con Mucormicosis. Gentileza: Dr. Enrique Ayala.

Recibió tratamiento médico con Anfotericina B liposomal, a dosis de 5mg/kg; sin embargo, presentó concomitantemente infecciones asociadas a los cuidados de la salud, con aislamiento de gérmenes bacterianos multirresistentes, como también complicaciones post operatorias (fístula enterocutánea), con mala evolución clínica, fracaso multiorgánico y posterior óbito del paciente, a los 21 días de iniciado tratamiento con Anfotericina B liposomal.

DISCUSION

Los géneros del orden mucorales, son los causantes de las infecciones en humanos, encontrándose en la vegetación en descomposición y en el suelo; estos hongos crecen rápidamente, liberando esporas transmitidas por el aire desde donde se adquiere la infección. En individuos sanos, los cilios transportan las esporas a la faringe y son eliminados luego, vía gastrointestinal; sin embargo, en individuos susceptibles, la infección puede comenzar en los cornetes nasales o en los alveólos.

La mucormicosis es una infección fúngica caracterizada por infarto y necrosis de los tejidos del huésped debido a la naturaleza angioinvasiva de las hifas fúngicas⁽⁵⁾.

Ha habido numerosos informes de mucormicosis en pacientes diagnosticados con la enfermedad por coronavirus 2019 (Covid-19). Sin embargo, los datos para ayudar a identificar y definir las características clínicas y los resultados de la mucormicosis invasiva asociada con la Covid-19 son limitados⁽⁶⁾.

En la mayoría de los casos, la mucormicosis se diagnosticó aproximadamente 1 mes después de la confirmación de Covid-19 moderado o grave que requirió esteroides y soporte de oxigenación, involucrando además a personas con DM subyacente⁽⁷⁾. El caso presentado, hacía excepción a la portación de Diabetes Mellitus 2, como condición predisponente, no así el hecho de haber recibido corticoides, durante la hospitalización.

La mortalidad es inaceptablemente alta, llegando al 80% en algunas series de casos⁽⁸⁾.

La presentación clínica más común de la mucormicosis es la infección rino-orbito-cerebral, que se supone comienza con la inhalación de esporas en los senos paranasales de un huésped susceptible, y que con frecuencia progresa a compromiso orbitario y cerebral⁽⁹⁾, seguida de la afección pulmonar. También se ha informado mucormicosis gastrointestinal. Debido a la presentación inusual y poco frecuente, los datos referentes a esta afección son escasos.

Entre las mucormicosis gastrointestinales, el estómago es el órgano más afectado (67 %), seguido del colon (21 %), el intestino delgado (4 %) y el esófago (2 %)⁽¹⁰⁾. Tras la endoscopia y la laparotomía exploradora, se pudo observar, en el presente caso clínico, la afectación del intestino delgado y grueso, no así compromiso a nivel de otros segmentos del tubo digestivo. En la literatura actual, múltiples reportes de casos sobre mucormicosis gástrica han mostrado dolor abdominal como el síntoma de presentación más común seguido de hematemesis, melena, hematoquecia, náuseas, vómitos, disfgia y odinofagia⁽¹¹⁾.

Ante la sospecha de mucormicosis, se recomienda encarecidamente la obtención de imágenes apropiadas para documentar la extensión de la enfermedad, seguida de una intervención quirúrgica⁽¹⁾. Se propone el desbridamiento quirúrgico agresivo de todos los tejidos involucrados, tal como se describió previamente, realizándose la extirpación tumoral en bloque.

El hallazgo de lesiones mucosas parcheadas ulceradas con exudado verdoso o grisáceo suprayacente es un rasgo característico de la mucormicosis; sin embargo, la biopsia de las lesiones es esencial para diferenciarla de una neoplasia maligna gástrica⁽¹¹⁾.

Para confirmar una infección, se deben mostrar hifas no pigmentadas que muestren invasión de tejido en secciones teñidas con hematoxilina-eosina (HE), tinción de ácido peryódico de Schiff (PAS) o tinción de plata-metenamina de Grocott-Gomori (GMS), o ambas⁽¹²⁾. El ángulo de ramificación de 90° históricamente descrito de Mucorales en el tejido, en comparación con el ángulo de ramificación de 45° de los mohos septados, puede ser difícil de identificar debido a las presiones intersticiales ejercidas sobre los hongos por el tejido y las alteraciones en la arquitectura durante el procesamiento⁽¹⁾, siendo esta la diferenciación clave para otras micosis sistémicas, por ejemplo, la aspergilosis. Un cultivo falso negativo, ocurre en más de la mitad de los casos, ya que los organismos crecen bien in vitro, pero la homogeneización del tejido puede causar la pérdida de la viabilidad de las hifas frágiles y no septadas de los hongos.

El pilar fundamental del tratamiento médico consiste en la instauración inmediata de antifúngicos intravenosos. La anfotericina B intravenosa (IV) (formulación lipídica) es el fármaco de elección para el tratamiento inicial, a fin de administrar una dosis alta con menos nefrotoxicidad.

El caso clínico reportado constituye una manifestación poco frecuente de la mucormicosis, enfermedad rara de difícil diagnóstico y con alta morbimortalidad. El diagnóstico a menudo se retrasa y la enfermedad tiende a progresar rápidamente. Si bien, el paciente recibió tratamiento médico y quirúrgico, posterior al primer informe anatomopatológico de mucormicosis, el desenlace fue fatal. El manejo multidisciplinario y de alta complejidad tiene el potencial de mejorar el pronóstico.

REFERENCIAS BIBLIOGRÁFICAS

1. Cornely OA, Alastruey-Izquierdo A, Arenz D, Chen SCA, Dannaoui E, Hochhegger B, et al. Global guideline for the diagnosis and management of mucormycosis: an initiative of the European Confederation of Medical Mycology in cooperation with the Mycoses Study Group Education and Research Consortium. *Lancet Infect Dis.* 2019 Dec; 19(12):405-421. [https://dx.doi.org/10.1016/S1473-3099\(19\)30312-3](https://dx.doi.org/10.1016/S1473-3099(19)30312-3)

2. Organización Panamericana de la Salud / Organización Mundial de la Salud. Washington; 2021. <https://iris.paho.org/handle/10665.2/54284>.
3. Horby RCGP, Lim WS, Remberson J, Mafham M, Campana JI, Linsell L, et al. Dexamethasone in Hospitalized Patients with Covid-19. The New England journal of medicine. 2021; 384(8):693–704. <https://dx.doi.org/10.1056/NEJMoa2021436>
4. White PL, Dhillon R, Cordey A, Hughes H, Faggian F, Soni S, et al. A National Strategy to Diagnose COVID-19 Associated Invasive Fungal Disease in the Intensive Care Unit. Clinical infectious diseases: an official publication of the Infectious Diseases Society of America. 2021. 73(7):e1634–e1644. <https://dx.doi.org/10.1093/cid/ciaa1298>
5. Watanabe A, So M, Mitaka H, Ishisaka Y, Takagi H, Inokuchi R, et al. Clinical Features and Mortality of COVID-19-Associated Mucormycosis: A Systematic Review and Meta-Analysis. Mycopathologia. 2022; p. 1–19. <https://dx.doi.org/10.1007/s11046-022-00627-8>
6. Joshi S, Telang R, Tambe M, Havaladar R, Sané M, Shaikh A, et al. Outbreak of Mucormycosis in Coronavirus Disease Patients, Pune, India. Emerging infectious diseases. 2022; 28(1):1–8. <https://dx.doi.org/10.3201/eid2801.211636>
7. Dong E, Du H, Garner L. An interactive web-based dashboard to track COVID-19 in real time. The Lancet. Infectious diseases. 2020; 20(5):533–534. [https://dx.doi.org/10.1016/S1473-3099\(20\)30120-1](https://dx.doi.org/10.1016/S1473-3099(20)30120-1)
8. Roden M, Zaoutis TE, Buchanan WL, TAK, Sarkisova TA, Schaufele RL, et al. Epidemiology and outcome of zygomycosis: a review of 929 reported cases. Clinical infectious diseases: an official publication of the Infectious Diseases Society of America. 2005; 41(5):634–653. <https://dx.doi.org/10.1086/432579>
9. Ferguson B. Mucormycosis of the nose and paranasal sinuses. Otolaryngologic clinics of North America. 2000 Apr; 33(2):349–365. [https://dx.doi.org/10.1016/s0030-6665\(00\)80010-9](https://dx.doi.org/10.1016/s0030-6665(00)80010-9)
10. Uchida T, Okamoto M, Fujikawa K, Yoshikawa D, Mizokami A, Mihara T, et al. Gastric mucormycosis complicated by a gastropleural fistula. Medicine. 2019; 98(48). <https://dx.doi.org/10.1097/MD.000000000018142>
11. Naqvi HA, Yousaf MN, Chaudhary FS, Mills L. Gastric Mucormycosis: An Infection of Fungal Invasion into the Gastric Mucosa in Immunocompromised Patients. Case reports in gastrointestinal medicine. 2020; 16; Article ID 8876125. <https://dx.doi.org/10.1155/2020/8876125>
12. Kung V, Chernock R, Burnham CD. Diagnostic accuracy of fungal identification in histopathology and cytopathology specimens. European journal of clinical microbiology & infectious diseases: official publication of the European Society of Clinical Microbiology. 2018; 37(1):157–165. <https://dx.doi.org/10.1007/s10096-017-3116-3>