



Revista Salud Uninorte
ISSN: 0120-5552
ISSN: 2011-7531
Fundación Universidad del Norte, División de
Ciencias de la

Síndrome de Townes-Brocks en Barranquilla, Colombia: Reporte de caso y estado del arte

SABELLA-JIMÉNEZ, VANESSA; OTERO-HERRERA, CARLOS; TOVAR BERARDINELLI, RAFAEL; ROLÓN MARTÍNEZ, GLORIA; SILVERA-REDONDO, CARLOS; GARAVITO-GALOFRE, PILAR

Síndrome de Townes-Brocks en Barranquilla, Colombia: Reporte de caso y estado del arte

Revista Salud Uninorte, vol. 35, núm. 3, 2019

Fundación Universidad del Norte, División de Ciencias de la

Disponible en: <http://www.redalyc.org/articulo.oa?id=81763959009>

Síndrome de Townes-Brocks en Barranquilla, Colombia: Reporte de caso y estado del arte

Townes-Brocks Syndrome in Barranquilla, Colombia: Case report and state of the art

VANESSA SABELLA-JIMÉNEZ ¹ vsabella@uninorte.edu.co
Universidad del Norte, Colombia

ORCID: <http://orcid.org/0000-0003-2946-8996>

CARLOS OTERO-HERRERA ² coteroa@uninorte.edu.co
Universidad del Norte, Colombia

ORCID: <http://orcid.org/0000-0001-5908-1392>

RAFAEL TOVAR BERARDINELLI ³ rtovarb2005@gmail.com
Universidad del Norte, Colombia

ORCID: <http://orcid.org/0000-0002-0978-7052>

GLORIA ROLÓN MARTÍNEZ ⁴ grolon@uninorte.edu.co
Universidad del Norte, Colombia

ORCID: <http://orcid.org/0000-0002-1094-4182>

CARLOS SILVERA-REDONDO ⁵ csilvera@uninorte.edu.co
Universidad del Norte, Colombia

ORCID: <http://orcid.org/0000-0002-9506-1863>

PILAR GARAVITO-GALOFRE ⁶ mpgaravi@uninorte.edu.co
Universidad del Norte, Colombia

ORCID: <http://orcid.org/0000-0001-9564-3399>

Revista Salud Uninorte, vol. 35, núm. 3, 2019

Fundación Universidad del Norte,
División de Ciencias de la

Recepción: 21 Febrero 2019
Aprobación: 16 Junio 2019

CC BY

RESUMEN: El síndrome de Townes-Brocks, descrito por primera vez en 1972, se caracteriza por tres anomalías congénitas mayores: malformación anorrectal, orejas displásicas y malformaciones del pulgar. Es un trastorno genético raro con herencia autosómica dominante y una prevalencia estimada de 1/250 000, registrándose aproximadamente 164 casos en la literatura. En Colombia, solo un caso ha sido registrado en un evento científico, y este sería el primer caso publicado en una revista indexada.

El objetivo de nuestro artículo es reportar el fenotipo del paciente y el estado actual del arte del síndrome de Townes-Brocks.

Palabras clave: ano imperforado, radio, anomalías, pulgar, agenesia, pabellón auricular.

ABSTRACT: Townes-Brocks syndrome, described in 1972, is characterized by three major congenital anomalies: anorectal malformation, dysplastic ears and thumb anomalies. It is a rare genetic disorder with autosomal dominant inheritance and an estimated prevalence of 1/250.0000. Approximately 164 cases have been reported in the literature. In Colombia, only one case was previously reported in a scientific event. Our case report is the first published in an indexed journal. Our article aims to report the patient's phenotype and the state of art of Townes-Brocks syndrome.

Keywords: townes-brocks syndrome, anus, imperforate, radius, agenesis, thumb, abnormalities, ear auricle.

INTRODUCCIÓN

El síndrome de Townes-Brocks [TBS (OMIM 107480)] o síndrome REAR (Renal, Ear, Anal y Radial) fue descrito inicialmente en 1972 ¹. Se caracteriza por la triada consistente en ano imperforado (84 %), orejas displásicas, que incluyen desde apéndices preauriculares hasta alteración auditiva neurosensorial y/o conductiva (87 %), y malformaciones en pulgares, entre las cuales se han descrito pulgares trifalángicos, polidactilia e hipoplasia (89 %) ¹. Así mismo, se han documentado alteraciones renales (ectopia, hipoplasia, riñones poliquísticos y reflujo vesicoureteral) que pueden conducir a enfermedad renal crónica (42 %), cardiopatías congénitas (25%), malformaciones en extremidades inferiores (52 %) y malformaciones genitourinarias (36 %) ¹. El diagnóstico es clínico y se relaciona con mutaciones en el gen *SALL1* o factor de transcripción Sal-like protein 1, mapeado en el cromosoma 16q12.1 ¹. Sin embargo, alteraciones cromosómicas como translocaciones e inversiones pericéntricas y deleciones citogenéticas que comprometen 16q13 han sido registradas ¹. Su modelo de herencia es autosómica dominante y en el 50% es secundario a mutaciones *de novo* ¹.

En este trabajo se presenta el caso de un recién nacido con malformaciones compatibles con TBS y la revisión del estado del arte de esta patología.

CASO CLÍNICO

Recién nacido masculino, producto de segundo embarazo, madre de 23 años, sin exposición a teratógenos y/o a agentes mutagénicos durante la gestación. La madre cursó con diabetes gestacional manejada con dieta. El perfil infeccioso para hepatitis, VIH, sífilis, toxoplasmosis, rubeola, citomegalovirus y herpes simple fue negativo. Ecografía obstétrica a las 35 semanas reportó polihidramnios, agenesia renal izquierda, mesomelia de extremidades superiores con agenesia de radio bilateral. Parto por cesárea a las 37 semanas, observándose un neonato hipotónico, con mala adaptación neonatal, APGAR 2-3/10 y 4/20, al minuto y 5 minutos de vida, respectivamente, por lo cual se iniciaron maniobras de reanimación. Falleció posteriormente por paro cardiorrespiratorio. Las medidas antropométricas fueron: peso 3060 gr (P25, -0.66 z), talla 49 cm (P14, -1.06 z), perímetro cefálico 34 cm (P18, -0.9 z), perímetro torácico 31 cm, perímetro abdominal 28 cm.

Al examen físico se evidenció ausencia de pabellón auricular bilateral, apéndices cutáneos en mejillas, paladar hendido completo, glosoptosis, micrognatia, coanas no permeables, cuello corto (figuras 1 y 2). Se auscultó soplo sistólico grado II/VI con bradicardia. Se evidenció ano imperforado, rafe perineal prominente (figura 3); mesomelia en extremidades superiores y agenesia de pulgares (figura 4). Estudio de imágenes mostraron infiltrado de tipo vidrio esmerilado en ambos campos pulmonares, cardiomegalia global, intestino dilatado con

aumento de contenido gaseoso, curva escoliótica lumbar de convexidad izquierda, dos hemivértebras en L2 y L5, ausencia bilateral de radios y pulgares (figura 5), y agenesia de riñón izquierdo. Estudio citogenético mostró un cariotipo 46, XY normal. No fue posible la realización de estudios moleculares, sin embargo, con base en los hallazgos clínicos se clasifica como un síndrome de Townes-Brocks.



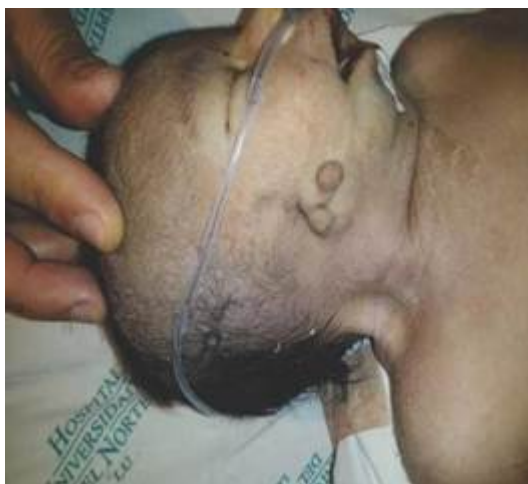

Figura 1

Ausencia de pabellón auricular, apéndices auriculares cutáneos, micrognatia, cuello corto



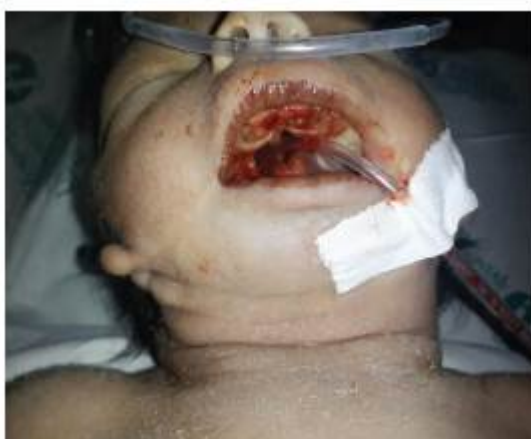

Figura 2

Paladar hendido



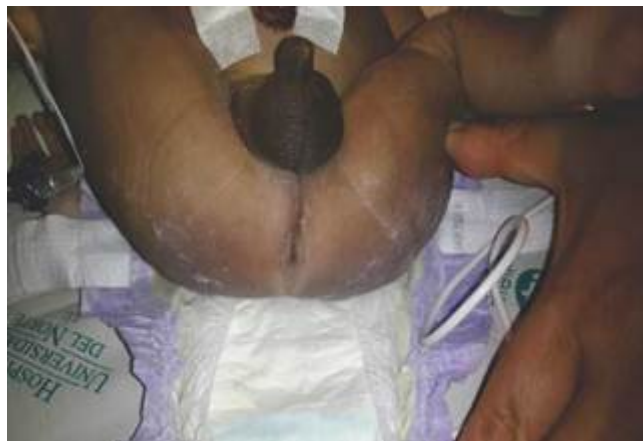

Figura 3
Ano imperforado y rafe perineal prominente



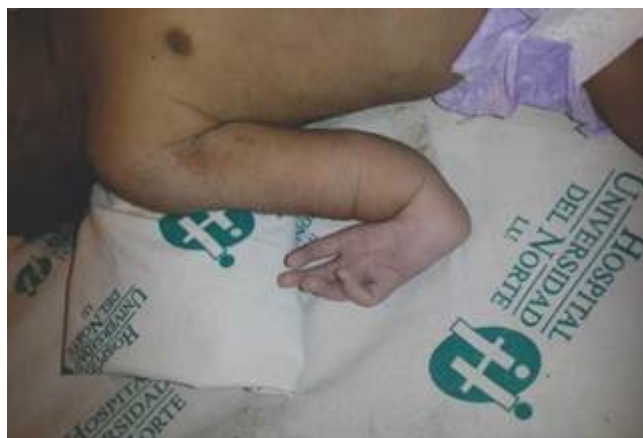

Figura 4
Mesomelia de extremidades superiores y agenesia de pulgares



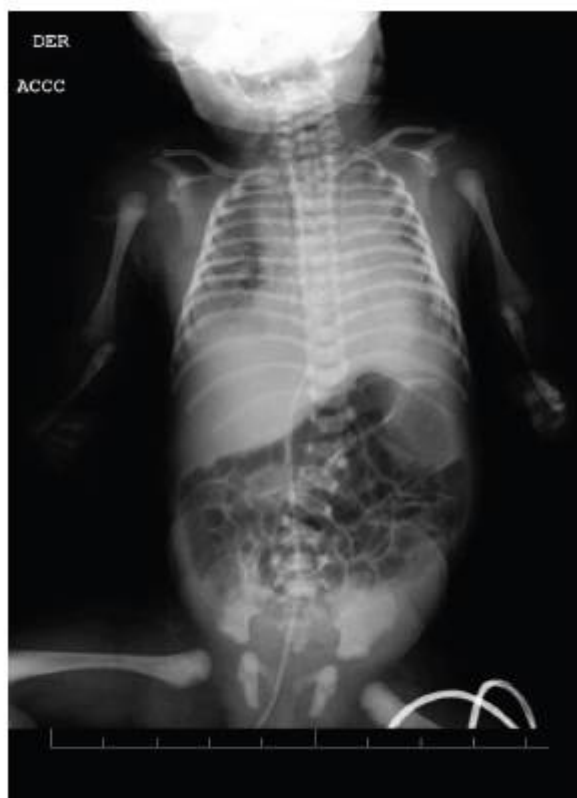

Figura 5

Radiografía panorámica con escoliosis lumbar, hemivertebras en L2 y L5, cardiomegalia global, ausencia bilateral de radios y pulgares, aumento de contenido gaseoso intestinal

DISCUSIÓN

Historia

El TBS fue descrito por primera vez en 1972 por Phillip Townes y Eric Brocks ² al observar un padre y cinco de sus siete hijos con ano imperforado, pulgares trifalángicos, fusión de metatarsos, pulgares supernumerarios, pulgares bífidos, sordera neurosensorial y deformidades en orejas. En 1978 se estableció como herencia autosómica dominante en individuos con anomalías anales, radiales, auditivas y renales, incluyendo hipoplasia y displasia renal, por lo que otorgaron el acrónimo REAR (Renal, Ear, Anal y Radial) ³. En 1984 se reportó el primer caso de un paciente TBS y cardiopatía congénita asociada ⁴. En 1987 se describió por primera vez la expresividad variable de TBS en familiares de primer grado de consanguinidad ⁵. En 1993 se establecieron las características principales de la entidad ⁶ y se corroboró la variabilidad clínica de TBS ⁷.

Epidemiología

Desde su descripción inicial hasta mediados de 2010 se reportaron 66 casos diagnosticados por criterio clínico y/o pruebas de laboratorio. La prevalencia de la patología es de 1 en 250 000 personas⁸, debido a que con frecuencia el diagnóstico se complica por la variedad de signos y síntomas compartidos con otras entidades, enmascarando su prevalencia real.

Teniendo en cuenta que es un síndrome de difícil diagnóstico, son pocos los estudios epidemiológicos alrededor del mundo que establecen una prevalencia para esta entidad. En Colombia solo existen estudios que establecen la prevalencia de anomalías craneofaciales congénitas de forma aislada y no sindrómica, en presencia de factores de riesgo como la diabetes gestacional⁹⁻¹², siendo las anomalías de oreja y hendiduras faciales las más frecuentes, y el ano imperforado y la agenesia renal unilateral las de menor tasa.

Genética

El gen *SALL1*, localizado en 16q12.1, codifica para la proteína de su mismo nombre, el factor de transcripción Sal-like protein 1, y contiene dominios de zinc, glutamina, prolina, alanina y serina⁶. El gen ocupa 14.1 kb desde el codón de inicio al de parada y contiene 4 exones codificantes y dos intrones. La proteína se encuentra en el núcleo celular, se une a la heterocromatina y contiene dominios represores en N-terminal y región central¹. El gen se expresa en humanos durante el desarrollo cerebral del feto, lo cual sugiere que su déficit puede justificar el retraso mental de algunos pacientes afectados.

En la búsqueda de la etiología genética de esta patología se describieron inicialmente anomalías cromosómicas como inversión pericéntrica del cromosoma 16 con puntos de ruptura en p11.2 y q12.1⁷ y translocaciones entre los cromosomas 5 y 16 [46,XX,t(5;16)(p15.3;q12.1)]⁶ y entre los cromosomas 2, 11 y 16¹³. Así mismo, se describieron deleciones citogenéticas en el brazo largo del cromosoma 16, que incluyeron la porción distal de 16q12.1 y se extendieron hasta 16q13¹⁴. En el cariotipo del caso presentado no se evidenció alguna alteración cromosómica.

Al combinar las regiones implicadas reportadas, se estableció que la región susceptible a mutaciones causante de TBS se encuentra a 1-1.2 Mb distal a la banda 16q12.1¹⁵. Debido a lo anterior y si la clínica no es concluyente, la identificación de una variante patológica de *SALL1* establecerá el diagnóstico.

Las mutaciones más comunes son mutaciones sin sentido: c.826C>T (p.Arg276Ter) y c.3160C>T (p.Arg1054Ter), asociándose la primera a defectos cardíacos y neurológicos más severos. Se han encontrado otros tipos de mutación en el gen *SALL1* asociados a expresividad variable¹⁶. Por ejemplo, a pesar de que las alteraciones endocrinas raramente se asocian a mutación de *SALL1*¹⁶⁻¹⁸, se ha descrito un paciente con TBS

mutación de corrimiento del marco de lectura (c.3414_3415delAT) y deficiencia de hormona de crecimiento¹⁹.

Hasta el 2010 se reportaron 42 mutaciones sin sentido, 104 mutaciones por desplazamiento del marco de lectura y 8 mutaciones por deleciones²⁰. Existen 29 diferentes polimorfismos no patológicos²¹, mientras que todas las variantes patológicas se localizan en el exón 2 e intrón 2²². De las 56 variantes patológicas, 46 han presentado su hotspot en el exón 2, de 802 pb de tamaño. No se han realizado correlaciones genotipo-fenotipo para la mayoría de las variantes patogénicas.

El punto crítico de la patogénesis es la cantidad funcional de proteína *SALL1* que explica la variabilidad fenotípica en TBS. La delección de un alelo genera reducción del 50 % de la funcionalidad de la proteína (función residual), referido como haploinsuficiencia de *SALL1*, lo cual fue detectado inicialmente por una delección de 75 kb de toda la región codificante en tres familias que generó fenotipos leves^{20,23}.

Existen dos pruebas moleculares para confirmar TBS. En primera instancia se encuentra el análisis de secuencia de la región codificante de *SALL1* desde el exón 1 al 3 y la búsqueda de delección o duplicación si no se encuentra la variante patogénica principal. Con ambos métodos implementados se identifica la mutación en el 70 % de los casos de los individuos con la triada característica¹.

El análisis de un panel multigen se recomienda en segunda instancia cuando un paciente con manifestaciones clínicas de TBS presenta pruebas negativas para el gen *SALL1*, por lo que se deberán buscar variantes patológicas de *SALL4* (20q13.2)²⁴. Adicionalmente se debe considerar realizar pruebas moleculares de *SALL4* si hay presencia de manifestaciones radiales, anomalía de Duane o síndrome de Okhiro²⁵. Puesto que en el caso presentado se evidenció agenesia radial y manifestaciones atípicas, era necesario realizar panel multigen.

Diagnóstico clínico

El diagnóstico de TBS o REAR se establece con la presencia de las tres características clínicas mayores: ano imperforado o estenosis anal, orejas displásicas y malformaciones en pulgar sin hipoplasia de radio. Si solo dos características mayores se encuentran en el individuo, la sospecha diagnóstica será apoyada con la presencia de hallazgos clínicos menores, como la alteración neurosensorial y/o de la audición conductiva, malformaciones de pie, malformación genitourinaria, cardiopatía congénita, entre otros. Las características atípicas, como hipoplasia de radio, labio y paladar hendido, deben ser consideradas inicialmente no sugestivas de TBS, aunque se presenten en menor proporción¹. A pesar de que el recién nacido presentó dos características mayores (ano imperforado y orejas displásicas) y varias menores, generando el diagnóstico clínico, también se evidenciaron manifestaciones clínicas atípicas como agenesia de pulgar y radio y paladar hendido.

Dentro de las anomalías auriculares y de audición se incluye el plegamiento del hélix superior y un antihélix pequeño, en ocasiones con presencia de fosas y apéndices auriculares, presenciados en el caso reportado. La hipoacusia es común en TBS, con un rango variable de severidad, siendo usualmente congénitas y principalmente neurosensorial^{13,26}.

Los defectos más comunes de las extremidades son pulgar trifalángico y polidactilia preaxial con un dígito bien formado y uno vestigial. También son comunes la bifurcación, desviación ulnar y la apariencia ancha de la falange distal del pulgar. La hipoplasia del pulgar es frecuente, sin embargo, su asociación con anomalías del radio, como es la hipoplasia, pertenecen al grupo de características atípicas de TBS, las cuales en presencia de ano imperforado hacen sospechar la asociación VACTERL principalmente^{4,13}. El caso reportado se consideró que la agenesia bilateral de radios y pulgares eran manifestaciones clínicas atípicas de TBS.

La anomalía anal más comúnmente reportada es el ano imperforado, el cual varía desde un orificio cubierto por piel hasta grados de mayor severidad. Usualmente se encuentran fistulas recto-vaginales o rectouretrales, estenosis anal, exceso de piel perianal, estreñimiento crónico y reflujo gastroesofágico^{15,27}. Igualmente, se han descrito múltiples anomalías genitourinarias, como la displasia o hipoplasia de riñón uni- o bilateral, agenesia renal, riñones poliquísticos, valvas uretrales posteriores, reflujo vesicoureteral y estenosis meatal. Así mismo, se puede presentar falla renal, rafe perineal prominente, escroto bífido, criptorquidia, hipospadias y aplasia vaginal con útero bífido^{15,28}. Además del ano imperforado, el rafe perineal prominente y la agenesia renal unilateral del paciente no fue posible descartar otras anomalías genitourinarias por medio de estudios complementarios debido al fallecimiento temprano del mismo.

A pesar de que se han descrito cardiopatías congénitas en el 50 % de los individuos con la mutación más común (p.Arg276Ter)²⁹ y en el 25 % de personas con otras variantes de *SALL1*^{17,30}, la relación entre defectos cardíacos y TBS no ha sido comprobada. En nuestro reporte se encontró compromiso cardíaco clínico dado por la presencia de soplo sistólico grado II/VI y cardiomegalia global. No se realizó ecocardiograma por fallecimiento temprano del paciente.

Las manifestaciones oculares se consideran ocasionales, debido a su baja prevalencia. Se han descrito casos con coloboma de iris y coriorretiniano asociado a pérdida de visión, cataratas lamelares y microftalmia³¹⁻³³, la cual se evidenció de forma bilateral en el caso reportado.

No existe consenso sobre la presencia de anomalías estructurales de la columna vertebral en TBS, puesto que la presencia de estas manifestaciones puede ser utilizada en ocasiones para realizar diagnóstico diferencial con la asociación VACTERL y/o síndromes con malformación anal y de manos^{13,34}. Sin embargo, se han evidenciado defectos leves esqueléticos en 9 % de los individuos con TBS¹, incluyendo anomalías en arcos costales y articulaciones. Además, se han descrito

tres casos de pacientes con TBS y escoliosis, que presentaban retraso mental^{35,36}. Una curva escoliótica lumbar de convexidad izquierda y dos hemivértebras en L2 y L5 fueron los hallazgos encontrados en el caso presentado

Diagnóstico diferencial

Las características de TBS se superponen con diversos síndromes y asociaciones (tabla 1), entre las cuales se encuentra la asociación VACTERL, caracterizada por la presencia de anomalías vertebrales, ano imperforado, cardiopatías, fistula traqueoesofágica, atresia esofágica, anomalías renales y/o radiales y defectos en extremidades. En TBS no se presenta fistula traqueoesofágica y es rara la presencia de anomalías vertebrales, mientras que en VACTERL no es típica la presencia de anomalías en pabellón auricular (apéndices preauriculares) y pérdida auditiva^{37,38}. Algunos pacientes con VACTERL presentan anemia de Fanconi, aplasia o hipoplasia de radio y pulgar, pulgares supernumerarios, pulgares bífidos y anomalías auditivas, que también pueden ser observadas en pacientes con TBS³⁹⁻⁴².

Tabla 1
Diagnósticos Diferenciales Sindromáticos

Malformación	Caso	TBS	VACTERL	BGS	OAVGS	MCS	OS	HOS	CHARGE
Anomalia pulgar	+	+	+	+		+	+	+	+/-
Anomalia de radio	+	+/-	+	+		+	+	+	
Ano imperforado	+	+	+	+			+/-		+/-
Anomalia cardíaca	+	+/-	+	+/-	+/-	+/-	+/-	+	+
Atresia de coanas	+						+/-		+
Anomalia ocular				+/-			+		+
Anomalia genitorenal	+	+	+	+	+/-	+/-	+		+/-
Craneosinostosis				+					
Malformación de oído	+	+		+/-	+	+	+		+
Micrognatia	+	+/-		+	+	+			+/-
Paladar hendido	+	+/-	+/-	+/-	+/-	+/-			+/-
Malformación vertebral	+	+/-	+	+/-	+/-	+/-	+/-	+	+/-

TBS: Síndrome de Townes-Brocks, VACTERL: Asociación VACTERL, BGS: Síndrome de Baller-Gerold, OAV: Oculo-Auriculo-Vertebral Spectrum o GS: Síndrome de Goldenhar, MCS: Síndrome de Moescher Clarren, OS: Síndrome de Okihiro, HOS: Síndrome de Holt-Oram, CHARGE: Síndrome CHARGE.

+ Manifestación clínica frecuente

+/- Manifestación clínica ocasional

Es necesario considerar el síndrome de Baller-Gerold (BGS) en segunda instancia, el cual cursa con craneosinostosis, alteraciones auriculares, micrognatia, hipoplasia o aplasia radial y de pulgar, defectos anales y urogenitales⁴³, de las cuales la mayoría se encuentran superpuestas con TBS. Sin embargo, una característica para diferenciarlos es la craneosinostosis que está presente en el 100 % de los pacientes con BGS^{13,43}, y que en el caso reportado no se evidenció.

En tercer lugar se encuentra el Espectro Oculoauriculovertebral (OAV) o síndrome de Goldenhar (GS), caracterizado por hipoplasia

malar, maxilar o mandibular, macrostomia, alteraciones auditivas, hemivértebras o hipoplasia vertebral, malformaciones del sistema nervioso central, cardiopatías y anomalías genitourinarias⁴⁴. Así mismo, existe el síndrome de Moeschler Clarren (MCS), el cual es la presencia de OAV o GS asociado a defectos radiales como hipoplasia o agenesia de pulgar y/o radio, cardiopatías, anomalías renales y del sistema nervioso central⁴⁵. Para diferenciar OAV o GS y MCS de TBS, se debe tener en cuenta que en las dos primeras el ano imperforado no se considera característica típica u ocasional, el cual sí fue evidenciado en nuestro caso.

El síndrome de Okhiro (OS) se constituye por hipoplasia de radio y cúbito, hipoplasia o agenesia de pulgar, malformaciones renales y vertebrales junto con la presencia de la anomalía de Duane, que consiste en estrabismo congénito y retracción ocular en aducción⁴⁶, el cual es la diferencia principal con TBS. Si la clínica no es concluyente, se debe realizar un panel multigen, debido a que la mutación que causa OS se encuentra en *SALL4*⁴⁷.

En sexta instancia se encuentra el síndrome de Holt-Oram (HOS), el cual se caracteriza por malformaciones en extremidades superiores unilaterales y/o simétricas, como agenesia de pulgar, focomelia, hipoplasia o aplasia de radio, anomalía de carpos, malformaciones cardíacas congénitas y defectos de conducción cardíacos⁴⁸. Se diferencia de TBS en que no se ha documentado ano imperforado, malformaciones auditivas o renales.

El síndrome CHARGE es la séptima entidad que se caracteriza por coloboma de iris y retina, cardiopatía congénita, atresia de coanas, labio y paladar hendido, malformaciones genitales y auditivas⁴⁹. Sin embargo, es rara la presencia de ano imperforado y no se dan documentado malformaciones renales y de radio como ocurre en TBS.

Tratamiento

El tratamiento en TBS está enfocado en corregir las alteraciones anatómicas que comprometan la funcionalidad, por lo que es necesario un abordaje multidisciplinario priorizando aquellas manifestaciones que ponen en peligro la vida del paciente. Por ejemplo, en caso de una malformación anorrectal, no se debe realizar un tratamiento quirúrgico dentro de las primeras 24 horas de vida, debido a que se necesita de una presión intraluminal significativa para que el meconio pueda ser conducido. Dependiendo de la clínica del paciente con malformación anorrectal se puede realizar reparación primaria con anorrectoplastia sagital posterior, con o sin colostomía^{50,51}.

Igualmente, se debe evaluar la función renal periódicamente y realizar imágenes diagnósticas en la etapa neonatal para considerar la necesidad de terapia de remplazo renal, trasplante renal, nefrostomías o nefrectomía. Así mismo, las alteraciones auditivas son principalmente neurosensoriales con pequeños componentes conductivos, por lo cual la colocación de un implante coclear evita consecuencias en el neurodesarrollo.

Consejería genética

El TBS es heredado de forma autosómica dominante, con penetrancia completa, pero con expresividad y pronóstico altamente variable^{52,53}. Un 50 % de las personas con mutación de *SALL1* tienen un padre afectado, mientras que el otro 50 % tienen la enfermedad como resultado de una mutación *de novo*, que ocurre en el 87.5 % en el cromosoma 16 paterno adquirido²¹.

En el caso expuesto se les brindó consejería genética a los progenitores, y se le indicó que el síndrome es el resultado de una mutación *de novo* y el riesgo de recurrencia para futuros embarazos es bajo.

El diagnóstico prenatal se realiza determinando la presencia de la mutación *SALL1* en el ADN extraído de células fetales por amniocentesis o vellosidades coriónicas entre las 15-18 o 10-12 semanas de gestación, respectivamente. Si no es posible realizar lo anterior, se debe evaluar el fenotipo del feto por ultrasonido de alta definición, el cual en el caso reportado evidenció inicialmente agenesia renal izquierda, mesomelia de extremidades superiores y agenesia de radio bilateral.

Agradecimientos:

Los autores agradecen a la Dra. María Susana Pérez y Dra. Dania Ruiz por el apoyo brindado para la obtención de los datos de historia clínica.

Referencias

1. Kohlhase J. Townes-Brocks Syndrome. *GeneReviews*. 2007. Disponible en: <https://www.ncbi.nlm.nih.gov/books/NBK1445/>
2. Townes PL, Brocks ER. Hereditary syndrome of imperforate anus with hand, foot, and ear anomalies. *Journal of Pediatrics*. 1972;81:321-326 <http://dx.doi.org/10.1136/jmg.36.2.89>
3. Kurnit DM, Steele MW, Pinsky L, Dibbins A. Autosomal dominant transmission of a syndrome of anal, ear, renal, and radial congenital malformations. *Journal of Pediatrics*. 1978;93(2):270-273. [https://doi.org/10.1016/s0022-3476\(78\)80518-6](https://doi.org/10.1016/s0022-3476(78)80518-6)
4. Monteiro J, Opitz JM. Phenotypic variability in Townes-Brocks syndrome. *American Journal of Medical Genetics*. 1984;18(1):147-152. <https://doi.org/10.1002/ajmg.1320180118>
5. de Vries-Van der Weerd MAC, Willems PJ, Mandema HM, ten Kate LP. A new family with the Townes-Brocks syndrome. *Clinical Genetics*. 1988;34(3):195-200 <https://doi.org/10.1111/j.1399-0004.1988.tb02862.x>.
6. Serville F, Lacombe D, Saura R, Billeaud E, Sergeant MP. Townes-Brocks syndrome in an infant with translocation t(5;16). *Journal of Genetic Counseling*. 1993;4:109-112.
7. Friedman PA, Rao KW, Aylsworth AS. Six patients with the Townes-Brocks syndrome including five familial cases and an association with

- a pericentric inversion of chromosome. *American Journal of Human Genetics*. 1987;41:A60.
8. Martínez-Frías ML, Bermejo E, Arroyo I, Pérez JL, Pardo M, Burón E et al. Síndrome de Townes-Brocks en España: Aspectos epidemiológicos en una serie consecutiva de casos. *Anales españoles de Pediatría*. 1999;50(1):57-80.
9. Cifuentes Y, Arteaga e, Infante e, Clavijo EG, Quintero C. Prevalencia y Caracterización de los Recién Nacidos con Anomalías Craneofaciales en el Instituto Materno Infantil de Bogotá. *Revista de Salud Pública*. 2008;10:423-432 <https://doi.org/10.1590/s0124-00842008000300007>
10. Zarante I, Franco L, López C, Fernández N. Frecuencia de malformaciones congénitas: evaluación y pronóstico de 52.744 nacimientos en tres ciudades colombianas. *Revista Biomédica*. 2010;30(1):85-71 <https://doi.org/10.7705/biomedica.v30i1.154>
11. Fernández N, Zarante I. Prevalencia y escala de pronóstico para malformaciones congénitas en Colombia: La responsabilidad de pediatras y neonatólogos. Registro de 54.397 nacimientos. *Asociación Colombiana de Neonatología*. 2008;8(1):88-92.
12. Zarante A, Gracia G, Zarante I. Evaluación de factores de riesgo asociados con malformaciones congénitas en el programa de vigilancia epidemiológica de malformaciones congénitas (ECLAMC) en Bogotá entre 2001 y 2010 *Universitas Médica*. 2012;53(1):11-25.
13. Powell e, Michaelis R. Townes-Brock syndrome. *Journal of Medical Genetics*. 1999;38(2): 89-93 <http://dx.doi.org/10.113B/jmg.38.2.89>
14. Parent P, Bensaid M, Le Guern H, Colin A, Broussine L, Chabarot A et al. Clinical heterogeneity of Townes-Brocks syndrome. *Archives de Pédiatrie*. 1995;2(8):551-554. [https://doi.org/10.1018/0929-893X\(98\)81200-0](https://doi.org/10.1018/0929-893X(98)81200-0)
15. Michaelis Re, Kaiser-Rogers KA, Reitnauer PJ, Rao KW, Powell CM. Refinement of the critical region for Townes- Brocks syndrome. *American Journal of Human Genetics*. 1998;59:A228.
16. Kohlhase J, Taschner PEM, Burfeind P, Pasche B, Newman B, Blanck C et al. Molecular analysis of SALL1 mutations in Townes-Brocks syndrome. *American Journal of Human Genetics*. 1999;84(2):435-445. <https://doi.org/10.1086/302238>
17. Botzenhart EM, Green A, Ilyina H, König R, Lowry RB, Lo IF et al. SALL1 mutation analysis in Townes-Brocks syndrome: twelve novel mutations and expansion of the phenotype. *Human Mutation*. 2005;28(3):282. <https://doi.org/10.1002/humu.9382>
18. Choi WI, Kim JH, Yoo HW, Oh SH. A family with Townes-Brocks syndrome with congenital hypothyroidism and a novel mutation of the SALL1 gene. *Korean Journal of Pediatrics*. 2010;53:1018-1021. <https://doi.org/10.3345/kjp.2010.53.12.1018>
19. Lawrence C, Hong-McAtee I, Hall B, Hartsfield J, Rutherford A, Bonilla T et al. Endocrines Abnormalities in Townes- Brocks Syndrome. *American Journals of Medical Genetic*. 2013;161A(9):2266-2273. <https://doi.org/10.1002/ajmg.a.36104>
20. Miller E, Hopkin R, Bao L, Ware S. Implications for Genotype-Phenotype Predictions in Townes-Brocks Syndrome: Case Report of a Novel SALL1 Deletion and Review of the Literature. *American Journal of Medical Genetics*. 2012;158A(3):533-540. <https://doi.org/10.1002/ajmg.a.34426>

21. Böhm J, Munk-Schulenburg S, Felscher S, Kohlhase J. SALL1 mutations in sporadic Townes-Brocks syndrome are of predominantly paternal origin without obvious paternal age effect. *American Journal of Medical Genetics*. 2006;140(18):1904-1908. <https://doi.org/10.1002/ajmg.a.31383>
22. Kohlhase J, Wischermann A, Reichenbach H, Froster U, Engel W. Mutations in the SALL1 putative transcription factor gene cause Townes-Brocks syndrome. *Nature Genetics*. 1998;18(1): 81-83. Doi: 10.1038/ng0198-81
23. Borozdin W, Steinmann K, Albrecht B, Bottani A, Devriendt K, Leipoldt M et al. Detection of heterozygous SALL1 deletions by quantitative real time PCR proves the contribution of a SALL1 dosage effect in the pathogenesis of Townes-Brocks syndrome. *Human Mutation*. 2006;27(2): 211-212. <https://doi.org/10.1002/humu.9396>
24. Kohlhase J, Heinrich M, Schubert L, Liebers M, Kispert A, Laccone F et al. Okihiro syndrome is caused by SALL4 mutations. *Human Molecular Genetics*. 2002;11(23):2979-2987. <https://doi.org/10.1093/hmg/11.23.2979>
25. Kohlhase J. SALL-4 Related Disorders. *GeneReviews*. 2004. Disponible en: <https://www.ncbi.nlm.nih.gov/books/NBK1373/>
26. Ferraz FG, Nunes L, Ferraz ME, Sousa JP, Santos M, Carvalho C et al. Townes-Brocks syndrome. Report of a case and review of the literature. *Annales de Génétique*. 1989;32(2):120-123. [https://doi.org/10.1016/0165-5876\(89\)90076-1](https://doi.org/10.1016/0165-5876(89)90076-1)
27. Engels S, Kohlhase J, McGaughan J. A SALL1 mutation causes a branchio-otorenal syndrome-like phenotype. *Journal of Medical Genetics*. 2000;37(6):458-460. <http://dx.doi.org/10.1136/jmg.37.6.458>
28. Newman WG, Brunet MD, Donnai D. Townes-Brocks syndrome presenting as end stage renal failure. *Clinical Dysmorphology*. 1997;6(1):57-60.
29. Kohlhase J, Liebers M, Backe J, Baumann-Müller A, Bembea M, Destrée et al. High incidence of the R276X SALL1 mutation in sporadic but not familial Townes-Brocks syndrome and report of the first familial case. *Journal of Medical Genetics*. 2003;40(11):e127. <http://dx.doi.org/10.1136/jmg.40.11.e127>
30. Botzenhart EM, Bartalini G, Blair E, Brady AF, Elmslie F, Chong KL et al. Townes-Brocks syndrome: twenty novel SALL1 mutations in sporadic and familial cases and refinement of the SALL1 hot spot region. *Human Mutation*. 2007;28(2):204-205. <https://doi.org/10.1002/humu.9476>
31. Hersch JH, Jaworski M, Solinger RE, Weisskopf B, Donat J. Townes syndrome: a distinct multiple malformation syndrome resembling VACTERL association. *Clinical Pediatrics*. 1986;25:100-102. <https://doi.org/10.1177/000992288602500209>
32. Rossmiller DR, Pasic TR. Hearing loss in Townes-Brocks syndrome. *Otolaryngology Head Neck Surgery*. 1994;111(3):175-180. <https://doi.org/10.1177/01945998941113P103>
33. MalaCards Human Disease Database. Townes-Brocks Syndrome. Weizmann Institute of Science [internet]. 1996-2019. Disponible en: https://www.malacards.org/card/townes_brocks_syndrome

34. Say B, Gerald PS. A new polydactyly/imperforate anus/vertebral anomalies syndrome. *Lancet II*. 1968;2(7569):688. [https://doi.org/10.1016/s0140-6736\(68\)92549-x](https://doi.org/10.1016/s0140-6736(68)92549-x)
35. Cameron TH, Lachiewicz AM, Aylsworth AS. Townes-Brocks syndrome in two mentally retarded youngsters. *American Journal of Medical Genetics* . 1991;41:1-4. <https://doi.org/10.1002/ajmg.1320410102>
36. Ishikiriyama S, Kudoh F, Shimojo N, Iwai J, Inoue T. Townes-Brocks syndrome associated with mental retardation. *American Journal of Medical Genetics* . 1996; 61(2):191-192. <https://doi.org/10.1002/ajmg.1320610203>
37. Martino M, de Lima G, Lassalet F. Townes-Brocks Syndrome or hemifacial microsomia- VACTERL phenotype? *Brazilian Journal of Genetics*. 1996;19(4):629-632. <http://dx.doi.org/10.1590/S0100-84551996000400018>
38. Evans JA, Stranc LC, Kaplan P, Hunter AGW. VACTERL with hydrocephalus: further delineation of the syndrome(s). *American Journal of Medical Genetics* . 1989;34(2):177-182. <https://doi.org/10.1002/ajmg.1320340209>
39. Toriello HV, Pearson G, Sommer A. Verification of the existence of a severe form of Fanconi pancytopenia. *Greenwood Genetic Center*. 1992;11:142.
40. Porteous ME, Cross I, Burn J. VACTERL with hydrocephalus: one end of the Fanconi anemia spectrum of anomalies? *American Journal of Medical Genetics* . 1992;43(6):1032-1034. <https://doi.org/10.1002/ajmg.1320430624>
41. Wang H, Hunter AGW, Clifford B, McLaughlin M, Thompson D. VACTERL with hydrocephalus: spontaneous chromosome breakage and rearrangement in a family showing apparent sex-linked recessive inheritance. *American Journal of Medical Genetics* . 1993;47(1):114-117. <https://doi.org/10.1002/ajmg.1320470124>
42. Glanz A, Fraser FC. Spectrum of anomalies in Fanconi anaemia. *Journal of Medical Genetics* . 1982;19(6):412-416. <https://doi.org/10.1136/jmg.19.6.412>
43. Baller-Gerold Syndrome. In: Lyons K, Crandall M, Del Campo M, editors. *Smith's Recognizable Patterns of Human Malformation*. Philadelphia: WB Saunders; 2013. p. 558-559.
44. Oculo-Auriculo-Vertebral Spectrum. In: Lyons K, Crandall M, Del Campo M, editors. *Smith's Recognizable Patterns of Human Malformation*. Philadelphia: WB Saunders; 2013. p. 832-835.
45. Vendramini-Pittoli S, Richieri-Costa A, Guion-Almeida ML. Oculoauriculovertebral spectrum with radial defects: A new syndrome or an extension of the oculoauriculovertebral spectrum? Report of fourteen Brazilian cases and review of the literature. *European Journal of Human Genetics*. 2007;15(4):411-421. doi: 10.1038/sj.ejhg.5201770
46. Okihiro Syndrome. In: Lyons K, Crandall M, Del Campo M, editors. *Smith's Recognizable Patterns of Human Malformation*. Philadelphia: WB Saunders ; 2013. p. 424-425.
47. Kohlhasse J, Heinrich M, Schubert L, Liebers M, Kispert A, Laccone F et al. Okihiro syndrome is caused by SALL4 mutations. *Human Molecular Genetics*. 2002;11(23):2979-2987. <https://doi.org/10.1093/hmg/11.23.2979>

48. Holt-Oram Syndrome. In: Lyons K, Crandall M, Del Campo M, editors. *Smith's Recognizable Patterns of Human Malformation*. Philadelphia: WB Saunders ; 2013. p. 420-421.
49. Charge Syndrome. In: Lyons K, Crandall M, Del Campo M, editors. *Smith's Recognizable Patterns of Human Malformation*. Philadelphia: WB Saunders ; 2013. p. 330-331.
50. Levitt MA, Peña A. Imperforate anus and cloacal malformations. *Ashcraft's Pediatric Surgery*. 2014;35:492-514. <https://doi.org/10.1016/B978-1-4160-6127-4.00036-7>
51. Bischoff A, Levitt MA, Peña A. Malformaciones anorrectales. *Ciruped*. 2011;1(2):48-52. Disponible en: <http://ciruped.org/prueb@/volumenes/vol1n22011/ARVOL1N22011-1.pdf>
52. Eker H, Balasar Ö. Variable expressivity of renal involvement in a further family with Townes- Brocks Syndrome. *Clinical Dysmorphology*. 2015;24(1):24-25. Doi: 10.1097/MCD.0000000000000054
53. Sudo Y, Numakura C, Abe A, Aiba S, Matsunaga A, Hayasaka K. Phenotypic variability in a family with Townes-Brocks Syndrome. *Journal of Human Genetics*. 2010;55:550-551. Doi: 10.1038/jhg.2010.64.

Notas

Financiación: no hay.

Declaración de intereses

Conflicto de intereses: Los autores declaran no tener conflicto de intereses.