



Revista Urología Colombiana

ISSN: 0120-789X

revistaurologiacolombiana@scu.org.co

Sociedad Colombiana de Urología

Colombia

Cajigas Plata, Jaime Andrés

Caso clínico 3. ¿Cuál sería su abordaje diagnóstico y terapéutico?

Revista Urología Colombiana, vol. XXIII, núm. 2, agosto, 2014, p. 160

Sociedad Colombiana de Urología

Disponible en: <http://www.redalyc.org/articulo.oa?id=149131631013>

- Cómo citar el artículo
- Número completo
- Más información del artículo
- Página de la revista en redalyc.org

redalyc.org

Sistema de Información Científica

Red de Revistas Científicas de América Latina, el Caribe, España y Portugal

Proyecto académico sin fines de lucro, desarrollado bajo la iniciativa de acceso abierto



CUÁL ES SU MANEJO. CASO CLÍNICO

Caso clínico 3. ¿Cuál sería su abordaje diagnóstico y terapéutico?

Clinical Case 3. What would be your diagnostic and therapeutic approach?

Jaime Andrés Cajigas Plata*

Especialista en Urología, Clínica de Marly, Bogotá, Colombia

Paciente de 55 años que consulta por edemas en extremidades inferiores y sensación de fatiga. Se realizó tomografía computarizada abdominal simple y contrastada (figs. 1 y 2) y resonancia magnética (fig. 3) de abdomen y pelvis.

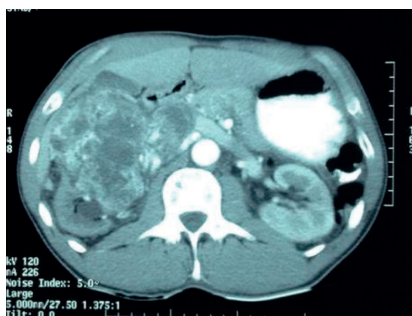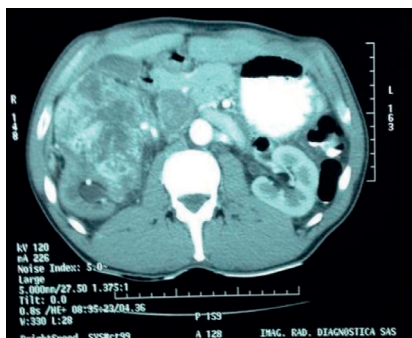

Figuras 1 y 2 Cortes axiales en tomografía computarizada abdominal simple y contrastada.

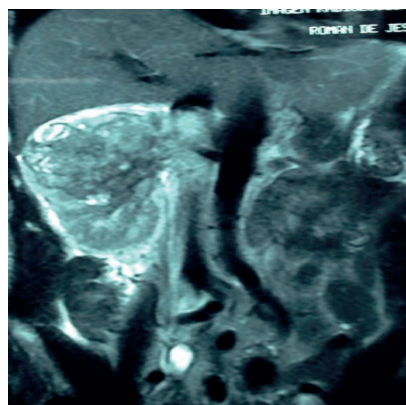

Figura 3 Cortes coronales en resonancia magnética de abdomen.

Condiciones del concurso

Las respuestas se recibirán en el correo de la Revista de la Sociedad (revistaurologiacolombiana@scu.org.co) dentro de los 15 días siguientes a la fecha de su publicación.

Las respuestas más acertadas serán revisadas por el comité editorial y la ganadora, junto con las demás respuestas ganadoras de los otros números del año, se llevarán a sorteo para un viaje de patrocinio completo a un congreso internacional.

*Autor para correspondencia.

Correo electrónico: jacajigas@hotmail.com