



Revista Urología Colombiana

ISSN: 0120-789X

revistaurologiacolombiana@scu.org.co

Sociedad Colombiana de Urología

Colombia

Cajigas Plata, Jaime Andrés

Caso clínico 4. ¿Cuál sería su abordaje diagnóstico y terapéutico?

Revista Urología Colombiana, vol. XXIII, núm. 3, diciembre, 2014

Sociedad Colombiana de Urología

Disponible en: <http://www.redalyc.org/articulo.oa?id=149132881016>

- Cómo citar el artículo
- Número completo
- Más información del artículo
- Página de la revista en redalyc.org

redalyc.org

Sistema de Información Científica

Red de Revistas Científicas de América Latina, el Caribe, España y Portugal

Proyecto académico sin fines de lucro, desarrollado bajo la iniciativa de acceso abierto



CUÁL ES SU MANEJO. CASO CLÍNICO

Caso clínico 4. ¿Cuál sería su abordaje diagnóstico y terapéutico?

Clinical Case 4. What would be your diagnostic and therapeutic approach?

Jaime Andrés Cajigas Plata*

Especialista en Urología, Clínica de Marly, Bogotá, Colombia

Paciente masculino de 53 años, sin antecedentes clínicos de importancia, que consulta por estudio de tos. Hace 2 años se estudió dolor andominal sin diagnóstico. En TAC se evidencia masa renal derecha con un diámetro superior a 6.5 cms. Tórax negativo, calcio 9.3, creatinina 1.2.

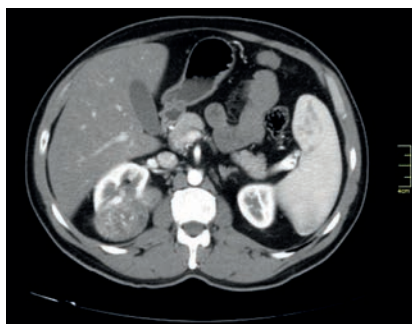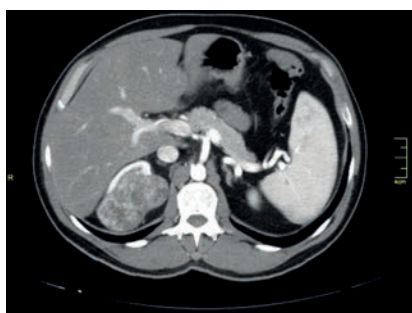

Figuras 1 y 2 Tomografía axial computarizada (TAC) abdominal contrastado en cortes axiales.

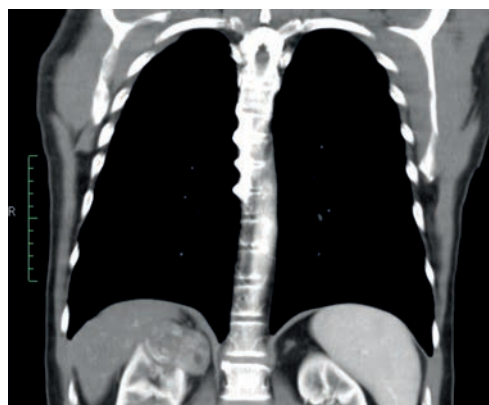

Figura 3 Tomografía axial computarizada (TAC) de tórax en reconstrucción coronal.

Condiciones del concurso

Las respuestas se recibirán en el correo de la Revista de la Sociedad (revistaurologiacolombiana@scu.org.co) dentro de los 15 días siguientes a la fecha de su publicación.

Las respuestas más acertadas serán revisadas por el comité editorial y la ganadora, junto con las demás respuestas ganadoras de los otros números del año, se llevarán a sorteo para un viaje de patrocinio completo a un congreso internacional.

*Autor para correspondencia.

Correo electrónico: jacajigas@hotmail.com