



Revista Urología Colombiana

ISSN: 0120-789X

revistaurologiacolombiana@scu.org.co

Sociedad Colombiana de Urología

Colombia

Cajigas Plata, Jaime Andrés
Caso clínico 2. ¿Cuál sería su enfoque terapéutico?
Revista Urología Colombiana, vol. XXIV, núm. 2, agosto, 2015, p. 132
Sociedad Colombiana de Urología

Disponible en: <http://www.redalyc.org/articulo.oa?id=149140429015>

- Cómo citar el artículo
- Número completo
- Más información del artículo
- Página de la revista en redalyc.org

redalyc.org

Sistema de Información Científica
Red de Revistas Científicas de América Latina, el Caribe, España y Portugal
Proyecto académico sin fines de lucro, desarrollado bajo la iniciativa de acceso abierto



CUÁL ES SU MANEJO. CASO CLÍNICO

Caso clínico 2. ¿Cuál sería su enfoque terapéutico?

Clinical Case 2. What would be your therapeutic approach?



Jaime Andrés Cajigas Plata

Especialista en Urología, Clínica de Marly, Bogotá, Colombia

Varón de 40 años con hematuria macroscópica (figs. 1 y 2).

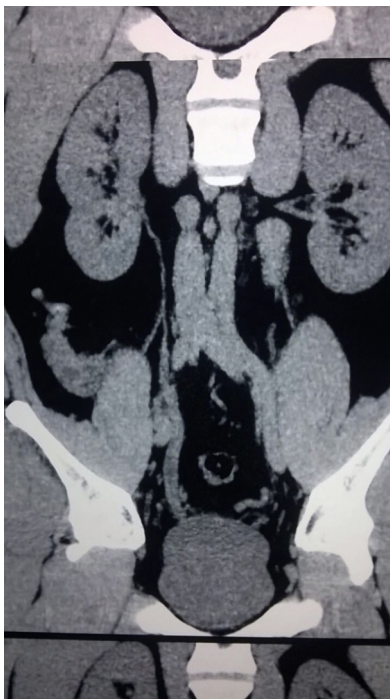

Figura 1 Cortes simples de urografía excretora por TAC.

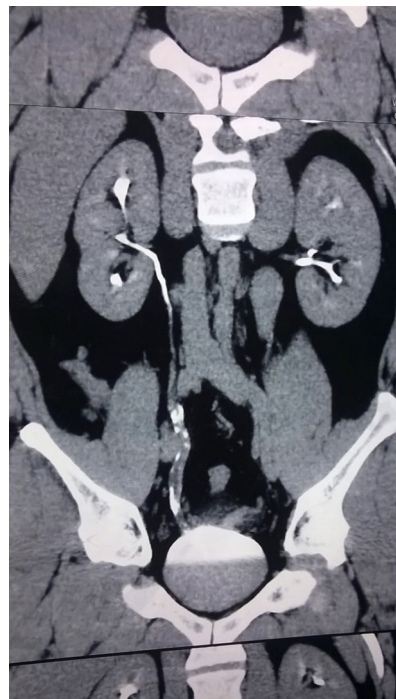

Figura 2 Fase excretora de urografía por TAC.

Correo electrónico: jacajigas@hotmail.com

<http://dx.doi.org/10.1016/j.uroco.2015.05.007>

0120-789X/© 2015 Sociedad Colombiana de Urología. Publicado por Elsevier España, S.L.U. Todos los derechos reservados.