



Revista Urología Colombiana

ISSN: 0120-789X

revistaurologiacolombiana@scu.org.co

Sociedad Colombiana de Urología
Colombia

Cajigas Plata, Jaime Andrés
Caso clínico 3. ¿Cuál sería su enfoque terapéutico?
Revista Urología Colombiana, vol. XXIV, núm. 3, 2015, pp. 192-193
Sociedad Colombiana de Urología

Disponible en: <http://www.redalyc.org/articulo.oa?id=149143142015>

- Cómo citar el artículo
- Número completo
- Más información del artículo
- Página de la revista en redalyc.org

redalyc.org

Sistema de Información Científica
Red de Revistas Científicas de América Latina, el Caribe, España y Portugal
Proyecto académico sin fines de lucro, desarrollado bajo la iniciativa de acceso abierto



CUÁL ES SU MANEJO. CASO CLÍNICO

Caso clínico 3. ¿Cuál sería su enfoque terapéutico?

Clinical Case 3. What would be your therapeutic approach?

Jaime Andrés Cajigas Plata

Especialista en Urología, Clínica de Marly, Bogotá, Colombia

Mujer de 27 años con infección urinaria recurrente, con episodio de cólico reno ureteral derecho con expulsión de lito de 4 mm (figs. 1–3).

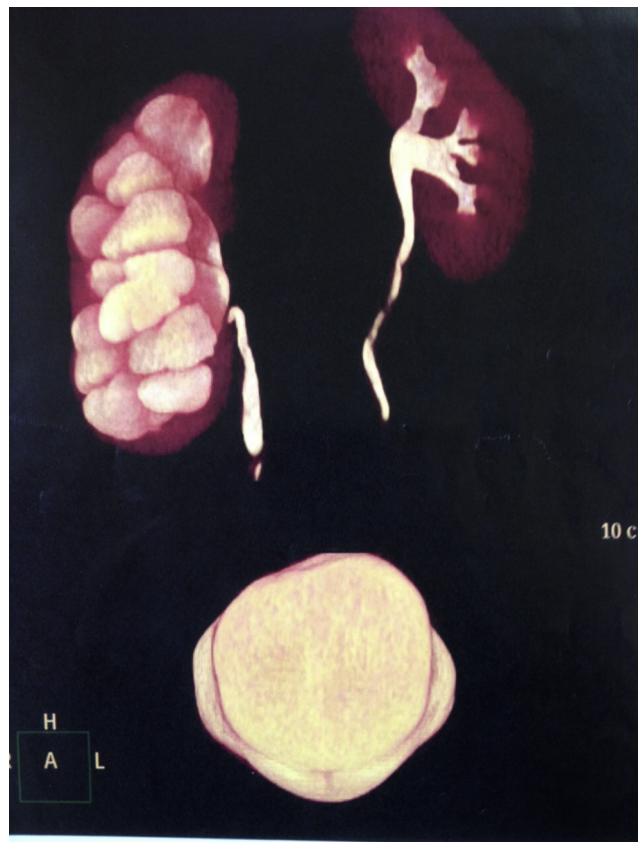

Figura 1 Urografía-TAC.

Correo electrónico: jacajigas@hotmail.com

<http://dx.doi.org/10.1016/j.uroco.2015.09.001>

0120-789X/© 2015 Publicado por Elsevier España, S.L.U. en nombre de Sociedad Colombiana de Urología.

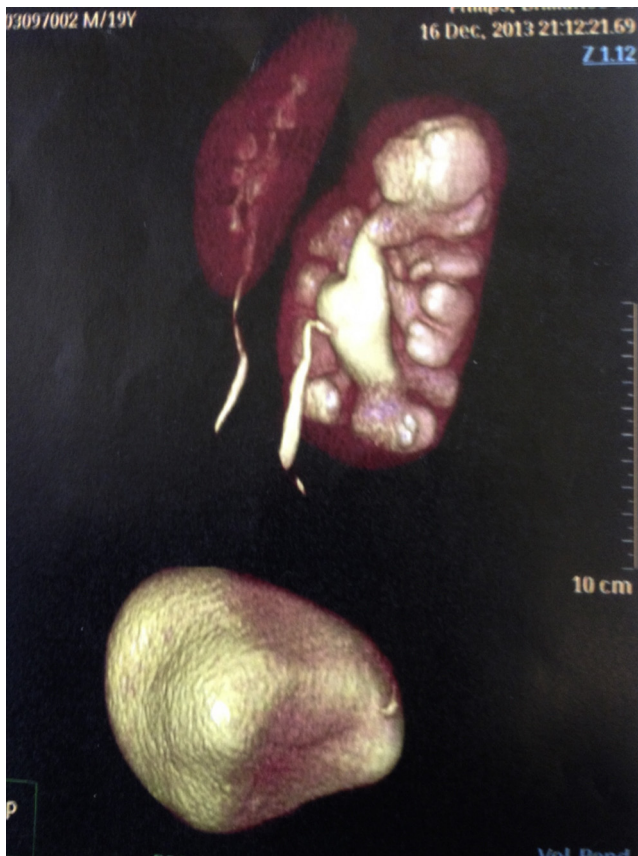

Figura 2 Urografía-TAC.

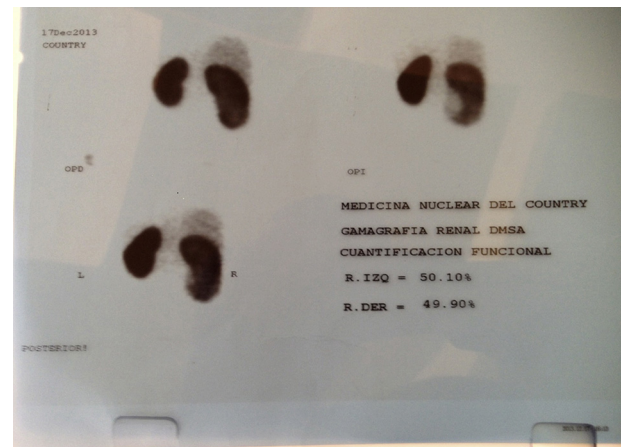

Figura 3 DMSA.