



Revista Urología Colombiana

ISSN: 0120-789X

revistaurologiacolombiana@scu.org.co

Sociedad Colombiana de Urología  
Colombia

Cajigas Plata, Jaime Andrés  
Caso clínico 1. ¿Cuál sería su enfoque terapéutico?  
Revista Urología Colombiana, vol. XXV, núm. 1, 2016, p. 66  
Sociedad Colombiana de Urología

Disponible en: <http://www.redalyc.org/articulo.oa?id=149144780017>

- Cómo citar el artículo
- Número completo
- Más información del artículo
- Página de la revista en redalyc.org

redalyc.org

Sistema de Información Científica  
Red de Revistas Científicas de América Latina, el Caribe, España y Portugal  
Proyecto académico sin fines de lucro, desarrollado bajo la iniciativa de acceso abierto

## CUÁL ES SU MANEJO. CASO CLÍNICO

### Caso clínico 1. ¿Cuál sería su enfoque terapéutico?

### Clinical Case 1. What would be your therapeutic approach?



**Jaime Andrés Cajigas Plata**

*Especialista en Urología, Clínica de Marly, Bogotá, Colombia*

Paciente de 58 años con cuadro de 3 meses de dolor en hipocóndrio derecho, con hipertensión de difícil manejo, el TAC es reportado como quiste de Bosniak grado IV (figs. 1-3).

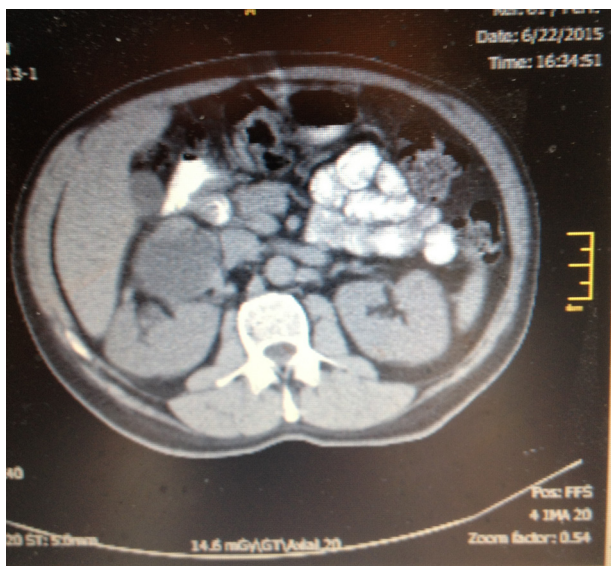

**Figura 1** Tomografía abdominal.

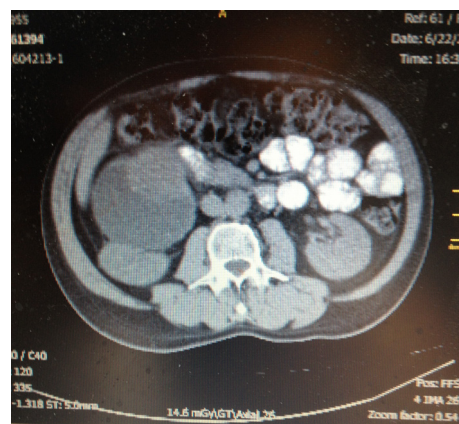

**Figura 2** Tomografía abdominal.

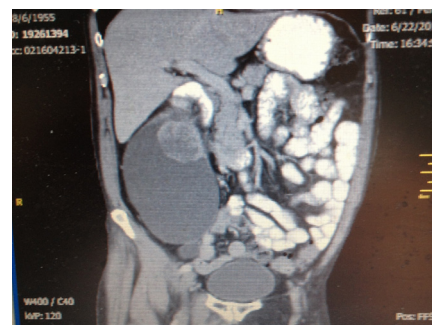

**Figura 3** Tomografía abdominal.

Correo electrónico: [jacajigas@hotmail.com](mailto:jacajigas@hotmail.com)

<http://dx.doi.org/10.1016/j.uroco.2016.01.001>

0120-789X/© 2016 Publicado por Elsevier España, S.L.U. en nombre de Sociedad Colombiana de Urología.