



Acta Médica Colombiana

ISSN: 0120-2448

actamedcolomb@etb.net.co

Asociación Colombiana de Medicina Interna
Colombia

Carrillo, Jorge Alberto; Pardo, Juan Mauricio
Absceso hepático drenado a cavidad pleural
Acta Médica Colombiana, vol. 36, núm. 2, abril-junio, 2011, p. 108
Asociación Colombiana de Medicina Interna
Bogotá, Colombia

Disponible en: <http://www.redalyc.org/articulo.oa?id=163122500009>

- Cómo citar el artículo
- Número completo
- Más información del artículo
- Página de la revista en redalyc.org

redalyc.org

Sistema de Información Científica
Red de Revistas Científicas de América Latina, el Caribe, España y Portugal
Proyecto académico sin fines de lucro, desarrollado bajo la iniciativa de acceso abierto

Absceso hepático drenado a cavidad pleural

Hepatic abscess ruptured into the pleural cavity

JORGE ALBERTO CARRILLO, JUAN MAURICIO PARDO •
BOGOTÁ, D.C. (COLOMBIA)

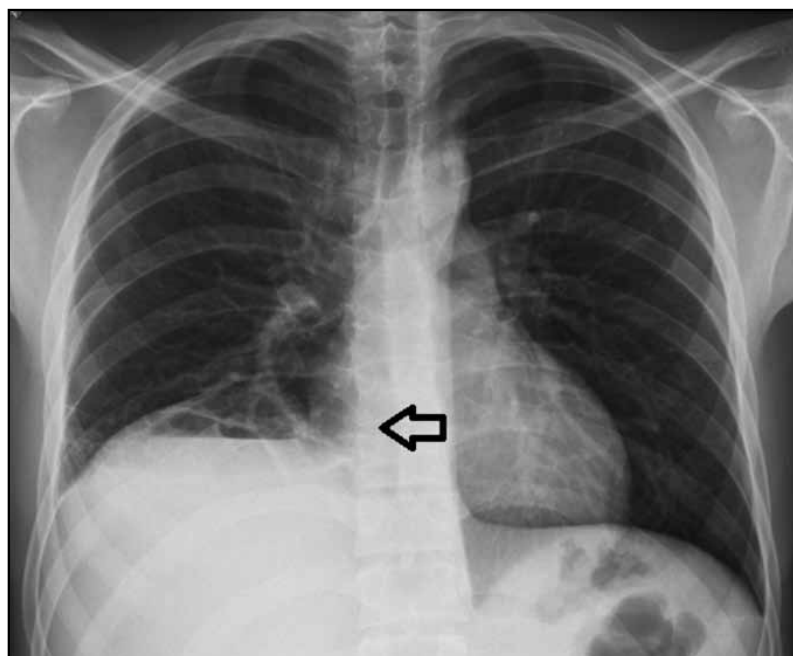

Figura A. Elevación del hemidiafragma derecho, con nivel hidroaéreo subfrénico, e imagen radiolúcida basal derecha.

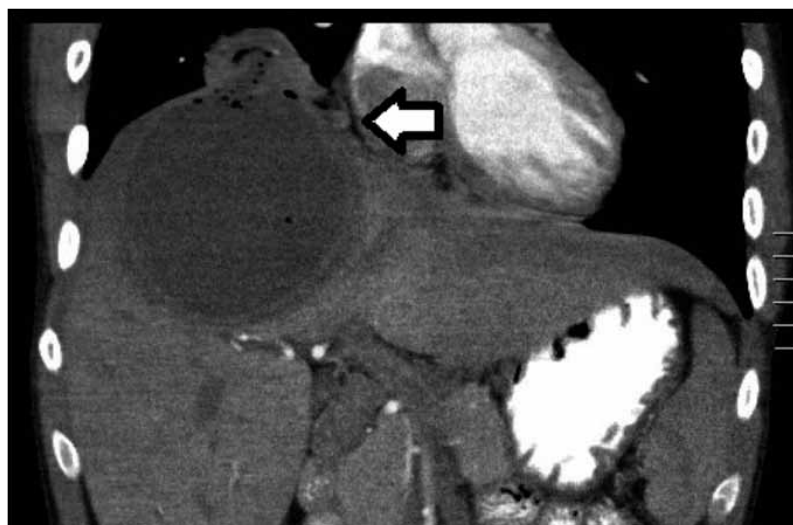

Figura B. Disrupción del hemidiafragma derecho, con drenaje a la cavidad pleural de colección hepática.

Paciente de 20 años, con absceso hepático mixto, que presenta como complicación empiema pleural (**Figura A**). Radiografía de tórax: elevación del hemidiafragma derecho con nivel hidroaéreo subfrénico y bandas de atelectasia basales. **Figura B.** Tomografía computarizada con disrupción del hemidiafragma derecho con drenaje a pleura de colección pleural). Se inició manejo antibiótico con piperacilina-tazobactam y metronidazol, así como toracostomía cerrada y drenaje percutáneo de la colección hepática guiado por ultrasonido, con resolución del cuadro.

Los abscesos hepáticos pueden drenarse a pulmón hasta en 10% de los casos, siendo una de sus complicaciones más frecuentes de los mismos.

Dr. Jorge Alberto Carrillo: Profesor Universidad del Rosario, Radiólogo Hospital Universitario Mayor, Mederi; Dr. Juan Mauricio Pardo Oviedo: Internista – Intensivista, Profesor Universidad Rosario. Jefe de Educación Médica, Hospital Universitario Mayor, Mederi. Bogotá, D.C. (Colombia).

Correspondencia. Dr Juan Mauricio Pardo.
E mail: Juan.pardo@urosario.edu.co

Recibido: 25/V/2011 Aceptado: 25/V/2011