



Revista Portuguesa de Pneumologia

ISSN: 0873-2159

sppneumologia@mail.telepac.pt

Sociedade Portuguesa de Pneumologia  
Portugal

Castro, Maria de Lurdes; Chaves, Petra; Canas, Margarida; Moedas, Maria Leonor  
Edema agudo do pulmão pós-extubação traqueal - Caso clínico  
Revista Portuguesa de Pneumologia, vol. XV, núm. 3, mayo-junio, 2009, pp. 537-541  
Sociedade Portuguesa de Pneumologia  
Lisboa, Portugal

Disponível em: <http://www.redalyc.org/articulo.oa?id=169718516014>

- Como citar este artigo
- Número completo
- Mais artigos
- Home da revista no Redalyc

redalyc.org

Sistema de Informação Científica  
Rede de Revistas Científicas da América Latina, Caribe, Espanha e Portugal  
Projeto acadêmico sem fins lucrativos desenvolvido no âmbito da iniciativa Acesso Aberto



CMYK



## Caso Clínico *Case Report*

Maria de Lurdes Castro<sup>1</sup>  
Petra Chaves<sup>1</sup>  
Margarida Canas<sup>1</sup>  
Maria Leonor Moedas<sup>2</sup>

### Edema agudo do pulmão pós-extubação traqueal – Caso clínico

#### *Post-tracheal extubation pulmonary oedema – Case report*

Recebido para publicação/received for publication: 08.11.18

Aceite para publicação/accepted for publication: 08.12.31

#### Resumo

O edema agudo do pulmão pós-extubação traqueal é um acontecimento raro ( $\approx 0,1\%$ )<sup>1</sup>. A etiologia é multifactorial, sendo a obstrução da via aérea superior o factor desencadeante principal. O esforço inspiratório contra a glote encerrada causa pressões intratorácicas muito negativas, que se transmitem ao interstício pulmonar, condicionando uma transudação de fluidos a partir dos vasos capilares pulmonares<sup>1-5</sup>. Relatamos um caso de edema agudo do pulmão pós-extubação

#### Abstract

Negative pressure pulmonary oedema is an uncommon complication of tracheal extubation ( $\approx 0,1\%$ ) mostly caused by acute upper airway obstruction. Upper airway obstruction from glottis closure leads to marked inspiratory effort, which generates negative intrathoracic pressure transmitting to pulmonary interstitium, and inducing fluid transudation from pulmonary capillary bed<sup>1-5</sup>. We report a case of post-extubation pulmonary oedema in a fifteen years old

<sup>1</sup> Interna de Anestesiologia, Hospital de S. António dos Capuchos, Centro Hospitalar de Lisboa Central – EPE (CHLC – EPE)

<sup>2</sup> Assistente Graduada de Anestesiologia, Hospital de S. José, CHLC – EPE

Trabalho realizado no Hospital de São José, CHLC-EPE

Directora da área de anestesiologia do CHLC – EPE – Dr.ª Isabel Fragata  
Direcção do Serviço de Anestesiologia  
Hospital de Santa Marta  
Rua de Santa Marta, n.º 50  
1169-024 Lisboa  
Telefone 213594000



CMYK



## EDEMA AGUDO DO PULMÃO PÓS-EXTUBAÇÃO TRAQUEAL – CASO CLÍNICO

Maria de Lurdes Castro, Petra Chaves, Margarida Canas, Maria Leonor Moedas

num doente de quinze anos, operado no serviço de urgência por amputação traumática da perna esquerda. Revemos a fisiopatologia, o padrão radiológico, potenciais factores de risco e medidas preventivas desta complicação respiratória pós-anestésica.

**Rev Port Pneumol 2009; XV (3): 537-541**

**Palavras-chave:** Edema agudo do pulmão pós-extubação traqueal, obstrução da via aérea superior, laringospasmo, pressão negativa intratorácica.

patient, submitted to surgery following traumatic amputation of his left leg. We review the pathophysiology, radiological findings, potential risk factors and preventive measures of this post-anaesthetic respiratory complication.

**Rev Port Pneumol 2009; XV (3): 537-541**

**Key-words:** Post-extubation pulmonary oedema, upper airway obstruction, laryngospasm, intra-thoracic negative pressure.

### Caso clínico

Relatamos um caso clínico de edema pulmonar agudo pós-extubação traqueal num doente do sexo masculino, de 15 anos, atleta de competição, admitido no serviço de urgência após amputação traumática da perna esquerda. Na avaliação pré-operatória, apurou-se apenas uma história de rinite alérgica. Não se identificaram alterações do exame objectivo, nomeadamente a existência de factores preditivos de via aérea difícil, bem como alterações do exame cardiopulmonar. O doente foi submetido a regularização do coto de amputação sob anestesia geral. Não houve intercorrências na intubação orotraqueal, ventilação mecânica e intervenção cirúrgica, e o procedimento teve a duração de 150 minutos. Durante a cirurgia foram infundidos 1300 ml de soros. Na recuperação anestésica há a referir “mordida” do tubo na extubação, seguida de obstrução da via aérea superior por laringospasmo, resolvido com ventilação manual por máscara facial com  $\text{FiO}_2$  de 1.

O doente foi transferido para o recobro, extubado e em ventilação espontânea com  $\text{SpO}_2$  100%. Após 30 minutos, iniciou um quadro de agitação acompanhado de taquipneia, tiragem intercostal, secreções rosadas e  $\text{SpO}_2$  inferiores a 85%. À auscultação pulmonar apresentava fervores dispersos. A gasimetria arterial revelou acidose respiratória, hipoxémia e hipercapnia ( $\text{pH}$ :7,23  $\text{PO}_2$ :63mmHg  $\text{PCO}_2$ :66mmHg  $\text{HCO}_3$ :25,6 mEq/L  $\text{SpO}_2$ :86%) e o doente foi reintubado orotraquealmente, ligado a prótese ventilatória e transferido para a unidade de cuidados intensivos (UCI). Realizou radiografia de tórax, que mostrou um padrão alveolar disperso, de predomínio central. Na tomografia torácica eram visíveis múltiplas densidades dispersas, mais evidentes à direita, sugerindo pneumonite bilateral, com predomínio de alveolite disseminada, não parecendo corresponder a micro-êmbolos gordos pós-trauma.

O doente permaneceu intubado e ventilado na UCI, sendo extubado 9 horas depois da



CMYK



## EDEMA AGUDO DO PULMÃO PÓS-EXTUBAÇÃO TRAQUEAL – CASO CLÍNICO

Maria de Lurdes Castro, Petra Chaves, Margarida Canas, Maria Leonor Moedas

admissão, sem sinais de dificuldade respiratória, mantendo  $SpO_2$  98-100%. A radiografia de tórax e a gasimetria arterial 3 horas após a extubação mostraram normalização do quadro clínico, pelo que foi transferido para a enfermaria de cirurgia plástica e reconstrutiva, onde permaneceu nove dias. O coto de amputação teve boa evolução, permitindo o início da reabilitação no mês seguinte e a colocação de prótese na perna esquerda.

### Discussão

O edema pulmonar de pressão negativa é uma complicação com uma incidência estimada de 0,1%, ocorrendo habitualmente após episódios de obstrução da via aérea superior em doentes jovens e atléticos<sup>1-3</sup>. O esforço inspiratório contra a glote fechada gera pressões intratorácicas que podem atingir -100 cmH<sub>2</sub>O<sup>4</sup>. Estas pressões são transmitidas ao interstício pulmonar, resultando numa diminuição das pressões perivasculares no leito capilar pulmonar, favorecendo a transudação de fluidos para o interstício. Por outro lado, a pressão intrapleural negativa resulta num aumento da pós-carga e pré-carga ventricular esquerda, causando disfunção diastólica do ventrículo esquerdo e promovendo ainda mais transudação. Outro factor provavelmente implicado na fisiopatologia desta forma de edema agudo do pulmão é a vasoconstricção pulmonar provocada pela hipóxia e pela libertação de catecolaminas, consequência da obstrução da via aérea<sup>1-4</sup>. Neste doente, a activação adrenérgica teve provavelmente um papel importante, dadas as implicações psicológicas e físicas da amputação.

O padrão radiológico habitual deste tipo de edema sugere o predomínio de um mecanis-



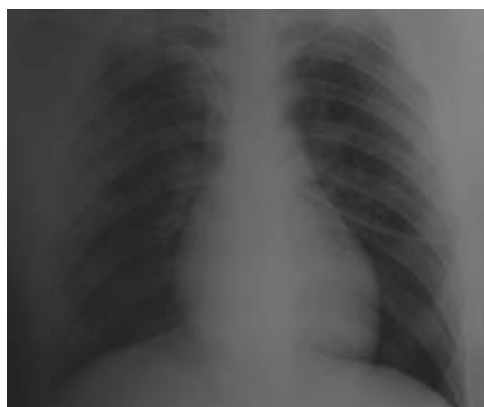

Fig. 1 – Radiografia de tórax efectuada cerca de 30 minutos após a instalação do quadro de insuficiência respiratória, evidenciando um padrão de afectação alveolar difusa

mo hidrostático. As imagens de alveolite são geralmente centrais, bilaterais e localizadas em zonas não dependentes do pulmão, onde são atingidas as pressões intratorácicas mais negativas<sup>1,3</sup>, podendo contudo haver o envolvimento preferencial de um campo pulmonar<sup>3</sup>, como se verificou neste doente.

Apesar de este tipo de edema ser essencialmente hidrostático, pode existir alteração da per-



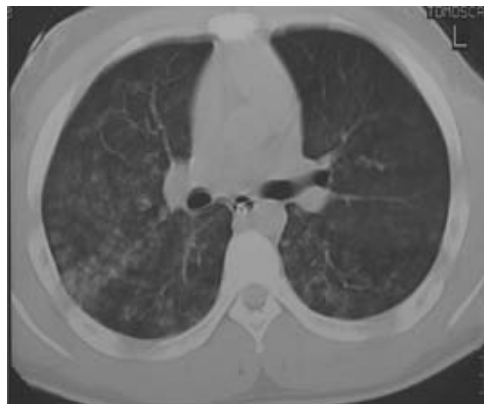

Fig. 2 – Tomografia torácica feita 1 hora após: pneumonite bilateral, não sugestiva de microembolia gordá pós-traumática. Sem evidência de derrame pleural, pneumotórax ou consolidação



CMYK



## EDEMA AGUDO DO PULMÃO PÓS-EXTUBAÇÃO TRAQUEAL – CASO CLÍNICO

Maria de Lurdes Castro, Petra Chaves, Margarida Canas, Maria Leonor Moedas



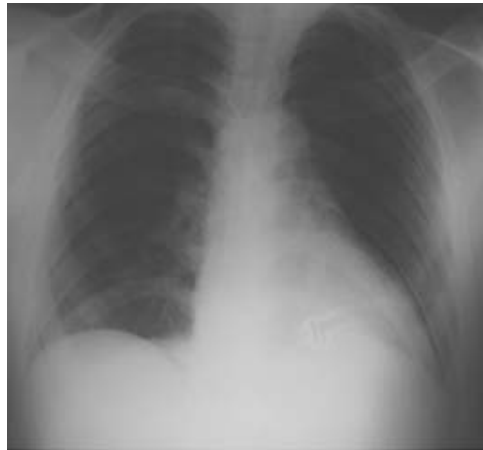

Fig. 3 – Radiografia de tórax efectuada 12 horas depois: sem evidência de derrame, consolidação ou pneumotórax

meabilidade capilar ou lesão da membrana, provocadas pelas pressões intratorácicas negativas ou pela hipóxia extrema, manifestando-se clinicamente como hemoptises<sup>1,4</sup>.

Na maior parte dos casos descritos na literatura, o edema surge imediatamente após a extubação<sup>1,3,4</sup>. No entanto, pode ocorrer após um período variável de tempo, até 2 a 3 horas depois da ocorrência de obstrução da via aérea, como se verificou neste caso. Esta apresentação mais tardia pode ser explicada por um mecanismo inicial de protecção. O esforço expiratório vigoroso contra a glote fechada gera pressões positivas (auto-PEEP) no interstício pulmonar, que se opõem à transudação de fluido. Posteriormente, a desobstrução da via aérea resulta num aumento do retorno venoso, que leva a um aumento da pressão hidrostática, favorecendo a transudação<sup>4</sup>.

Relativamente aos factores de risco para esta complicação, são geralmente referidos as musculaturas torácica e diafragmática desenvolvidas, que explicam a maior incidên-

cia em doentes jovens, capazes de gerar pressões intratorácicas mais negativas, e a presença de distúrbios dos tecidos moles da nasofaringe (doenças alérgicas, apneia do sono, tumores), ambos presentes neste doente<sup>2,4</sup>. Apesar de identificados, os factores de risco são inespecíficos e muitas vezes inerentes ao doente, não sendo passíveis de intervenção preventiva. Provavelmente, a prevenção da obstrução da via aérea e do laringospasmo (recorrendo a dispositivos supraglóticos com *bite block*) é a principal estratégia preventiva do edema pulmonar agudo pós-extubação traqueal.

O edema agudo de pressão negativa tem habitualmente bom prognóstico<sup>1-5</sup> e pode resolver-se apenas com a administração de oxigénio suplementar por máscara facial, ou necessitar de intubação e ventilação mecânica por curtos períodos, sem deixar sequelas, como sucedeu com este doente, que se manteve assintomático após a extubação.

Além das características clínicas apontadas, o padrão radiológico típico é importante na identificação precoce desta complicação. Geralmente, são afectadas as zonas centrais do pulmão, bilateralmente. Na presença de suspeita clínica, deve ser efectuada radiografia e tomografia torácica para confirmar o diagnóstico e excluir outras causas de insuficiência respiratória aguda pós-operatória, como a pneumonia de aspiração, o tromboembolismo pulmonar, a microembolia gorda pós-traumática e o edema pulmonar induzido por opióides. Neste caso, as características clínicas e o padrão radiológico não eram sugestivos de pneumonia de aspiração ou tromboembolismo pulmonar. Em relação à microembolia gorda, é uma situação clínica que surge em doentes jovens, mas habitualmente no contexto de fracturas fechadas dos membros inferiores,



CMYK



## EDEMA AGUDO DO PULMÃO PÓS-EXTUBAÇÃO TRAQUEAL – CASO CLÍNICO

Maria de Lurdes Castro, Petra Chaves, Margarida Canas, Maria Leonor Moedas

inexistentes neste doente. Quanto ao edema pulmonar induzido por opióides, está relacionado com o aumento da permeabilidade da membrana alveolocapilar e é confirmado apenas pela recolha de líquido proteico dos alvéolos, por broncofibroscopia. No entanto, pudemos excluir esta hipótese, dado que houve resolução do edema, apesar de o doente ter recebido opióides para analgesia no período pós-operatório.

Embora seja referida na literatura uma incidência de cerca de 0,1%, é provável que este número represente uma subestimação da verdadeira incidência e que muitos dos casos de insuficiência respiratória pós-operatória transitória correspondam a situações de edema pulmonar agudo por pressão negativa não diagnosticadas<sup>5</sup>.

O caso clínico descrito tem por objectivo recordar a possibilidade deste diagnóstico num contexto de insuficiência respiratória pós-anestésica em doentes jovens, bem como a

importância da prevenção de episódios de obstrução da via aérea superior, particularmente nos doentes de maior risco e, finalmente a utilidade dos estudos radiológicos na confirmação da suspeita diagnóstica.

### Bibliografia

1. Broccard AF, Liaudet L, Aubert JD, Schnyder P, Schaller MD. Negative pressure post-tracheal extubation alveolar haemorrhage. *Anesthesia and Analgesia* 2001; 92:273-275.
2. Lorch DG, Sahn SA. Post-extubation pulmonary oedema following anaesthesia induced by upper airway obstruction. Are certain patients at increased risk? *Chest* 1986; 90: 802-805.
3. Cascade PN, Alexander GD, Mackie DS. Negative-pressure pulmonary oedema after endotracheal intubation. *Radiology* 1993; 186: 671-675.
4. Perez RO, Bresciani C, Jacob CE, *et al.* Negative pressure post-extubation pulmonary oedema complicating appendectomy in a young patient: case report. *Current Surgery* 2004; 61 (5) : 463-465.
5. Stoelting RK, Dierdorf SE. *Anesthesia and co-existing disease*; 4th ed., Philadelphia. Churchill Livingstone, 2002.

