



Archivos Españoles de Urología

ISSN: 0004-0614

urologia@arch-espanoles-de-urologia.es

Editorial Iniestares S.A.

España

Serrano Frago, Patricia; Marco Valdenebro, Ana; Villanueva Benedicto, Antonio; Allué López, Marta;

Sancho Serrano, Carlos; Mallén Mateo, Eva; Rioja Sanz, Luis Angel

YATROGENIA URETERAL EXCEPCIONAL

Archivos Españoles de Urología, vol. 58, núm. 4, 2005, p. 373

Editorial Iniestares S.A.

Madrid, España

Disponible en: <http://www.redalyc.org/articulo.oa?id=181013921016>

- Cómo citar el artículo
- Número completo
- Más información del artículo
- Página de la revista en redalyc.org

redalyc.org

Sistema de Información Científica

Red de Revistas Científicas de América Latina, el Caribe, España y Portugal

Proyecto académico sin fines de lucro, desarrollado bajo la iniciativa de acceso abierto

UROLOGIA EN IMAGENES

YATROGENIA URETERAL EXCEPCIONAL

Patricia Serrano Frago, Ana Marco Valdenebro, Antonio Villanueva Benedicto, Marta Allué López, Carlos Sancho Serrano, Eva Mallén Mateo y Luis Angel Rioja Sanz.

Servicio de Urología . Hospital Universitario Miguel Servet. Zaragoza. España.



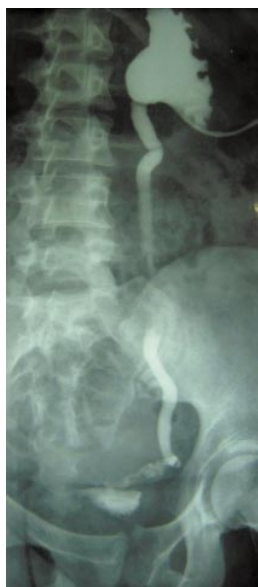

Mujer 26 años que tras 18 días de realización de una cesárea comienza con pérdida de forma continua e incontrolada de liquido transparente por vagina. Al día siguiente comienza con dolor lumbar izquierdo y fiebre alta, se realiza ecografía abdominal que demuestra una ectasia grado II del riñón izquierdo y en la urografía se evidencia una estenosis ureteral izquierda a nivel pelviano con salida de contraste por útero. Diagnosticada de fístula uretero-uterina tras ligadura intraoperatoria ureteral durante la cesárea; se colocó derivación urinaria con nefrostomía para reimplantación ureteral tras varias semanas.



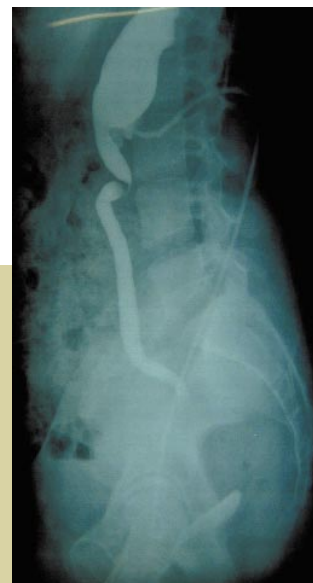

Correspondencia

Patricia Serrano Frago
Servicio de Urología
Hospital Universitario Miguel Servet
C/ Paseo Isabel la Católica 1-3
50.009 Zaragoza (España).
e-mail: pserranof@comz.org