



Archivos Españoles de Urología

ISSN: 0004-0614

urologia@arch-espanoles-de-urologia.es

Editorial Iniestares S.A.

España

Iturralde Codina, Armando; Muñoz, Yinet I.

Apendicitis aguda versus cólico nefrítico derecho

Archivos Españoles de Urología, vol. 59, núm. 3, 2006, p. 304

Editorial Iniestares S.A.

Madrid, España

Disponible en: <http://www.redalyc.org/articulo.oa?id=181013925017>

- ▶ Cómo citar el artículo
- ▶ Número completo
- ▶ Más información del artículo
- ▶ Página de la revista en redalyc.org

redalyc.org

Sistema de Información Científica

Red de Revistas Científicas de América Latina, el Caribe, España y Portugal
Proyecto académico sin fines de lucro, desarrollado bajo la iniciativa de acceso abierto

UROLOGÍA EN IMÁGENES**APENDICITIS AGUDA VERSUS CÓLICO NEFRÍTICO DERECHO**Armando Iturralde Codina¹ y Yinet I. Muñoz².Profesor Titular Urología. Universidad Médica de la Habana¹ y
Especialista Medicina General Integral². Facultad Medicina La Habana. Cuba.

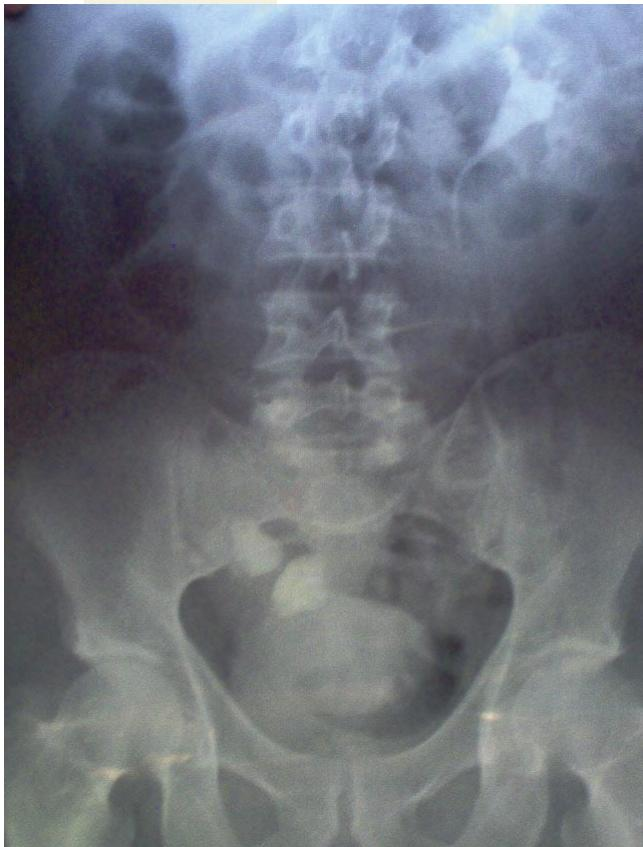

Paciente masculino de 30 años de edad que acude al cuerpo de guardia por dolor intenso en fosa ilíaca derecha y flanco, náuseas, vómitos con dolor a la descompresión abdominal en dicha área. Los cirujanos lo interpretan como apendicitis aguda, por lo que es intervenido de urgencia de apendicectomía señalando en el informe operatorio que la apéndice se encontraba casi normal.

El enfermo evoluciona bien, pero a los pocos días reingresa por el mismo dolor a nivel del flanco y la fosa ilíaca derecha, se estudia con urograma descendente que muestra riñón ectópico derecho con ligera dilatación de sus cavidades que a los pocos días se normaliza en el ultrasonido renal realizado después de expulsar el enfermo, pequeña litiasis ureteral, estando actualmente asintomático.

La Figura del urograma descendente muestra el riñón ectópico derecho con ligera dilatación calicial después de la apendicectomía realizada.

Correspondencia | Armando Iturralde Codina
Kessel, 314 entre Lourdes y Villoldo,
Vibora Park, Arroyo
Ciudad Habana. (Cuba).
armando@infomed.sld.cu

Trabajo recibido: 20 de agosto 2005