



Archivos Españoles de Urología

ISSN: 0004-0614

urologia@arch-espanoles-de-urologia.es

Editorial Iniestares S.A.

España

Palacios, Alberto; Soares, José; Massó, Pedro; Versos, Rui; Osório, Luis; Marcelo, Filinto  
"TORSIÓN DEL CORDÓN ESPERMÁTICO".

Archivos Españoles de Urología, vol. 59, núm. 2, marzo, 2006, p. 202

Editorial Iniestares S.A.

Madrid, España

Disponible en: <http://www.redalyc.org/articulo.oa?id=181013926016>

- ▶ Cómo citar el artículo
- ▶ Número completo
- ▶ Más información del artículo
- ▶ Página de la revista en redalyc.org

re<sup>3</sup>alyc.org

Sistema de Información Científica

Red de Revistas Científicas de América Latina, el Caribe, España y Portugal  
Proyecto académico sin fines de lucro, desarrollado bajo la iniciativa de acceso abierto

**UROLOGÍA EN IMÁGENES****"TORSIÓN DEL CORDÓN ESPERMÁTICO".**

Alberto Palacios, José Soares, Pedro Massó, Rui Versos, Luis Osório y Filinto Marcelo.

Servicio de Urologia. Hospital Geral de Santo António. Porto. Portugal.



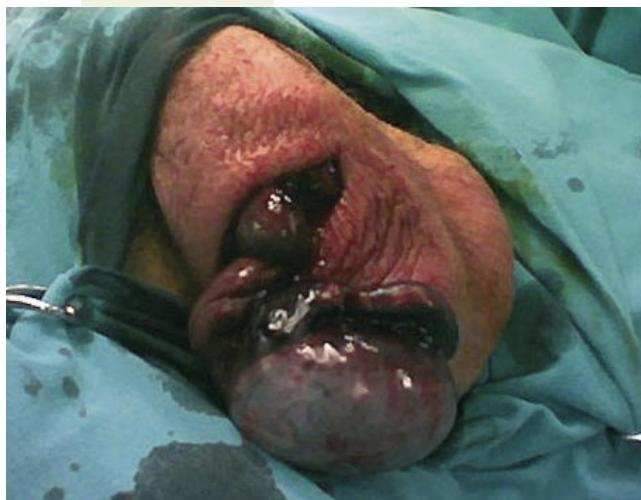

Paciente varón de 16 años de edad que consultó por dolor y tumefacción escrotal derecha de siete días de evolución.

Efectuamos exploración escrotal con el resultado de necrosis epidídimo-testicular derecha por torsión del cordón espermático. Fue realizada orquidectomía derecha.

Correspondencia

Alberto Palacios Hernández  
Rua do Dr. Eduardo Torres, 579 - 2º  
4450-117 Matosinhos. Porto. (Portugal)  
aphmmx5@hotmail.com