



Archivos Españoles de Urología

ISSN: 0004-0614

urologia@arch-espanoles-de-urologia.es

Editorial Iniestares S.A.

España

Álvarez Múgica, Miguel; Jalón Monzón, Antonio; Bulnes Vázquez, Verónica; Martín Benito, Jose L.; González Álvarez, Roberto C.; Regadera Sejas, Francisco J.

Pielonefritis aguda en riñón ectópico cruzado y fusionado

Archivos Españoles de Urología, vol. 59, núm. 7, septiembre, 2006, p. 749

Editorial Iniestares S.A.

Madrid, España

Disponible en: <http://www.redalyc.org/articulo.oa?id=181013928015>

- ▶ Cómo citar el artículo
- ▶ Número completo
- ▶ Más información del artículo
- ▶ Página de la revista en redalyc.org

redalyc.org

Sistema de Información Científica

Red de Revistas Científicas de América Latina, el Caribe, España y Portugal
Proyecto académico sin fines de lucro, desarrollado bajo la iniciativa de acceso abierto

UROLOGÍA EN IMÁGENES

Pielonefritis aguda en riñón ectópico cruzado y fusionado

Miguel Álvarez Múgica¹, Antonio Jalón Monzón¹, Verónica Bulnes Vázquez²,
José L. Martín Benito¹, Roberto C. González Álvarez¹ y Francisco J. Regadera Sejas¹.

¹Servicio de Urología I. Hospital Universitario Central de Asturias.

²Servicio de Radiodiagnóstico I. Hospital Universitario Central de Asturias. Oviedo. Asturias. España.



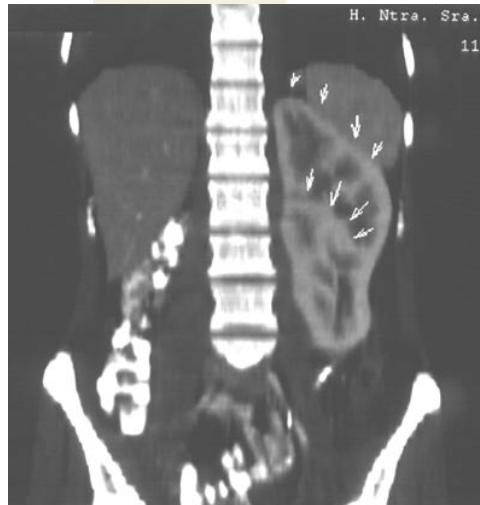

Figura 1



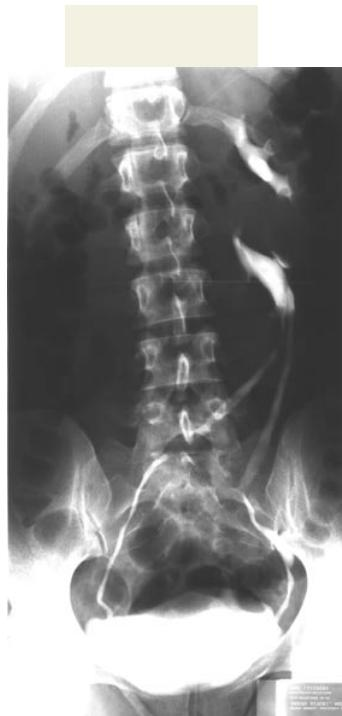

Figura 2



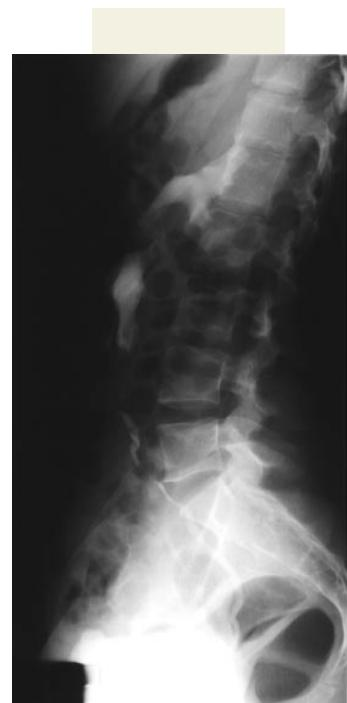

Figura 3

Mujer de 25 años con varios episodios previos de ITUs de vías bajas, ingresada por cuadro sugestivo de pielonefritis aguda. En Ecografía abdominal, no se visualiza riñón en flanco derecho, visualizándose un riñón izquierdo de 14 x 5 cm. En TAC (Figura 1), se evidenció la presencia del riñón derecho fusionado en su polo superior con el polo inferior del riñón izquierdo. La Urografía (Figura 2 y 3), confirmó la presencia de un riñón derecho ectópico cruzado y fusionado, sin evidenciarse la presencia de litiasis en el tracto urinario.

Correspondencia

Miguel Álvarez Múgica
Servicio de Urología I
Hospital Universitario Central de Asturias
C/ Celestino Villamil s/n
33006-Oviedo. Asturias. (España).
malvarez79@mixmail.com

Trabajo recibido: 20 de febrero 2006.