



Archivos Españoles de Urología

ISSN: 0004-0614

urologia@arch-espanoles-de-urologia.es

Editorial Iniestares S.A.

España

Álvarez-Múgica, Miguel; Jalón Monzón, Antonio; Bulnes Vázquez, Verónica; Martín Benito, Jose L.;
González Álvarez, Roberto Carlos; Fernández Gómez, Jesús María; Regadera Sejas, Francisco J.

Falsa imagen ecográfica de neoplasia vesical

Archivos Españoles de Urología, vol. 60, núm. 2, 2007, pp. 208-209

Editorial Iniestares S.A.

Madrid, España

Disponible en: <http://www.redalyc.org/articulo.oa?id=181013932018>

- Cómo citar el artículo
- Número completo
- Más información del artículo
- Página de la revista en redalyc.org

redalyc.org

Sistema de Información Científica

Red de Revistas Científicas de América Latina, el Caribe, España y Portugal

Proyecto académico sin fines de lucro, desarrollado bajo la iniciativa de acceso abierto

UROLOGÍA EN IMÁGENES

Falsa imagen ecográfica de neoplasia vesical

Miguel Álvarez-Múgica, Antonio Jalón Monzón, Verónica Bulnes Vázquez¹, Jose L. Martín Benito, Roberto Carlos González Álvarez, Jesús María Fernández Gómez y Francisco J. Regadera Sejas.

Servicio de Urología 1 y Servicio de Radiodiagnóstico 1¹. Hospital Universitario Central de Asturias. Asturias. España.

Mujer de 79 años que consulta por dolores cólicos abdominales inespecíficos. La ecografía solicitada por el servicio de digestivo es informada como formación polipoidea exofítica de unos 3 cm. en vejiga, que infiltra la pared vesical y los tejidos adyacentes. No

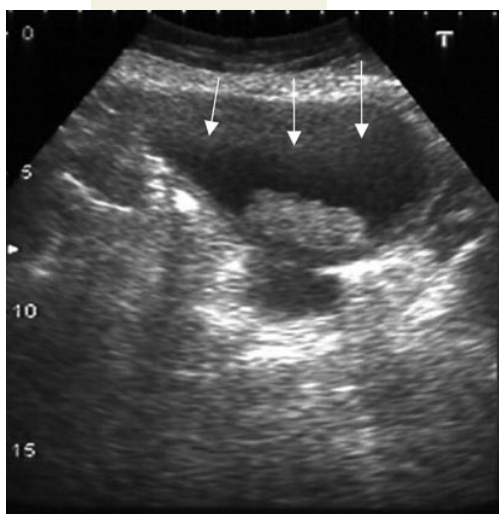

Figura 2. Ecografía n° 1: Engrosamiento de la "falsa pared vesical"

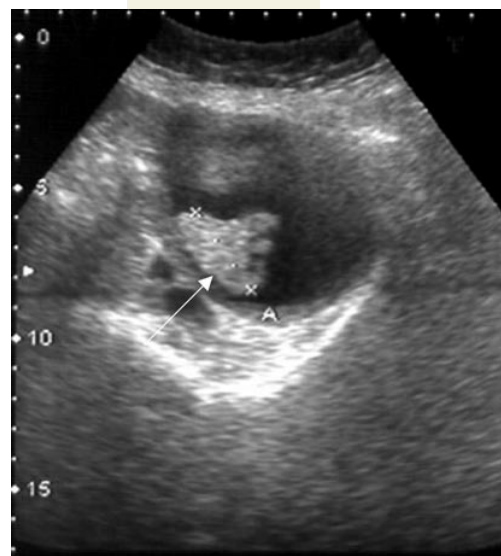

Figura 1. Ecografía n° 1: "Falsa neoformación" en "falsa vejiga".

tenía antecedentes de hematuria. Se realizó cistoscopia en la que se objetivó una vejiga de paredes lisas, con buena capacidad sin obser-

Correspondencia Miguel Álvarez Múgica
Servicio de Urología I
Hospital Universitario Central de Asturias
C/ Celestino Villamil s/n
33006 Oviedo. Asturias. (España).
malvarez79@mixmail.com

UROLOGÍA EN IMÁGENES

varse imágenes sugestivas de neofor-
mación. Se repitió la ecografía por el
mismo facultativo, donde se valoró la
vejiga a hiperrepleción no mostrando
esta alteraciones en la pared ni en su
interior. A nivel endometrial se obser-
vaba un engrosamiento del mismo con
la presencia de una imagen exofítica
en su interior correspondiente a un
pólipo endometrial (imagen etique-
tada en la primera ecografía como
neoformación vesical. La vejiga no era
valorable en la primera ecografía por
encontrarse esta vacía).

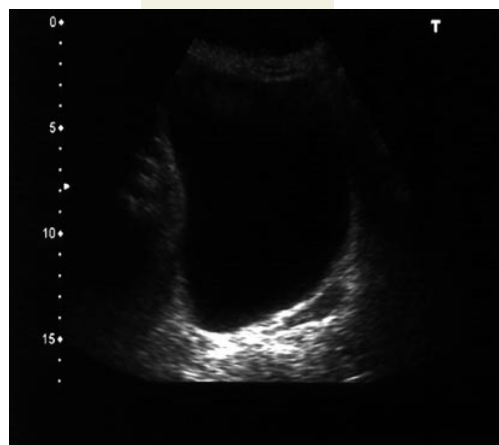

Figura 3. Ecografía n° 2: Vejiga a hiperrepleción. No se objetivan imágenes en su interior sugestivas de neoformaciones. Paredes lisas y finas.

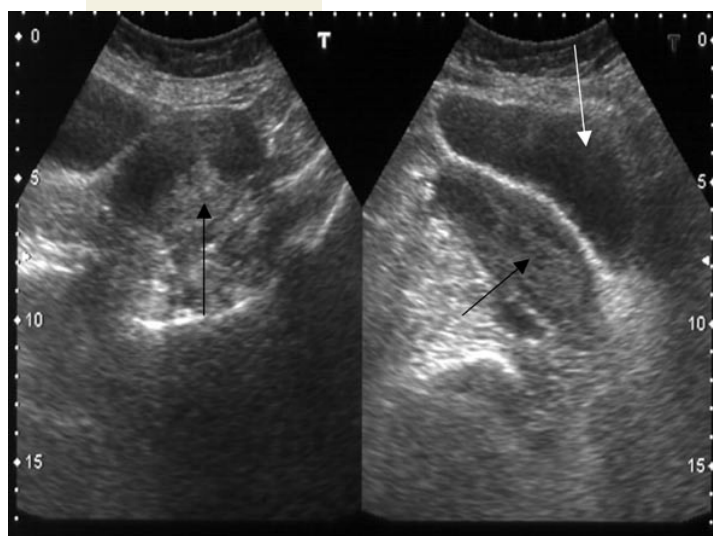

Figura 4. Ecografía n° 2: Flechas negras señalando el engrosamiento endometrial con la lesión exofítica en su interior. Flecha blanca señalando la vejiga de aspecto normal.