



Archivos Españoles de Urología

ISSN: 0004-0614

urologia@arch-espanoles-de-urologia.es

Editorial Iniestares S.A.

España

Pérez López, M^a Eva; García Mata, Jesús; García Gómez, Jesús

Proptosis y oftalmoplejía de aparición brusca.

Archivos Españoles de Urología, vol. 60, núm. 2, 2007, p. 210

Editorial Iniestares S.A.

Madrid, España

Disponible en: <http://www.redalyc.org/articulo.oa?id=181013932019>

- Cómo citar el artículo
- Número completo
- Más información del artículo
- Página de la revista en redalyc.org

redalyc.org

Sistema de Información Científica

Red de Revistas Científicas de América Latina, el Caribe, España y Portugal

Proyecto académico sin fines de lucro, desarrollado bajo la iniciativa de acceso abierto

UROLOGÍA EN IMÁGENES

Proptosis y oftalmoplejía de aparición brusca.

M^a Eva Pérez López, Jesús García Mata y Jesús García Gómez.

Servicio de Oncología Médica. Complejo Hospitalario de Orense. Orense. España.

Varón de 67 años diagnosticado de carcinoma prostático pT3bN0M0 intervenido (RTU) y tratado con BAC (bloqueo androgénico completo). Presenta bruscamente proptosis y desviación nasal de ojo izquierdo y leve cefalea hemicraneal y orbitaria izquierda.(Figura 1). En la exploración física: arterias temporales normales. Isocoria. Reflejos fotomotor y consensuado conservados. Proptosis en OI. Convergencia difícil de determinar. Desviación nasal de OI en posición neutra de la mirada. Imposibilidad para la abducción en ojo izquierdo.



Figura 2. Imagen de GGO.

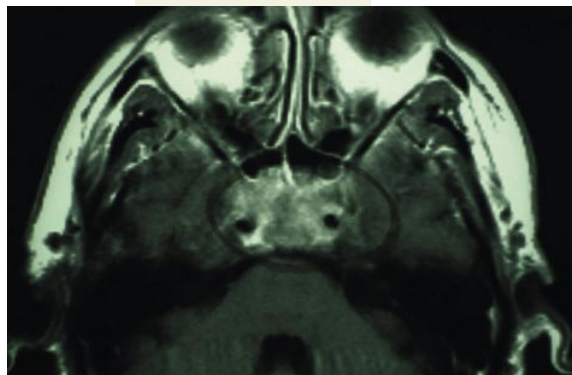

Figura 3. Imagen de TAC.

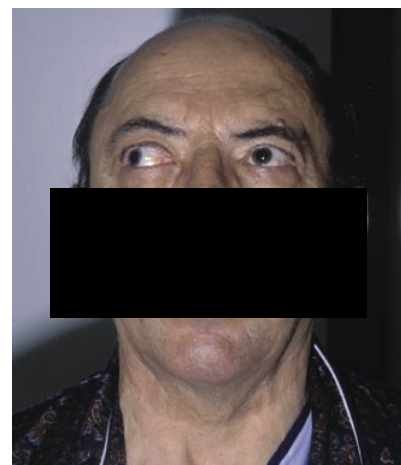

Figura 1. Foto de oftalmoplejía.

La analítica completa, la TC tóraco-abdomino-pélvica, el ECG, la Ecocardiografía y la TC de SNC fueron normales. El PSA estaba elevado (323). En la GGO (Figura 2) se ven captaciones en base de cráneo; en la TC de base de cráneo (Figura 3): extensa afectación destructiva de clivus y silla turca, pared posterior de ambos senos esfenoidales y erosión de ambos peñascos. Se instauró Radioterapia local.

Diagnóstico: parálisis del nervio abducens (VI PC) en relación a metástasis óseas en base de cráneo.

M^a Eva Pérez López
Servicio Oncología Médica. CHOU
Ramón Puga, 54-56
32005 Orense. (España).
mevaplo@hotmail.com
maria.eva.perez.lopez@sergas.es

Correspondencia

Trabajo recibido: 27 de julio 2006