



Archivos Españoles de Urología

ISSN: 0004-0614

urologia@arch-espanoles-de-urologia.es

Editorial Iniestares S.A.

España

Palacios, Alberto; Rodrigues, Filipe; Jorge Soares, Mario; Apolinário, Joaquim; Pinheiro, Jorge

Carcinoma de células escamosas del pene

Archivos Españoles de Urología, vol. 60, núm. 6, 2007, p. 709

Editorial Iniestares S.A.

Madrid, España

Disponible en: <http://www.redalyc.org/articulo.oa?id=181013936019>

- ▶ Cómo citar el artículo
- ▶ Número completo
- ▶ Más información del artículo
- ▶ Página de la revista en redalyc.org

redalyc.org

Sistema de Información Científica

Red de Revistas Científicas de América Latina, el Caribe, España y Portugal  
Proyecto académico sin fines de lucro, desarrollado bajo la iniciativa de acceso abierto

# ARCHIVOS ESPAÑOLES DE UROLOGÍA

FUNDADOS POR E. PEREZ CASTRO, A. PUIGVERT GORRO Y L. CIFUENTES DELATTE  
Director / Editor: E. Pérez-Castro Ellendt. Editor Asociado: L. Martínez-Piñeiro Lorenzo

## UROLOGÍA EN IMÁGENES

### "CARCINOMA DE CÉLULAS ESCAMOSAS DEL PENE"

Alberto Palacios, Filipe Rodrigues, Mario Jorge Soares, Joaquim Apolinário y Jorge Pinheiro.

Servicio de Urología. Centro Hospitalar Vila Real-Peso da Regua-EPE. Vila Real. Portugal.

Paciente de 87 años de edad, se presenta en nuestro servicio de urgencia con un cuadro de uretrorragia. A la exploración física detectamos neoformación balano-prepucial que nos impide ver el meato uretral (foto), sin presencia de ganglios inguinales palpables. Realizamos biopsia de la lesión dando el estudio anatómopatológico un carcinoma de células escamosas.

Procedemos a la amputación parcial del pene. El examen histológico muestra invasión de los cuerpos cavernosos y esponjoso distalmente a la lesión (T2), con buenos márgenes quirúrgicos. Decidimos realizar TAC inguinal, en el cual no se aprecian adenopatías.

El paciente es referenciado a la consulta externa para continuar con un seguimiento estrecho, por el riesgo de recidiva. En los 6 primeros meses no se detecta recurrencia local y continua sin ganglios inguinales palpables, después el paciente abandona la consulta.



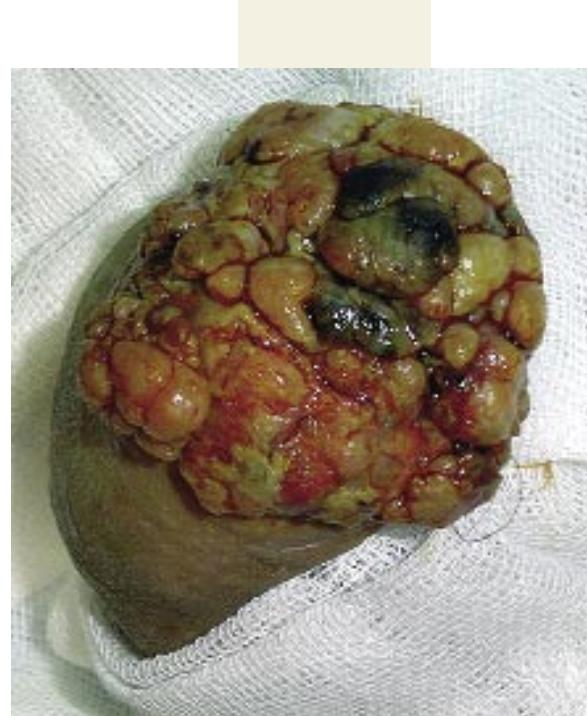

Correspondencia

Alberto Palacios Hernández  
Rua Mayor, 43-47. 3-B  
37002. Salamanca. (España).  
aphmmx5@hotmail.com

Trabajo recibido: 27 de octubre 2006.