



Archivos Españoles de Urología

ISSN: 0004-0614

urologia@arch-espanoles-de-urologia.es

Editorial Iniestares S.A.

España

Álvarez-Múgica, Miguel; Jalón Monzón, Antonio; González Álvarez, Roberto C.; Rodríguez Robles, Laura; Martín Benito, Jose L.; Regadera Sejas, Francisco J.

Recidiva uretral de carcinoma transicional de alto grado en paciente con neovejiga

Archivos Españoles de Urología, vol. 60, núm. 5, junio, 2007, p. 597

Editorial Iniestares S.A.

Madrid, España

Disponible en: <http://www.redalyc.org/articulo.oa?id=181013937018>

- Cómo citar el artículo
- Número completo
- Más información del artículo
- Página de la revista en redalyc.org

redalyc.org

Sistema de Información Científica

Red de Revistas Científicas de América Latina, el Caribe, España y Portugal

Proyecto académico sin fines de lucro, desarrollado bajo la iniciativa de acceso abierto

UROLOGÍA EN IMÁGENES

“Recidiva uretral de carcinoma transicional de alto grado en paciente con neovejiga”

Miguel Álvarez-Múgica, Antonio Jalón Monzón, Roberto C. González Álvarez, Laura Rodríguez Robles, Jose L. Martín Benito y Francisco J Regadera Sejas.

Servicio de Urología I. Hospital Universitario Central de Asturias. Oviedo. Asturias. España.

Varón de 64 años que acude por dolor lumbar y hematuria de una semana de evolución. Al paciente se le había practicado una cistoprostatectomía radical por un carcinoma transicional de alto grado realizándose una neovejiga 11 meses antes de este ingreso. El TC evidenció la presencia de metástasis óseas a nivel de columna lumbar y pala iliaca izquierda. La uretroscope evidenció la presencia de una recidiva a nivel de la anastomosis entre la neovejiga y la uretra. (Figuras 1 y 2).

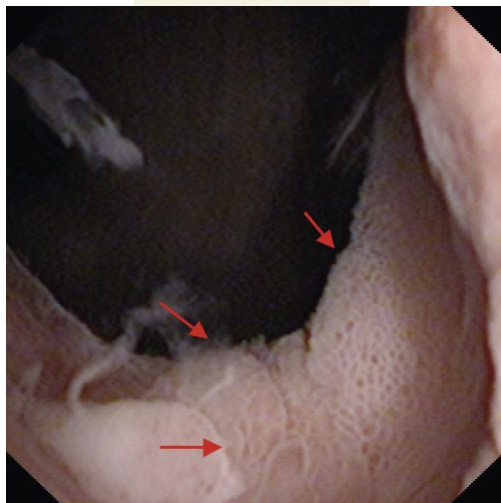

Figura 2.

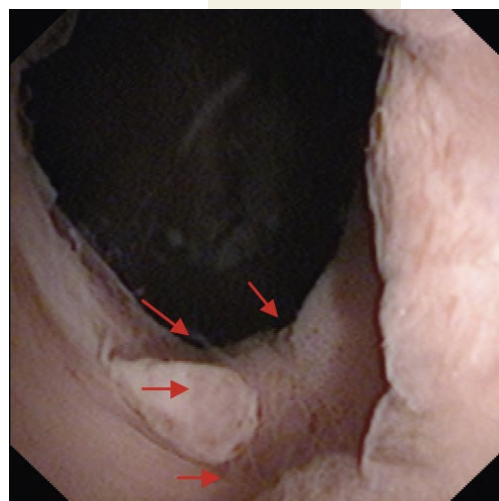

Figura 1.

Correspondencia | Miguel Álvarez-Múgica
Servicio de Urología I
Hospital Universitario Central de Asturias
Celestino Villamil s/n
33006 Oviedo. Asturias (España).
malvarez79@mixmail.com