



Archivos Españoles de Urología

ISSN: 0004-0614

urologia@arch-espanoles-de-urologia.es

Editorial Iniestares S.A.

España

García Rodríguez, Jorge; González Álvarez, Roberto Carlos; Martínez Gómez, Francisco Javier; Jalón Monzón, Antonio; Regadera Sejas, Francisco Javier
"Litiasis renal múltiple en riñón en herradura"

Archivos Españoles de Urología, vol. 60, núm. 7, 2007, pp. 817-818

Editorial Iniestares S.A.

Madrid, España

Disponible en: <http://www.redalyc.org/articulo.oa?id=181013940017>

- ▶ Cómo citar el artículo
- ▶ Número completo
- ▶ Más información del artículo
- ▶ Página de la revista en redalyc.org

redalyc.org

Sistema de Información Científica

Red de Revistas Científicas de América Latina, el Caribe, España y Portugal
Proyecto académico sin fines de lucro, desarrollado bajo la iniciativa de acceso abierto

ARCHIVOS ESPAÑOLES DE UROLOGÍA

FUNDADOS POR E. PÉREZ CASTRO, A. PUIGVERT GORRO Y L. CIFUENTES DELATTE
Director / Editor: E. Pérez-Castro Ellendt. Editor Asociado: L. Martínez-Piñeiro Lorenzo

UROLOGÍA EN IMÁGENES

"Litiasis renal multiple en riñon en herradura."

Jorge García Rodríguez, Roberto Carlos González Álvarez, Francisco Javier Martínez Gómez, Antonio Jalón Monzón y Francisco Javier Regadera Sejas.

Hospital Central de Asturias. Servicio de Urología I. Oviedo. Asturias. España.

Paciente con antecedentes de carcinoma vesical superficial T1G1, intervenido mediante resección transuretral.



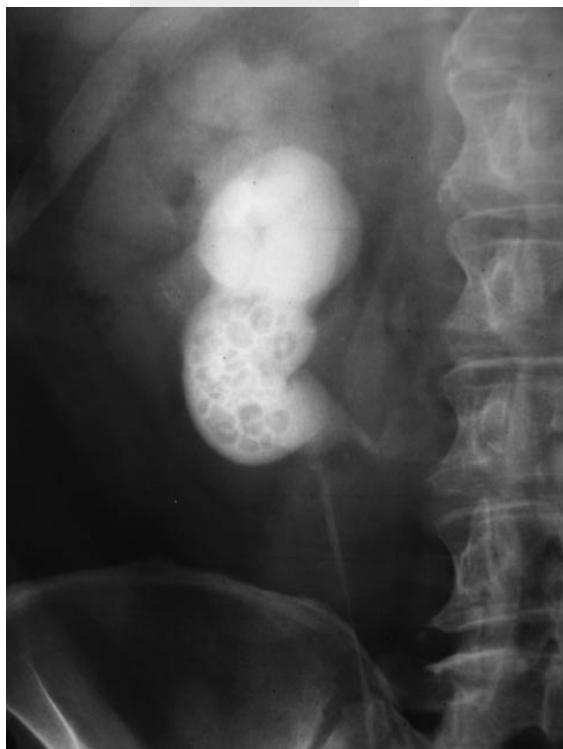

Figura 2.



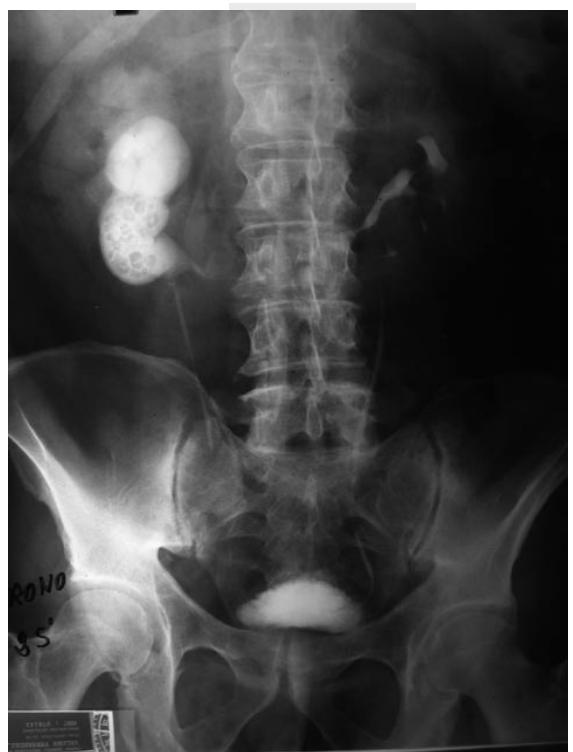

Figura 1.

Correspondencia

Jorge García Rodríguez
Martínez Vigil, 2 2º Dcha
33010 Oviedo. Asturias. (España).
jgrmed@hotmail.com

UROLOGÍA EN IMÁGENES

En urografía intravenosa se objetiva riñón en herradura, con múltiples imágenes en pelvis renal compatibles con litiasis. (Figuras 1 y 2. Placas en prono).

Se realiza pielolitotomía con extracción de más de 20 litiasis (Figura 3). El paciente se encuentra asintomático con buen funcionalismo renal y libre de recurrencia de su proceso vesical en controles posteriores.



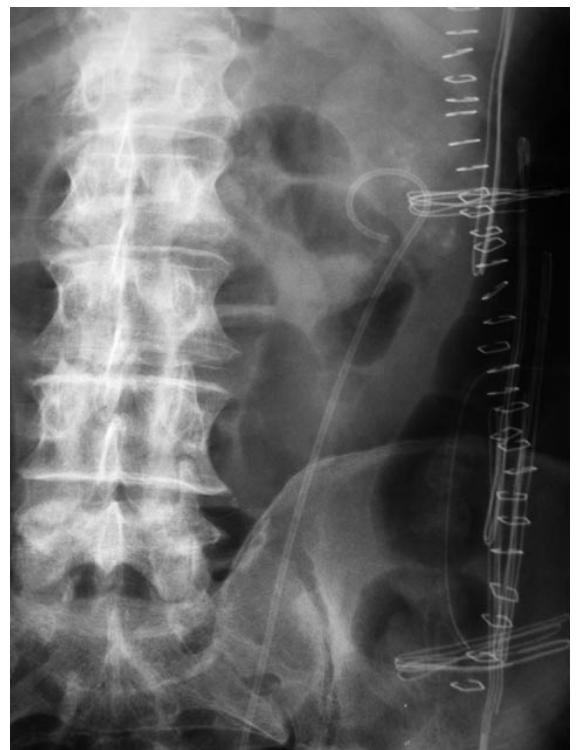

Figura 3.