



Archivos Españoles de Urología

ISSN: 0004-0614

urologia@arch-espanoles-de-urologia.es

Editorial Iniestares S.A.

España

Álvarez Múgica, Miguel; Bulnes Vázquez, Verónica; Jalón Monzón, Antonio; González Álvarez, Roberto C.; Rodríguez Robles, Laura; Martín Benito, José Luis

"URÉTER DERECHO EN HERNIA INGUINO-ESCROTAL DERECHA"

Archivos Españoles de Urología, vol. 60, núm. 10, diciembre, 2007, p. 1.223

Editorial Iniestares S.A.

Madrid, España

Disponible en: <http://www.redalyc.org/articulo.oa?id=181013942016>

- ▶ Cómo citar el artículo
- ▶ Número completo
- ▶ Más información del artículo
- ▶ Página de la revista en redalyc.org

redalyc.org

Sistema de Información Científica

Red de Revistas Científicas de América Latina, el Caribe, España y Portugal  
Proyecto académico sin fines de lucro, desarrollado bajo la iniciativa de acceso abierto

# ARCHIVOS ESPAÑOLES DE UROLOGÍA

FUNDADOS POR E. PEREZ CASTRO, A. PUIGVERT GORRO Y L. CIFUENTES DELATTE  
Director / Editor: E. Pérez-Castro Ellendt. Editor Asociado: L. Martínez-Piñeiro Lorenzo

## UROLOGÍA EN IMÁGENES

### "URÉTER DERECHO EN HERNIA INGUINO-ESCROTAL DERECHA"

Miguel Álvarez Múgica, Verónica Bulnes Vázquez<sup>1</sup>, Antonio Jalón Monzón, Roberto C. González Álvarez, Laura Rodríguez Robles y José Luis Martín Benito.

Servicio de Urología 1. Hospital Universitario Central de Asturias.

<sup>1</sup>Servicio de Radiodiagnóstico 1. Hospital Universitario Central de Asturias. Oviedo. España.

**V**arón de 74 años que ingresa por cólico renoureteral derecho asociado a infección del tracto urinario. La ecografía realizada, mostró la presencia de una ureterohidronefrosis izquierda, visualizándose el uréter hasta su entrada en vejiga, así como una ureterohidronefrosis derecha hasta cruce de iliacos sin visualizarse distalmente. El TC, evidenció una uropatía obstructiva bilateral condicionada por una hipertrofia prostática, encontrándose el uréter derecho, en su tercio distal, herniado hacia el escroto debido a la presencia de una hernia inguino-escrotal derecha (Figuras 1 y 2).



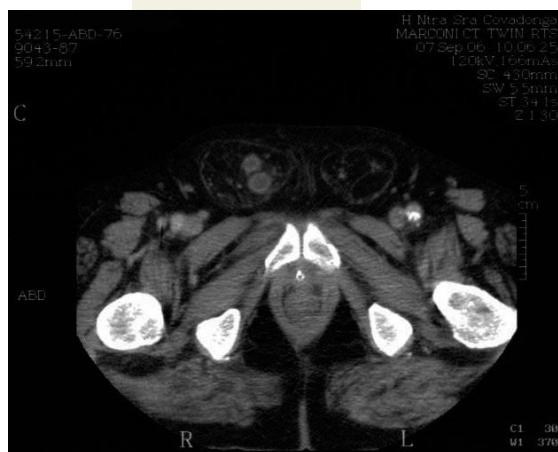

FIGURA 2. TC; Uréter derecho en bolsa escrotal derecha (flechas), haciendo un bucle para ascender hacia la vejiga.



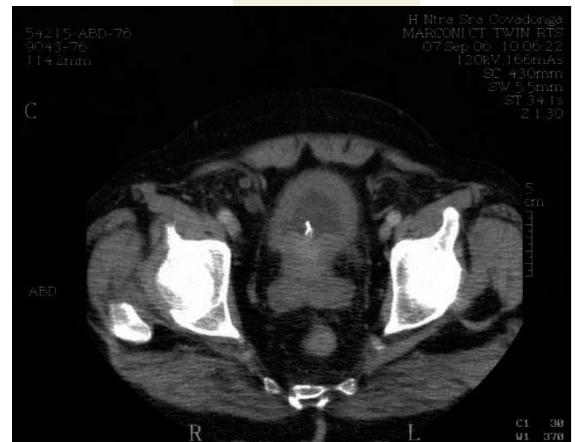

FIGURA 1. TC; Uréter derecho introduciéndose en el conducto inguinal derecho. Se observa la porción de uréter que se introduce en el conducto y la porción de uréter que asciende desde el conducto hacia la vejiga.

Correspondencia

Miguel Álvarez Múgica  
Servicio de Urología I  
Hospital Universitario Central de Asturias  
Celestino Villamil s/n  
33006 Oviedo. Asturias (España).  
malvarez79@mixmail.com