

Archivos Españoles de Urología

ISSN: 0004-0614

urologia@arch-espanoles-de-urologia.es

Editorial Iniestares S.A.

España

Romero Selas, Estefanía; Álvarez Castelo, L.; Ponce, J.; Sánchez, J.; Casas, P.; Janeiro, J.; López, D.; Martínez, S.; Chantada, V.; González Martín, M.

Divertículo de uretra habitado por litiasis

Archivos Españoles de Urología, vol. 61, núm. 3, 2008, p. 449

Editorial Iniestares S.A.

Madrid, España

Disponible en: <http://www.redalyc.org/articulo.oa?id=181013943016>

UROLOGÍA EN IMÁGENES

"DIVERTÍCULO DE URETRA HABITADO POR LITIASIS"

Estefanía Romero Selas, L. Álvarez Castelo, J. Ponce, J. Sánchez, P. Casas, J. Janeiro, D. López, S. Martínez, V. Chantada, M. González Martín.

Servicio de Urología. Hospital Juan Canalejo. La Coruña. España.

Las imágenes presentadas corresponden al hallazgo durante la intervención quirúrgica, de una litiasis que habitaba un divertículo uretral. Se trata de una mujer de 38 años con infecciones de orina de repetición y goteo postmiccional. En el tacto vaginal, se aprecia una tumoración elástica en la cara anterior.

Se le realiza una uretrocistoscopia y se aprecia un orificio en la cara posterior de la uretra por el que drena material purulento. Mediante cistouretero-

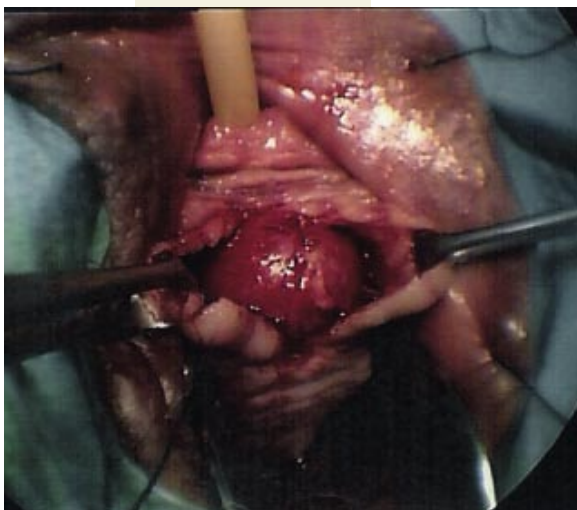

FIGURA 1.

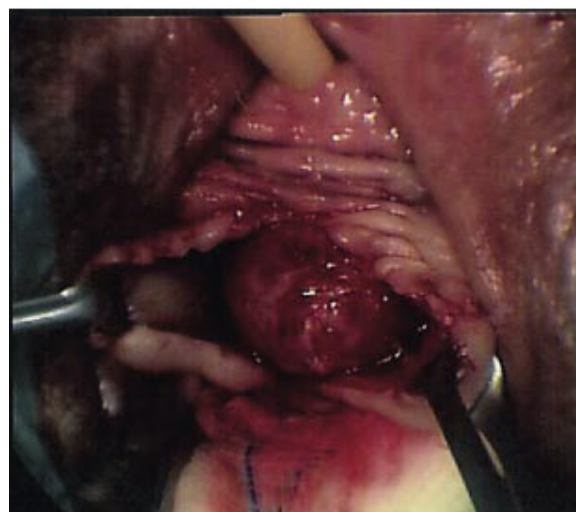

FIGURA 2.

grafía miccional se diagnostica un divertículo de uretra y se le realiza diverticulectomía por vía transvaginal y hallando una litiasis que ocupaba el divertículo. La paciente se va de alta al segundo día con sonda vesical que se retira a las dos semanas de forma ambulatoria. El resultado anatómo-patológico fue de fibrosis con inflamación crónica. La paciente evoluciona favorablemente con remisión de sus síntomas urinarios.

Correspondencia

Estefanía Romero Selas
Pza. La Ría, 3 1º
15174 Fonteculler. La Coruña. (España).
eromeroselas78@hotmail.com

Trabajo recibido: 4 de marzo 2007