



Archivos Españoles de Urología

ISSN: 0004-0614

urologia@arch-espanoles-de-urologia.es

Editorial Iniestares S.A.

España

Serrallach Milà, Narcis

Hipertensión vasculorenal severa por hidatidosis múltiple y total del riñón: Curación después de nefrectomía

Archivos Españoles de Urología, vol. 61, núm. 8, octubre, 2008, pp. 944-944

Editorial Iniestares S.A.

Madrid, España

Disponible en: <http://www.redalyc.org/articulo.oa?id=181013949015>

- ▶ Cómo citar el artículo
- ▶ Número completo
- ▶ Más información del artículo
- ▶ Página de la revista en redalyc.org

redalyc.org

Sistema de Información Científica

Red de Revistas Científicas de América Latina, el Caribe, España y Portugal
Proyecto académico sin fines de lucro, desarrollado bajo la iniciativa de acceso abierto

ARCHIVOS ESPAÑOLES DE UROLOGÍA

FUNDADOS POR E. PEREZ CASTRO, A. PUIGVERT GORRO Y L. CIFUENTES DELATTE
 Director / Editor: E. Pérez-Castro Ellendt. Editor Asociado: L. Martínez-Piñeiro Lorenzo.
 Editor Asociado Internacional: J. I. Martínez-Salamanca.

UROLOGÍA EN IMÁGENES

"HIPERTENSIÓN VASCULORENAL SEVERA POR HIDATIDOSIS MÚLTIPLE Y TOTAL DEL RIÓN. CURACIÓN DESPUÉS DE NEFRECTOMÍA."

Narcis Serrallach Milà.

Barcelona. España.



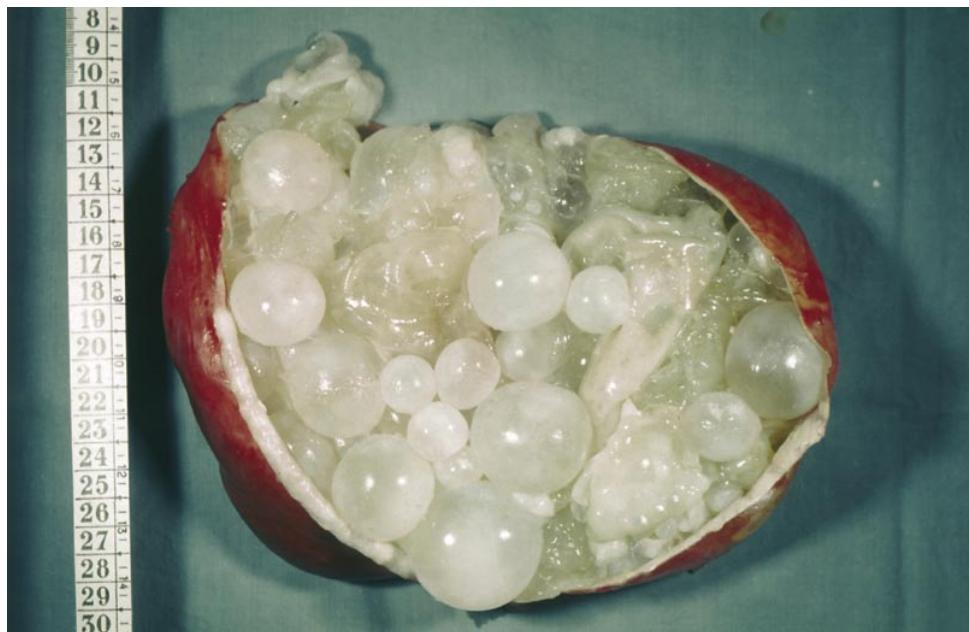

Paciente varón de 44 años afecto de hipertensión arterial muy severa con presiones diastólicas de 120 mm Hg. y dos episodios de accidente vascular cerebral que recuperó (hemiparesia, disartria...) Se catalogó en 1962, de vasculorenal a pesar de tratarse de una enfermedad parenquimatosa de hidatidosis renal global y múltiple.

Se interpretó en aquel entonces de mecanismo compresivo parenquimal de los vasos renales. La nefrectomía, cuya pieza operatoria, del mismo año 1962

se presenta, solucionó su problema hipertensivo.

Recuperada fortuitamente de mi archivo creo ofrece una iconografía inhabitual y de gran belleza.

Correspondencia

Narcis Serrallach Milà
 Balmes, 246 2º-3º
 08006 Barcelona. (España).
 3543nsm@comb.es

Trabajo recibido: 9 de junio 2008.